



Archivos Españoles de Urología

ISSN: 0004-0614

urologia@arch-espanoles-de-urologia.es

Editorial Iniestares S.A.

España

Espinosa, Raúl; Bercowsky, Eduardo; Benet, José M.; Gibernau, Ramón; Gascón, Miguel

Tumor carcinoide primario de riñón: A propósito de un caso

Archivos Españoles de Urología, vol. 62, núm. 2, marzo, 2009, pp. 147-150

Editorial Iniestares S.A.

Madrid, España

Disponible en: <http://www.redalyc.org/articulo.oa?id=181013954012>

- Cómo citar el artículo
- Número completo
- Más información del artículo
- Página de la revista en redalyc.org

redalyc.org

Sistema de Información Científica

Red de Revistas Científicas de América Latina, el Caribe, España y Portugal

Proyecto académico sin fines de lucro, desarrollado bajo la iniciativa de acceso abierto

Casos Clínicos

Arch. Esp. Urol. 2009; 62 (2): 147-150

**TUMOR CARCINOIDE PRIMARIO DE RIÑÓN.
A PROPÓSITO DE UN CASO**

Rául Espinosa, Eduardo Bercowsky, José M. Benet¹,
Ramón Gibernau y Miguel Gascón.

Servicio de Urología y Servicio de Anatomía Patológica¹.
Hospital Mateu Orfila. Mahón. Menorca. España.

Resumen.- El tumor carcinoide primario de riñón es un tumor de presentación inusual, habiendo sido reportados 40 casos en la literatura. Describimos la presentación de una paciente con un tumor carcinoide primario de riñón.

OBJETIVO: Aportar a la literatura un nuevo caso de tumor carcinoide renal, por lo infrecuente del mismo y su forma de presentación ajena en ocasiones a síntomas urinarios, sino más bien asociado a trastornos de otros aparatos que enmascaran el cuadro clínico, donde es más frecuente dicho tumor.

MÉTODOS: Estudiar a una paciente de 80 años de edad, que es ingresada en el Servicio de Digestivo con un síndrome anémico, asociado a un cuadro clínico diarreico de una semana de evolución. Después de estudios humo-
rales, heces fecales y de imagen se detecta masa sólida parenquimatosa renal izquierda; siendo enviada a nuestro

servicio donde se le realiza nefrectomía radical. Después de 8 meses de evolución postquirúrgica su trayectoria es satisfactoria.

RESULTADOS: El tumor carcinoide renal es una entidad infrecuente, que se engloba dentro de los tumores neuroendocrinos, descritos hace 100 años por Lubart, derivándose de las células de Kuchitsky, productoras de hormonas polipéptidos y aminas biógenas; siendo su frecuencia mayor en el aparato digestivo (62-67%) y respiratorio (22-27%). Normalmente estos tumores cuando se diagnostican a tiempo evolucionan favorablemente.

CONCLUSIONES: El tumor carcinoide renal primario es una entidad infrecuente dentro de los tumores endocrinos. Debemos señalar que este caso su forma de presentación fue como anemia, diarreas y sangre oculta en heces fecales en la analítica.

Palabras clave: Enfermedad renal. Carcinoma renal. Tumor carcinoide.

Summary.- The primary carcinoid tumor of the kidney is a tumor of unusual presentation, 40 cases have been reported in the literature. We describe the presentation of a patient with a primary carcinoid tumor of the kidney.

OBJECTIVES: To report a new case of renal carcinoid tumor, a rare tumor sometimes presenting without urinary tract symptoms, but rather associated with disorders of other organs that mask the clinical picture.

METHODS: To report the case of an 80 year-old patient, admitted to the Department of Gastroenterology with anaemia associated with diarrhea for one week. After blood, feces and image tests a solid mass was detected in the left renal parenchyma; she was referred to our service and radical nephrectomy was performed. After 8 months of follow up her outcome is satisfactory.

RESULTS: Renal carcinoid is an infrequent entity, included among neuroendocrine tumors, described 100 years ago by Lubart, derived from Kuchitsky's cells, they produce polypeptidic hormones and biogenic amines; being more frequent in the gastrointestinal tract (62-67 %) and respiratory tract (22-27 %). Generally, these tumors have a favorable outcome when they are diagnosed in time.

CONCLUSIONS: Primary renal carcinoid is an infrequent entity among endocrine tumors. We must indicate this case's presentation was with anemia, diarrhea and positive occult blood in feces.

Keywords: Renal disease. Renal carcinoma. Carcinoid.



CORRESPONDENCIA

Rául Espinosa
Servicio de Urología
Hospital Mateu Orfila
Mahón. Menorca. (España).

raul.espinosa@hgmo.es

Trabajo recibido: 28 de agosto 2008

INTRODUCCIÓN

El Tumor Carcinoide (TC) es una patología extremadamente rara, que engloba un manejo multidisciplinario, por su forma de presentación. En ocasiones aparece con síntomas y signos de otro aparato, sobre todo digestivo donde es más frecuente su aparición. Estimándose que el 50-95% de ellos desarrollan metástasis hepáticas y el 80% con afección avanzada fallecen a los 5 años. Apesar de ello, estos tumores no son considerados muy agresivos con relación a otros.

El diagnóstico se basa en la característica de producir diversos péptidos hormonales (funcional) y en la frecuente presencia de receptores de somatostatina en la superficie del tumor. El uso de la gammagrafía con Octreotido nos da el diagnóstico de localización; el estudio anátomo patológico se realiza por estudio histo-químico y la identificación sobre todo de la cromogranina A.

Tiene dos formas de tratamiento: quirúrgico, que es la elección principal y la conducta farmacológica.

PRESENTACIÓN DEL CASO

Mujer de 80 años de edad con antecedentes de hernia hiatal, glaucoma, cataratas intervenidas, valvulopatías mitral y aórtica con hipertrofia ventricular izquierda; hipertensión arterial, dislipedemia, diabetes mellitus no insulino requiriente e hiperuricemia, que ingresó en el Servicio de Digestivo por presentar un síndrome anémico, asociado a cuadro diarreico de una semana de evolución.

Durante su evaluación, se realiza ecografía abdominal hallándose incidentalmente una masa sólida de 4.2 cm. de diámetro, con aspecto nodular, homogénea, ligeramente hipoecoica en relación con el parénquima renal. Con éste hallazgo es remitida al Servicio de Urología donde se le indica una tomografía axial computarizada de abdomen y pelvis demostrándose masa de 4 cm. en polo inferior del riñón izquierdo, presentando realce con la administración del medio de contraste endovenoso, sin evidencia de alteraciones vasculares, presencia de adenopatías retroperitoneales ni mesentéricas. Una evaluación completa para descartar metástasis fue realizada, incluyendo Rx. de tórax, todo lo cual fue negativo.

En el mes de febrero de 2008 fue llevada a quirófano realizándole nefrectomía radical abierta sin complicaciones. El estudio histopatológico final reportó la presencia de un tumor en el polo inferior del riñón, de 4 cm. de diámetro, extensamente hemorrágico, bien delimitado y con afectación hasta la cápsula renal (Figuras 1 y 2). Se le practica NSE, Cromogranina y Synaptophysina resultando positivos (Figuras 3 y 4). No se observó invasión pielocalicial, a la vena renal, ni del tejido adiposo de la celda renal, concluyendo tumor carcinoide primario de riñón.

No hubo complicaciones post operatorias, desapareciendo la sintomatología gastrointestinal por lo cual había ingresado la paciente, una semana después de haber realizado la cirugía.

DISCUSIÓN

Los tumores carcinoides fueron descritos hace aproximadamente 100 años por Lubart (7). Algunos piensan que tienen un origen neuroendocrino, derivando de las células de Kulchitsky (7), donde se observan al microscopio electrónico numerosos gránulos de secreción los cuales se caracterizan por la producción de hormonas polipéptidas y aminos biógenas, así como de serotonina, histamina, dopamina, neurotensina, corticotropina, sustancia P, calcitreina y prostaglandina, aunque la sustancia mas frecuentemente hallada es la serotonina, que se transforma por intermedio de la monoaminooxidasa en 5 hidroindolacetico. La reactividad de los gránulos citoplasmáticos argirofilos (2-7) a las tinciones de plata como el grimeius y la inmunoreactividad a la enolasa, además de la cromogranina A hacen el diagnóstico histológico (2-5).

Estos tumores se localizan con más frecuencia en el aparato digestivo (62-67%) y respiratorio (22-27 %) (2-7). Revisando la literatura, se han publicado hasta el año 2006 sólo 40 casos de manera primaria en riñones, apareciendo en el 23 % en riñones en herradura (7).

El 25 % de los tumores se presentan en el momento del diagnóstico con metástasis a pulmón, ganglios, hígado o huesos. Asumimos que el cuadro digestivo de la paciente estuvo asociado a la liberación de las aminos anteriormente descritas, por el tumor. Una vez realizada la nefrectomía desaparecieron los síntomas digestivos.

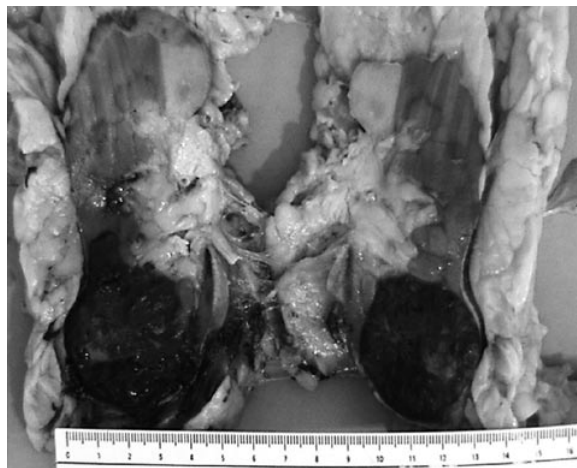

FIGURA 1. Macroscópico: pieza de nefrectomía izquierda con tumoración polo inferior.

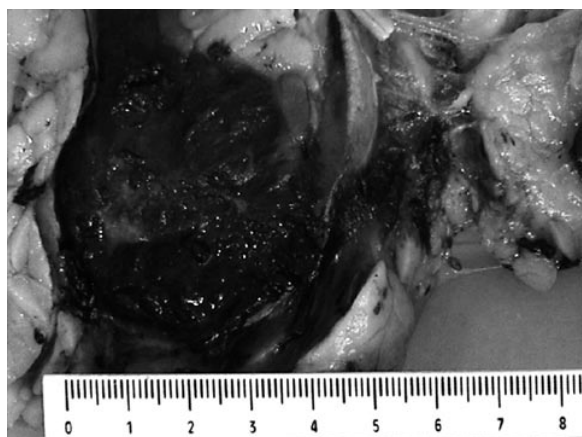

FIGURA 2. Macroscópica: Formación tumoral de 4 cm. de diámetro, bien delimitada y hemorrágica.

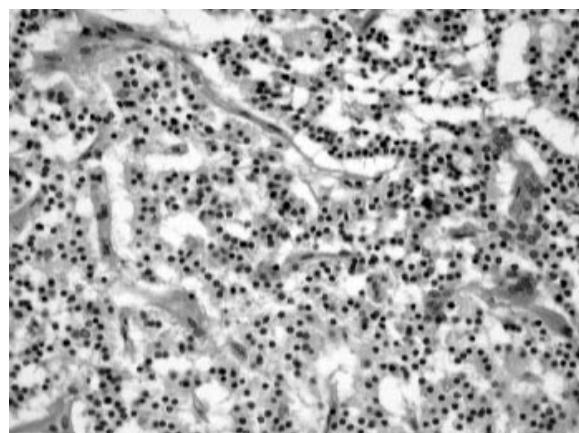

FIGURA 3. Microscópica: Formación tumoral de patrón trabecular, con núcleos regulares, sin atipia ni mitosis. (M-E).

En el tumor renal carcinoide localizado, el tratamiento de elección es la extirpación quirúrgica. Varios reportes, incluyendo los de Cole et al. han demostrado que la nefrectomía radical abierta y parcial han curado con éxito el tumor renal carcinoide primario. Más recientemente, Lowrance et al. describen la factibilidad de la nefrectomía parcial por laparoscopia en el manejo de una paciente de 48 años con el diagnóstico de un tumor renal izquierdo de 3 cm. diagnosticado incidentalmente durante la evaluación de síntomas gastrointestinales.

Cuando el tumor carcinoide es menor de 1 cm. la incidencia de metástasis es baja.

En caso de enfermedad metastásica se ha utilizado Radioterapia y Quimioterapia (platino-etoposido) con malos resultados (7). También se ha utilizado el Octreotide, demostrando una remisión parcial en el 8% de los casos (7), apreciándose una disminución en la enfermedad metastásica de un 50% a un 19% a los 5 años en Holanda (4).

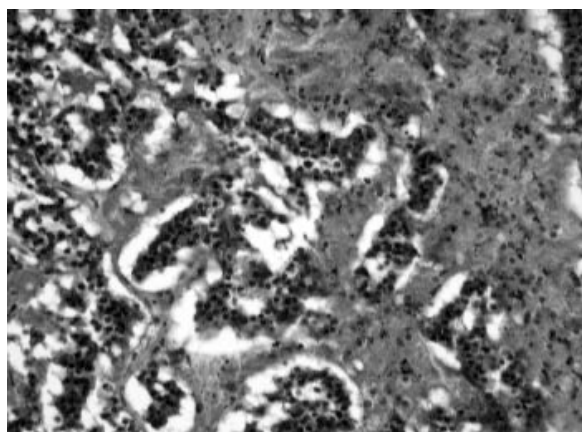

FIGURA 4. Microscópica: Cromogranina positiva.

CONCLUSIÓN

El tumor carcinoide primario de riñón es una lesión poco frecuente. Su presentación suele ser similar a la del hipofenoma, asociándose frecuentemente síntomas derivados de la liberación de aminas vasoactivas.

El tratamiento consiste en la nefrectomía radical y su evolución suele ser favorable.

BIBLIOGRAFÍA y LECTURAS RECOMENDADAS (*lectura de interés y **lectura fundamental)

1. Mallén Mateo E, Sancho Serrano C, Gil Sanz MJ, Borque Fernando A, Jagüe Romeo D, Rioja Sanz LA: Teratoma renal: Aportación de un caso y revisión de la Literatura. *Actas Urol* 2005; 29: 5.
2. Andrés C, Ossa J: Tumor carcinoide primario de riñón. Fundación Cardio-Infantil Universidad El Bosque, Bogotá. D.C. Colombia, Marzo 2006.
3. Cole EE, De Souza R, Schafell, Cookson MS. Primary renal carcinoid tumor. *J Urol* 2004; 171: 338.
4. Kawakiri H et al. Carcinoid tumor of a kidney presenting as a large abdominal mass: report of a case. *Surg Today* 2004; 34: 8689.
5. Elizande Apestegui I, Borda Celaya F. Tumor y síndrome carcinoide. (tomado de www.aegastro.es)
6. Mejor pronóstico para tumores carcinoideos en Holanda. Babs G, Taal. Netherlands Cancer Institute/ Antoni Van Leeuwenhoek Hospital, Amsterdam, Países Bajos, Agosto 2006.
7. Hansel Donna E, Epstein JI et al. Renal carcinoid tumor: A clinicopathologic study of 21 cases. 2007; 31: 1539-44.
8. Mallén E, Sancho Serrano C, Gil Sanz MJ et al. Teratoma renal, aportación de un Caso y revisión de la literatura. *Actas Urol* 2005; 29.

9. Grinberg A, Carro G. Poliquistosis renal, Hiperparatiroidismo y carcinoide de duódono, Reunión Anatómo-Clínico, Instituto de Investigaciones Médicas Alfredo Lanari el 6/X/2000. Medicina (B. Aires) V. 62 n. Buenos Aires /Julio-Ag 2002
10. Moro Rodríguez E. Anatomía Patológica de los tumores pediátricos malignos más frecuentes. Introducción y clasificaciones (Parte 1 de 5). Monografía 8.199
11. Andreu C, Novick SC: Campbell. Tumores Renales. Campbell Urología. 8ª edición. 2005; Tomo 4. Cap 75. Pag. 2914.