



Archivos Españoles de Urología

ISSN: 0004-0614

urologia@arch-espanoles-de-urologia.es

Editorial Iniestares S.A.

España

Palacios Hernández, A.; Eguíluz Lumbreras, P.; Gómez Zancajo, R.V.; Heredero Zorzo, O.; García  
García, J.; Cañada de Arriba, F.; Urrutia Avisrror, M.

"TRAUMATISMO RENAL POR ARMA DE FUEGO EN RIÑÓN CON LITIASIS CORALIFORME"

Archivos Españoles de Urología, vol. 63, núm. 4, 2010, p. 315

Editorial Iniestares S.A.

Madrid, España

Disponible en: <http://www.redalyc.org/articulo.oa?id=181017340015>

- Cómo citar el artículo
- Número completo
- Más información del artículo
- Página de la revista en redalyc.org

redalyc.org

Sistema de Información Científica

Red de Revistas Científicas de América Latina, el Caribe, España y Portugal

Proyecto académico sin fines de lucro, desarrollado bajo la iniciativa de acceso abierto

**UROLOGÍA EN IMÁGENES**

Arch. Esp. Urol. 2010; 63 (4): 315

**"TRAUMATISMO RENAL POR ARMA DE FUEGO EN RIÑÓN CON LITIASIS CORALIFORME"**

A. Palacios Hernández, P. Eguíluz Lumbreras, R.V. Gómez Zancajo, O. Heredero Zorzo, J. García García, F. Cañada de Arriba y M. Urrutia Avisrro.

Servicio y Cátedra de Urología. Hospital Clínico Universitario de Salamanca. Salamanca. España

**P**aciente de 42 años que acude al Servicio de Urgencias tras recibir disparo por arma de fuego.

Por la alteración hemodinámica grave, se realiza laparotomía exploradora observando traumatismo renal derecho con presencia de cálculo coraliforme en su interior.

Se identifica orificio de salida de bala. Ante el estallido renal se decide realizar nefrectomía.

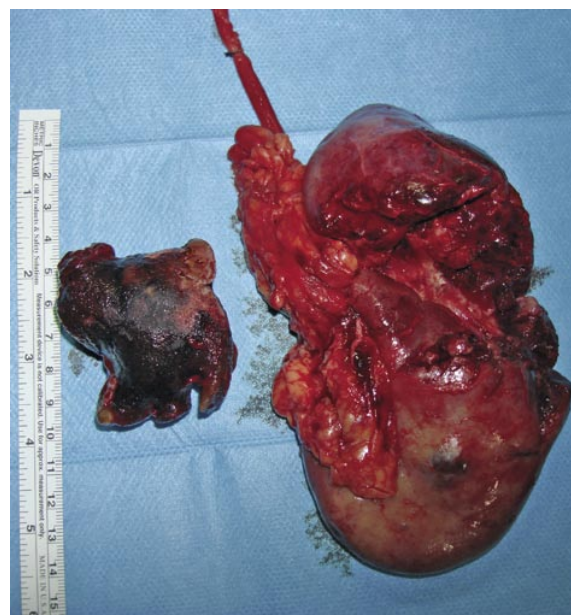

FIGURA 1. Estallido renal con litiasis coraliforme.

**CORRESPONDENCIA**

Alberto Palacios Hernández  
Rua Mayor, 43 - 47 3º Drcha.  
37002 Salamanca. (España)

apalacioshernandez@gmail.com

Aceptado para publicar: 26 de abril 2009.