



Archivos Españoles de Urología

ISSN: 0004-0614

urologia@arch-espanoles-de-urologia.es

Editorial Iniestares S.A.

España

Casas Agudo, Pastor; Janeiro Pais, José Manuel; González Dacal, Juan; Torres Roca, Marcos; Ruibal
Moldes, Manuel; Gonzalez Matín, Marcelino

FÍSTULA PRÓSTATO-RECTAL POST RESECCIÓN TRANSURETRAL DE PRÓSTATA

Archivos Españoles de Urología, vol. 62, núm. 7, 2009, p. 604

Editorial Iniestares S.A.

Madrid, España

Disponible en: <http://www.redalyc.org/articulo.oa?id=181019004015>

- ▶ Cómo citar el artículo
- ▶ Número completo
- ▶ Más información del artículo
- ▶ Página de la revista en redalyc.org

redalyc.org

Sistema de Información Científica

Red de Revistas Científicas de América Latina, el Caribe, España y Portugal
Proyecto académico sin fines de lucro, desarrollado bajo la iniciativa de acceso abierto

ARCHIVOS ESPAÑOLES DE UROLOGÍA

FUNDADOS POR E. PEREZ CASTRO, A. PUIGVERT GORRO Y L. CIFUENTES DELATTE

Director / Editor: E. Pérez-Castro Ellendt

Editor Asociado: L. Martínez-Piñeiro Lorenzo

Editor Asociado Internacional: J. I. Martínez-Salamanca

UROLOGÍA EN IMÁGENES

Arch. Esp. Urol. 2009; 62 (7): 604

"FÍSTULA PRÓSTATO-RECTAL POST RESECCIÓN TRANSURETRAL DE PRÓSTATA"

Pastor Casas Agudo, José Manuel Janeiro País, Juan González Dacal, Marcos Torres Roca, Manuel Ruibal Moldes y Marcelino González Matín.

Servicio de Urología. Complejo Hospitalario Universitario La Coruña. La Coruña. España.

Presentamos el caso de un paciente varón de 60 años portador de sonda vesical permanente al que se le realizó resección transuretral de próstata, tras biopsia prostática negativa indicada por PSA de 5,1, presentando en el postoperatorio clínica consistente en eliminación de orina por recto y neumaturia tras retirada de la sonda vesical.

Se realizó enema opaco, confirmando el diagnóstico de sospecha de fistula prostato-rectal (Figura 1).

En la anatomía patológica se evidenció un adenocarcinoma prostático Gleason VII (III+IV), por lo que fue programado para realización de prostatectomía radical, previa realización de colostomía de descarga. La cirugía se llevó a cabo sin complicaciones, estando pendiente en la actualidad de intervención para reconstrucción de tránsito intestinal.



CORRESPONDENCIA

Pastor Casas Agudo
Olmos, 12 - 3º F
15003 La Coruña (España).

pastorcasas@gmail.com

Trabajo recibido: 29 de septiembre 2008.

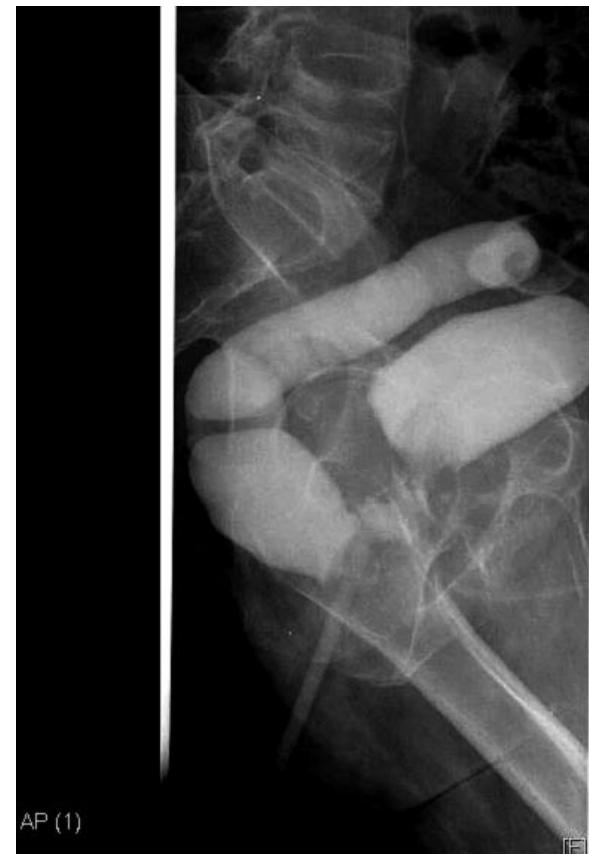

FIGURA 1.