



Jornal Vascular Brasileiro

ISSN: 1677-5449

jvascbr.ed@gmail.com

Sociedade Brasileira de Angiologia e de
Cirurgia Vascular
Brasil

Silva Silvestre, José Manoel da; Sardinha, Wander Eduardo; Piazzalunga, Marcelo; Fernandes, Benedito; Motta, Fernando; Silva Silvestre, Guilherme da
Dissecção isolada do tronco celíaco: relato de caso
Jornal Vascular Brasileiro, vol. 9, núm. 3, 2010, pp. 152-155
Sociedade Brasileira de Angiologia e de Cirurgia Vascular
São Paulo, Brasil

Disponível em: <http://www.redalyc.org/articulo.oa?id=245016485010>

- Como citar este artigo
- Número completo
- Mais artigos
- Home da revista no Redalyc

redalyc.org

Sistema de Informação Científica
Rede de Revistas Científicas da América Latina, Caribe, Espanha e Portugal
Projeto acadêmico sem fins lucrativos desenvolvido no âmbito da iniciativa Acesso Aberto

RELATO DE CASO

Dissecção isolada do tronco celiaco: relato de caso

Isolated dissection of the celiac artery: a case report

José Manoel da Silva Silvestre¹, Wander Eduardo Sardinha², Marcelo Piazzalunga³, Benedito Fernandes⁴, Fernando Motta⁵, Guilherme da Silva Silvestre⁶

Resumo

A dissecção espontânea isolada do tronco celiaco sem a dissecção concomitante da aorta é uma condição rara, pouco descrita na literatura. O objetivo do presente trabalho é descrever um caso dessa entidade clínica em um paciente masculino, 74 anos, assintomático, cujo diagnóstico foi feito por ultrassonografia e confirmado com angiotomografia computadorizada. O paciente tem sido acompanhado com sucesso mediante observação clínica por um período de 25 meses.

Palavras-chave: Artéria celiaca, dissecção, ultrassonografia.

Abstract

The isolated spontaneous dissection of the celiac artery without the concomitant dissection of the aorta is a rare condition seldomly described in the literature. The objective of the present study is to describe a case of this clinical entity in a 74-year-old, male patient, who was asymptomatic, and whose diagnosis was established by means of ultrasound and confirmed using computed angiotomography. The patient has been successfully followed up by means of clinical management for a period of 25 months.

Keywords: Celiac artery, dissection, ultrasonography.

Introdução

A dissecção espontânea de uma artéria visceral, principalmente quando não associada a uma dissecção aórtica, é considerada uma entidade rara. Dentre as dissecções das artérias viscerais, as que comprometem a artéria mesentérica superior são as mais comuns, sendo as do tronco celiaco e da artéria mesentérica inferior consideradas muito infrequentes¹⁻³.

Nosso objetivo é descrever um caso de dissecção espontânea de tronco celiaco em paciente assintomático, onde se optou apenas por seguimento clínico, sendo acompanhado por um período de 25 meses com evolução satisfatória.

Relato do caso

Paciente de 74 anos, sexo masculino, foi encaminhado para o atendimento por cirurgião vascular por ter tido como achado de exame ultrassonográfico de rotina de abdome uma imagem compatível com dissecção de tronco celiaco. O paciente negava quadro de dor abdominal nos últimos meses. Entre seus antecedentes, referia apenas hiperlipidemia em uso de estatina e tabagismo abandonado 40 anos atrás.

O exame físico não revelava nenhuma alteração significativa, sendo o abdome indolor, flácido e sem tumorações palpáveis. Os pulsos periféricos estavam presentes e normais.

Trabalho apresentado no Congresso Internacional de Cirurgia Endovascular, São Paulo, em abril de 2009.

¹ Doutor. Professor associado, Disciplina de Angiologia e Cirurgia Vascular, Universidade Estadual de Londrina (UEL), Londrina, PR.

² Doutor. Professor associado, Disciplina de Angiologia e Cirurgia Vascular, UEL, Londrina, PR.

³ Médico responsável pela Angiotomografia da Ultramed - Diagnóstico por Imagem, Londrina, PR.

⁴ Médico. Especialista em Ultrassonografia. Ultramed - Diagnóstico por Imagem, Londrina, PR.

⁵ Médico residente de Angiorradiologia e Cirurgia Endovascular, UEL, Londrina, PR.

⁶ Estudante de Medicina, Universidade Estadual do Oeste do Paraná (UNIOESTE), Cascavel, PR.

Não foram declarados conflitos de interesse associados à publicação deste artigo.

Artigo submetido em 27.10.09, aceito em 19.11.09.

J Vasc Bras. 2010;9(1):

A ultrassonografia com Dopplerfluxometria a cores das artérias viscerais demonstrou o tronco celiaco com moderada dilatação fusiforme (Figura 1) que se iniciava 8 mm após sua emergência, com extensão de 19 mm, diâmetros máximos de 18 x 18 mm e imagens sugestivas de lâmina de dissecção (Figura 2). Os diâmetros no segmento proximal da artéria eram de 8 x 8 mm. As artérias mesentéricas, superior e inferior, apresentavam-se com diâmetros e fluxos normais.

Solicitou-se angiotomografia computadorizada de aorta abdominal com técnica helidoical, multislice e reconstrução tridimensional. Este exame demonstrou achados semelhantes aos da ultrassonografia, com diâmetros transversos

do tronco celiaco de 17,3 x 15,9 mm e lâmina de dissecção no interior do aneurisma (Figuras 3 e 4). A aorta abdominal apresentava placas ateromatosas calcificadas e não calcificadas, sem estenoses significativas, com diâmetros normais e sem imagens de dissecção. As artérias mesentéricas superior e inferior, assim como as artérias renais, apresentavam-se normais (Figura 5).

Como o paciente se apresentava assintomático, optou-se apenas pelo acompanhamento seriado, sem o emprego de nenhuma medicação. O exame ultrassonográfico tem sido realizado a cada 6 meses e não mostra alterações, não tendo havido aumento do diâmetro do aneurisma, extensão da área de dissecção ou oclusão dos ramos do tronco celiaco.

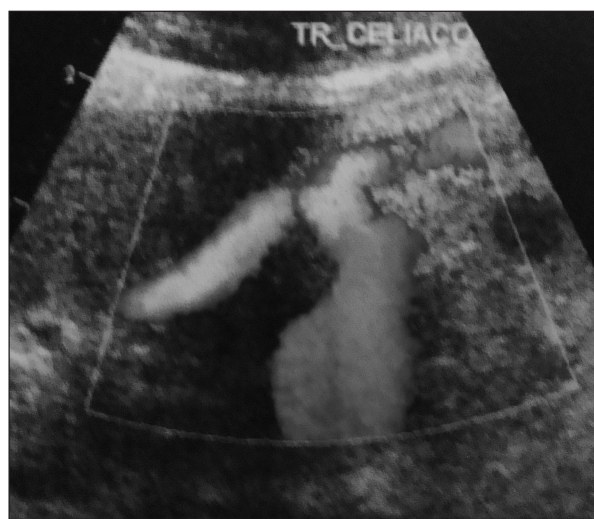

Figura 1 - Ultrassonografia com Dopplerfluxometria a cores demonstrando dilatação do tronco celiaco

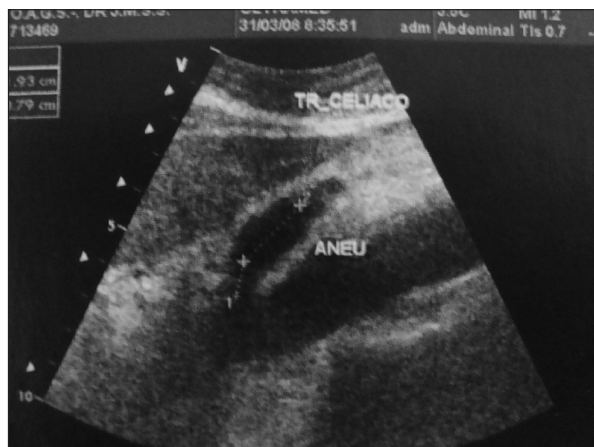

Figura 2 - Ultrassom em modo B: dilatação do tronco celiaco próximo da sua origem na aorta

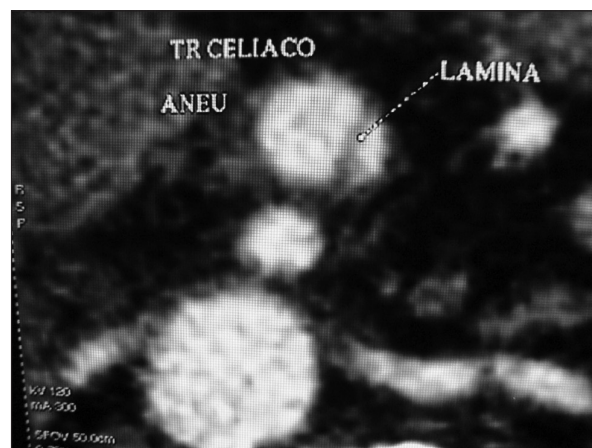

Figura 3 - Angiotomografia demonstrando lâmina de dissecção

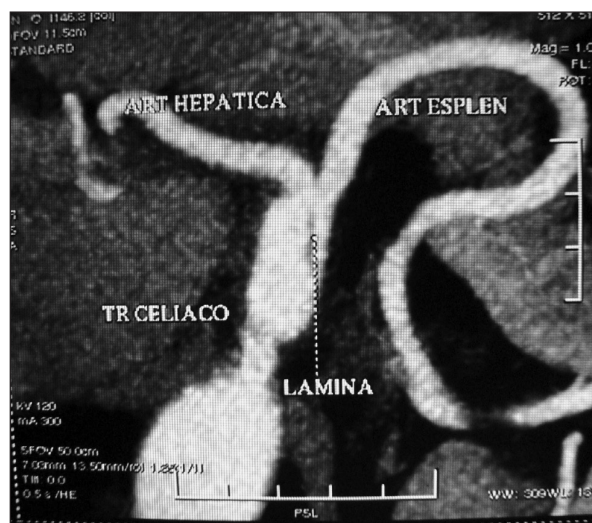

Figura 4 - Lâmina de dissecção

Discussão

A dissecção arterial pode ser definida como uma clivagem da parede arterial entre duas camadas elásticas e formação de hematoma local².

A dissecção isolada de uma artéria não associada a uma dissecção aórtica tem sido relatada nas artérias renais e carótidas, porém raramente nas artérias viscerais^{1,3-8}. As dissecções extra-aórticas em ordem de frequência decrescente incluem a artéria renal, artéria coronária, artéria cerebral, artéria carótida, artéria vertebral e artérias viscerais⁹. Provavelmente essas dissecções não foram diagnosticadas no passado antes da era dos métodos complementares de imagem.

Dentre as dissecções das artérias viscerais, as da artéria mesentérica superior são as mais frequentes¹⁰, sendo raras as da artéria mesentérica inferior e as do tronco celíaco e seus ramos. Em uma série de 19 pacientes com dissecção dessas artérias, Takayama et al.¹⁰ encontraram comprometimento da artéria mesentérica superior em 57,9%, do tronco celíaco em 36%, da artéria hepática isolada em 10,5% e somente em 5,3% na artéria esplênica.

Entre os fatores etiológicos, a arteriosclerose é a que tem sido mais frequentemente encontrada. São relatados ainda a degeneração cística da média, trauma, infecções por agentes fúngicos, displasia fibromuscular, gravidez, doenças do tecido conjuntivo e inflamações periarteriais que acompanham casos de colecistite e pancreatite. Entretanto, em mais da metade dos casos, nenhuma causa definida pode ser encontrada. Foi o que ocorreu em nosso caso, que não apresentava nenhum dos fatores anteriormente citados.

Os homens na faixa etária entre 45 e 85 anos são os mais frequentemente acometidos pelas dissecções das artérias esplâncnicas, correspondendo a 88% da série descrita por Sparks et al.⁷ assim como na série de Takayama et al.¹⁰.

Como em nosso paciente, aproximadamente a metade de todas as dissecções de artérias viscerais são assintomáticas^{2,3,11}, sendo achado de exames complementares. Nos casos de dissecção sintomática do tronco celíaco, Matsuo et al.³ relataram a possibilidade de icterícia quando há comprometimento da artéria hepática ou de pancreatite quando das arcadas pancreáticas associadas ao sintoma mais proeminente, que é a dor abdominal. Devido à rica circulação colateral proveniente da artéria mesentérica superior, as complicações trombóticas da dissecção do tronco celíaco são frequentemente bem toleradas.

Dentre os métodos complementares de diagnóstico a angiotomografia é considerado o método de escolha. A imagem mais frequentemente encontrada nesse exame é a presença de um flape de íntima, o que firma o diagnóstico de dissecção.

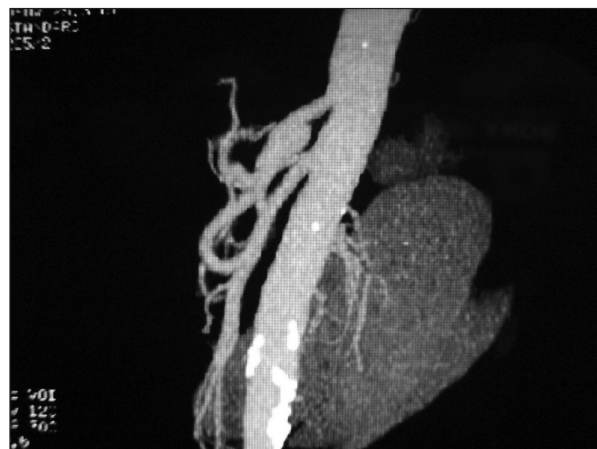

Figura 5 - Angiotomografia: ausência de dissecção aórtica

Outros achados são: presença de hematoma na parede arterial, que geralmente corresponde ao falso lúmen trombado, formação de aneurisma e presença de um infiltrado no tecido gorduroso que circunda o tronco celíaco. Este último achado, às vezes encontrado na tomografia simples para investigação de dor abdominal, pode ser indicativo de uma nova tomografia realizada com contraste. D'Ambrosio et al.⁸ relatam inclusive ser esse um sinal prognóstico, que, quando presente, pode sugerir a extensão da dissecção para os vasos adjacentes. A angiotomografia permite ainda avaliar a extensão da dissecção, a formação de aneurisma e as suas medidas e o comprometimento de outras artérias.

O eco-Doppler é também uma modalidade diagnóstica de grande valia que pode ser facilmente realizada sem a exposição à irradiação, oferecendo dados precisos para o diagnóstico. Podem ser empregadas, ainda, a ressonância magnética e a angiografia.

A maioria dos autores sugere que as lesões assintomáticas não complicadas devem ser tratadas conservadoramente, apenas com monitoração do paciente com exames de imagem. A utilização de drogas antiplaquetárias ou anticoagulantes por 3 a 6 meses para evitar complicações tromboembólicas, assim como a modificação dos fatores de risco cardíaco para limitar a propagação da dissecção e reduzir o risco de ruptura, têm sido sugeridas. Em nosso paciente não utilizamos nenhuma medicação e ele apresenta-se assintomático há 25 meses.

O tratamento cirúrgico ou endovascular deverá ser realizado apenas nos casos em que a formação aneurismática tiver crescimento progressivo, sendo indicada a correção nos casos com aneurisma fusiforme com diâmetro transversal superior a 20 ou 24 mm, o que corresponde a um diâmetro de 2,5 a 3,0 vezes superior ao diâmetro da artéria normal.

A intervenção também estará indicada nos casos em que ocorrerem complicações tais como ruptura arterial, trombose da luz verdadeira com isquemia hepática e lesões múltiplas comprometendo o trato digestivo inferior.

Entretanto, em revisão que fizemos da literatura, podemos observar que o tratamento conservador pode ser proposto com segurança para os pacientes com dissecção limitada e que no acompanhamento seriado com exames de imagem não tenham demonstrado evidências de ruptura ou expansão.

Referências

1. Woolard JD, Ammar AD. Spontaneous dissection of celiac artery: A case report. *J Vasc Surg.* 2007;45:1256-8.
2. Chaillou P, Moussu P, Noel SF, et al. Spontaneous dissection of celiac artery. *Ann Vasc Surg.* 1997;11:413-5.
3. Matsuo R, Ohta Y, Ohya Y, et al. Isolated dissection of celiac artery: a case report. *Angiology.* 2000;51:603-7.
4. Muller MF, Kim D. Spontaneous dissection of the hepatic artery. *Abdom Imaging.* 1995;20:462-5.
5. Yasuhara H, Shigematsu H, Muto T. Self-limited spontaneous dissection of the main trunk of the superior mesenteric artery. *J Vasc Surg.* 1998;27:776-9.
6. Suzuki S, Furui S, Kohtake H, et al. Isolated dissection of the superior mesenteric artery: CT findings in six cases. *Abdom Imaging.* 2004;29:153-7.
7. Sparks SR, Vasques JC, Ergon JJ, Owens EL. Failure of nonoperative management of isolated superior mesenteric artery dissection. *Ann Vasc Surg.* 2000;14:105-9.
8. D'Ambrosio N, Friedman B, Siegel D, Katz D, Newatia A, Hines J. Spontaneous isolated dissection of the celiac artery: CT findings in adults. *AJR Am J Roentgenol.* 2007;188:W506-11.
9. Glehen O, Feugier P, Aleksic T, Delannoy P, Chealier JM. Spontaneous dissection of the celiac artery. *Ann Vasc Surg.* 2001;15:687-92.
10. Takayama T, Miyata T, Shirakawa M, Nagawa H. Isolated spontaneous dissection of the splanchnic arteries. *J Vasc Surg.* 2008;48:329-33.
11. Foord AG, Lewis RD. Primary dissection aneurysm of peripheral and pulmonary arteries: dissecting hemorrhage of media. *Arch Pathol.* 1959;68:553-77.

Correspondência:

José Manoel da Silva Silvestre
Av. Bandeirantes, 901 sala 504
CEP 86010-020 – Londrina, PR
Tel: (43) 3339.6347
E-mail: silvestrejms@sercomtel.com.br

Contribuições dos autores

Concepção e desenho do estudo: JMSS
Análise e interpretação dos dados: JMSS, GSS
Coleta de dados: MP, BF, FM, GSS
Redação do artigo: JMSS, FM, GSS
Revisão crítica do texto: JMSS, WES
Aprovação final do artigo: JMSS, WES, MP, BF, FM, GSS
Análise estatística: N/A
Responsabilidade geral pelo estudo: JMSS
Informações sobre financiamento: N/A

* Todos os autores leram e aprovaram a versão final submetida ao J Vasc Bras.