



Jornal Vascular Brasileiro

ISSN: 1677-5449

jvascbr.ed@gmail.com

Sociedade Brasileira de Angiologia e de
Cirurgia Vascular
Brasil

Oliveira, Alexandre Faraco de; Kajita, Daissuke; Gomes de Almeida Garzon, Rafael; Pereira Centola, Crescêncio Alberto; Faccio Bosnardo, Carla Aparecida; Francischelli Neto, Miguel
Tratamento endovascular de pseudo-aneurisma de carótida interna em criança
Jornal Vascular Brasileiro, vol. 5, núm. 1, marzo, 2006, pp. 67-70
Sociedade Brasileira de Angiologia e de Cirurgia Vascular
São Paulo, Brasil

Disponível em: <http://www.redalyc.org/articulo.oa?id=245016534013>

- Como citar este artigo
- Número completo
- Mais artigos
- Home da revista no Redalyc

redalyc.org

Sistema de Informação Científica
Rede de Revistas Científicas da América Latina, Caribe, Espanha e Portugal
Projeto acadêmico sem fins lucrativos desenvolvido no âmbito da iniciativa Acesso Aberto

Tratamento endovascular de pseudo-aneurisma de carótida interna em criança

Endovascular treatment of internal carotid pseudoaneurysm in a child

Alexandre Faraco de Oliveira¹, Daissuke Kajita¹, Rafael Gomes de Almeida Garzon²,
Crescêncio Alberto Pereira Centola², Carla Aparecida Faccio Bosnardo³, Miguel Francischelli Neto⁴

Resumo

Relato de um caso de paciente feminina, com 6 anos de idade, que apresentou uma massa cervical, dolorosa e com características de processo infeccioso, que revelou ser um pseudo-aneurisma de carótida interna. Foi realizado o tratamento endovascular, com o uso de um balão destacável que determinou a oclusão e conseqüente trombose do pseudo-aneurisma, com excelente resultado.

Palavras-chave: Pseudo-aneurisma, artéria carótida interna, tratamento endovascular.

Abstract

This report is about a 6-year-old female patient who presented a painful cervical mass with characteristics of an infectious process, which was, in fact, an internal carotid pseudoaneurysm. The treatment consisted of the pseudoaneurysm occlusion with an endovascular detachable balloon and its consequent thrombosis, with excellent results.

Key words: Pseudoaneurysm, internal carotid artery, endovascular treatment.

O pseudo-aneurisma consiste de uma dilatação segmentar do vaso, caracterizada pela perda de continuidade das três camadas da parede arterial na formação do saco aneurismático¹.

Lesões iatrogênicas e traumáticas levando à formação de pseudo-aneurismas das carótidas não são comuns¹, principalmente se considerarmos os pacientes pediátricos; mas são de grande importância, tendo em vista o alto número de óbitos e seqüelas

incapacitantes, relacionadas com este tipo de doença. Tradicionalmente, o tratamento cirúrgico a céu aberto é o de eleição para estas lesões²; contudo, o uso de *stents*, endopróteses e balões para tratamento endovascular no território carotídeo/vertebral está evoluindo, tornando possível o tratamento das referidas lesões com chance de menor número de complicações relacionadas ao procedimento³.

No caso relatado, além das dificuldades inerentes a qualquer procedimento cirúrgico vascular neste setor, somavam-se outras. Tratava-se de paciente de apenas 6 anos, e a lesão estendia-se até a porção intracraniana da carótida interna.

Caso clínico

Uma menina de 6 anos de idade foi recebida no serviço de pediatria, apresentando massa cervical à esquerda, com evolução de 10 dias, associada a dor local e febre. Referia ainda amigdalite prévia, tratada com antibióticos. Negava traumas ou punções locais. Não apresentava histórico médico quanto às internações prévias ou tratamentos anteriores. Ao exame físico, a paciente apresentava massa cervical à esquerda, dolorosa

1. Médico residente, Serviço de Cirurgia Vascular, Hospital de Ensino, Santa Casa de Limeira, Limeira, SP.
2. Médico radiologista, Serviço de Cirurgia Vascular, Hospital de Ensino, Santa Casa de Limeira, Limeira, SP.
3. Médica assistente, Serviço de Cirurgia Vascular, Hospital de Ensino, Santa Casa de Limeira, Limeira, SP. Coordenadora científica, Programa de Residência Médica, Hospital de Ensino, Santa Casa de Limeira, Limeira, SP.
4. Chefe do Serviço de Cirurgia Vascular e Coordenador dos Programas de Residência Médica em Cirurgia Vascular e Endovascular, Hospital de Ensino, Santa Casa de Limeira, Limeira, SP.

Artigo submetido em 24.11.05, aceito em 13.03.06.

sa e hiperemiada, sem pulso ou sopro local. Uma tomografia computadorizada cervical revelou “coleção hipodensa irregular e multisseptada envolvendo o triângulo cervical posterior e região retrofaringea, estendendo-se abaixo da mastóide até o nível do osso hióide, associada à linfonodomegalia” (Figura 1). A paciente foi, então, levada ao serviço de otorrinolaringologia, que optou por drenagem cirúrgica local. Realizada a cirurgia sem que houvessem intercorrências neste procedimento, não se observou material purulento, apenas secreção serosa. No terceiro pós-operatório, a paciente apresentou sangramento em grande quantidade pela ferida operatória que cessou espontaneamente, porém, determinando queda dos níveis de hemoglobina de 10,2 para 6,9. Após isto, foi chamada a equipe vascular, que solicitou de imediato o *duplex* cervical, o qual sugeriu pseudo-aneurisma de carótida externa esquerda. Após este resultado, foi realizada angiografia digital, através de punção da artéria femoral comum direita, passagem de válvula hemostática 5 F, fio guia hidrofílico 0,035 e cateter vertebral 5 F. Evidenciou-se pseudo-aneurisma de carótida interna, iniciando-se 3 cm após a bifurcação carotídea e estendendo-se até a porção intracraniana, rechaçando a própria carótida interna e determinando uma lentificação do fluxo em direção ao encéfalo (Figura 2). No mesmo procedimento, a paciente foi então submetida ao tratamento endovascular através da passagem de válvula hemostática 9 F, passagem de cateter guia 8 F e posterior passagem, de forma co-axial, de cateter de *Sifn* e balão destacável gvb 16, liberado no seguimento da carótida interna junto ao colo do pseudo-aneurisma, determinando a oclusão completa da carótida interna esquerda (Figura 3). Na angiografia de controle, observou-se enchimento do sifão carotídeo via circulação colateral advinda da carótida externa via artéria oftálmica, não havendo, entretanto, enchimento da formação aneurismática sacular.

A paciente teve ótima evolução após o procedimento, sem qualquer déficit neurológico, sem novos episódios de sangramento e com regressão progressiva do abaulamento. Realizado *duplex* de controle 7 dias após o procedimento, foi constatada a trombose do aneurisma. No acompanhamento 6 meses após, a paciente manteve-se sem queixas e sem qualquer déficit, com novo *duplex* inalterado em relação ao anterior.

Discussão

Os chamados pseudo-aneurismas, ou aneurismas falsos, comumente necessitam tratamento cirúrgico,

pois trazem consigo riscos inerentes de ruptura ou embolização, além de sintomas relacionados à compressão de estruturas adjacentes^{3,4}.

Uma das principais causas de pseudo-aneurisma em vasos cervicais é o trauma, mas apenas 0,2% das admissões de vítimas de trauma determinaram a formação de pseudo-aneurisma da carótida^{5,6}.

O tratamento das lesões das carótidas extracranianas pode se dar tanto cirurgicamente, a céu aberto,

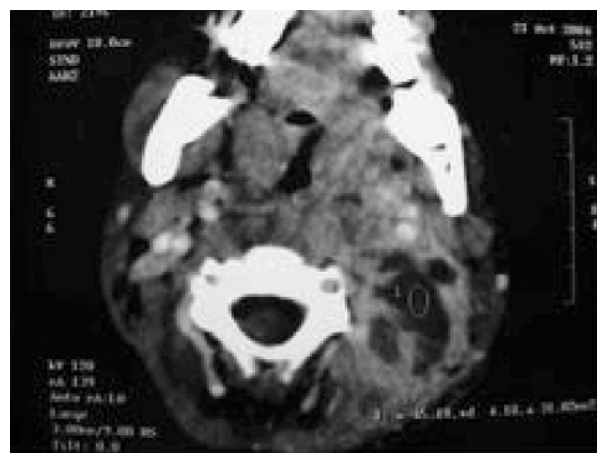

Figura 1 - Tomografia computadorizada pré-operatória, coleção hipodensa irregular e multisseptada, envolvendo o triângulo cervical posterior

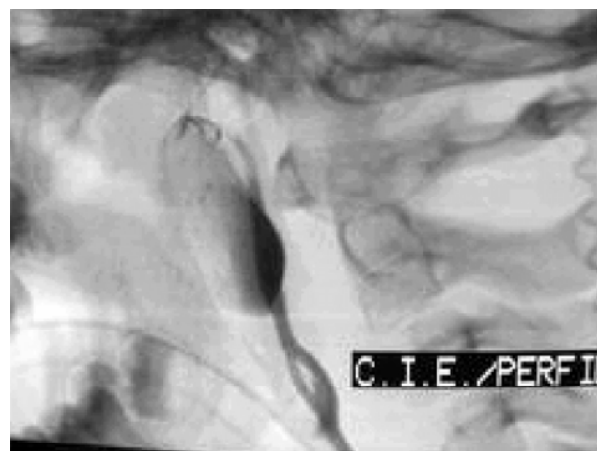

Figura 2 - Pseudo-aneurisma de carótida interna, iniciando-se 3 cm após a bifurcação carotídea e estendendo-se até a porção intracraniana, rechaçando a própria carótida interna e determinando uma lentificação do fluxo em direção ao encéfalo

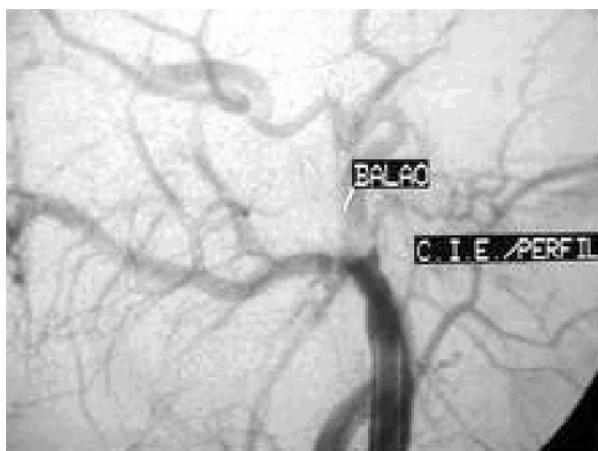

Figura 3 - Balão determinando oclusão completa da carótida interna esquerda

através da ligadura ou reparo com enxerto, como por meios endovasculares, seja através de endopróteses e *stents* ou por oclusão com molas ou balões^{3,7,8}.

As indicações e técnicas para o tratamento cirúrgico a céu aberto de aneurismas e pseudo-aneurismas no segmento carotídeo são conhecidas e tem suas bases determinadas por várias décadas de aplicação². A decisão de utilizar o tratamento endovascular costuma estar associada a condições que dificultem ou impossibilitem o procedimento cirúrgico, como lesões de difícil acesso (junto à base do crânio), em área já abordada, ou com grande risco de ruptura da frágil parede do pseudo-aneurisma⁹.

Não existem, na literatura, grandes estudos clínicos que mostrem superioridade de um tipo de tratamento em relação a outro, portanto, uma comparação adequada entre os métodos fica prejudicada. Por um lado, autores como May⁹, que relatou o tratamento endovascular de aneurisma de carótida interna associado a acidente vascular cerebral (AVC) e posterior trombose do *stent*, consideram o método ainda inadequado para o tratamento de lesões carotídeas⁹.

Por outro lado, diversos autores^{3,6,8-13} relataram excelentes resultados da terapêutica endovascular, com poucas ou nenhuma complicação, ainda que em séries pequenas (Tabela 1)³.

Embora não se possa dizer que exista um tratamento endovascular padrão para este tipo de lesão, objetivava-se utilizar *stents* ou endopróteses associados ou não à oclusão do aneurisma, de forma a manter a perviedade da artéria acometida pela lesão, promovendo a trombose do aneurisma^{3,8,10-13}.

Coldwell et al.¹⁰, em uma série de 14 pacientes utilizando *stents* isoladamente, obteve sucesso na exclusão completa dos pseudo-aneurismas¹⁰. Em muitos casos, a colocação isolada do *stent* pode levar à trombose do pseudo-aneurisma; entretanto, pode ser necessário a interposição de molas através de microcateter entre o *stent* e a parede do pseudo-aneurisma, a fim de promover esta trombose^{6,8,14}.

A oclusão intraluminal através de balão pode ser realizada, preferencialmente quando o estudo angiográfico prévio mostre uma circulação cerebral capaz de suprir a área irrigada pela artéria a ser ocluída¹³. Independente disto, o risco de AVC sempre estará associado ao procedimento^{3,7}.

Tabela 1 - Resultados do tratamento endovascular de aneurismas e pseudo-aneurismas na carótida³

Autor	Nº de pacientes	Tipo de tratamento	Complicações
McNeil et al. ⁶	1	<i>Stent</i> recoberto	Nenhuma
Bush et al. ⁸	5	<i>Stent</i> / embolização com molas	1 AIT
May et al. ⁹	1	<i>Stent</i> recoberto	AVC/trombose <i>stent</i>
Coldwell et al. ¹⁰	14	<i>Stent</i>	Nenhuma
Duke et al. ¹¹	6	<i>Stent</i>	Nenhuma
Horowitz et al. ¹²	2	<i>Stent</i>	Nenhuma
Smith et al. ¹³	1	<i>Stent</i> recoberto	Nenhuma

AIT = acidente isquêmico transitório; AVC = acidente vascular cerebral.

No caso relatado, tratava-se de paciente do sexo feminino, de 6 anos, cuja artéria carótida interna esquerda, sendo de calibre reduzido, acarretava grande dificuldade na manipulação de *stents*. Tendo sido observado na angiografia diagnóstica a boa patência do sistema carotídeo contralateral e da artéria comunicante anterior, optou-se pela oclusão da carótida interna e, conseqüentemente, do pseudo-aneurisma, acreditando-se na manutenção da perfusão cerebral pela circulação restante. Por fim, esta opção revelou-se adequada, tendo a paciente evoluído sem déficits neurológicos.

Desta forma, o tratamento endovascular ganha espaço à medida que novas tecnologias avançam e tendem a trazer soluções menos traumáticas para lesões graves e, principalmente, de difícil acesso para o tratamento cirúrgico a céu aberto.

Referências

1. Brito CJ, Fonseca Filho VL, Silva RM. Aneurisma arteriais: uma visão geral. In: Brito CJ. Cirurgia vascular: cirurgia endovascular, angiologia. Rio de Janeiro: Revinter; 2002. vol. 1, p. 432-7.
2. Brito CJ, Merlo I, Fonseca Filho VL. Aneurismas dos troncos supra-aórticos. In: Brito CJ. Cirurgia vascular: cirurgia endovascular, angiologia. Rio de Janeiro: Revinter; 2002. vol. 1, p. 525-8.
3. McCready RA, Divilbiss JL, Bryant MA, Denardo AJ, Scott JA. Endoluminal repair of carotid artery pseudoaneurysms: a word of caution. J Vasc Surg. 2004;40:1020-3.
4. Hertz JA, Minion DJ, Quick RC, Moore EM, Schwartz TH, Endean ED. Endovascular exclusion of a postendarterectomy carotid pseudoaneurysm. Ann Vasc Surg. 2003;17:558-61.
5. Ramadan F, Rutledge R, Oller D, Howell P, Baker C, Keagy B. Carotid artery trauma: a review of contemporary trauma center experiences. J Vasc Surg. 1995;21:46-55.
6. McNeil JD, Chiou AC, Gunlock MG, Grayson DE, Soares G, Hagino RT. Successful endovascular therapy of a penetrating zone III internal carotid injury. J Vasc Surg. 2002;36:187-90.
7. Wyers MC, Powell RJ. Management of carotid injuries in a hostile neck using endovascular grafts. J Vasc Surg. 2004;39:1335-9.
8. Bush RL, Lin PH, Dodson TF, Dion JE, Lumsden AB. Endoluminal stent placement and coil embolization for the management of carotid artery pseudoaneurysms. J Endovasc Ther. 2001;8:53-61.
9. May J, White GH, Waugh R, Brennan J. Endoluminal repair of internal carotid aneurysm: a feasible but hazardous procedure. J Vasc Surg. 1997;26:1055-60.
10. Coldwell DM, Novak Z, Ryu RK, et al. Treatment of posttraumatic internal carotid arterial pseudoaneurysms with endovascular stents. J Trauma. 2000;48:470-2.
11. Duke BJ, Ryu RK, Coldwell DM, Brega KE. Treatment of blunt injury to the carotid artery by using endovascular stents: an early experience. J Neurosurg. 1997;87:825-9.
12. Horowitz MB, Miller G 3rd, Meyer Y, Carstens G 3rd, Purdy PD. Use of intravascular stents in the treatment of internal carotid and extracranial vertebral artery pseudoaneurysms. AJNR Am J Neuroradiol. 1996;17:693-6.
13. Smith BL, Munschauer CE, Diamond N, Rivera F. Ruptured internal carotid aneurysm resulting from neurofibromatosis: treatment with intraluminal stent graft. J Vasc Surg. 2000;32:824-8.
14. Perez-Cruet MJ, Patwardhan RV, Mawad ME, Rose JE. Treatment of dissecting pseudoaneurysm of the cervical internal carotid artery using a wall stent and detachable coils: case report. Neurosurgery. 1997;40:622-5.

Correspondência:

Alexandre Faraco de Oliveira
Rua Antônio Ometto, 675, Vila Claudia
CEP 13480-970 – Limeira, SP
Tel.: (19) 3446.6100
E-mail: afaraco@gmail.com