



Jornal Vascular Brasileiro

ISSN: 1677-5449

jvascbr.ed@gmail.com

Sociedade Brasileira de Angiologia e de
Cirurgia Vascular
Brasil

Figueiredo, Marcondes; Pereira de Araújo, Salustiano; Penha-Silva, Nilson
Ecoescleroterapia com microespuma em varizes tronculares primárias
Jornal Vascular Brasileiro, vol. 5, núm. 3, 2006, pp. 177-183
Sociedade Brasileira de Angiologia e de Cirurgia Vascular
São Paulo, Brasil

Disponível em: <http://www.redalyc.org/articulo.oa?id=245018755005>

- Como citar este artigo
- Número completo
- Mais artigos
- Home da revista no Redalyc

redalyc.org

Sistema de Informação Científica
Rede de Revistas Científicas da América Latina, Caribe, Espanha e Portugal
Projeto acadêmico sem fins lucrativos desenvolvido no âmbito da iniciativa Acesso Aberto

Ecoescleroterapia com microespuma em varizes tronculares primárias

Microfoam ultrasound-guided sclerotherapy in primary trunk varicose veins

Marcondes Figueiredo¹, Salustiano Pereira de Araújo², Nilson Penha-Silva³

Resumo

Objetivo: Avaliar o tratamento de varizes tronculares primárias por ecoescleroterapia com microespuma.

Métodos: A amostra foi constituída de 25 membros de seis pacientes do sexo masculino e 19 do sexo feminino, com incompetência das veias safenas magna (21 membros) ou parva (quatro membros). Eles foram avaliados de acordo com a classificação clínica, etiológica, anatômica e fisiopatológica (CEAP) e classificados nos graus C₃ (10 membros), C₄ (seis membros), C₅ (cinco membros) e C₆ (quatro membros). A microespuma (5 ml), preparada pela mistura de 1 ml de polidocanol a 3% e 5 ml de ar, era injetada na veia do paciente, em posição de Trendelenburg, com monitoração por ultra-sonografia com Doppler colorido. Os membros eram enfaixados com atadura inelástica por 3 dias; depois disso, os pacientes usavam meias elásticas, 30-40 mmHg, 3/4 ou 7/8, durante 3 meses. A eficiência do tratamento foi avaliada pelo escore clínico da classificação CEAP para dor, edema e claudicação e pelas alterações ultra-sonográficas 12 meses depois. Os escores clínicos antes e depois do tratamento foram comparados pelo teste de Wilcoxon.

Resultados: Houve diminuição significativa nos escores clínicos ($P < 0,05$) e sucesso terapêutico, com oclusão total e recanalização parcial sem refluxo, em 84% dos casos. Do total, 16% dos casos apresentaram recanalização parcial, com refluxo, ou recanalização completa.

Conclusão: A ecoescleroterapia, método simples, de baixo custo, que dispensa internação e anestesia, mostrou ser promissora no tratamento de varizes tronculares primárias.

Palavras-chave: Escleroterapia, varizes, polidocanol, ultra-sonografia por Doppler colorido.

Abstract

Objective: To evaluate the treatment of primary trunk varicose veins by microfoam ultrasound-guided sclerotherapy.

Methods: The sample was composed of 25 members of six male and 19 female patients, with incompetence of great saphenous vein (21) and short saphenous vein (4). Patients were assessed according to the clinical, etiologic, anatomical and pathophysiological (CEAP) classification and divided into degrees C₃ (10), C₄ (6), C₅ (5) and C₆ (4). With the patients in the Trendelenburg position, microfoam (5 ml), prepared by mixture of 1 ml polidocanol at 3% and 5 ml of air, was injected in their vein and monitored by color-flow Doppler ultrasonography. The members were then swaddled with inelastic bandage for 3 days; afterward, the patients used 30-40 mmHg, 3/4 or 7/8, elastic socks, during 3 months. Treatment efficiency was evaluated based on the CEAP classification for pain, edema and claudication, and on color-flow Doppler ultrasonographic changes 12 months later. Clinical scores, before and after treatment, were compared using the Wilcoxon test.

Results: There was a significant decrease in the clinical scores ($p < 0.05$). Therapeutic success was achieved, with total occlusion and partial recanalization without reflux in 84% of the cases. The remaining 16% of the cases presented partial recanalization with reflux or complete recanalization.

Conclusion: Ultrasound-guided sclerotherapy, which is an easy and low-cost method that does not require hospitalization and anesthesia, proved to be promising for the treatment of primary trunk varicose veins.

Key words: Sclerotherapy, varicose veins, polidocanol, color-flow Doppler ultrasonography.

Introdução

As varizes são caracterizadas por tortuosidades, alongamentos e aumento no diâmetro das veias dos membros inferiores. Elas apresentam uma prevalência de aproximadamente 37,9% na população geral, sendo encontradas em 30% dos homens e em 45% das mulheres¹. O tratamento de escolha das varizes tronculares primárias pelos cirurgiões vasculares brasileiros é a safenectomia total ou parcial, com ou sem a retirada de colaterais, embora sua taxa de recorrência em 5 anos esteja entre 20 e 80%².

1. Angiologista e cirurgião vascular. Mestre em Ciências da Saúde, Universidade Federal de Uberlândia (UFU), Uberlândia, MG. Doutorando, Curso de Pós-Graduação em Angiologia e Cirurgia Vascular, Universidade Federal de São Paulo (UNIFESP), São Paulo, SP.

2. Ultra-sonografista vascular, SBACV.

3. Professor titular, Instituto de Genética e Bioquímica, UFU, Uberlândia, MG. Doutor em Bioquímica, UFU, Uberlândia, MG. Pós-doutor em Bioquímica, Southern Illinois University (SIU), Carbondale, IL, EUA, e University of Texas Medical Branch, Galveston, TX, EUA.

Pesquisa desenvolvida no Hospital Santa Catarina, em Uberlândia, MG.

Artigo submetido em 25.07.06, aceito em 10.09.06.

A escleroterapia com a introdução de bolhas de ar na veia, para retirar o sangue e melhorar a ação terapêutica do esclerosante no endotélio, foi descrita primeiro por Orbach³ como alternativa para o tratamento de varizes. Entretanto, as incertezas determinadas pelas dimensões das bolhas de ar e sua distribuição na circulação do paciente constituíram, por muito tempo, fatores limitantes para sua utilização.

A constatação da capacidade de alguns esclerosantes de produzir microespumas com potente ação terapêutica levou a um crescimento do interesse pela escleroterapia e sua utilização no tratamento de varizes de grandes vasos. A associação da escleroterapia com a ultra-sonografia com Doppler colorido levou ao advento da ecoescleroterapia⁴⁻⁹.

A ecoescleroterapia com microespuma apresenta várias vantagens em relação à escleroterapia líquida: 1) a microespuma permite o preenchimento de grandes espaços dentro das veias, a partir de volumes bem pequenos do líquido esclerosante misturado com ar; 2) a microespuma promove o deslocamento do sangue no interior da veia varicosa durante a sua injeção, permitindo um contato mais longo e intensivo com o endotélio do vaso; 3) a injeção da microespuma promove um vasoespasma na veia; 4) a microespuma apresenta uma perfeita ecovisibilidade por ultra-sonografia com Doppler colorido, o que torna o método bastante seguro; 5) a microbolha apresenta uma estabilidade de no mínimo 30 minutos, garantindo, assim, uma elevada eficácia terapêutica.

Este trabalho relata resultados preliminares de um estudo prospectivo sobre o uso de ecoescleroterapia de varizes tronculares primárias à base de polidocanol, esclerosante com ação detergente, capaz de formar microespumas, e que apresenta baixa toxicidade e rara anafilaxia.

Métodos

O presente trabalho foi previamente aprovado pelo comitê institucional de ética do Hospital Santa Catarina, em Uberlândia (MG).

Amostragem

Os pacientes com varizes tronculares que atendemos em clínica privada, de julho de 2003 a julho de 2004, foram avaliados de acordo com a classificação clínica, etiológica, anatômica e fisiopatológica (CEAP). Aqueles pacientes que apresentavam antecedentes de

trombose venosa profunda, recente ou tardia, trombofilia, gestação, neoplasia e insuficiência arterial periférica (índice tornozelo-braço < 0,8) foram excluídos do estudo. Os demais pacientes receberam uma explicação detalhada sobre o tratamento proposto, e aqueles que concordaram assinaram termo de consentimento livre e esclarecido. Foram tratados 25 membros de seis pacientes do sexo masculino e de 19 do sexo feminino, com idade média de 47 anos. Dos 25 membros tratados, 21 estavam com incompetência de veia safena magna, e quatro, com comprometimento de veia safena parva. Eles foram classificados nos graus C₃ (10 membros), C₄ (seis membros), C₅ (cinco membros) e C₆ (quatro membros) por exame clínico e ultra-sonografia com Doppler colorido.

Para preparação da microespuma de polidocanol, uma seringa de 3 ml, contendo 1 ml de polidocanol a 3%, era conectada a uma seringa de 5 ml, contendo 5 ml de ar, por meio de uma torneira de infusão de 3 vias (Figura 1); após 20 movimentos na mistura do ar com o líquido, era obtida a microespuma, ou espuma densa, como ela é também designada¹⁰.

Ecoescleroterapia

Com o paciente na posição de Trendelenburg, a veia safena magna ou parva era visibilizada, longitudinalmente, a uma distância de 20-25 cm da junção safeno-femoral, por ultra-sonografia com Doppler colorido. Um volume de 5 ml da microespuma era injeta-

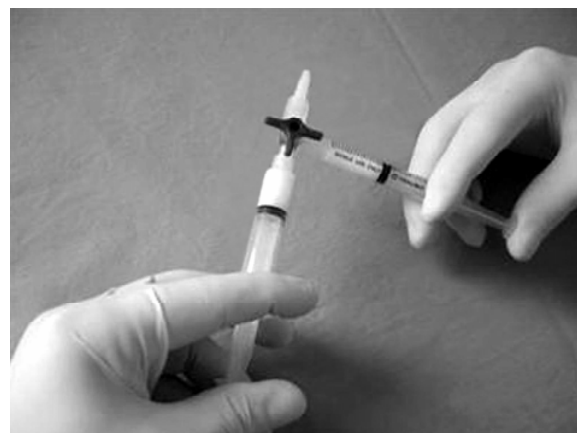

Figura 1 - Produção da microespuma em sistema constituído pela junção de duas seringas com 3 e 5 ml de capacidade, por meio de uma torneira de infusão de 3 vias

do no interior da veia ou em suas colaterais, com o auxílio de uma agulha com dimensões de 0,7 *versus* 30 mm, no terço médio da coxa, com compressão da junção safeno-femoral por 15 minutos, para evitar a progressão de microespuma no sistema venoso profundo. A necessidade de novas sessões de ecoescleroterapia foi avaliada por ultra-sonografia após 1 e 6 meses da data da primeira sessão. O número de sessões utilizadas de microespuma foi de uma (seis pacientes), duas (14 pacientes) quatro (cinco pacientes), com uma média de 1,96 sessões por paciente. O membro era, então, enfaixado por 72 horas com atadura de baixa elasticidade. Nos 3 meses seguintes, os pacientes usavam meia elástica, 30-40 mmHg, modelo 3/4 ou 7/8, e depois recebiam alta do procedimento, com restrição de exercício físico por 30 dias.

Monitoração do tratamento

A eficiência do tratamento foi monitorada com base nos escores para dor, edema e claudicação, obtidos com a classificação CEAP¹¹, antes e depois do procedimento, e nas ultra-sonografias com Doppler colorido, 12 meses após o tratamento, com definição de quatro categorias de resultados: 1) oclusão total; 2) recanalização parcial sem refluxo; 3) recanalização parcial com refluxo; e 4) recanalização completa¹².

Análise estatística dos resultados

Os escores clínicos depois do tratamento foram comparados com os escores antes do tratamento, pelo teste de Wilcoxon, com valores de $P < 0,05$ indicando diferenças estatisticamente significantes entre eles.

Resultados

A Tabela 1 apresenta os escores clínicos obtidos para avaliação de dor, edema e claudicação, com base na classificação CEAP.

A Tabela 2 apresenta os resultados finais, após 360 dias do tratamento, obtidos por ultra-sonografia com Doppler colorido. Dos membros tratados (21 membros), 84% apresentaram oclusão total ou recanalização parcial sem refluxo, situações que caracterizam sucesso da intervenção terapêutica¹². Apenas 16% dos casos (quatro membros) apresentaram recanalização parcial com refluxo ou recanalização completa. A Figura 2 apresenta uma situação visualizada por ultra-sonografia, em que houve oclusão total da junção safeno-femoral.

As complicações mais comuns do tratamento foram varicoflebite (Figura 3A) e hiperpigmentação no trajeto das varicosidades. As varicoflebitides foram tratadas por

Tabela 1 - Escores clínicos (média \pm desvio padrão) para dor, edema e claudicação, antes e depois do tratamento, de acordo com a classificação clínica CEAP

CEAP	n	Critérios	Escore		P
			Antes	Depois	
3	10	dor	1,10 \pm 0,74	0,40 \pm 0,52	0,0117*
		edema	0,80 \pm 0,79	0,22 \pm 0,44	0,0277*
		claudicação	0,20 \pm 0,42	0,00 \pm 0,00	0,1797
4	6	dor	1,50 \pm 0,55	0,67 \pm 0,52	0,0431*
		edema	1,50 \pm 0,55	0,33 \pm 0,52	0,0277*
		claudicação	1,00 \pm 0,63	0,33 \pm 0,52	0,0679
5	5	dor	2,00 \pm 0,00	0,80 \pm 0,45	0,0431*
		edema	2,00 \pm 0,00	0,80 \pm 0,45	0,0431*
		claudicação	1,60 \pm 0,55	0,40 \pm 0,55	0,0431*
6	4	dor	2,00 \pm 0,00	0,75 \pm 0,50	0,0679
		edema	1,75 \pm 0,50	0,50 \pm 0,58	0,0679
		claudicação	1,50 \pm 0,58	0,75 \pm 0,50	0,1088

CEAP = classificação clínica, etiológica, anatômica e fisiopatológica.

* Wilcoxon ($P < 0,05$).

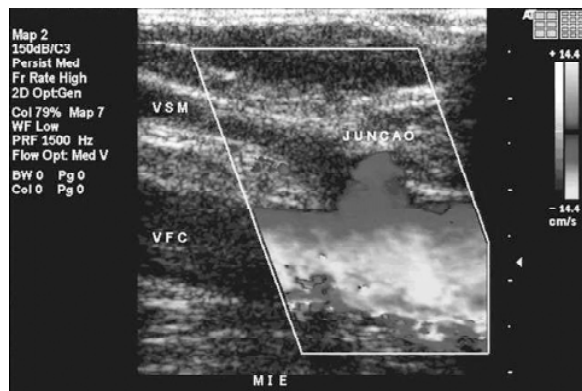

Figura 2 - Mapeamento *duplex* mostrando uma junção safeno-femoral ocluída

drenagem aspirativa (Figura 3B) ou mecânica (Figura 3C), com bons resultados (Figura 3D). Eventualmente, houve necessidade do uso de analgésico e antiinflama-

tório. Em nenhuma situação foi verificada trombose venosa profunda nos membros tratados, nem distúrbios visuais, dor torácica ou tosse, durante ou após os procedimentos da ecoescleroterapia.

As Figuras 4A e 4B apresentam uma paciente com varizes tronculares primárias antes (Figura 4A) e depois do tratamento (Figura 4B). O resultado estético foi satisfatório. Embora não tenha sido quantificada sistematicamente, a satisfação dos pacientes foi excelente.

Discussão

A microespuma ideal é aquela que apresenta ecovisibilidade e uma ação esclerosante potente e longa⁶. O método que utilizamos na produção da microespuma¹⁰ é capaz de gerar microbolhas ecovisíveis, com diâmetros entre 100 e 400 μ m e terapeuticamente ativas⁶. Como um detergente, o polidocanol é capaz de se solubilizar em água e de se misturar com os lipídeos que formam as membranas biológicas, promovendo sua ruptura e

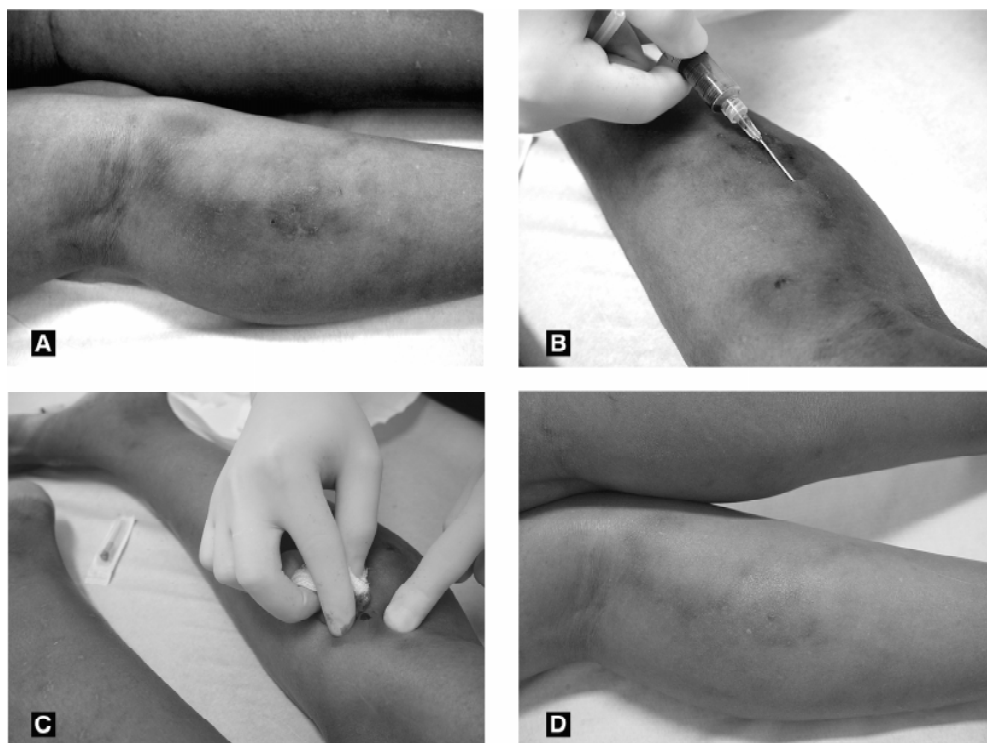

Figura 3 - A) Varicoflebite decorrente de ecoescleroterapia com microespuma. B) Tratamento de varicoflebite por drenagem aspirativa. C) Tratamento de varicoflebite por drenagem mecânica. D) Resultado estético final

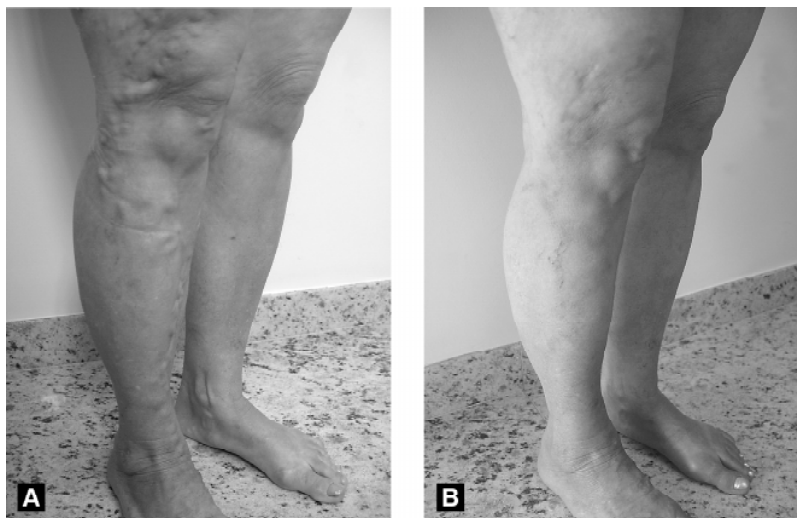

Figura 4 - A) Paciente antes do tratamento por ecoescleroterapia com microespuma. B) Paciente depois do tratamento por ecoescleroterapia com microespuma

hiper-hidratação e morte da célula, com a formação de um macerado celular, que age como um trombo químico no interior do vaso.

A compressão pós-tratamento com microespuma, apesar de não ser unanimidade no consenso europeu¹³, é apontada como necessária¹⁴, embora não haja consenso sobre qual tipo de compressão deva ser utilizado. Neste trabalho, foi inicialmente utilizada compressão inelástica, por permitir ao paciente permanecer de 3 a 5 dias com um único enfaixamento, uma vez que ele não compromete o fluxo sanguíneo. Após o quinto dia, com duração de até 3 meses, foi utilizada meia terapêutica para promover compressão elástica do vaso.

O objetivo da escleroterapia não é a trombose do vaso, que está sujeito à recanalização, mas sim sua transformação em um cordão fibroso¹³.

A monitoração do membro do paciente por ultra-sonografia com Doppler colorido após o tratamento permite a definição de quatro situações: 1) oclusão total; 2) recanalização parcial sem refluxo; 3) recanalização parcial com refluxo; e 4) recanalização completa. O sucesso do tratamento é caracterizado pela ocorrência de oclusão total ou recanalização parcial sem refluxo, enquanto o insucesso é caracterizado pela recanalização parcial com refluxo ou recanalização completa¹².

Neste trabalho, a taxa de sucesso foi de 84%, ao final de 1 ano depois do tratamento (Tabela 2), o que de fato refletiu na melhora clínica significativa dos pacientes, verificada pelo declínio dos escores clínicos dos sinais e sintomas dor, edema e claudicação¹¹ naquele período (Tabela 1). Em algumas situações, o declínio não foi significativo, certamente porque a amostra ainda não foi suficientemente grande. À medida que tenhamos mais pacientes para inserir nessa avaliação, deveremos ter uma idéia mais clara da eficiência do tratamento.

Ao final de 1 ano, a taxa de insucesso deste trabalho foi de 16% (quatro casos). A recanalização nem sempre resulta em recorrência de veias varicosas, mas implica na

Tabela 2 - Resultado da ultra-sonografia com Doppler colorido 12 meses após o tratamento

Situação	Número	%
Oclusão	12	48
Recanalização parcial sem refluxo	9	36
Recanalização parcial com refluxo	2	8
Recanalização total com refluxo	2	8
Total	25	100

necessidade de acompanhamento regular. A taxa de recorrência reportada na literatura, em estudos com acompanhamento dos pacientes por 3 anos após o tratamento por ultra-sonografia com Doppler colorido, é de 20 a 33%¹¹. Como nosso acompanhamento foi de apenas 1 ano, é difícil estabelecer uma comparação. Com certeza, é preciso que tenhamos também um acompanhamento por um maior período de tempo, cerca de 3 a 5 anos, para poder avaliar definitivamente a eficiência dessa terapêutica.

Embora tenhamos tido 84% de oclusão e recanalização parcial sem refluxo ao final de 1 ano de acompanhamento, a taxa de recanalização (parcial sem refluxo, parcial com refluxo e total com refluxo) representou 52% da amostra (Tabela 2). Somente a extensão desse acompanhamento permitirá avaliar o prognóstico das recanalizações quanto ao refluxo, o que é de suma importância neste trabalho.

As complicações mais comuns decorrentes do tratamento descrito em nosso trabalho foram varicoflebite e hiperpigmentação no trajeto das varicosidades. Os casos de varicoflebite foram tratados com sucesso, usando drenagem manual ou aspirativa (Figura 2). A hiperpigmentação de pele melhorou espontaneamente ao longo de 12 meses, com ou sem uso de medicação tópica.

Num estudo feito pelo National Institute for Clinical Excellence¹⁵, varicoflebite também foi a complicação mais comum, seguida por trombose venosa profunda (TVP), necrose de pele e distúrbio visual, embora este tenha sido também descrito como a principal complicação do tratamento, porém em estudo onde se utilizou 10 ml de microespuma por sessão¹⁶, diferentemente deste trabalho, onde utilizamos um volume médio de 5 ml de microespuma por sessão.

O risco de TVP decorrente do tratamento de varizes tronculares primárias por ecoescleroterapia não parece ser diferente do risco decorrente do procedimento cirúrgico, uma vez que a incidência estimada de TVP é de 3/1.000 sessões de microespuma¹⁶ e de 2-5/1.000 cirurgias de varizes¹⁷.

A ocorrência de complicações respiratórias em decorrência da ecoescleroterapia com microespuma não foi detectada¹⁸. A avaliação pulmonar por cintilografia, após a perfusão venosa de 10 ml de microespuma, não detectou alteração alguma¹⁹. Em nosso trabalho, nós também não detectamos nenhuma complicação respiratória, embora a nossa amostra seja ainda pequena,

com 47 perfusões de microespuma nos 25 membros tratados.

Após ecoescleroterapia com 20 ml de microespuma de polidocanol na veia safena interna, foi descrita a ocorrência de um caso de acidente vascular cerebral, que foi atribuído a um *forame ovale* posteriormente diagnosticado no paciente²⁰. Embora o volume de microespuma usado naquele trabalho tenha sido quatro vezes maior que o volume que utilizamos (5 ml), é importante destacar que o diagnóstico de *forame ovale* deve ser usado como critério de exclusão do paciente para tratamento com microespuma.

Conclusão

Resultados preliminares de ecoescleroterapia com microespumas do esclerosante polidocanol, no tratamento de varizes tronculares primárias, mostraram um sucesso terapêutico de 84%, com 16% apenas de recanalização parcial com refluxo ou recanalização completa, e uma diminuição significativa nos critérios dor, edema e claudicação, avaliados de acordo com a classificação CEAP. As complicações mais comuns foram varicoflebite e hiperpigmentação. Como o método é simples, de baixo custo e dispensa internação, anestesia e repouso, características desejáveis tanto pelo paciente quanto pelo médico, ele deve se tornar uma boa opção para tratamento de varizes tronculares primárias.

Referências

1. Maffei FHA. Varizes dos membros inferiores: epidemiologia, etiopatogenia e fisiopatologia. In: Maffei FHA, Lastória S, Yoshida WB, Rollo HA, editores. Doenças vasculares periféricas. Rio de Janeiro: Medsi; 2001. p. 1499-510.
2. Kostas T, Ioannou CV, Touloupakis E, et al. Recurrent varicose veins after surgery: a new appraisal of a common and complex problem in vascular surgery. Eur J Vasc Endovasc Surg. 2004;27:275-82.
3. Orbach EJ. Sclerotherapy of varicose veins: utilization of intravenous air block. Am J Surg. 1944;362-6.
4. Cabrera Garrido J, Cabrera Garcia-Olmedo JR. Nuevo método de esclerose en las varices tronculares. Patol Vasc. 1995;4: 55-73.
5. Cavezzi A, Frullini A, Ricci S, Tessari L. Treatment of varicose veins by foam sclerotherapy: two clinical series. Phlebology. 2002;17:13-8.
6. Frullini A. Foam sclerotherapy: a review. Phlebology. 2003;40:125-9.
7. Breu FX, Guggenbichler S. European consensus meeting on foam sclerotherapy. April, 4-6, 2003, Tegernsee, Germany. Dermatol Surg. 2004;30:709-17.

8. Partsch B. Die Schaumverödung: eine Renaissance der Sklerotherapie. *Phlebologie*. 2004;33:30-6.
9. Rossi GG. Escleroterapia eco-guiada com microespuma. In: Thomaz JB, Belczak CEQ, editores. *Tratado de flebologia e linfologia*. Rio de Janeiro: Rubio; 2006. p. 189-94.
10. Tessari L, Cavezzi A, Frullini A. Preliminary experience with a new sclerosing foam in the treatment of varicose veins. *Dermatol Surg*. 2001;27:58-60.
11. Nicolaides AN; Cardiovascular Disease Educational and Research Trust; European Society of Vascular Surgery; The International Angiology Scientific Activity Congress Organization; International Union of Angiology; Union Internationale de Phlebologie at the Abbaye des Vaux de Cernay. Investigation of chronic venous insufficiency: a consensus statement (France, March 5-9, 1997). *Circulation*. 2000;102:E126-63. Review.
12. Yamaki T, Nozaki M, Iwasaka S. Comparative study of duplex-guided foam sclerotherapy and duplex-guided liquid sclerotherapy for the treatment of superficial venous insufficiency. *Dermatol Surg*. 2004;30:718-22.
13. Rabe E, Pannier-Fischer F, Gerlach H, et al. Guidelines for sclerotherapy of varicose veins (ICD 10: I83.0, I83.1, I83.2, and I83.9). *Dermatol Surg*. 2004;30:687-93.
14. Agus GB, Allegra C, Antignani PL, et al. Guidelines for the diagnosis and therapy of the vein and lymphatic disorders. *Int Angiol*. 2005;24:107-68.
15. National Institute for Clinical Excellence. *Interventional procedures overview of ultrasound guided foam sclerotherapy for varicose veins*. London, UK: NICE. 2004.
16. Guex JJ. Foam sclerotherapy: an overview of use for primary venous insufficiency. *Semin Vasc Surg*. 2005;18:25-9.
17. Critchley G, Handa A, Maw A, Harvey A, Harvey MR, Corbett CR. Complications of varicose vein surgery. *Ann R Coll Surg Engl*. 1997;79:105-10.
18. Bountouroglou D, Geroulakos G. Ultrasound-guided foam sclerotherapy for the treatment of primary varicose veins. *Phlebology*. 2004;19:107-8.
19. Belcaro G, Cesarone MR, Di Renzo A, et al. Foam-sclerotherapy, surgery, sclerotherapy, and combined treatment for varicose veins: a 10-year, prospective, randomized, controlled, trial (VEDICO trial). *Angiology*. 2003;54:307-15.
20. Forlee MV, Groudin M, Moore DJ, Shanik G. Stroke after varicose vein foam injection sclerotherapy. *J Vasc Surg*. 2006;43:162-4.

Correspondência:
Marcondes Figueiredo
Rua Marques Povoá, 88
CEP 38400-438 – Uberlândia, MG
E-mail: drmarcondes@gmail.com