



Jornal Vascular Brasileiro

ISSN: 1677-5449

[jvascbr.ed@gmail.com](mailto:jvascbr.ed@gmail.com)

Sociedade Brasileira de Angiologia e de  
Cirurgia Vascular  
Brasil

Araújo, José Dalmo de; Araújo Filho, José Dalmo de; Ciorlin, Emerson; Greco, Oswaldo Tadeu; Ardito, Roberto Vito; Ruiz, Lílian Piron; Ruiz, Milton Artur

Utilização de células-tronco de medula óssea para tratamento de isquemia crítica de membro inferior

Jornal Vascular Brasileiro, vol. 5, núm. 3, 2006, pp. 209-214

Sociedade Brasileira de Angiologia e de Cirurgia Vascular

São Paulo, Brasil

Disponível em: <http://www.redalyc.org/articulo.oa?id=245018755009>

- Como citar este artigo
- Número completo
- Mais artigos
- Home da revista no Redalyc

redalyc.org

Sistema de Informação Científica

Rede de Revistas Científicas da América Latina, Caribe, Espanha e Portugal

Projeto acadêmico sem fins lucrativos desenvolvido no âmbito da iniciativa Acesso Aberto

## Utilização de células-tronco de medula óssea para tratamento de isquemia crítica de membro inferior

*Use of bone marrow stem cells to treat critical ischemic limbs*

José Dalmo de Araújo, José Dalmo de Araújo Filho, Emerson Ciorlin, Oswaldo Tadeu Greco, Roberto Vito Ardito, Lílian Piron Ruiz, Milton Artur Ruiz\*

### Resumo

Relatamos o caso de um paciente masculino de 49 anos, portador de oclusão embólica de todas as artérias da perna esquerda. Após múltiplas e fracassadas tentativas de revascularização e, também, simpatectomia lombar em outros serviços, chegou a nós com indicação de amputação no nível de perna. Propusemos o implante de células-tronco autógenas de medula óssea na panturrilha. Obteve-se um excelente resultado, com a supressão da dor em repouso, melhora da hipotermia e palidez, elevação do índice tornozelo/braço, da velocidade sistólica de pico, dos índices cintilográficos e angiográficos e sensível melhora na granulação no local da amputação do quarto e quinto pododáctilo.

**Palavras-chave:** Células-tronco, terapia regenerativa.

### Abstract

We report on the case of a 49-year-old male patient who presented with embolic occlusion of all left leg arteries. After multiple and unsuccessful revascularization attempts and lumbar sympathectomy, he was referred to us with an indication of amputation at the upper third of the leg. We suggested implanting autogenous bone marrow stem cells in his calf. Excellent immediate results were obtained with suppression of rest pain, hypothermia and paleness, elevation of ankle/brachial index, peak systolic velocities and scintigraphic and angiographic indices. There was also a considerable enhancement of healing at the amputation site of the fourth and fifth toes.

**Key words:** Stem cells, regenerative therapy.

### Introdução

Uma terapêutica regenerativa tem sido buscada há décadas. O uso de células-tronco adultas, iniciado há menos de uma década, é uma linha de pesquisa promissora e em plena ebulição no mundo todo.

### Relato do caso

Paciente R. T. M., 49 anos, branco, masculino, funcionário público, natural de Campo Grande (MS). Atendido em abril de 2005 com queixa de dor isquêmica em repouso no pé esquerdo e necrose em coto de

amputação do quinto pododáctilo. Os sintomas iniciaram há 6 anos e se intensificaram há 8 meses, tendo sido atendido por diversos especialistas. Foi submetido a uma arteriografia digital de aorta abdominal e artérias dos membros inferiores (2004), que revelou um aneurisma trombosado de artéria poplítea esquerda, com irrigação distal através de colaterais. Não havia permeabilidade de nenhuma das três artérias da perna. Os sinais arteriográficos eram compatíveis com aprisionamento de artéria poplítea bilateral, em que se evidenciava o desvio lateral de tais artérias, além da presença do aneurisma à esquerda (Figura 1).

Foi submetido anteriormente a vários procedimentos terapêuticos, como ligadura do aneurisma de artéria poplítea e embolectomia distal, simpatectomia lombar à esquerda e amputação do quinto pododáctilo com debridamentos posteriores.

\* Instituto de Moléstias Cardiovasculares (IMC), São José do Rio Preto, SP.

Artigo submetido em 17.08.05, aceito em 24.08.06.



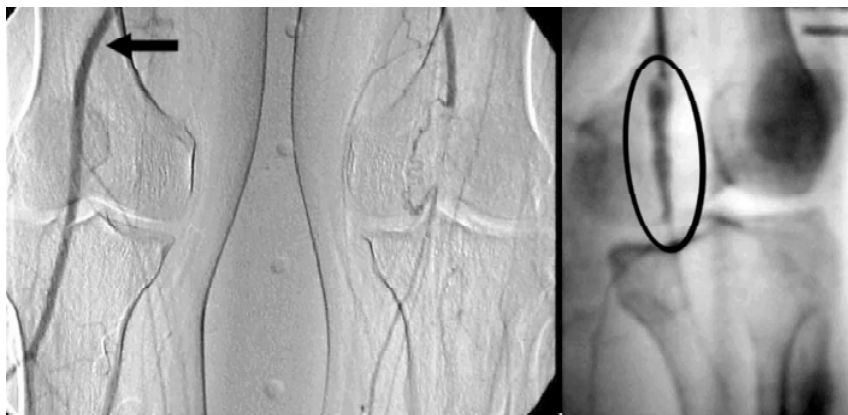

**Figura 1** - Aprisionamento de artérias poplíteas, desvio lateral da artéria poplíteia direita (seta) e trombose da artéria poplíteia esquerda, que se apresentava aneurismática previamente (círculo)

Apresentava antecedentes de hipertensão arterial sistêmica, dislipidemia e tabagismo por 30 anos. Estava em uso de inibidores da enzima conversora de angiotensina e, esporadicamente, estatinas.

Ao exame físico, o paciente apresentava fâcies álgica, com diminuição de temperatura em perna e pé esquerdo, ausência de pulsos distais à palpação bilateralmente e índice tornozelo/braço (T/B) 0,85 à direita e 0,40 à esquerda. Apresentava, ainda, necrose do coto de amputação do quinto pododáctilo esquerdo, exposição óssea da epífise metatarsiana e início de necrose do quarto pododáctilo.

Após avaliações meticolosas do paciente, através de diversos exames complementares para afastar neoplasias ou doenças sistêmicas, foi proposto o procedimento de injeção de células-tronco em panturrilha, na tentativa de se obter neovascularização.

Foram obtidos, previamente, a aprovação da Comissão de Ética em Pesquisa da instituição e o consentimento informado do paciente.

O procedimento consistiu, basicamente, em punção e aspiração de 500 ml de sangue da medula óssea dos ossos ilíacos, com posterior processamento para isolar células mononucleares.

A técnica de preparação de células mononucleares foi elaborada pela equipe de terapia celular – método de isolamento de células mononucleares, utilizando-se um meio de densidade (Ficoll) –, baseando-se em diversas

referências bibliográficas consagradas<sup>1,2</sup>, e, então, foi elaborado um protocolo operacional padrão para os procedimentos da equipe.

As células mononucleares foram injetadas na musculatura da panturrilha esquerda através de uma grade demarcada com 40 pontos equidistantes, nos quais foi injetado 1 ml em cada ponto. O total de células mononucleares injetadas foi de  $3,6 \times 10^8$  (Figura 2).

Após o procedimento, também houve a necessidade de amputação do quarto pododáctilo esquerdo, com debridamento local no mesmo tempo cirúrgico da injeção de células mononucleares. Foram realizados acompanhamento diário de enzimas musculares – cre-



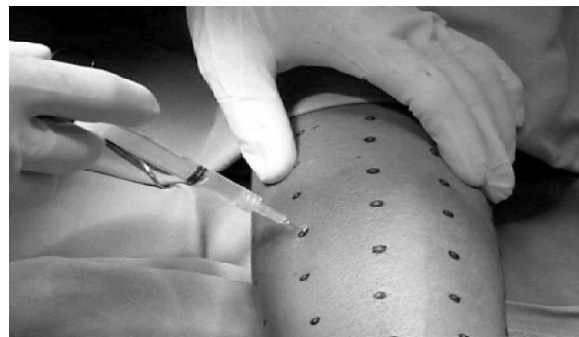

**Figura 2** - Injeção de células-tronco em panturrilha (grade com pontos marcados)

atina fosfoquinase (CPK) – até o sétimo dia e curativos com adequada terapia antálgica.

Realizamos, ainda, a comparação da perfusão muscular da perna antes e após o procedimento, através de cintilografia de perfusão, e avaliamos a vascularização local através de arteriografias digitais pré e pós-procedimento. O princípio básico do estudo de perfusão com radioisótopos é a relação de proporcionalidade da sua concentração no tecido estudado com o fluxo sanguíneo regional. No presente caso, foi utilizado para a realização do estudo o traçador Sestamibi (2-metoxi-isobutil-isonitrila), marcado com 20 mCi do agente radioativo Tecnécio 99m. As imagens dos membros inferiores foram adquiridas em câmara de cintilação Millenium MPR, com processamento das imagens em estação de trabalho Entegra. Foram adquiridas imagens de fluxo na projeção posterior dos membros inferiores e, posteriormente, imagens de equilíbrio tardias (até 20 minutos após a injeção), nas projeções anterior e posterior dos membros inferiores. Após a aquisição, foram estabelecidas regiões a serem estudadas e, então, feitas as análises visual e quantitativa da captação do traçador nos membros inferiores bilateralmente. Foram realizados um estudo basal pré-procedimento e estudos seriados após o procedimento.

Simultaneamente, eram determinados o índice T/B e a velocidade circulatória através do *duplex scan*, que era relacionado à velocidade na artéria umeral. Nesse estudo com *duplex scan*, foi utilizado um aparelho Acuson XP-10, com transdutor linear de 7-10 MHz, utilizando *software* para exames vasculares periféricos e analisando-se os picos de velocidade sistólica em pontos definidos para realizar as comparações:

- na artéria braquial – 10 cm acima da prega do cotovelo, na face medial;
- na artéria tibial anterior – 19 cm acima do pé;
- na artéria tibial posterior – 25 cm acima do pé;
- na artéria pediosa – a 17 cm do hálux.

Inicialmente, obtivemos uma elevação da CPK conforme esperado, devido ao procedimento em questão com punções musculares, mas os níveis se normalizaram no quinto dia (Figura 3). Houve, ainda, aumento de temperatura local em toda a perna esquerda, com diminuição da dor logo nos primeiros dias, reduzindo as necessidades de analgésicos potentes.

Os índices T/B (Figura 4) e pico de velocidade sistólica (Figura 5) mostraram alterações já no quinto

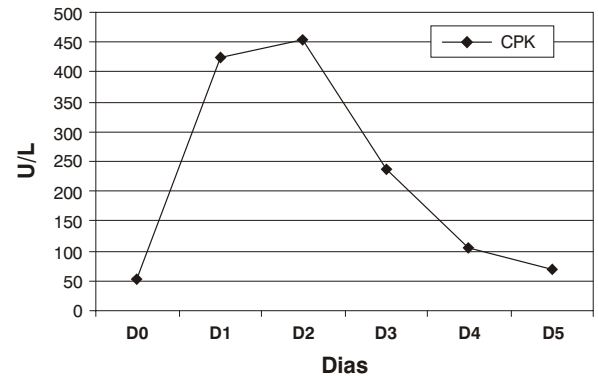

Figura 3 - Variação da creatina fosfoquinase

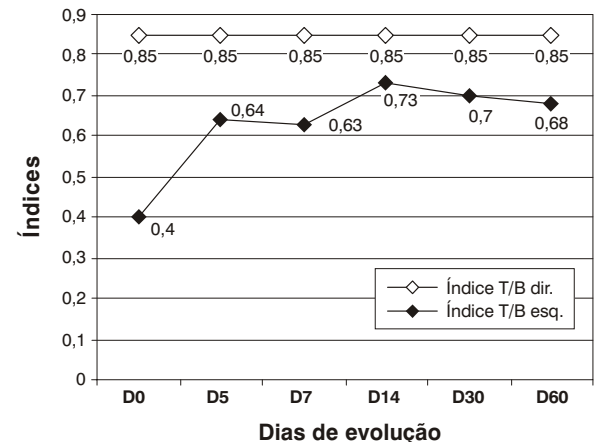

Figura 4 - Variação dos índices pressóricos dos membros inferiores (índice tornozelo/braço)

dia, com um aumento importante, que se mantém até o momento.

Já no décimo dia após o procedimento, obtivemos uma melhora significativa nos padrões perfusionais cintilográficos, com incremento relativo médio de 51,6% da quantificação entre os estudos pré e pós-procedimento. Esse incremento se manteve no controle no 35º dia pós-procedimento (Figura 6).

Também observamos um aumento substancial na vascularização da perna e pé esquerdo no 30º dia, quando comparamos as arteriografias digitais pré e pós-procedimento, inclusive com visualização de artérias de maior calibre que não eram visualizadas anteriormente, agora profundas por colaterais (Figura 7).

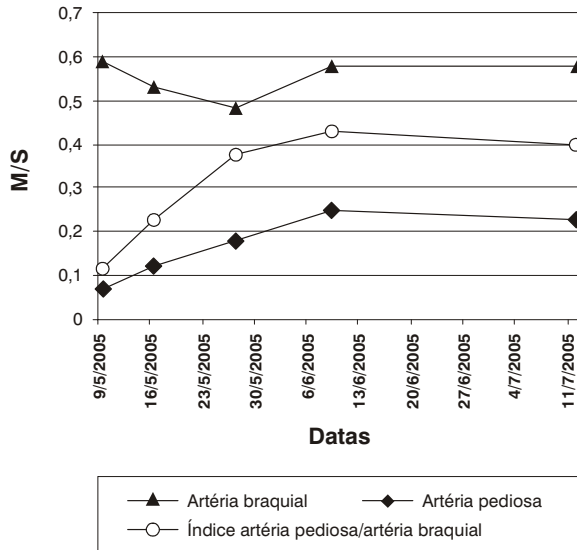

Figura 5 - Variações da velocidade sistólica de pico

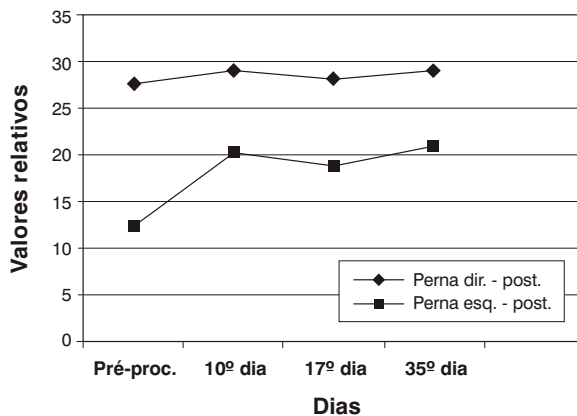

Figura 6 - Análise cintilográfica da perfusão

Esses dados se mantêm, após 7 meses de seguimento, com cicatrização completa da lesão e supressão total da dor em repouso (Figura 8).

**Discussão**

Ainda não se conhece o mecanismo pelo qual as células mononucleares da medula possam produzir novos vasos.

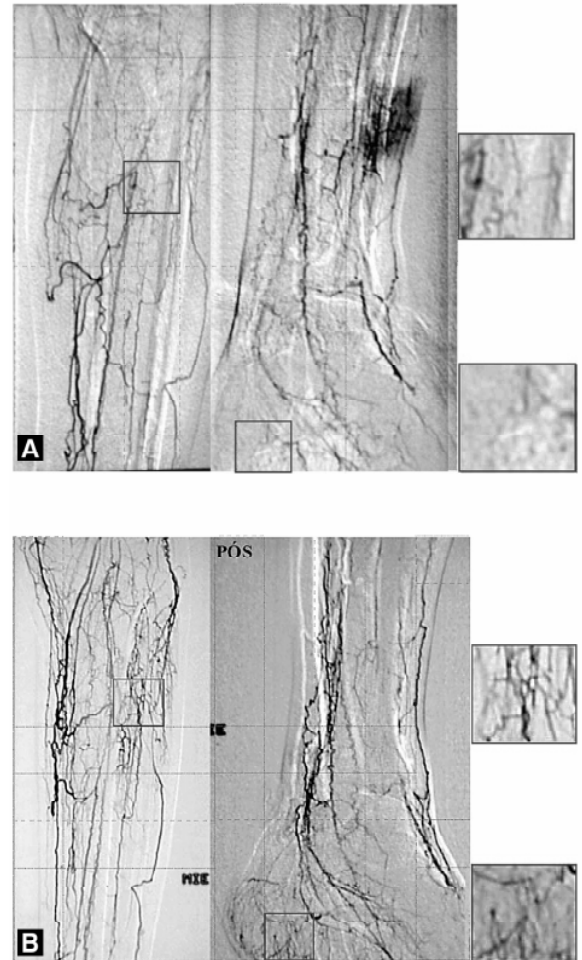

Figura 7 - A) Arteriografia pré-procedimento; B) arteriografia pós-procedimento

Aventa-se a hipótese de que seriam células progenitoras endoteliais, que, uma vez na corrente sangüínea, seriam mobilizadas por substâncias liberadas na zona isquêmica (*milieu-dependent*)<sup>3</sup>, que poderiam ser fatores de crescimento endoteliais (*vascular endothelial growth factor*), fatores de crescimento dos fibroblastos (*fibroblast growth factor*), citocinas, angiopoietinas e outros<sup>4</sup>.

Outra hipótese é de que essas células-tronco possuiriam, elas mesmas, esses fatores de crescimento que concorreriam para a formação de novos vasos, inclusive estimulando células progenitoras “residentes” na região da isquemia (ação parácrina). Ainda uma terceira hipótese sugere que as células-tronco



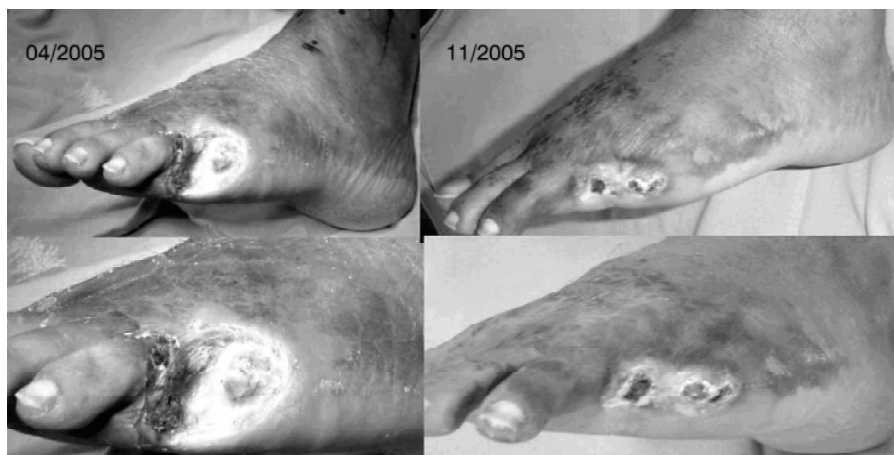

**Figura 8** - Evolução da gangrena do pé

melhorariam o funcionamento do endotélio dos vasos remanescentes na região doente, e este endotélio secretaria fatores de estímulo à criação de novos vasos<sup>5</sup>. Tem-se como possível e até provável uma associação dessas três hipóteses.

Esses novos vasos (neovascularização) se formariam de três maneiras:

- Angiogênese – capilares que resultariam de brotos que se originariam de vasos já existentes e seriam produzidos pelos fatores já citados<sup>6</sup>;
- Arteriogênese – aparentemente, a partir da ativação de vasos “adormecidos”, embora alguns acreditem na possibilidade de neoformação, a arteriogênese seria estimulada pelas variações no *shear stress*<sup>7</sup>;
- Vasculogênese – formação de novos vasos ou remodelação de vasos já existentes, por células progenitoras que seriam mobilizadas pela isquemia<sup>8</sup>.

Parece que a arteriogênese é o mecanismo mais efetivo no aumento da circulação (20 a 30 vezes), enquanto a angiogênese aumenta duas a três vezes, e a vasculogênese ainda não foi adequadamente dimensionada<sup>9</sup>.

No nosso caso, conseguimos detectar um significativo aumento na circulação por meios indiretos; índice T/B, que aumentou de 0,4 para 0,7; índice de velocidade sistólica de pico, que foi de 0,22 para 0,396 m/s; por cintilografia, que mostrou aumento de mais de 50%; pela supressão da dor em repouso, antes intensa; e,

finalmente, pela melhora na granulação e cicatrização da úlcera isquêmica resultante da desarticulação do quarto e quinto pododáctilo, além da melhora na coloração e temperatura da perna e do pé.

A angiografia feita no 30º dia pós-operatório mostrou um consistente aumento da rede vascular. Teve-se o cuidado de fazer o exame pré e pós-operatório com técnicas idênticas, injetando-se a mesma quantidade de contraste e com a mesma pressão. As comparações eram feitas entre exposições com tempo igual, o que era confirmado pela densidade igual dos troncos arteriais maiores. Mediante uma quadriculação da chapa radiográfica, contavam-se os vasos em cada quadro.

Nosso paciente era relativamente jovem e não apresentava sinais de doença aterosclerótica. Ele sofreu embolização periférica a partir de aneurisma secundário a aprisionamento da artéria poplítea, com obstrução de todas as artérias da perna e necrose do quarto e quinto pododáctilo. As injeções de células-tronco foram feitas diretamente na panturrilha, por duas razões: porque a eficiência seria maior (maior concentração local), e os eventuais efeitos colaterais seriam menores do que se houvesse injeção sistêmica.

Os resultados são muito animadores, mas, obviamente, há necessidade de um número maior de casos e randomização. Os resultados no tratamento da miocardiopatia isquêmica são muito positivos<sup>10-12</sup>, e na isquemia de membros há um volume muito grande de trabalhos experimentais<sup>4,13-17</sup> e trabalhos clínicos<sup>5,18-23</sup>,

mostrando resultados muito promissores. Nos trabalhos, tanto clínicos quanto experimentais, chama-se a atenção para possíveis efeitos colaterais, como formação de tumores, agravamento de retinopatia proliferativa e formação de angiomas, embora nenhum relato de caso com esse tipo de complicação tenha ocorrido. Apesar disso, o protocolo sugere a pesquisa prévia de marcadores tumorais e estudo prévio do fundo de olho. Pesquisam-se também as dislipidemias que supostamente tornariam pior o funcionamento do endotélio, assim como o diabetes de difícil controle e a idade. A idade avançada comprovadamente diminui as células progenitoras circulantes, que vivem num processo de reconstrução permanente dos tecidos, e esse processo enfraquece com a idade<sup>9</sup>.

Depois que se conseguir provar a segurança e a exequibilidade, deve-se passar para estudos randomizados e duplos-cegos, para, então, obter conclusões mais consistentes.

### Referências

1. Wottawa A, Klein G, Altmann H. A method for the isolation on human and animal lymphocytes with Ficoll-Urografin. *Wien Klin Wochenschr.* 1974;86:161-3.
2. Peper RJ, Zee TW, Mickelson MM. Purification of lymphocytes and platelets by gradient centrifugation. *J Lab Clin Med.* 1968;72:842-8.
3. Wang JS, Shum-Tim D, Galipeau J, Chedrawy E, Eliopoulos N, Chiu RC. Marrow stromal cells for cellular cardiomyoplasty: feasibility and potential clinical advantages. *J Thorac Cardiovasc Surg.* 2000;120:999-1005.
4. Al-Khalidi A, Al-Sabti H, Galipeau J, Lachapelle K. Therapeutic angiogenesis using autologous bone marrow stromal cells: improved blood flow in a chronic limb ischemia model. *Ann Thorac Surg.* 2003;75:204-9.
5. Higashi Y, Kimura M, Hara K, et al. Autologous bone-marrow mononuclear cell implantation improves endothelium-dependent vasodilation in patients with limb ischemia. *Circulation.* 2004;109:1215-8.
6. Carmeliet P. Angiogenesis in health and disease. *Nat Med.* 2003;9:653-60.
7. de Muinck ED, Simons M. Re-evaluating therapeutic neovascularization. *J Mol Cell Cardiol.* 2004;36:25-32.
8. Asahara T, Masuda H, Takahashi T, et al. Bone marrow origin of endothelial progenitor cells responsible for postnatal vasculogenesis in physiological and pathological neovascularization. *Circ Res.* 1999;85:221-8.
9. Simons M. Angiogenesis where do we stand now? *Circulation.* 2005;111:1556-66.
10. Olivares E, Ribeiro VP, Werneck JPS, et al. Cellular cardiomyoplasty with bone marrow cells improves cardiac performance in heart failure induced by healed infarct in rats. *J Am Coll Cardiol.* 2003;41:181A.
11. Dohmann HFR, Perin EC, Borojevic R, et al. Melhora sintomática e da capacidade de exercício após transplante autólogo, transendocárdico, de células mononucleares da medula óssea em pacientes com cardiopatia isquêmica grave, sustentada até o sexto mês de evolução. *Arq Bras Cardiol.* 2005;84:360-6.
12. Orlic D, Kajstura J, Chimenti S, et al. Bone marrow cells regenerate infarcted myocardium. *Nature.* 2001;410:701-5.
13. Asahara T, Murohara T, Sullivan A, et al. Isolation of putative progenitor endothelial cells for angiogenesis. *Science.* 1997;275:964-7.
14. Bishop ET, Bell GT, Bloor S, Broom IJ, Hendry NF, Wheatley DN. An in vitro model of angiogenesis: basic features. *Angiogenesis.* 1999;3:335-44.
15. Tamarat R, Silvestre JS, Kubis N, et al. Endothelial nitric oxide synthase lies downstream from angiotensin II-induced angiogenesis in ischemic hindlimb. *Hypertension.* 2002;39:830-5.
16. Iba O, Matsubara H, Nozawa Y, et al. Angiogenesis by implantation of peripheral blood mononuclear cells and platelets into ischemic limbs. *Circulation.* 2002;106:2019-25.
17. Shintani S, Murohara T, Ikeda H, et al. Augmentation of postnatal neovascularization with autologous bone marrow transplantation. *Circulation.* 2001;103:897-903.
18. Tateishi-Yuyama E, Matsubara H, Murohara T, et al. Therapeutic angiogenesis for patients with limb ischemia by autologous transplantation of marrow cells: a pilot study and randomised, controlled trial. *Lancet.* 2002;360:427-35.
19. Kawamura A, Horie T, Tsuda I, et al. Prevention of limb amputation in patients with limb ulcers by autologous peripheral blood mononuclear cell implantation. *Ther Apher Dial.* 2005;9:59-63.
20. Huang PP, Li SZ, Han MZ, et al. Transplantation of autologous peripheral blood cells for the treatment of lower limb arteriosclerosis obliterans. *Zhonghua Xue Ye Xue Za Zhi.* 2003;24:308-11.
21. Yang XF, Wu YX, Wang HM, et al. Autologous peripheral blood stem cells transplantation in treatment of 62 cases of lower extremity ischemic disorder. *Zhonghua Nei Ke Za Zhi.* 2005;44:95-8.
22. Huang PP, Li SZ, Han MZ, et al. Autologous transplantation of peripheral blood stem cells as an effective therapeutic approach for severe arteriosclerosis obliterans of lower extremities. *Thromb Haemost.* 2004;91:606-9.
23. Hernández Ramirez P, Dorticós Balea E, Hernández Padron C, et al. Trasplante de células madre autólogas en el miembro inferior isquémico de un paciente con arteriosclerosis obliterante crítica. *Rev Cubana Hematol Inmunol Hemoter.* 2005;21:33-8.

### Correspondência:

José Dalmo de Araújo  
Rua Castelo D'Água, 3030, Cx. Postal 461  
CEP 15015-210 – São José do Rio Preto, SP  
E-mail: imc@imconline.com.br