



Revista Argentina de Cardiología

ISSN: 0034-7000

revista@sac.org.ar

Sociedad Argentina de Cardiología
Argentina

Morisse, Daniel F.; Gavícola, Rodolfo; Avayú, Daniel
Gradiente extremo en miocardiopatía hipertrófica
Revista Argentina de Cardiología, vol. 80, núm. 4, julio-agosto, 2012, pp. 309-309
Sociedad Argentina de Cardiología
Buenos Aires, Argentina

Disponible en: <http://www.redalyc.org/articulo.oa?id=305326269011>

- Cómo citar el artículo
- Número completo
- Más información del artículo
- Página de la revista en redalyc.org

redalyc.org

Sistema de Información Científica
Red de Revistas Científicas de América Latina, el Caribe, España y Portugal
Proyecto académico sin fines de lucro, desarrollado bajo la iniciativa de acceso abierto

Gradiente extremo en miocardiopatía hipertrófica

Extremely severe gradient in hypertrophic cardiomyopathy

DANIEL F. MORISSE¹, RODOLFO GAVÍCOLA¹, DANIEL AVAYÚ²

La imagen corresponde a un paciente de 73 años, de sexo masculino, tabaquista importante de larga data e hipertenso, sin otros antecedentes relevantes, que concurrió para la realización de un eco-Doppler cardíaco por presentar en el examen físico un soplo sistólico 2/6 en foco aórtico, con un diagnóstico presuntivo de

estenosis valvular aórtica. Se encontraba asintomático. En el estudio se halló que el paciente presentaba una miocardiopatía hipertrófica parcialmente obstructiva al tracto de salida del ventrículo izquierdo, con registros de velocidad pico sistólica mayor de 7 metros por segundo y gradiente intraventricular mayor de 200 mm Hg.

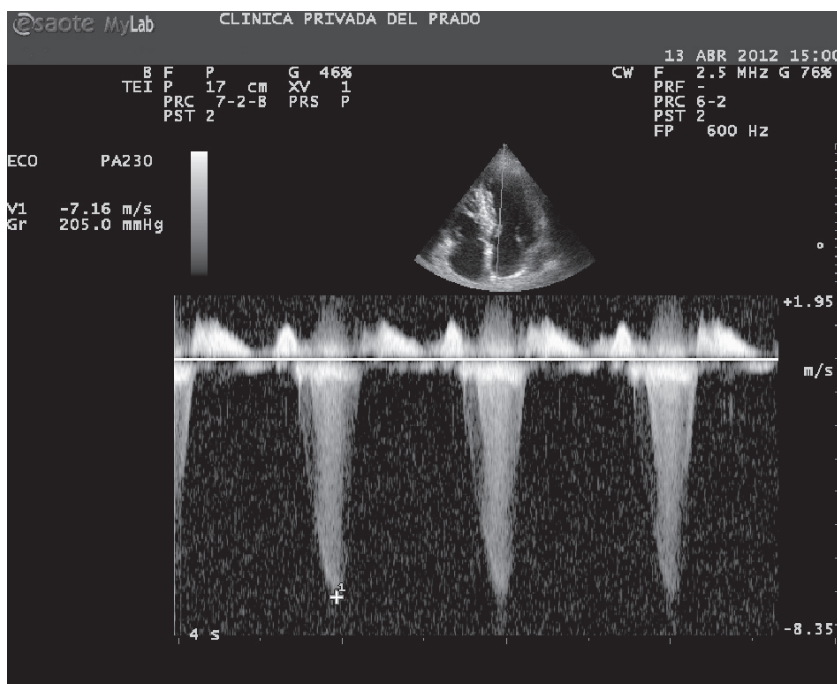

¹ Médico ecocardiografista. Clínica Privada del Prado, Córdoba

² Jefe de Ecocardiografía del Hospital "Teodoro Álvarez", Buenos Aires
e-mail: danielmorisse@yahoo.com.ar