



Revista CES Medicina Veterinaria y
Zootecnia

E-ISSN: 1900-9607

revistamvz@ces.edu.co

Universidad CES
Colombia

Benavides Melo, Carmenza Janneth; Chaves Velásquez, Carlos Alberto; Astaiza
Martínez, Juan Manuel; Vallejo Timarán, Darío Antonio; Ruiz Salazar, Anghy Marcela
Linfoma difuso de células B rico en células T en un canino: reporte de caso
Revista CES Medicina Veterinaria y Zootecnia, vol. 12, núm. 1, enero-abril, 2017, pp. 53-
69
Universidad CES
Medellín, Colombia

Disponible en: <http://www.redalyc.org/articulo.oa?id=321451214006>

- Cómo citar el artículo
- Número completo
- Más información del artículo
- Página de la revista en redalyc.org

redalyc.org

Sistema de Información Científica
Red de Revistas Científicas de América Latina, el Caribe, España y Portugal
Proyecto académico sin fines de lucro, desarrollado bajo la iniciativa de acceso abierto

Reporte de caso

Canine diffuse lymphoma of B-cell rich in T-cell: a case report

Linfoma difuso de células B rico en células T en un canino: reporte de caso

Linfoma difuso de células B rico em células T em um canino: relato de caso

Carmenza Janneth Benavides Melo¹ ✉, CvLAC, MV Esp, MSc; Carlos Alberto Chaves Velásquez¹, CvLAC, MV, Esp; Juan Manuel Astaiza Martínez¹, CvLAC, MVZ, Esp, MSc; Darío Antonio Vallejo Timarán², CvLAC, MV, Esp; Anghy Marcela Ruiz Salazar¹, Estudiante MV.

Fecha correspondencia:

Recibido: 24 de agosto de 2016.

Aceptado: 17 de marzo de 2017.

Forma de citar:

Benavides Melo CJ, Chaves Velásquez CA, Astaiza Martínez JM, Vallejo Timarán DA, Ruiz Salazar AM. Linfoma difuso de células B rico en células T en un canino: reporte de caso. Rev. CES Med. Zootec. 2017; Vol 12 (1): 53-69.

[Open access](#)

[© Copyright](#)

[Creative commons](#)

[Ethics of publications](#)

[Peer review](#)

[Open Journal System](#)

DOI: <http://dx.doi.org/10.21615/cesmvz.12.1.5>

ISSN 1900-9607

Filiación:

¹ Grupo de investigación en Medicina Interna y Farmacología

Comparte



Abstract

Was reported a diffuse large cell lymphoma, both B cell and rich in T cell, low-grade behavior multicenter, diagnosed by histopathological and immunohistochemical evaluation. In February 2016 in the veterinary clinic "Carlos Martinez H." University of Nariño, Pasto, Colombia, entered a canine female, crossbreed, eight years old; owner reported the presence of two masses in neck, with decay, anorexia and weight loss. Was taken a sample fine-needle biopsy aspiration (FNA) of submandibular masses and popliteal lymph nodes, showing neoplastic proliferation of round cells of lymphoid feature, so the owner decided to perform euthanasia and necropsy. Were sampled for inclusion paraffin technique, and staining hematoxylin - eosin (H / E), further immunohistochemical antibodies to CD45, CD3 and CD79a DAKO® which were applied and were compared with hematoxylin-eosin finds. Findings belong to diffuse lymphoma diffuse of B-cell rich in low-grade T-cell with multicentric distribution with metastases in pancreas, liver, lung, small intestine, bone marrow and skin. In conclusion, use of immunohistochemically markers proves a useful tool for diagnosis of lymphoid neoplasms when the findings are correlated with clinical and histopathological evaluation.

Keywords: cytology, histopathology, immunohistochemistry, lymphoid neoplasia, dog.

Resumen

Se reporta el caso de un Linfoma difuso de células grandes de células B rico en células T de bajo grado de comportamiento multicéntrico diagnosticado mediante evaluación histopatológica e inmunohistoquímica en un canino. En febrero de 2016 se remite al área de cátedra y servicio de patología veterinaria de la Universidad de Nariño, Pasto, Colombia, un canino hembra mestiza de ocho años de edad; el propietario reporta la presencia de dos masas en el cuello, decaimiento, anorexia y pérdida de peso. Se realiza biopsia por aspiración con aguja fina (BACAF) de masas submandibulares y linfonodos poplíteos evidenciando proliferación neoplásica de

Veterinaria (Mifarvet), Programa de Medicina Veterinaria, Universidad de Nariño. Calle 18 Kra 50, Ciudadela Universitaria Torobajo, Pasto, Colombia.

² Grupo de investigación en Medicina Interna y Farmacología Veterinaria (Mifarvet), Programa de Medicina Veterinaria, Universidad de Nariño; Escuela de Medicina Veterinaria, Universidad de Antioquia,

células redondas de característica linfoide, por lo cual el propietario decidió realizar eutanasia y necropsia. Se tomaron muestras para realizar la técnica de inclusión en parafina y coloración de Hematoxilina – Eosina (H/E) de rutina, adicionalmente se emplearon anticuerpos inmunohistoquímicos para CD45, CD3 y CD79a DAKO® los cuales se aplicaron a médula ósea, nódulos linfáticos, piel y fueron contrastados con hematoxilina de Meyer. Los hallazgos de H/E e inmunohistoquímica corresponden a un linfoma difuso de células B rico en células T de bajo grado, de comportamiento multicéntrico con metástasis en páncreas, hígado, pulmón, intestino delgado, médula ósea y piel. Se concluye que el uso de marcadores inmunohistoquímicos demuestran ser una herramienta de gran utilidad para el diagnóstico de neoplasias linfoides al correlacionarlos con la evaluación clínica e histopatológica.

Palabras clave: *citología, histopatología, inmunohistoquímica, neoplasia linfoide, perro.*

Resumo

O caso de um linfoma difuso de células grande de células B rico em células T baixo grau comportamento multicêntrico diagnosticada por histopatológico e imuno-histoquímica em um canino é relatado. Em fevereiro de 2016, refere-se à área de ensino e serviço de patologia veterinária da Universidade de Nariño, Pasto, Colômbia, uma fêmea mestiça canino oito anos de idade; o proprietário relatou a presença de dois massas cervicais, deterioração, anorexia e perda de peso. Biópsia aspiração é executada com aspiração com agulha fina (FNA) de massas dos nodos linfáticos submandibulares poplítea e que mostram a proliferação neoplásica de células redondas recurso linfoide, ou que o proprietário decidiu eutanásia e necropsia. Foram tomadas amostras para inclusão em parafina técnica e hematoxilina - eosina (H/E), adicionalmente foi usado os anticorpos imuno-histoquímica CD45, CD3 e CD79a - DAKO® que foram aplicadas para a medula óssea, os nódulos linfáticos, e a pele a foram comparadas com a corante hematoxilina de Meyer. Os resultados de H/E e imuno-histoquímica para corresponder a um linfoma difuso de células grande de células B rico em células T baixo grau comportamento multicêntrico com metástase no pâncreas, fígado, pulmão, intestino delgado, medula óssea e pele. Conclui-se que o uso de marcadores imuno-histoquímica se revela uma ferramenta útil para o diagnóstico de neoplasias linfoides para correlacionar com a avaliação clínica e histopatológica.

Palavras-chave: *citologia, histopatologia, imuno-histoquímica, neoplasia linfoide, cão*

Introducción

El linfoma es un tumor maligno que se origina de los linfonodos y tejido linfático, corresponde entre el 5 – 24% de las condiciones neoplásicas del perro ^{1, 2, 3}.

Esta neoplasia se presenta en caninos, comúnmente entre los 6 a 12 años de edad, sin diferencias entre sexos ^{1, 4, 5}, siendo la alteración linfoproliferativa de mayor incidencia en pequeños animales ⁶.

Las clasificaciones de los linfomas han sido diversas y han ido evolucionando en los últimos años. La mayoría de los esquemas han sido adaptados de linfomas humanos. La clasificación de la Kiel y Working Formulation, consideran únicamente los criterios morfológicos, como el crecimiento dentro del linfonódulo (nodular o difuso), y el tamaño de las células neoplásicas (pequeñas, grandes o mixtas) ⁷. La clasificación propuesta por la Organización Mundial de la Salud (OMS) en 2008 separa los linfomas desde su origen celular como célula precursora o célula madura y define

cada tipo según características clínicas, morfológicas, inmunofenotípicas y genéticas ^{8, 10} obteniendo como ventaja la caracterización de los linfomas extraganglionares, distinguiendo cada entidad histopatológica según la diferenciación, tamaño celular y la agresividad ⁹⁻¹¹. La aplicación de la clasificación histológica de la OMS es un sistema práctico para patólogos veterinarios no especialistas en hematopatología ^{12, 13} (Tabla 1, Figura 1).

Tabla 1. Clasificación de las neoplasias linfoides según la Organización Mundial de la Salud para el uso en animales. Fuente: Jubb, Kennedy, and Palmers (2016) ¹¹, modificado de la OMS ^{12, 14}.

Neoplasias de células B

Neoplasias de precursores de células B

- *Linfoma linfoblástico de células B / leucemia linfoblástica de células B.*

Neoplasias de células B maduras (periféricas)

- *Leucemia linfocítica crónica de células B / linfocitos de célula pequeña.*
 - Linfoma de células B de células pequeña

Linfoma de células B

- *Linfoma difuso de célula grande de linfocitos B*
 - Centroblástico
 - Immunoblástico
 - Anaplásico
 - Rico en células T
 - Granulomatosis linfomatoide
- *Linfoma folicular de células B*
 - Grados I, II, y III
- *Linfoma marginal de células B zonal*
 - Linfoma marginal nodal zonal
 - Linfoma marginal esplénico zonal
 - MALT (tejido linfóide asociado a mucosas)
- *Linfoma de células de manto*
- *Linfoma Burkitt-like*
- *Plasmocitoma extramedular*
- *Mieloma múltiple*

Neoplasias de células T

Neoplasias de células T y células NK (Natural killer)

Neoplasias de precursores de células T

- *Leucemia linfoblástica de células T / Linfoma linfoblástico de células T*

Neoplasias de células T Maduras (periféricas)

- *Linfoma Nodal de células T*
 - Linfoma zonal de células T
 - Linfoma periférico de células T no especificado
 - Linfoma de células grande tipo T anaplásico
 - Linfoma de células T angioinmunoblástico
- *Enteropatía asociado a linfoma de células T (EATL)*
 - De célula grande: EATL tipo 1
 - De célula pequeña: EATL tipo 2
- *Linfoma extranodal de células T*
 - Linfoma de células T hepatoesplénico
 - Linfoma de células T hepatocitotrópico
 - Linfoma de células T periférico no especificado
- *Linfoma cutáneo de células T*
 - Linfoma cutáneo epiteliotrópico de células T
 - o Micosis fungoide
 - o Reticulosis pagetoide
 - o Síndrome de Sézary
 - Linfoma cutáneo de células T no epiteliotrópico
 - o Linfoma periférico de células T no especificado.
 - o Linfoma de células T subcutáneo "panniculitis-like"
 - o Linfoma de célula grande anaplásico de células T
- *Leucemia linfocítica células grandes tipo T granular*
 - Leucemia linfocítica granular aguda de células grande tipo T
 - Leucemia linfocítica granular crónica de células grande tipo T

MALT, mucosa-associated lymphoid tissue; NK, natural killer.

Folicular

Hiperplasia folicular benigna	Linfoma folicular de células B
Retención de manto; cúmulos de células pequeñas fuertemente teñidas.	Ningún manguito del manto, con los vasos comprimidos entre los folículos.
Las células tienen polaridad relacionada con el antígeno: zona profunda oscura y zona clara superficial, de mejor observación en los folículos cercanos a la capsula.	Proporción uniforme de células grandes a intermedias (centroblastos a centrocitos) en todos los folículos.
Cuerpo folicular tenible	Cuerpo folicular tenible
Numerosos macrófagos.	Macrófagos ausentes
	Grado basado en los centroblastos en 400 x: FL grado 1 = 0-5; FL grado 2 = 6-15; FL grado 3 > 15.

Linfoma de zona marginal (células tipo B)
Sito primario bajo o nódulo.
Los de origen esplénico son localmente extensivos originándose y coalesciendo en las arteriolas.
Los de nódulos y folículos esplénicos, se originan en las células de los centros germinales. Son redondeadas de tamaño medio. Núcleo con la cromatina periférica, nucleolo prominente de ubicación central levemente teñidos.
Citoplasma con límites definidos. Mitois ausentes en estadios iniciales. (hiperplasia – mixta de células de manto)

Tamaño nuclear (vs. tamaño del eritrocito RBC)

Grande (≥ 2 x RBC)

Intermedio (1.5 x RBC)

pequeño (1-1.25 x RBC)

Linfoma nodal de zona T
Etapas iniciales: núcleos pequeños sin mitosis, cromatina densa sin detalle nuclear.
Casos avanzados: núcleos de tamaño intermedio, cromatina densa, nucleólos débiles, citoplasma luminoso abundante, pocas mitosis, ectasia sinusal.
A pesar que se encuentran ocupado el paracortex por cordones, no se pierde la arquitectura medular ni del seno subcapsular, prominentes vénulas postcapilares, los folículos B se comprimen contra trabéculas.
(Nota: hay hiperplasia de células dendríticas).

Linfoma de manto de células B
Principalmente localizado en bajo, raro en el nódulo. Núcleos de tamaño intermedio, más pequeño que MZL: redondo, cromatina densa, nucleólos pequeños o no aparentes, poco citoplasma, sin mitosis en los primeros casos. Núcleos más grandes con nucleólos en casos blastoides. Se asemejan a células germinales grandes que se desvanecen.
Rodeado por un número variable de células MZL y células plasmáticas.

Difuso

Linfoma de linfocitos B difuso de célula grande
Núcleos uniformes redondeados o hendidos.
Centroblástico Núcleos de forma uniforme, nucleólos múltiples que inciden en la membrana nuclear, citoplasma escaso.
Imunoblastico > 90% de las células tienen núcleos redondos u ovales uniformes con nucleolo único central.
Linfoma de linfocitos B de célula grande rico en células T.
Pocas células B grandes en medio de pequeñas células T no neoplásicas. Estroma abundante con necrosis isquémica focal.

Linfoma linfoblástico
Núcleos de tamaño intermedio, redondos a ovales, con moderada anisocariosis.
Cromatina densa y dispersa, múltiples nucleólos pequeños, escaso citoplasma basófilo. Tasa mitótica alta con cromosomas que no están claramente definidos. Célula B o célula T (la mayoría son células T).

Linfoma anaplásico de célula grande
Poco común.
Se observan algunas células multinucleadas, núcleos muy irregulares
(herradura o alargados);
A menudo citoplasma vacuado.
Principalmente de célula T, pero puede ser de célula B.
Diferenciar del Sarcoma histiocítico.

Linfoma periférico de célula T
Anisocariosis y poiquilocitosis

linfoma linfoplasmocítico Raro.
Nodal, de núcleo pequeño, citoplasma intensamente rojo, escasas mitosis.

Linfoma linfocítico de célula pequeña / leucemia crónica linfocítica (CLL) Raro. Núcleo pequeño, escasas figuras mitóticas.

Tasa mitótica por campo a 400 X

Bajo (0-5/HPF)

Medio (6-10/HPF)

Alto (> 10/HPF)

Figura 1. Esquema de diagnóstico de los linfomas más comunes en caninos. Fuente: modificado de Jubb, Kennedy, and Palmers. 2016 ¹¹.

La localización más común corresponde a los linfonodos del cuello, y supraclaviculares. Según el sitio de su ocurrencia, el linfoma se puede dividir en: multicéntrico, gastrointestinal, cutáneo, del sistema nervioso central y nodo extra- linfático entre otros ¹.

El linfoma multicéntrico corresponde a la presentación más frecuente; el linfoma de células B se presenta en un 60% a 70% y el originario de células T en un 30% a 40% de los casos ^{1,15,16}. Un 7,5% de los casos corresponden a otros tipos de linfomas ^{5,7}.

Los signos clínicos más típicos se manifiestan con agrandamiento progresivo, cambios en consistencia y textura y dolor de los linfonodos; su presentación frecuentemente se asocia con un historial de enfermedad no definida, inapetencia con un curso de días o unas pocas semanas. La signología clínica presentada refleja la disfunción del tejido u órgano afectado como úlceras, vómito, ictericia, entre otros^{1,17}. Las anormalidades en el laboratorio clínico son poco específicas a excepción de la presencia de hipercalcemia en un 20 a 40% de los linfomas de células T y la detección en sangre periférica de linfocitos anormales en un 10 a 20% de los casos de linfomas de células B ^{18,19}.

El diagnóstico de neoplasias linfoides es un proceso que requiere de varias etapas que incluye el examen clínico, diagnóstico por imagen, citología, hematología, perfil bioquímico, histopatología y técnicas auxiliares como la citometría de flujo e inmunofenotificación ²⁰.

La inmunofenotipificación puede realizarse mediante citometría de flujo y por inmunohistoquímica, la ventaja de la primera es que se pueden analizar muestras más pequeñas obtenidas mediante técnicas menos invasivas. En contraste, la inmunohistoquímica tiene como ventaja la identificación de los subconjuntos de células conservando la arquitectura de los nódulos linfáticos ²¹.

El diagnóstico de linfoma maligno se realiza por histopatología y citología, siendo la inmunohistoquímica, fundamental para los casos donde no se puede alcanzar una caracterización histológica precisa que permita establecer la línea celular involucrada e instaurar un protocolo terapéutico adecuado ^{1,10}.

Una adecuada metodología de diagnóstico permite establecer una aproximación diagnóstica más precisa de las neoplasias derivadas del sistema linfoide. El objetivo del artículo consiste en reportar un caso de un Linfoma difuso de células grandes de células B rico en células T de bajo grado de comportamiento multicéntrico diagnosticado mediante evaluación histopatológica e inmunohistoquímica en un canino.

Descripción del caso

En febrero de 2016 se remite al área de cátedra y servicio de patología veterinaria de la Universidad de Nariño, Pasto, Colombia, un canino hembra mestiza de ocho años de edad y 19 kg de peso para realizar una biopsia por aspiración con aguja fina (BACAF) de masas submandibulares y linfonodos poplíteos.

En los anamnésticos, el propietario reporta la presencia de dos masas en el cuello, decaimiento, anorexia y pérdida de peso, desconociendo el tiempo de evolución del problema. Al examen clínico se evidenciaron dos masas localizadas bilateralmente en la región mandibular de 8 cm de diámetro aproximadamente, de consistencia firme e indoloras a la palpación, linfonodos poplíteos e inguinales aumentados de

tamaño, consistencia dura y móviles, tonsilas aumentadas de tamaño, mamas abdominales e inguinales con evidencia de proceso inflamatorio ([Figura 2](#)), adicionalmente, se observó alopecia bilateral simétrica en la zona perianal y región abdominal. En el hemograma se reportó eritrocitosis y leucocitosis con neutrofilia, linfocitosis, eosinofilia y monocitosis.

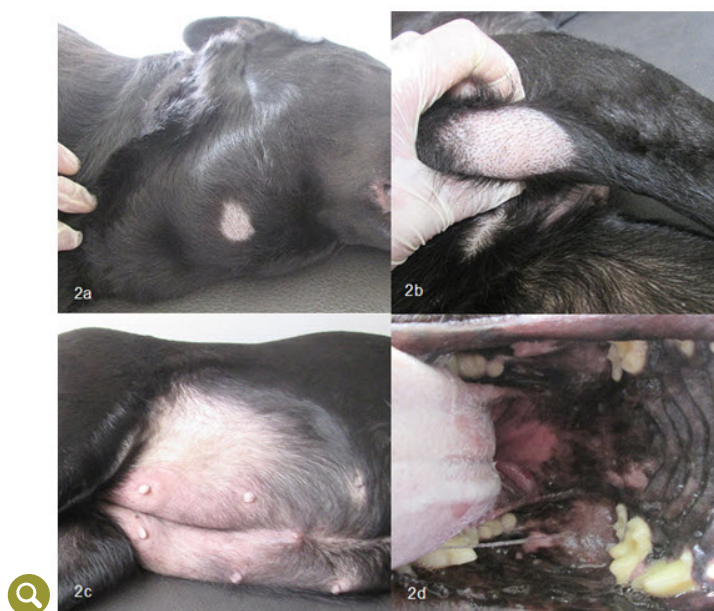

Figura 2. Secuencias de eventos celulares y virales durante la infección del virus de la Enfermedad de Marek.

En la evaluación citológica de las masas submandibulares se evidenció proliferación neoplásica de células redondas de característica linfoide, de gran tamaño con evidente alteración morfológica tanto celular como nuclear (pleomorfismo celular y nuclear, anisocitosis y anisocariosis, megalocitosis y megalocariosis), cromatina de aspecto de grumos, nucléolos evidentes y figuras mitóticas normales y atípicas sugestivo de un linfoma ([Figura 3a](#)).

En la evaluación citológica de los linfonodos poplíteos adicionalmente se observó población celular heterogénea (macrófagos, células plasmáticas y linfocitos), gran cantidad de linfocitos reactivos, debido al aumento de su tamaño, basofilia del citoplasma y la irregularidad de la membrana ([Figura 3b](#)).

Debido a las características reportadas en la evaluación citológica, el propietario decidió realizar eutanasia y necropsia para evaluación macroscópica y microscópica.

Evaluación anatomopatológica

Descripción macroscópica

Apariencia externa. condición corporal 4/5, membranas mucosas oral y conjuntival moderadamente pálidas.

Piel y anexos. Presencia de gran cantidad de material acuoso de aspecto serosanguinolento en tejido subcutáneo, presencia de múltiples focos de hemorragia localizados en tejido subcutáneo de la región abdominal e inguinal.

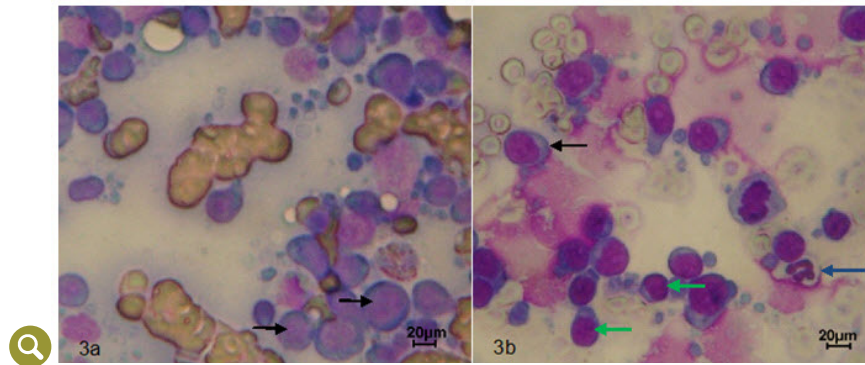

Figura 3. Citología por BACAF, tinción de Giemsa. (a) Linfonodo Mandibular 40x, proliferación neoplásica de células redondas de característica linfoide, de gran tamaño con evidente alteración morfológica tanto celular como nuclear (pleomorfismo celular y nuclear, anisocitosis y anisocariosis, megalocitosis y megalocariosis) (flechas negras). (b) Linfonodo poplíteo 40x, población celular heterogénea: células plasmáticas (flecha negra), neutrófilos (flecha azul) y linfocitos (flechas verdes). Fuente: Área de cátedra y servicio de patología veterinaria de la Universidad de Nariño.

Sistema linfático. Nódulos linfáticos submandibulares, inguinales, cervicales, mesentéricos, mediastínicos, axilares, preescapulares, y mamarios severamente aumentados de tamaño con dimensiones que comprenden entre 3 cm hasta 8 cm de diámetro, coloración beige de consistencia semidura al corte ([Figuras 4a y 4b](#)). Bazo con severo aumento de tamaño, presencia de áreas de coloración blanquecina, de forma irregular de aproximadamente 1 cm de diámetro con distribución multifocal las cuales profundizan al corte ([Figura 4e](#)). Medula ósea de coloración rojiza y de aspecto hemorrágico.

Sistema digestivo. Cavidad abdominal con gran cantidad de líquido acuoso de aspecto serosanguinolento. Estómago moderadamente distendido, mucosa con múltiples áreas de aspecto hemorrágico con distribución multifocal. Intestino: serosa con áreas hemorrágicas distribuidas sobre el borde mesentérico de yeyuno, íleon y colon. Mucosa con moderada cantidad de material de aspecto mucoso de coloración beige en duodeno y yeyuno y de color verde oscuro en íleon, ciego y colon. Hígado con moderado aumento en su tamaño y bordes ligeramente redondeados ([Figura 4c](#)). Páncreas moderadamente pálido y presencia de áreas de aspecto hemorrágico entremezcladas con focos blanquecinos de distribución multifocal ([Figura 4d](#)).

Sistema cardiorrespiratorio. Cavidad torácica con gran cantidad de líquido de aspecto serosanguinolento, con presencia de flóculos y material de aspecto fibrinoso. Presencia de múltiples adherencias que comprometen pared torácica, diafragma corazón y pulmones. Árbol traqueobronquial con abundante cantidad de material de aspecto espumoso, pulmones severamente pálidos con presencia de múltiples áreas de forma irregular de tamaños variables de coloración blanquecina distribuidas al azar en el parénquima pulmonar. Saco pericárdico con moderada cantidad de material de aspecto acuoso. Corazón con moderado aumento de tamaño, de forma redondeada y septo moderadamente desviado.

Sistema genitourinario. Vejiga con múltiples focos de aspecto hemorrágico distribuidas al azar en serosa y mucosa de aspecto engrosado con áreas de aspecto hemorrágico de distribución multifocal. Riñones con moderada congestión en región corticomedular, se observa moderada dilatación de pelvis renal y los uréteres, mucho más acentuada en el uréter del lado derecho.

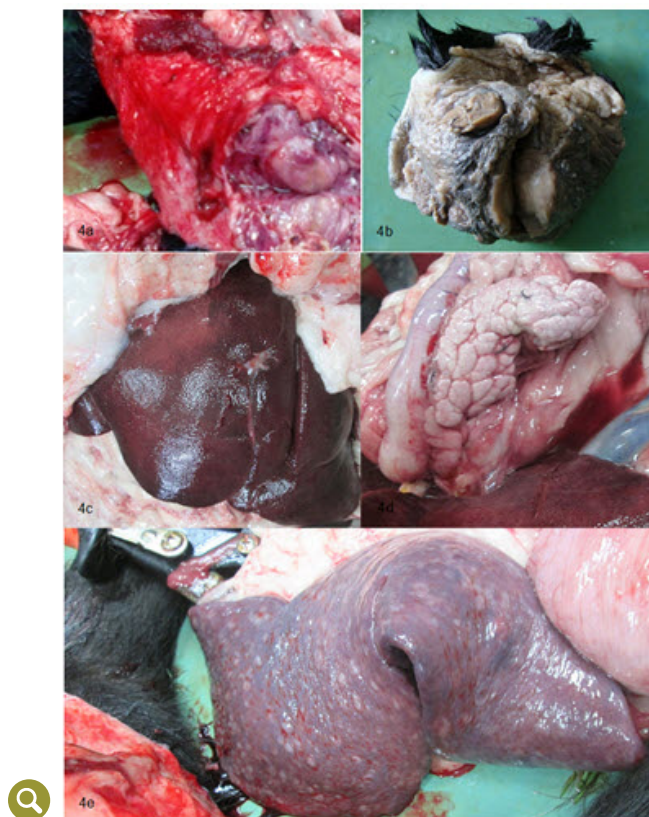

Figura 4. (a) nódulos linfáticos poplíteos con severo aumento de tamaño, consistencia semi-dura al corte, coloración beige entremezclada con áreas rojo-negruzco. (b) Masa de localización cervical correspondiente a los nódulos linfáticos cervicales. (c) Hígado, con moderado aumento del tamaño. (d) Páncreas de aspecto pálido y moderado aumento de tamaño. (e) Bazo con, bordes irregulares y múltiples focos blanquecinos en la superficie con distribución multifocal. Fuente: Área de cátedra y servicio de patología veterinaria de la Universidad de Nariño.

Sistema nervioso. aparentemente normal

Diagnóstico de necropsia. Los hallazgos macroscópicos evidencian un proceso tumoral aparentemente neoplásico de origen linfoide, de comportamiento multicéntrico; adicionalmente las alteraciones observadas en tracto gastrointestinal sugieren una moderada enterocolitis catarral, y los hallazgos en el sistema genitourinario no descartan la participación de un proceso inflamatorio de tipo infeccioso secundario en vejiga ascendente a través de las vías urinarias.

De acuerdo a los resultados de la evaluación macroscópica se tomaron muestras de nódulos linfáticos, bazo, médula ósea, pulmones, riñón, músculo estriado, piel, glándula salival parótida y tejido adiposo. Se fijaron en formol bufferado al 10%, se cortaron y se procesaron mediante la técnica de inclusión en parafina y coloración de Hematoxilina – Eosina (H/E) para evaluación histopatológica.

Evaluación microscópica H/E

Nódulos linfáticos. Se evidencia proliferación celular neoplásica de origen linfoide la cual presenta un patrón de crecimiento infiltrativo que compromete la corteza y médula. Las células son de forma redondeada, de pequeño tamaño, basofílicas intensas, se distribuyen en forma de paquetes celulares densos pobremente delimi-

tados por estroma de tejido conectivo, núcleo de gran tamaño y escaso citoplasma; se evidencia moderado pleomorfismo celular, moderada anisocitosis, y moderada megalocitosis. Se observa moderado pleomorfismo nuclear, moderada anisocariosis y severa megalocariosis. Se contabilizaron tres figuras mitóticas en diez campos al azar a 400x. Adicionalmente se evidenció presencia de células neoplásicas comprometiendo la pared de vasos linfáticos y células neoplásicas en el interior de los mismos ([Figuras 5a, 5b, 5c](#)).

Hígado. Moderados cambios microcirculatorios, focos de congestión y hemorragia con distribución multifocal y centrolobulillar, presencia de múltiples y extensas áreas de infiltrado de células neoplásicas de tipo linfoide con distribución predominantemente centrolobulillar y perilobulillar ([Figura 5d](#)).

Páncreas. Moderados cambios microcirculatorios, focos de congestión y hemorragia con distribución multifocal, se evidencia áreas de metástasis e infiltración de células neoplásicas correspondientes a células aparentemente de origen linfoide ([Figura 5e, 5f](#)).

Bazo. Moderados cambios microcirculatorios focos de congestión hemorragia enlodamiento y eritrofagocitosis. En pulpa blanca se evidencia proliferación celular neoplásica de tipo linfoide las cuales se organizan formando paquetes celulares densos pobremente delimitados, con un patrón de crecimiento infiltrativo que se extiende de forma difusa sobre la pulpa roja. Las células son de forma redondeada, de pequeño tamaño, basofílicas intensas con moderado pleomorfismo celular, moderada anisocitosis, y moderada megalocitosis. Se observó moderado pleomorfismo nuclear, moderada anisocariosis y severa megalocariosis. Se contabilizaron dos figuras mitóticas en diez campos al azar a 400x. Adicionalmente se evidenciaron múltiples áreas de linfocitólisis ([Figura 5g](#)).

Intestino delgado. Se evidencia severos cambios microcirculatorios, múltiples focos de congestión, hemorragia y enlodamiento con distribución multifocal en mucosa, submucosa, muscular. La luz con gran cantidad de detritos celulares, se evidencia focos con modera atrofia y fusión de las vellosidades, focos con cambios asociados a muerte celular en la punta de la vellosidad y escasos focos de hiperplasia del epitelio que recubre la mucosa, núcleos con picnosis, cariorrexis y cariólisis, moderado infiltrado inflamatorio linfoplasmocitario con distribución difusa, severo edema de la submucosa ([Figura 6a](#)).

Intestino grueso. Con similares cambios reportados en el Intestino delgado, pero con menor severidad.

Pulmones. Severos cambios microcirculatorios y múltiples y extensas áreas de congestión, hemorragia, enlodamiento y edema con distribución difusa, presencia de múltiples focos correspondientes a células neoplásicas de origen linfoide; adicionalmente en epitelio bronquiolar se evidencian focos con cambios asociados a muerte celular, áreas de moderada hiperplasia del mismo, moderada hiperplasia de células caliciformes, focos de aplanamiento del epitelio bronquiolar y severo infiltrado inflamatorio predominantemente mononuclear compuesto por macrófagos, células plasmáticas y escasos PMNs neutrófilos con distribución bronquioin-tersticial ([Figura 6b](#)).

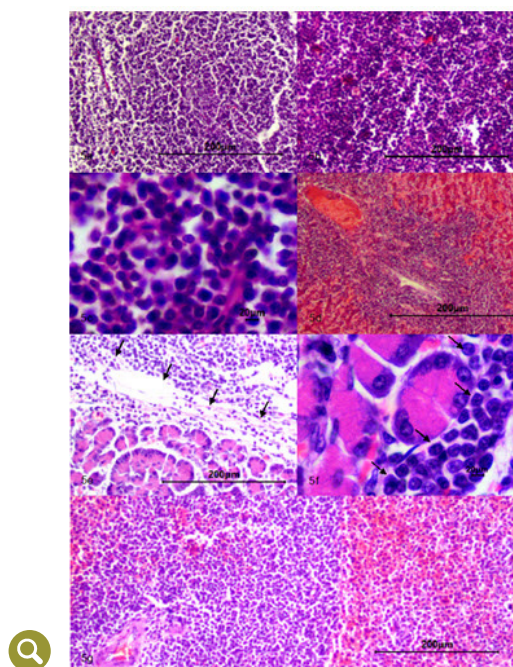

Figura 5. (a, b) Nódulo linfático 10x, con proliferación celular neoplásica de origen linfoide con un patrón de crecimiento infiltrativo que compromete corteza y medula. (c) Nódulo linfático 40x, nótese células neoplásicas correspondientes a linfocitos, de forma redondeada y tamaño pequeño. Se observa moderado pleomorfismo nuclear, moderada anisocariosis y severa megalocariosis. (d) Hígado 10x, nótese la presencia de células neoplásicas que infiltran el parénquima funcional de apariencia linfoide con característica similar a las reportadas en los demás tejidos. (e) Páncreas 10x, (f) Páncreas 40x, se evidencia foco de infiltrado de células neoplásicas de origen linfoide posiblemente asociado a una metástasis (fechas negras). (g) Bazo 10x, en la pulpa blanca se observa proliferación celular neoplásica de tipo linfoide con un patrón de crecimiento infiltrativo pobremente delimitado el cual se extiende al parénquima funcional (Pulpa roja). Fuente: Área de cátedra y servicio de patología veterinaria de la Universidad de Nariño.

Piel. Epidermis aparentemente normal, en la dermis se evidencia proliferación celular neoplásica de células origen linfoide la cual se organiza a manera de paquetes celulares densos y en algunos áreas se organizan en forma de cordones pobremente delimitados por estroma de tejido conectivo que compromete a dermis superficial, dermis profunda, y tejido subcutáneo y tejido muscular. Las células son de forma redondeada núcleos grandes muy escaso citoplasma con moderado pleomorfismo celular, moderada anisocitosis, y moderada megalocitosis. Se evidencia moderado pleomorfismo nuclear, moderada anisocariosis y severa megalocariosis. No se contabilizaron figuras mitóticas en diez campos al azar a 400X, adicionalmente se evidenció la presencia de células neoplásicas dentro de lumen de algunos vasos sanguíneos ([Figura 6c](#)).

Tejido adiposo. Presencia de extensas áreas correspondientes a proliferación de células neoplásicas de origen linfoide con características similares a las mencionadas en hígado y páncreas ([Figura 6d](#)).

Médula ósea. Se evidencia severo aumento de la fracción celular con presencia múltiples focos de células neoplásicas aparentemente de origen linfoide ([Figuras 6e, 6f](#)).

Riñón. Severos cambios microcirculatorios, focos de congestión, hemorragia, y enlodamiento con distribución multifocal. En la corteza se evidencia glomerulos con severa retracción glomerular y glomeruloesclerosis; Sin embargo, se observan algunos focos con presencia de glomerulos de aspecto tumefacto. Se observan áreas con moderado aumento en el espacio de bowman, presencia de material eosinofílico homogéneo y focos de obsolescencia glomerular. Medula: Epitelio tubular con áreas con cambios asociados a muerte celular. Núcleos con picnosis, cariorrexis y cariólisis. Túbulos con presencia de material eosinofílico compatible con proteína, cilindros hialinos y depósitos de mineral.

Músculo estriado. Presencia de infiltración de células neoplásicas de origen linfoide con características similares a las mencionadas en los demás tejidos como páncreas, pulmón, hígado, bazo.

Parótida. Moderados cambios microcirculatorios, múltiples focos de congestión y hemorragia con distribución multifocal y presencia de células neoplásicas las cuales infiltran el parénquima funcional aparentemente de origen linfoide con característica similar a las reportadas en los demás tejidos.

Diagnóstico H/E

Los hallazgos microscópicos corresponden a un linfoma difuso de células grandes de comportamiento multicéntrico.

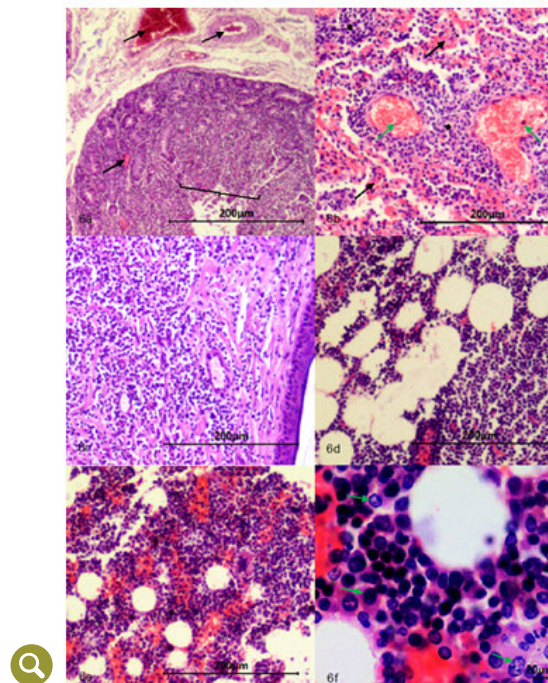

Figura 6. (a) Intestino delgado 4x con cambios microcirculatorios, múltiples focos de congestión, hemorragia y enlodamiento con distribución multifocal en mucosa y submucosa (flechas negras), mucosa con atrofia y fusión de las vellosidades (llave). (b) Pulmón 10x con severos cambios microcirculatorios (múltiples focos de congestión (flechas verdes), hemorragia y enlodamiento (flechas negras) con distribución multifocal, presencia de múltiples focos correspondientes a células neoplásicas de origen linfoides de las cuales corresponden a metástasis pulmonar (estrellas negras). (c) Piel 4x, dermis con evidencia de proliferación celular neoplásica de origen linfoides, se organiza a manera de paquetes celulares densos pobremente delimitados por estroma de tejido conectivo con un patrón de distribución infiltrativo. (d) Tejido adiposo 10x con presencia de células neoplásicas de origen linfoides. (e) Médula ósea 10x, (f) Médula ósea 40x, se evidencia aumento de la fracción celular con presencia de células neoplásicas de origen linfoides (flechas verdes). Fuente: Área de cátedra y servicio de patología veterinaria de la Universidad de Nariño.

Evaluación inmunohistoquímica

Con base en los resultados de la evaluación microscópica en H/E; se emplearon anticuerpos inmunohistoquímicos para CD45, (marcador de tumores de células redondas) DAKO®, CD3 (marcador de elección para tumores de linfocitos T) DAKO® y CD79a (marcador de elección para tumores derivados de linfocitos B) DAKO® dirigidos contra anticuerpos humanos obtenidos de cultivo celular de ratón y conejo (tabla 2). Los cuales se aplicaron a médula ósea, nódulos linfáticos y piel y fueron contrastados con hematoxilina de Meyer. El procedimiento se realizó en Inmunotech Laboratories SAS, Bogotá, Colombia.

Se observó leve inmunomarcación para CD45 y una moderada inmunomarcación para CD3 y CD79a en las células neoplásicas de nódulo linfático, piel y médula ósea (Tabla 2). Sin embargo, la intensidad de la inmunomarcación varió en diferentes áreas del tejido; siendo fuerte en algunas regiones, moderada en otras y escasa en algunos focos (Figuras 7, 8, 9).

Tabla 2. Resultados de la Inmunomarcación. Fuente: autores.

Marcadores empleados para el análisis	Tipo	Origen	Tejido	Inmunomarcación
CD45	Monoclonal	Ratón	Nódulo linfático, piel y médula ósea	+
CD3	Policlonal	Conejo	Nódulo linfático, piel y médula ósea	++
CD79a	Monoclonal	Ratón	Nódulo linfático, piel y médula ósea	++

+ Leve inmunomarcación, ++ moderada inmunomarcación

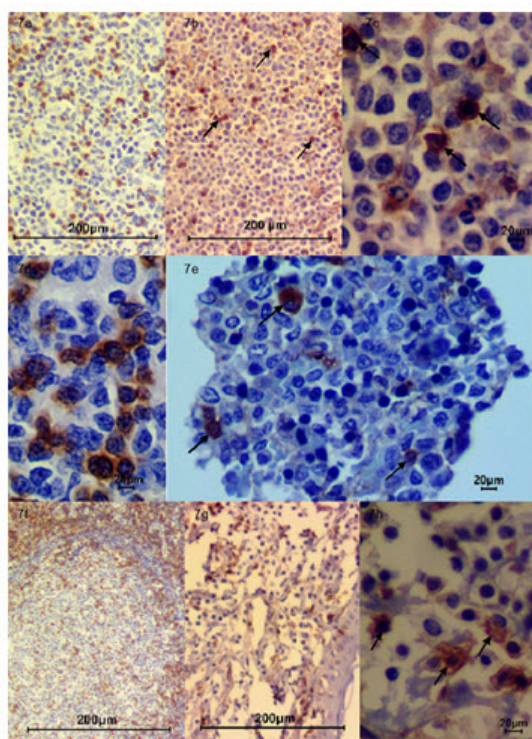

Figura 7. Inmunohistoquímica. (a) Control CD3 Nódulo linfático 10x; (b) CD3 Nódulo linfático 10x, nótese moderada inmunomarcación (flechas negras); (c) CD3 Nódulo linfático 40x, se evidencia moderada inmunomarcación (flechas negras); (d) Control CD3 Nódulo Linfático 40x; (e) CD3 Médula Ósea 40x se evidencia moderada inmunomarcación (flechas negras); (f) Control CD3 Nódulo linfático 4x; (g) CD3 Piel 10x, se evidencia moderada inmunomarcación; (h) CD3 Piel 40x se evidencia moderada inmunomarcación (flechas negras). Fuente: Área de cátedra y servicio de patología veterinaria de la Universidad de Nariño.

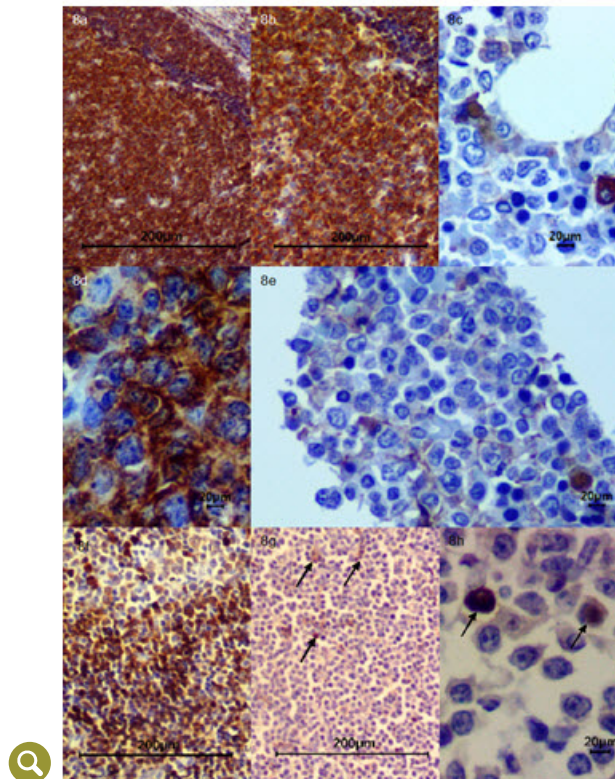

Figura 8. Inmunohistoquímica. (a) Control CD45 Nódulo linfático 4x; (b) Control CD45 Nódulo linfático 10x; (c) CD45 Médula Ósea 40x, nótese leve inmunomarcación de células neoplásicas; (d) Control CD45 Nódulo linfático 40x; (e) CD45 Médula Ósea 40x, se observan células neoplásicas con leve inmunomarcación; (f) Control CD79a Nódulo Linfático 10x; (g) CD79a Nódulo Linfático 10x, nótese moderada inmunomarcación para linfocitos B (flechas negras); (h) CD79a Nódulo Linfático 40x, se evidencia áreas con moderada inmunomarcación para linfocitos B (flechas negras). Fuente: Área de cátedra y servicio de patología veterinaria de la Universidad de Nariño.

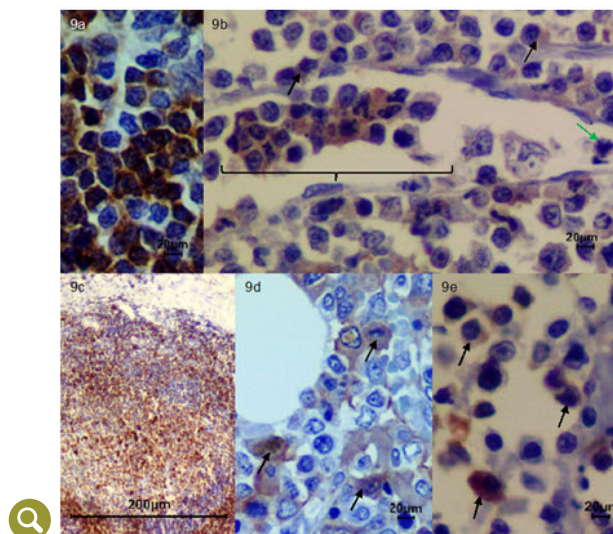

Figura 9. Inmunohistoquímica. (a) Control CD79a Nódulo linfático 40x. (b) CD79a Nódulo linfático 40x. Nótese la moderada inmunomarcación (flechas negras) y presencia de células neoplásicas correspondientes a linfocitos B en el lumen de un vaso linfático (llave), presencia de figuras mitóticas aberrantes (flecha verde). (c) Control CD79a Nódulo linfático 4x. (d) CD79a Médula ósea 40x se evidencia moderada inmunomarcación (flechas negras). (e) CD79a Piel 40x dermis profunda, se evidencia áreas con moderada inmunomarcación (flechas negras). Fuente: Área de Cátedra y Servicio de Patología Veterinaria de la Universidad de Nariño.

Diagnóstico final

Los hallazgos evidenciados en las láminas de H/E y los resultados en la evaluación inmunohistoquímica corresponden a una neoplasia maligna de origen linfóide con presencia de células B y células de tipo T que de acuerdo a la clasificación de la OMS se cataloga como un linfoma difuso de células B rico en células T de bajo grado, de comportamiento multicéntrico con metástasis en páncreas, hígado, pulmón, intestino delgado, médula ósea y piel. Adicionalmente, se evidencia moderada enterocolitis necrótica de origen bacteriano y moderada bronconeumonía mononuclear bacteriana.

Discusión

El presente reporte constituye el primer intento de aproximación diagnóstica de neoplasias linfoides en perros empleando marcadores inmunohistoquímicos en el área de cátedra y servicio de patología veterinaria en la Universidad de Nariño.

Respecto a la forma de presentación del tumor, Sueiro *et al.* (2004) mencionan que el 74,5% de los casos corresponden a la forma multicéntrica lo cual coincide con este reporte; adicionalmente los mismos autores mencionan que de estos, el 72,7% corresponden a linfomas de células B y el 21,8 % representan neoplasias de células T ²².

Valli *et al.*, basados en la clasificación de la OMS, catalogaron 992 casos de linfoma, encontrando que el linfoma difuso de células grandes B corresponde al 39,3% de los linfomas en caninos ¹³. En el presente caso se evidenció la manifestación multicéntrica de un linfoma de células B rico en células T de organización difusa, que, de acuerdo a la clasificación de la OMS, corresponde a lo descrito para los casos de linfoma difuso de células B rico en células T. Sin embargo, el reporte constituye una aproximación diagnóstica y para confirmarlo, se sugiere el empleo de un panel más completo de marcadores inmunohistoquímicos para tener mayor precisión diagnóstica.

En Colombia se presentan diagnósticos de tumores linfoides, pero la mayoría de estos se limitan al diagnóstico morfológico y características clínicas, debido a que el uso de marcadores inmunohistoquímicos en medicina veterinaria es de poco uso, es por eso que para este caso se empleó los marcadores y metodología que usualmente se utiliza en medicina humana. Se recomienda el empleo de CD34, el cual se expresa en células linfoproliferativas progenitoras, CD21 el cual inmunomarca para células B maduras, CD20 útil en la expresión de células B inmaduras, CD9 el cual permitiría descartar posibles leucemias linfocíticas de células B crónicas, y CD 20 útil para diferenciar células B ^{5,15}, lo cual permitiría tener mayor precisión diagnóstica, debido a que nos permiten descartar otras entidades neoplásicas de linfocitos B.

De igual forma Meuten (2002), Wilkerson *et al.* (2005) y Willman *et al.* (2009) afirman que inmunotipificación celular resulta ser el factor más importante asociado con el pronóstico en los linfomas; debido que esta técnica permite identificar un linaje o estado de diferenciación del linfocito, comprobándose que el linfoma de células T tiene un peor pronóstico que el linfoma de células B ^{5, 21, 23}.

Wilkerson *et al.* (2005), Martini *et al.* (2015) y Pawlak (2014), proponen el siguiente panel para inmunofenotipificación de linfomas caninos: CD45, CD44, CD18 (Todos los leucocitos); CD3, CD5 (Linfocitos T); CD4 (Linfocitos T colaboradores); CD8 (Linfocitos T citotóxicos), CD21, IgG de superficie (linfocitos B maduros), IgM de superficie (linfocitos B inmaduros); CD14 (Monocitos); CD172a (Granulocitos/ monocitos); CD34 (Célula madre); CD79a (linfocitos B todas las etapas, es un marcador útil para distinguir Células B inmaduras de tumores de células plasmáticas) ^{21, 24, 25}.

Por lo anteriormente expuesto el diagnóstico histopatológico e inmunohistoquímico tiene ventajas con respecto al diagnóstico citológico, ya que las características tisulares, como patrón, invasión de tejidos adyacentes, línea celular e infiltración neoplásica a nivel capsular son evaluadas en la histopatología y proporcionan información importante a la hora de establecer un protocolo terapéutico adecuado, de acuerdo a lo mencionado por Valli, Puicón, y Álvarez ^{8, 10, 26}.

En cuanto al pronóstico de supervivencia Valli afirma que perros que padecían linfomas con un índice mitótico mayor de 20 mitosis/400x sobrevivían 33 días, mientras aquellos con índice mitótico menor de 20 mitosis / 400x sobrevivían 188 días en promedio ¹³. En este caso la presentación correspondió al de bajo grado.

Adicionalmente, para los casos en los cuales se empleen marcadores inmunohistoquímicos Chaves y colaboradores recomiendan que la presencia o ausencia de inmunomarcación siempre debe correlacionarse con los hallazgos en HE y hallazgos encontrados en la exploración clínica ²⁷.

Finalmente, se sugiere que en la medida de lo posible cuando se realicen diagnósticos de remisión de biopsias, al clínico se le suministre información morfológica y se determine el tipo de celular presente (células T o B) para que este pueda establecer el protocolo terapéutico más adecuado para su paciente.

Conclusión

El presente reporte constituye el primer intento de confirmación diagnóstica con ayuda de marcadores inmunohistoquímicos en tumores linfoides en el área de cátedra y servicio de patología de la Universidad de Nariño. El uso de marcadores inmunohistoquímicos demuestran ser una herramienta de gran utilidad para el diagnóstico oncológico de tumores linfoides al correlacionar la evaluación clínica y la evaluación histopatológica en H/E; Sin embargo, en casos de neoplasias altamente indiferenciadas se recomienda el empleo de un panel completo de marcadores para poder realizar un a mejor aproximación diagnóstica.

Referencias

1. Withrow S, Vail D, Page. Withrow & MacEwen's Small Animal Clinical Oncology. 5th ed. USA: Saunders. 2012. <https://www.elsevier.com/books/withrow-and-macewens-small-animal-clinical-oncology/withrow/97814377-2362-5>
2. Vail DM. Hematopoietic tumors. In Ettinger SJ, Feldman EC. Textbook of veterinary internal medicine. Philadelphia: Saunders, 2000. p.507-522.
3. Gear R. Practical update on canine lymphoma. Classification and diagnosis. In Practice. 2009; 31: 380-4.
4. Pastor M, Chalvet-Monfray K, Marchal T, Keck G, Magnol JP, Fournel-Fleury C, et al. Genetic and environmental risk indicators in canine non-Hodgkin's lymphomas: breed associations and geographic distribution of 608 cases diagnosed throughout France over 1 year. J Vet Intern Med. 2009; 23:301-10. <https://www.ncbi.nlm.nih.gov/pubmed/19192140>
5. Meuten DJ. Tumors in domestic animals. 4th Edition. USA: Wiley-Blackwell. 2002. <http://www.wiley.com/WileyCDA/WileyTitle/productCd-0813826527.html>

6. Fan TM. Lymphoma updates. *Vet Clin North Am Small Anim Pract.* 2003; 33(3):455-71. <https://www.ncbi.nlm.nih.gov/pubmed/12852231>
7. Parodi AL. Classification of malignant lymphoma in domestic animals: history and conceptual evolution. *European Journal of Veterinary Pathology.* 2001; 7(2):43-47. https://www.vetjournal.it/images/archive/pdf_riviste/2675.pdf
8. Valli, VE. *Veterinary Comparative Hematopathology.* Oxford: Blackwell Publishing. 2007. <http://onlinelibrary.wiley.com/doi/10.1002/9780470344545.fmatter/pdf>
9. Valli V, Caswell J, Jacobs R, Parodi A. Histological classification of hematopoietic tumors of domestic animals. Washington: Armed Forces Institute of Pathology and the World Health Organization. 2002. <http://www.worldcat.org/title/histological-classification-of-hematopoietic-tumors-of-domestic-animals/oclc/50469953>
10. Puicón V, Sandoval N, Gouveia D. Clasificación histopatológica de linfomas caninos en la casuística del laboratorio de patología veterinaria de la Universidad Nacional Mayor de San Marcos (1996-2012). *Rev Inv Vet.* 2014; 25(4): 508-15. <http://revistasinvestigacion.unmsm.edu.pe/index.php/veterinaria/article/view-File/10811/9817>
11. Jubb, Kennedy, and Palmers. *Pathology of domestic animals.* 6th ed. USA: Elsevier. 2016. <https://www.elsevier.com/books/jubb-kennedy-andampamp-palmers-pathology-of-domestic-animals-volume-3/maxie/978-0-7020-5319-1>
12. Valli VE, San Myint M, Barthel A, Bienzle D, Caswell J, Colbatzky F, et al. Classification of canine malignant lymphomas according to the World Health Organization criteria. *Vet Pathol.* 2011; 48(1):198-211. <https://www.ncbi.nlm.nih.gov/pubmed/20861499>
13. Valli V, Kass P, San Myint M, Scott F. Canine lymphomas association of classification type, disease stage, tumor subtype, mitotic rate, and treatment with survival. *Vet Pathol.* 2013; 50(5):738-48. <https://www.ncbi.nlm.nih.gov/pubmed/23444036>
14. Head K. Histological classification of tumors of the alimentary system of domestic animals. USA: Armed Forces Institute of Pathology in cooperation with the American Registry of Pathology and the World Health Organization Collaborating Center for Worldwide Reference on Comparative Oncology. 2003.
15. Modiano JF, Breen M, Valli VE, Wojcieszyn J W, Cutter GR. Predictive value of p16 or Rb inactivation in a model of naturally occurring canine non-Hodgkin's lymphoma. *Leukemia.* 2007; 21:184-7. <http://journals.sagepub.com/doi/abs/10.1354/vp.44-4-467>
16. Ponce F, Marchal T, Magnol JP, Turinelli V, Ledieu D, Bonnefont C, et al. A morphological study of 608 cases of canine malignant lymphoma in France with a focus on comparative similarities between canine and human lymphoma morphology. *Vet Pathol.* 2010. <https://www.ncbi.nlm.nih.gov/pubmed/20472804>

17. Curiel JM, Mccaw DL, Teck MA, Schmidt DA. Multiple mucocutaneous lymphosarcoma in dog. *Canadian Veterinary Journal*. 1998; 29(12):1001-2.
18. Lurie DM, Milner RJ, Suter SE, Vernau W. Immunophenotypic and cytomorphologic subclassification of T-cell lymphoma in the boxer breed. *Vet Immunol Immunopathol*. 2008; 125(1-2):102-10. <https://www.ncbi.nlm.nih.gov/pubmed/18579219>
19. Fournel-Fleury C, Ponce F, Felman P, Blavier A, Bonnefont C, Chabanne L, et al. Canine T-cell lymphomas: a morphological, immunological and clinical study of 46 new cases. *Vet Pathol*. 2002; 39(1):92-109. <https://www.ncbi.nlm.nih.gov/pubmed/12102223>
20. Comazzi S, Gelain, M. Use of flow cytometric immunophenotyping to refine the cytological diagnosis of canine lymphoma. *Vet J*. 2011; 188(2):149-55. <https://www.ncbi.nlm.nih.gov/pubmed/20413335>
21. Wilkerson M, Dolce K, Koopman T, Shuman W, Chun R, Garrett L, et al. Lineage differentiation of canine lymphoma/leukemias and aberrant expression of CD molecules. *Veterinary Immunology and Immunopathology*. 2005; 106:179-96. <https://www.ncbi.nlm.nih.gov/pubmed/15963817>
22. Sueiro FAR, Alessi AC, Vassallo J. Canine lymphomas: a morphological and immunohistochemical study of 55 cases, with observations on p53 immunoeexpression. *J Comp Path*. 2004; 131:207-13. <https://www.ncbi.nlm.nih.gov/pubmed/15276860>
23. Willmann P, Müllauer L, Guija De Arespacochaga A, Reifinger M, Mosberger I, Thalhammer J. Pax5 immunostaining in paraffin-embedded sections of canine non-Hodgkin lymphoma: A novel canine pan pre-B and B-cell marker. *Vet Immunol Immunopathol*. 2009; 128(4):359-65. <https://www.ncbi.nlm.nih.gov/pubmed/19100628>
24. Martini V, Marconato L, Poggi A, Riondato F, Aresu L, Cozzi M, et al. Canine small clear cell/T-zone lymphoma: clinical presentation and outcome in a retrospective case series. *Vet Comp Oncol*. 2016; 14:117-26.
25. Pawlak A, Rapak A, Drynda A, Poradowski D, Zbyeyt I, Dzimira S, et al. Immunophenotypic characterization of canine malignant lymphoma: a retrospective study of cases diagnosed in Poland Lower Silesia, over the period 2011-2013. *Veterinary and comparative oncology*. 2014.
26. Álvarez F, Aburto F, Gerardo A, Chávez G. Estudio histológico e inmunofenotípico de linfoma canino en el centro de México. *Vet Méx*. 2009; 40(2):141-55.
27. Chaves-Velásquez CA, Astaíza-Martínez JM, Benavides-Melo CJ, Vallejo-Timarán DA. Tumor maligno derivado de melanocitos en piel de un bovino de presentación inusual: estudio de caso. *Rev Med Vet*. 2015; (29): 63-72. <http://www.scielo.org.co/pdf/rmv/n29/n29a07.pdf>