



Ciência Rural

ISSN: 0103-8478

cienciarural@mail.ufsm.br

Universidade Federal de Santa Maria  
Brasil

Luizari Guedes, Rogério; Posser Simeoni, Caroline; Teixeira Linhares, Marcella; Ferro de Castro Junior, Ialo; de Oliveira Cunha, Thiago; Wiecheteck de Souza, Fernando; Pippi, Ney Luis  
Ovariohisterectomia videoassistida com dois portais para o tratamento de piometra em cadela  
Ciência Rural, vol. 42, núm. 6, junio, 2012, pp. 1040-1043  
Universidade Federal de Santa Maria  
Santa Maria, Brasil

Disponível em: <http://www.redalyc.org/articulo.oa?id=33122919010>

- Como citar este artigo
- Número completo
- Mais artigos
- Home da revista no Redalyc

redalyc.org

Sistema de Informação Científica  
Rede de Revistas Científicas da América Latina, Caribe, Espanha e Portugal  
Projeto acadêmico sem fins lucrativos desenvolvido no âmbito da iniciativa Acesso Aberto

## Ovariohisterectomia videoassistida com dois portais para o tratamento de piometra em cadela

Videoassisted ovariohysterectomy with two portals for pyometra's treatment in a bitch

Rogério Luizari Guedes<sup>I\*</sup> Caroline Posser Simeoni<sup>II</sup> Marcella Teixeira Linhares<sup>II</sup> Ialo Ferro de Castro Junior<sup>II</sup> Thiago de Oliveira Cunha<sup>II</sup> Fernando Wiecheteck de Souza<sup>I</sup> Ney Luis Pippi<sup>III</sup>

### - NOTA -

#### RESUMO

*O presente trabalho descreve o tratamento de piometra em uma cadela submetida à ovariohisterectomia videoassistida por meio de dois portais. O acesso da cavidade abdominal ocorreu através de duas incisões de 1cm em linha média, sendo os ovários fixados na parede abdominal por um reparo transcutâneo e, após a visualização do leito vascular, iniciou-se a colocação de cliques de titânio para hemostasia com posterior secção dos cotos ovarianos. A incisão pré-púbica foi ampliada, sendo os ovários e útero exteriorizados e o corpo uterino ligado pelo método convencional de pediculação. O tratamento de piometra videoassistido com dois portais foi realizado em tempo cirúrgico hábil, quando comparado aos observados em procedimentos laparoscópicos na literatura, sem complicações e com perda sanguínea mínima.*

**Palavras-chave:** canino, laparoscopia, videocirurgia, hiperplasia endometrial cística.

#### ABSTRACT

*This report describes pyometra's treatment in a bitch which was submitted to video-assisted ovariohysterectomy by two portals. The approach into abdominal cavity was carried through two midline incisions of 1cm each, and the ovaries fixed in the abdominal wall by a transcutaneous suspension suture and after the identification of the vascular bed, titanium clips were placed for hemostasis with subsequent section of the ovarian stumps. The pre-pubic incision had to be enlarged to remove the ovaries and uterine horns, ligating the uterine body externally by the conventional technique. The video-assisted*

*treatment of pyometra with two portals was performed in able surgical time when compared with similar procedures described, without complications and minimal blood loss.*

**Key words:** canine, laparoscopy, video surgery, cystic endometrial hyperplasia.

A cirurgia laparoscópica está ganhando importância em medicina veterinária, permitindo a realização de intervenções por procedimentos menos invasivos com decréscimo da dor pós-operatória e retorno mais rápido às atividades normais (MINAMI et al., 1997; MCCLARAN & BUOTE, 2009). Por promover incisões cirúrgicas menores, limita o trauma dos tecidos, minimiza as chances de deiscência de feridas e, no caso de coagulopatias, a laparoscopia diminui o sangramento parietal (COLLARD & VIGUIER, 2008).

Considerando a elevada frequência de piometra em cadelas e que a ovariohisterectomia (OSH) representa um dos procedimentos mais comumente realizados na medicina veterinária (GROOTERS, 1994), este trabalho relata um caso clínico de diagnóstico e tratamento de piometra por meio de uma técnica de OSH videoassistida por dois portais em uma paciente que foi encaminhada para o procedimento eletivo.

<sup>I</sup>Programa de Pós-graduação em Medicina Veterinária, Universidade Federal de Santa Maria (UFSM), 97105-900, Santa Maria, RS, Brasil. E-mail: rogerioguedes@veterinario.med.br. \*Autor para correspondência.

<sup>II</sup>Programa de Pós-graduação em Medicina Veterinária, UFSM, Santa Maria, RS, Brasil.

<sup>III</sup>Departamento de Clínica de Pequenos Animais, UFSM, Santa Maria, RS, Brasil.

Uma cadela adulta sem raça definida com peso corporal de 20kg passou por exame clínico e laboratorial (hemograma e avaliações de plaquetas, albumina, alanina-amino-transferase e creatinina), com valores dentro da normalidade. A paciente recebeu medicação pré-anestésica com maleato de acepromazina ( $0,03\text{mg kg}^{-1}$ , SC) e cloridrato de tramadol ( $5\text{mg kg}^{-1}$ , SC). Após 15 minutos, foi induzida à anestesia geral com propofol ( $3\text{mg kg}^{-1}$ , SC), mantida a 1,8%V de isoflurano expirado e ventilação mecânica ciclada por pressão ( $15\text{mmHg}$ ). Foram aplicados, pela via epidural, cloridrato de lidocaína 2% com vasoconstritor ( $1\text{ml } 4\text{kg}^{-1}$ ) e cloridrato de morfina ( $0,1\text{mg kg}^{-1}$ ). A fluidoterapia de manutenção foi realizada com solução Ringer com lactato ( $10\text{ml kg}^{-1} \text{h}^{-1}$ ) e a profilaxia antimicrobiana com cefalotina ( $30\text{mg kg}^{-1}$ , IV). Iniciou-se a intervenção cirúrgica em decúbito dorsal, realizando uma incisão de pele de aproximadamente 1,2cm sobre a cicatriz umbilical para a introdução do primeiro trocarter/cânula ( $11\text{mm}$  de diâmetro) pelo método aberto. Confirmada a entrada na cavidade, foi iniciado o pneumoperitônio, com  $\text{CO}_2$  medicinal sob pressão de  $12\text{mmHg}$  e fluxo de  $2\text{L min}^{-1}$ . Um endoscópio de  $10\text{mm}$  foi inserido através da cânula e, neste momento, foi verificado que o útero apresentava dimensões aumentadas, com certa flacidez e presença de conteúdo. A seguir, foi posicionado o segundo portal ( $11\text{mm}$ ), em linha média na região pré-púbica, e a paciente foi posicionada em decúbito lateral direito para a visualização do ovário contralateral.

O ovário foi apreendido por uma pinça Kelly e elevado até a parede abdominal esquerda, sendo aplicado um reparo transcutâneo com agulha traumática 3/8 e fio seda nº 0, através do mesométrio em região de tubas uterinas. Pelo peso excessivo do corno uterino, foi necessário outro reparo percutâneo (Figura 1A) para visualizar adequadamente o complexo arteriovenoso ovariano (CAVO). Deu-se início à hemostasia através de cliques de titânio tamanho médio-grande e clipador de  $10\text{mm}$  de diâmetro. Sua aplicação foi intercalada, sendo um proximal e outro distal, seguida da secção parcial com tesoura de Metzenbaum (Figura 1B), para permitir o avanço do clipador no tecido em questão. O mesmo processo foi realizado para o ovário direito. O número total de cliques utilizados foi de 41, sendo 20 para o ovário esquerdo e 21 para o direito (Figura 1C), permanecendo implantados 16 cliques na paciente (oito em cada lado).

Após o fim da hemostasia do CAVO direito, o ovário foi apreendido através do ligamento suspensor e tracionado junto ao portal caudal, sendo necessária sua ampliação em aproximadamente  $1,5\text{cm}$ , criando uma ferida cirúrgica de aproximadamente  $3,0\text{cm}$  para a exposição de corpo e cornos uterinos (Figura 1D), que

apresentavam cerca de  $4\text{cm}$  de diâmetro. O corpo uterino foi ligado pela técnica convencional de pediculação, com fio mononáilon 2-0 e ligadura em “8”, sendo devolvido à cavidade. Nova exploração laparoscópica foi realizada e, após se confirmar a ausência de sangramento, o pneumoperitônio foi desfeito. A síntese das feridas foi realizada com fio monofilamentar de náilon em colchoeiro em cruz (2-0) na musculatura, mesmo padrão (3-0) no subcutâneo, colchoeiro horizontal e mesmo fio para pele.

O tempo cirúrgico total foi de 158 minutos. A remoção do sangue proveniente das incisões na pele e tecido subcutâneo assim como do procedimento de OSH foi realizada com gazes laparoscópicas, sendo que o sangramento durante a OSH ocorreu principalmente durante a hemostasia dos CAVOs, totalizando uma perda de aproximadamente  $43,9\text{ml}$ . Após o final do procedimento, o útero removido foi puncionado, drenando conteúdo purulento, confirmando a suspeita diagnóstica de piometra. O tratamento pós-operatório consistiu na administração de meloxicam ( $0,2\text{mg kg}^{-1}$ , SC, SID) e cloridrato de tramadol ( $3\text{mg kg}^{-1}$ , SC, TID) por três dias, não havendo complicações até o momento da retirada dos pontos, sete dias após o procedimento cirúrgico.

A utilização de somente dois portais para a realização da OSH no presente relato, segue o princípio proposto para aquelas eletivas relatadas por DEVITT et al. (2005), porém, neste caso, devido ao uso de endoscópio sem canal de trabalho, a introdução do segundo portal ocorreu imediatamente após o posicionamento do primeiro, como realizado por BRUN et al. (2008). O uso da sutura de suspensão transabdominal do pedículo ovariano o manteve exposto sem necessidade de portais adicionais (ROSIN et al., 2001). A troca de decúbito realizada durante a cirurgia facilitou a visualização do útero e ovários e a fixação das bolsas ovarianas na parede abdominal para hemostasia e secção do CAVO, a partir do deslocamento do baço e alças intestinais, maximizando a exposição das estruturas envolvidas na OSH (DEVITT et al., 2005). Os autores acreditam que o posicionamento adequado da fixação é o grande responsável pelo sucesso na elevação e sustentação dos ovários e cornos uterinos, porém, a condição geral do útero deve ser avaliada antes de se realizar esta etapa, uma vez que a friabilidade ocorrida pela distensão e o peso poderiam ocasionar a sua ruptura.

Em relação a hemorragias, MALM et al. (2004) relatam ausência dela em 60% das OSHs laparoscópicas eletivas em animais hípidos ( $n=15$ ), sangramento discreto em cerca de 27% e sangramento acentuado em 13,3%. Esses últimos dois resultados

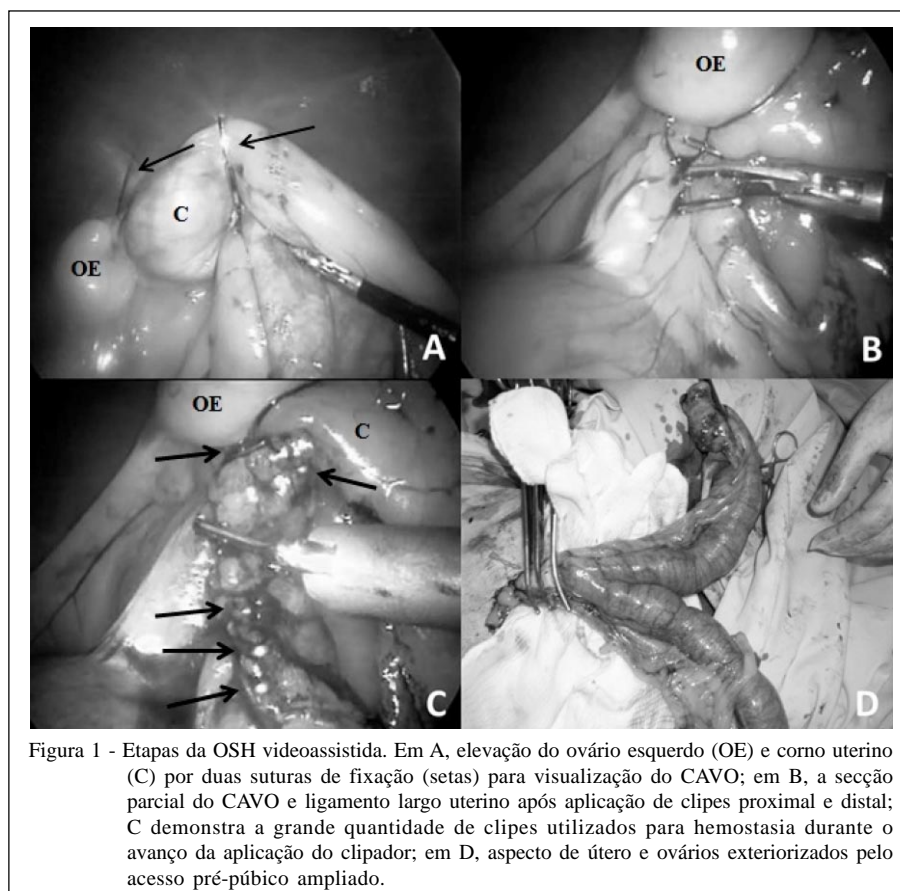

Figura 1 - Etapas da OSH videoassistida. Em A, elevação do ovário esquerdo (OE) e corno uterino (C) por duas suturas de fixação (setas) para visualização do CAVO; em B, a secção parcial do CAVO e ligamento largo uterino após aplicação de cliques proximal e distal; C demonstra a grande quantidade de cliques utilizados para hemostasia durante o avanço da aplicação do clipador; em D, aspecto de útero e ovários exteriorizados pelo acesso pré-púbico ampliado.

ocorreram devido à lesão de ramo da artéria uterina esquerda e corroboram a perda de sangue verificada neste estudo, em que o sangramento dos CAVOs representou menos de 3% do volume sanguíneo total da paciente. Há diferença significativa de perda sanguínea quando comparadas a OSH aberta e a videoassistida com quatro portais, com menor grau de sangramento nos animais submetidos à cirurgia laparoscópica (MALM et al., 2004).

A similaridade do número de cliques aplicados no CAVO direito e esquerdo, respectivamente 21 e 20, demonstra uniformidade na técnica. Isso pode ser explicado pelo tamanho aumentado do útero, intensa vascularização causada pela piometra e grande deposição de tecido adiposo nos ligamentos largos uterinos, também sendo necessário o uso de cliques para suas hemostasias, uma vez que dificultavam a visualização dos pedículos ovarianos. Os autores acreditam que a presença de mais portais poderiam ter reduzido o número de cliques, assim como o uso de cliques maiores, sendo que MALM et al. (2004) e SCHIOCHET et al. (2009) relatam a utilização de apenas 6 cliques médio-grandes nos vasos dos pedículos

ovarianos, no entanto os animais do primeiro estudo não apresentavam nenhuma alteração uterina e a hemostasia foi associada à eletrocauterização durante a secção dos ligamentos largo uterinos e de alguns pequenos vasos dos pedículos ovarianos, enquanto que, no segundo trabalho, os procedimentos foram realizados em gatas.

A variação de tempos cirúrgicos pode ser influenciada por alguns fatores como o método de hemostasia utilizado, o grau de complicação da cirurgia, a experiência do cirurgião e os estados corporal e fisiológico do animal submetido à cirurgia (VAN GOETHEM et al., 2003; DUTTA et al., 2010). Apesar do tempo de 158min para este procedimento superar os 85min relatados por COLLARD & VIGUIER (2008), enquadrou-se na variação de tempo encontrada no estudo de DAVIDSON et al. (2004), em que as OSHs eletivas laparoscópicas variaram entre 47 e 175min. Sabendo-se que alterações uterinas contribuem para aumentar o tempo cirúrgico e que a cirurgia laparoscópica reduz o trauma provocado nos tecidos e o escore de dor no pós-operatório, com o animal se recuperando mais rápido (MINAMI et al., 1997;

DEVITT et al., 2005; MCCLARAN & BUOTE, 2009), pode-se considerar que este caso manteve-se dentro de um tempo aceitável para o tratamento de piometra, com recuperação adequada do paciente e sem complicações pós-operatórias. Porém, os autores consideram que, em casos pré-diagnosticados, a opção de cirurgia laparoscópica ocorreria após a avaliação de fatores que poderiam interferir nos riscos e tempo cirúrgico, incluindo o estado geral e porte do paciente e tamanho de cornos uterinos.

A necessidade de se ampliar a incisão pré-púbica associada à flacidez dos cornos permitiu a passagem deles sem rupturas durante sua exteriorização. DAVIDSON et al. (2004) também realizaram ampliação do portal para evitar a tração excessiva do útero. Estes autores comentam que animais jovens podem ter útero e ovários friáveis, podendo ser rompidos (ou lacerados) por manobras cirúrgicas pouco delicadas durante sua remoção.

A técnica videoassistida através de dois portais foi exequível no tratamento para piometra no presente caso, apesar de sua real aplicação para tal afecção não estar estabelecida por completo. O procedimento pode ser realizado em tempo cirúrgico equivalente quando comparado aos observados em outros métodos laparoscópicos na literatura, embora seja necessário constante treinamento da equipe para que seja reduzido.

## REFERÊNCIAS

- BRUN, M.V. et al. Ovariosalpingohistectomia vídeo-assistida com dois portais em cadela – Relato de três casos. In: CONGRESSO REGIONAL DE VIDEOCIRURGIA, 11., 2008, Búzios, RJ. **Revista Brasileira de Videocirurgia**, v.5, n.1, p.58, 2008.
- COLLARD, F.; VIGUIER, E. A pyometra managed by laparoscopic ovariohysterectomy in a dog. **Revue de Médecine Vétérinaire**, v.159, n.12, p.624-627, 2008.
- DAVIDSON, E.B. et al. Comparison of laparoscopic ovariohysterectomy and ovariohysterectomy in dogs. **Veterinary Surgery**, v.33, p.62-69, 2004.
- DEVITT, C.M. et al. Duration, complications, stress, and pain of open ovariohysterectomy versus a simple method of laparoscopic-assisted ovariohysterectomy in dogs. **Journal of the American Veterinary Medical Association**, v.227, p.921-927, 2005.
- DUTTA, A. et al. Evaluation of different laparoscopic sterilization techniques in a canine birth control program. **Turkish Journal of Veterinary and Animal Sciences**, v.34, n.4, p.393-402, 2010.
- GROOTERS, A.M. Diseases of the ovaries and uterus. In: BIRCHARD, S.J.; SHERDING, R.G. **Saunders manual of small animal practice**. Ohio: Saunders, 1994. p.613-632.
- MALM, C. et al. Ovário-histectomia: estudo experimental comparativo entre as abordagens laparoscópica e convencional na espécie canina. Intra-operatório-I. **Arquivo Brasileiro de Medicina Veterinária e Zootecnia**, v.56, n.4, p.457-466, 2004.
- MCCLARAN, J.K.; BUOTE, N.J. Complications and need for conversion to laparotomy in small animals. **Veterinary Clinics of North America: Small Animal Practice**, v.39, p.941-951, 2009. Disponível em: <<http://www.sciencedirect.com/science/article/pii/S0195561609000680>>. Acesso em: 15 abr. 2011. doi: 10.1016/j.cvsm.2009.05.003.
- MINAMI, S. et al. Successful laparoscopic assisted ovariohysterectomy in two dogs with pyometra. **Journal of Veterinary Medical Science**, v.59, p.845-847, 1997.
- ROSIN, D. et al. Laparoscopic transabdominal suspension sutures. **Surgical Endoscopy**, v.15, p.761-763, 2001. Disponível em: <<http://www.springerlink.com/content/epx55cktdxvec4hy/fulltext.pdf>>. Acesso em: 15 abr. 2011. doi: 10.1007/s004640080101.
- SCHIOCHET, F. et al. Ovário-histectomia laparoscópica em felinos hípidos: estudo comparativo de três métodos de hemostasia. **Arquivo Brasileiro de Medicina Veterinária e Zootecnia**, v.61, n.2, p.369-377, 2009. Disponível em: <<http://dx.doi.org/10.1590/S0102-09352009000200013>>. Acesso em: 15 abr. 2011. doi: 10.1590/S0102-09352009000200013.
- VAN GOETHEM, B.E.B.J. et al. Monopolar versus bipolar electrocoagulation in canine laparoscopic ovariectomy: a nonrandomized, prospective, clinical trial. **Veterinary Surgery**, v.32, p.464-470, 2003.