



Ciência Rural

ISSN: 0103-8478

cienciarural@mail.ufsm.br

Universidade Federal de Santa Maria

Brasil

Brandão Seullner, Cláudia Valéria; Iamaguti, Paulo; Figueiredo Alvarez de, Laura Maria
Substituição do ligamento da cabeça do fêmur com auto-enxerto de fáscia lata na luxação
coxofemoral em cães

Ciência Rural, vol. 32, núm. 2, março-abril, 2002, pp. 275-280

Universidade Federal de Santa Maria

Santa Maria, Brasil

Disponível em: <http://www.redalyc.org/articulo.oa?id=33132215>

- Como citar este artigo
- Número completo
- Mais artigos
- Home da revista no Redalyc

redalyc.org

Sistema de Informação Científica

Rede de Revistas Científicas da América Latina, Caribe, Espanha e Portugal
Projeto acadêmico sem fins lucrativos desenvolvido no âmbito da iniciativa Acesso Aberto

SUBSTITUIÇÃO DO LIGAMENTO DA CABEÇA DO FÊMUR COM AUTO-ENXERTO DE FÁSCIA LATA NA LUXAÇÃO COXOFEMORAL EM CÃES

SUBSTITUTION OF FEMORAL HEAD LIGAMENT IN DOGS WITH FASCIA LATA AUTOGRAPH FOR TREATMENT OF HIP LUXATION

Cláudia Valéria Seullner Brandão¹ Paulo Iamaguti²
Laura Maria Alvarez de Figueiredo³

RESUMO

Uma técnica cirúrgica para o tratamento da luxação coxofemoral que substituiu o ligamento da cabeça do fêmur por fáscia lata associada ao enxerto ósseo foi realizada em 20 cães. Estes foram separados em cinco grupos e submetidos à eutanásia para realização dos exames macro e microscópicos aos 15, 30, 60, 90 e 120 dias do pós-operatório. Na macroscopia, não foi observada luxação da articulação. Em 65% dos animais, o enxerto de fáscia lata estava presente. Microscopicamente, a fáscia lata utilizada como substituto do ligamento da cabeça do fêmur não desenvolveu reações inflamatórias, permanecendo preservada e integrada ao tecido ósseo. O uso da fáscia lata como substituto do ligamento da cabeça do fêmur mostrou-se viável, podendo ser utilizada para reforçar a estabilidade articular.

Palavras-chave: cirurgia, articulação, ligamento redondo, histopatologia.

SUMMARY

This study describes a technique for round ligament's substitution by fascia lata and bone autografts. Experiments were carried out in 20 clinical healthy adult mongrel dogs. The animals were divided in five groups, than they were put down for macro and microscopic analysis performed on 15, 30, 60, 90 and 120 days. None of them relaxed the joint. On gross

observation, the fascia lata graft was present in 65% of the dogs. Microscopic examination showed no rejection or inflammatory reactions on fascia lata used as a femoral head ligament substitute. The fascia was preserved and integrated to the bone.

Key words: surgery, joint, round ligament, histopathology.

INTRODUÇÃO

A luxação coxofemoral é uma afecção traumática freqüentemente encontrada na clínica de pequenos animais, representando 50 a 90% de todas as luxações articulares (BONE *et al.*, 1984; BRINKER *et al.*, 1986; FOX, 1991; Mc LAUGHLIN, 1995). Várias técnicas cirúrgicas têm sido descritas para restaurar a estabilidade original promovida pelo ligamento da cabeça do fêmur, cápsula articular e tecido periarticular. A reconstrução do ligamento da cabeça do fêmur após a redução cirúrgica da luxação tem sido descrita utilizando-se principalmente materiais sintéticos, como fios de polietileno, náilon, poliéster, fio de aço e pino intramedular de Steinmann ou fio de Kirschner moldado. Essas técnicas citadas necessitam de prévia preparação do material, ou seja, confecção de cavilhas em moldes e a seguir

¹Médico Veterinário, Professor Assistente Doutor, Faculdade de Medicina Veterinária e Zootecnia (FMVZ), Universidade Estadual Paulista (UNESP), Botucatu, Departamento de Cirurgia e Anestesiologia Veterinária, 18618-000, Distrito de Rubião Junior, SP. E-mail: valeria_sb@fmvz.unesp.br. Autor para correspondência.

²Médico Veterinário, Professor Titular, FMVZ, UNESP, Botucatu, Departamento de Cirurgia e Anestesiologia Veterinária.

³Médico Veterinário, Professor Assistente Doutor, FMVZ, UNESP, Botucatu, Departamento de Clínica Veterinária.

esterilização, para posterior utilização no procedimento cirúrgico (KNOWLES *et al.*, 1953; PIERMATTEI, 1963; DENNY & MINTER, 1973; BRINKER *et al.*, 1986; BECKHAM *et al.*, 1996; PIERMATTEI & FLO, 1997; SERDY *et al.*, 1999).

Por outro lado, o transplante da fáscia lata tem sido amplamente descrito na literatura em uma variedade de procedimentos ortopédicos, particularmente reforços e substituições do ligamento cruzado cranial. Mc CURNIN *et al.* (1971) e BACON *et al.* (1984) repararam, experimentalmente, o ligamento cruzado utilizando fáscia lata e observaram ligamentos intactos em 61,5% e 100% dos animais, respectivamente. BACON *et al.* (1984), nas análises histopatológicas, confirmaram a manutenção do alinhamento longitudinal do padrão fibrilar e neovascularização destas reconstruções. SILVA *et al.* (2000), em um experimento semelhante ao de BACON *et al.* (1984), observaram, microscopicamente, as fibras da fáscia lata dispostas em feixes paralelos, com aspecto ondulado, envolvido por tecido conjuntivo frouxo. Histopatologicamente, O'DONOGHUE *et al.* (1966) e BANKS *et al.* (1985) descreveram um revestimento similar às células da membrana sinovial com neovasos ao redor do ligamento cranial nas substituições realizadas com fáscia lata em cães. SOMER *et al.* (1990) ressaltaram a invasão de vasos sanguíneos na fáscia lata e tecido de granulação.

O uso de auto-enxertos ósseos apresenta, do ponto de vista anatomo-fisiológico e funcional, indiscutíveis vantagens com relação aos materiais sintéticos e aloenxertos que podem ocasionar rejeição, infecção e relativa toxicidade. DOBBELAAR (1963) utilizou enxerto ósseo homólogo preservado para realizar acetabuloplastia, estendendo a borda do acetáculo. Para STEVENSON *et al.* (1996), o auto-enxerto apresenta uma capacidade variável em ativar a formação óssea, induzindo células do tecido conjuntivo a formar tecido ósseo e servindo como substrato para a osteogênese. Além das suas funções biológicas, o enxerto promove suporte estrutural.

O propósito deste trabalho foi avaliar o comportamento anatomopatológico macro e microscópico de uma nova técnica para o tratamento da luxação coxofemoral que substituiu o ligamento da cabeça do fêmur por auto-enxerto de fáscia lata associada ao enxerto ósseo de trocanter maior.

MATERIAL E MÉTODOS

Foram utilizados 20 cães, sem raça definida, machos e fêmeas, com peso variando de 12 a 32kg, peso médio de 18kg, adultos e sadios. Estes foram distribuídos em cinco grupos (G) aleatórios de quatro animais. Os cães dos grupos G15, G30, G60, G90 e G120 foram submetidos à eutanásia, respectivamente, aos 15, 30, 60, 90 e 120 dias após a cirurgia, para realização dos exames anatomopatológicos macro e microscópicos.

Os cães foram tranqüilizados com 1mg/kg de clorpromazina^a por via intravenosa e anestesiados com pentobarbital sódico^b. O acesso dorsal à articulação coxofemoral do membro pélvico esquerdo de todos os cães foi realizado, associando-se a osteotomia do trocanter maior do fêmur, segundo técnica descrita por PIERMATTEI (1993), sendo preparada uma tira de fáscia lata (1 a 1,5cm de largura), a qual foi passada através de um túnel ósseo no fêmur, realizado com furadeira manual e broca de 3,2 milímetros, iniciando na fóvea, tendo continuidade até a face lateral na base do trocanter maior. A seguir, a fáscia lata foi fixada ao fragmento ósseo do trocanter (18 x 4mm) por meio de uma sutura com fio mononáilon 3-0, em pontos do tipo "X" separados. A fáscia e o enxerto corticoesponjoso foram introduzidos até a região retroacetabular através de um orifício realizado no acetáculo, na região de inserção do ligamento da cabeça do fêmur com broca de 4,8mm. Por tração da fáscia lata, o enxerto foi girado mantendo-se transversal e firmemente ajustado à face medial do acetáculo. A porção emergente da fáscia, próxima ao colo do fêmur, foi suturada à inserção do músculo vasto lateral com ponto do tipo "X" e mononáilon 3-0, substituindo desta maneira o ligamento (Figura 1). A cápsula articular foi suturada com fio mononáilon 3-0, em pontos do tipo simples separados. A osteotomia do trocanter maior foi reduzida com

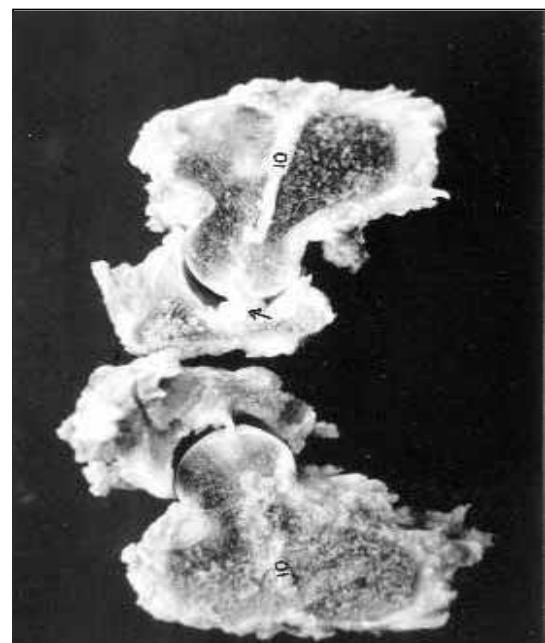

Figura 1 - Aspecto macroscópico da articulação coxofemoral de cão, aos 120 dias do pós-operatório, após a fixação em formol. Notar o enxerto de fáscia lata substituindo o ligamento da cabeça do fêmur (seta) e o trajeto intraósseo (IO) da fáscia lata.

sutura de fio de aço nº 2.

Após a cirurgia, o membro operado foi imobilizado com auxílio de uma tipóia do tipo Ehmer com atadura de crepe e esparadrapo, durante dez dias. Os animais receberam duas aplicações de penicilina benzatina^c na dose de 20.000 UI/kg de peso, com intervalo de setenta e duas horas. O antiinflamatório utilizado foi o flunixin meglumine^d na dose de 1mg/kg por via subcutânea, durante dois dias. Os pontos da pele foram retirados no décimo dia do pós-operatório. A eutanásia dos animais foi realizada com tiopental sódico.

Na avaliação macroscópica, a região da articulação coxofemoral esquerda de todos os animais submetidos à eutanásia foi avaliada, observando-se o comportamento do tecido envolvendo o enxerto ósseo, a fixação do enxerto na região retroacetabular, as superfícies articulares, a presença do enxerto de fáscia lata e cápsula articular.

A maceração da articulação coxofemoral esquerda foi realizada em um animal de cada grupo. O membro pélvico esquerdo foi removido juntamente com parte do púbis, ílio, ísquio e acetábulo esquerdos e desarticulado na articulação femorotibial. A pele e a musculatura foram removidas. As peças foram colocadas em cuba de maceração com água corrente durante cerca de oito dias. Em seguida, foram imersas em solução de peróxido de hidrogênio 20 volumes, durante tempo suficiente para o clareamento e expostas ao sol para a secagem e clareamento completo (RODRIGUES, 1973).

Na avaliação microscópica, todas as articulações coxofemorais operadas, exceto as maceradas, foram avaliadas por meio de microscopia óptica, de acordo com o seu respectivo grupo. Foram examinadas a parte do acetábulo associada ao enxerto ósseo, a cabeça e o colo do fêmur com o trajeto intra-ósseno da fáscia lata e a cápsula articular na região da incisão cirúrgica. A descalcificação foi realizada pelo Método de Cajal, utilizando-se solução aquosa de aldeído fórmico 14% e ácido nítrico a 3%. Os fragmentos ósseos, após descalcificados, e a cápsula articular foram submetidos aos processamentos de rotina histológica, corados pelos métodos da hematoxilina-eosina, tricrômico de Masson modificado por Van de Grift e examinados por microscopia óptica.

RESULTADOS E DISCUSSÃO

O exame macroscópico das articulações mostrou-se satisfatório quanto à manutenção da integridade das superfícies articulares, exceto em um dos cães do G120 que apresentou duas pequenas erosões de três milímetros de diâmetro, na

cartilagem da cabeça do fêmur devido a um processo de osteoarite. O local da incisão capsular apresentou-se espessado devido à proliferação fibrosa cicatricial, não sendo observadas outras alterações na cápsula articular.

Observou-se em 65% dos animais, presença de uma distinta estrutura fibrosa de coloração branca, ou seja, enxerto de fáscia lata que substituiu o ligamento (Figura 1). Nos relatos de KNOWLES *et al.* (1953) e LUBBE & VERSTRAEDE (1990) sobre o uso da fáscia lata na articulação coxofemoral, não foi avaliada a presença do enxerto de fáscia, apenas a ausência de luxação. LUBBE & VERSTRAEDE (1990), após a substituição do ligamento da cabeça do fêmur por laçada de fáscia lata, observaram durante a artrotomia exploratória de um caso luxado, que a fáscia lata tinha rompido e desintegrado. Nas substituições do ligamento cruzado cranial em cães por fáscia lata, BACON *et al.* (1984) observaram 100% dos enxertos de fáscia lata intactos e Mc CURNIN *et al.* (1971), em 61,5 % dos cães, semelhante ao observado neste experimento.

Os animais, sem presença do enxerto de fáscia lata na articulação coxofemoral, mostraram completa reabsorção das porções intra-articulares remanescentes; ao corte longitudinal do fêmur, a fáscia lata permanecia no interior do túnel ósseo realizado. A ausência do enxerto de fáscia lata (35% dos animais) não promoveu alteração ou luxação das superfícies articulares. Não foram observadas diferenças na avaliação da locomoção dos animais que apresentaram ou não a presença do ligamento. Alguns fatores, como sutura e reparação da cápsula articular e diminuição da mobilidade inicial pela tipóia do tipo Ehmer, devem ter tido contribuição importante para a ausência de luxação e presença do ligamento em 65% dos animais.

Uma das razões para a falência de alguns enxertos de fáscia lata pode ser a zona avascular que persiste aproximadamente por oito semanas. Na literatura consultada, a imobilização pós-operatória, durante um período variável entre duas a quatro semanas e/ou confinamento dos cães em jaulas, foram sempre realizadas nos experimentos com presença de 100% dos ligamentos (CHIROFF 1975; BACON *et al.*, 1984). O'DONOGUE *et al.* (1966) relataram que o enxerto autólogo de fáscia lata deve vascularizar-se rapidamente para manter a integridade intra-articular nos casos de ruptura de ligamento cruzado, caso contrário, o mesmo degenera e é reabsorvido. Tal fato pode ter ocorrido nos animais deste experimento que apresentaram ausência do ligamento, associado a excesso de atividade no pós-operatório. Estes, apesar da tipóia,

eram mantidos soltos no solário de canis coletivos com quatro animais. A ausência do enxerto de fascia lata pode ter sido também, secundária a um eventual erro técnico de posicionamento entre o orifício acetabular e femoral. Forças cortantes repetitivas, com o movimento dorsal do fêmur durante o apoio, podem levar à secção da fascia lata.

A capsulorrafia e reorganização do tecido ao redor da articulação devem ter contribuído para os resultados favoráveis do estudo. BECKHAM *et al.* (1996) não acreditam que somente a capsulorrafia seja suficiente para manter a redução da luxação nos cães com lesões adicionais e apoio precoce do membro, independente da integridade da cápsula articular reparada.

Nas peças maceradas, as superfícies articulares permaneceram bem definidas, sem alterações das relações articulares. Microscopicamente, aos 15 dias de pós-operatório, observou-se o enxerto de fascia lata com fibras conjuntivas densas preservadas, envolvido por discreta proliferação de tecido conjuntivo fróxido, neoformação vascular e infiltrado mononuclear. Os ossos do acetáculo e fêmur apresentaram aspectos normais, notando-se atividade de reparação óssea inicial ao redor das superfícies dos orifícios realizados. A fascia implantada fixava-se ao tecido ósseo por meio de proliferação fibrosa, caracterizada por reação inflamatória entre as fibras conjuntivas, focos de hemorragia, sem interferir com a fascia e face articular. No enxerto ósseo, um processo inicial de reabsorção óssea foi evidenciado no G30. A membrana sinovial da cápsula articular estava completamente reparada na região da incisão. Aos 30 dias do pós-operatório, a fascia lata apresentava-se preservada, integrada ao tecido ósseo por tecido fibroso com reação inflamatória mais discreta na interface fascia lata-ósso.

Aos 60 dias, uma camada de revestimento multicelular de tecido sinovial envolvendo parcialmente as extremidades intra-articulares do neoligamento de fascia lata foi observada. Aos 90 e 120 dias, a fascia lata mostrou-se íntegra e preservada, com organização de fascículos colágenos moderadamente densos, paralelos e compactos com infiltração capilar, sem reação celular e envolvidos por um tecido com maior quantidade de fibras colágenas (Figura 2). Uma camada multicelular de tecido mesenquimal que se assemelhava à membrana sinovial foi observada ao redor do enxerto de fascia lata. As trabéculas ósseas estavam definidas e a fascia integrada ao tecido



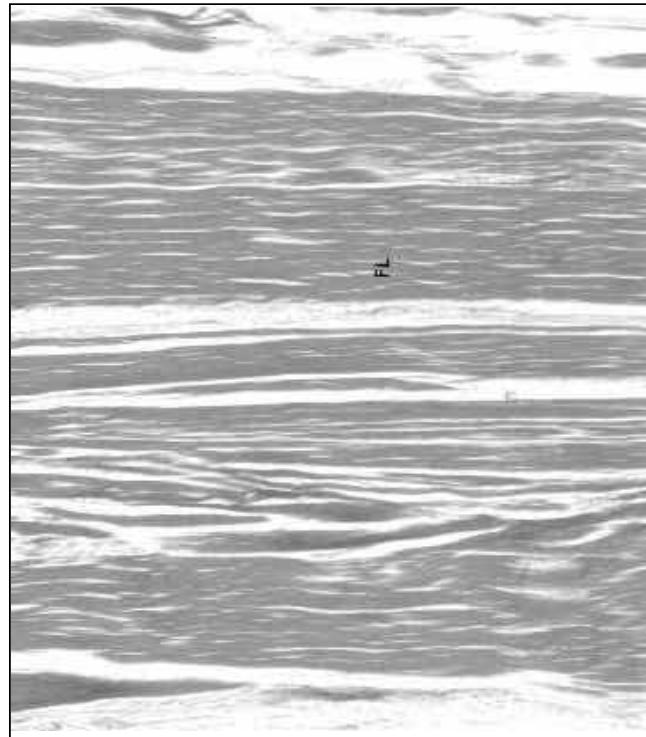

Figura 2 - Secção histológica de uma porção intra-articular do enxerto de fascia lata (FL) no cão mostrando o alinhamento longitudinal de tecido conjuntivo denso com fibras colágenas orientadas, aos 120 dias de pós-operatório (Tricrômico de Masson modificado por Van de Grint, 100X).

ósseo por um tecido fibroso organizado (Figura 3). Os resultados observados no presente experimento estão de acordo com BACON *et al.* (1984) e SILVA *et al.* (2000), que descreveram a presença de fascículos colágenos ao longo da linha natural de tensão do enxerto de fascia lata que substituiu o ligamento cruzado na articulação do joelho. O'DONOGHUE *et al.* (1966), BANKS *et al.* (1985) e SOMER *et al.* (1990) descreveram a presença de revascularização e o revestimento sinovial intra-articular do ligamento cruzado substituído por fascia lata. A presença de um tecido semelhante ao sinovial foi observado neste experimento, concordando com os resultados descritos.

Na região do enxerto ósseo foi possível observar pequenos fragmentos ósseos, representando enxerto em amplo processo de reabsorção, substituído quase completamente por tecido conjuntivo denso. DOBBELAAR (1963) observou, também, reabsorção do enxerto cortical homólogo utilizado na acetabuloplastia. O processo lento de reabsorção de tecidos como osso, cartilagem e fascia, que são compostos por suas respectivas células parenquimatosas envolvidas por grande quantidade de material intercelular, relatado por

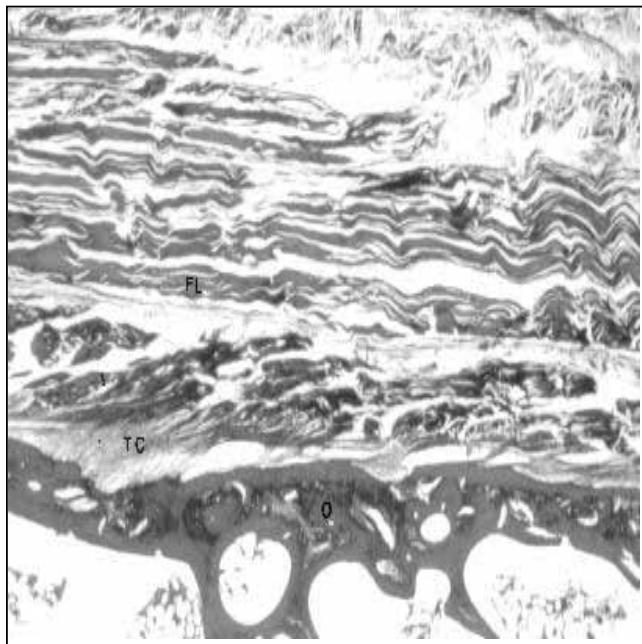

Figura 3 - Secção histológica da união femoral do enxerto de fáscia no cão demonstrando a fáscia lata (FL) íntegra e a superfície óssea reparada (O), com presença de tecido conjuntivo (TC) rico em fibras, interligando as duas estruturas, aos 120 dias do pós-operatório (Tricômico de Masson modificado por Van de Grint, 32X).

PEER (1951), teve um aspecto positivo nesta técnica, pois esse processo permitiu a união fibrosa da fáscia lata. O enxerto do trocânter maior, apesar de não ter sido incorporado, conseguiu atingir o seu objetivo de fixar a fáscia até que o tecido conjuntivo o envolvesse.

Em um cão, aos 120 dias, observou-se proliferação acentuada de tecido conjuntivo no acetábulo e trabéculas ósseas desorganizadas, áreas de destruição óssea na cabeça do fêmur e hiperplasia vilosa da membrana sinovial. A fáscia manteve-se íntegra e sem sinais de reação inflamatória. Segundo LIPOWITZ (1993), condições que interferem com mecanismos normais da articulação resultam em osteoartrite, observando-se mudanças estruturais na cartilagem, osso e membrana sinovial. Por tratar-se de um caso isolado, com piora súbita dos sinais e ausência de evidências de que a técnica cirúrgica seria a única responsável pelas alterações observadas, acredita-se que houve uma intercorrência externa relacionada a esse animal, como por exemplo, um trauma com deslizamento do membro operado.

A técnica descrita apresenta vantagens com relação à disponibilidade dos materiais empregados, ausência de implante sintético e custos. Quanto às desvantagens, requer uma incisão cirúrgica ampla, imobilização pós-operatória e

colocação adequada dos orifícios e enxertos de fascia lata.

Experimentos adicionais, com acompanhamento a longo prazo, ainda são necessários para a utilização da técnica e cães que apresentem luxação coxofemoral traumática.

CONCLUSÃO

A presença do alinhamento fibrilar do ligamento de fáscia lata, neovascularização, associado à ausência de relaxação e função locomotora normal na grande maioria dos animais, ajuda a comprovar a eficiência do uso da fáscia lata para substituição do ligamento da cabeça do fêmur e consequente reforço da estabilidade nas luxações coxofemorais experimentais e traumáticas.

AGRADECIMENTOS

Os autores agradecem à FAPESP pela colaboração na execução deste projeto.

FONTES DE AQUISIÇÃO

- ^a Clorpromazina - Laboratórios Cristália - Rodovia Itapira - Km 14 - Itapira - SP
- ^b Hypnol 3% - Laboratórios Cristália - Rodovia Itapira - Km 14 - Itapira - SP
- ^c Benzetacil 600.000 UI - Laboratório Fontoura Wyeth. - Rua Alexandre Dumas, 2200- São Paulo - SP
- ^d Banamine injetável - Schering - Plough Veterinária - Estrada dos Bandeirantes, 3091 - Rio de Janeiro - RJ.

REFERÊNCIAS BIBLIOGRÁFICAS

- BACON, M.J.P., PICHLER, M.E., LYND, F.T., *et al.* Histopathological examination of two cranial cruciate ligaments reconstructions. *Journal of American Veterinary Medical Association*, Chicago, v.20, n.1, p.65-68, 1984.
- BANKS, W.J., PIERMATTEI, D.L., WYKES, P.M., *et al.* Histological characteristics of fascia lata implants in a synovial environment. *Anatomia Histologia Embryologia*, Berlin, v.14, n.1, p.79-80, 1985.
- BECKHAM, H.P., SMITH, M.M., DOUGLAS, A.K. Use of a modified toggle pin for repair of coxofemoral luxation in the dogs with multiple orthopedic injuries: 14 cases (1986-1994). *Journal of American Veterinary Medical Association*, Chicago, v.208, n.1, p.81-84, 1996.
- BONE, D.L., WALKER, M., CANTWELL, H.D. Traumatic coxofemoral luxation in dogs: results of repair. *Veterinary Surgery*, Philadelphia, v.13, n.1, p.263-270, 1984.

BRINKER, W.O., PIERMATTEI, D.L., FLO, G.L. **Manual de ortopedia e tratamento das fraturas dos pequenos animais.** São Paulo : Manole, 1986. Cap.20: Diagnóstico e tratamento dos estados ortopédicos do membro posterior: p. 282-293.

CHIROFF, R.T. Experimental replacement of the anterior cruciate ligament. A histological and microradiographic study. **Journal of Bone Joint Surgery**, Chigaco, v. 57-A, n.2, p.1124-1127, 1975.

DENNY, H.R., MINTER, H.M. Recurrent coxofemoral luxation in the dog. **Veterinary Annual**, Bristol, v. 14, n.1, p.220-225, 1973.

DOBBELAAR, M.J. Dislocation of the hip in dogs. **Journal Small Animal Practice**, Oxford, v.4, n.2, p.101-109, 1963.

FOX, S.M. Coxofemoral luxations in dogs. **Compendium on Continuing Education Practicing Veterinary**, Trenton, v.13, n.3, p.381-389, 1991.

KNOWLES, A., KNOWLES, J.O., KNOWLES, R.P. An operation to preserve the continuity of hip joint. **Journal of American Veterinary Medical Association**, Chicago, v.123, n.12, p.508-515, 1953.

LIPOWITZ, A. J. Degenerative joint disease. In: SLATTER, D.H. **Textbook of small animal surgery**. 2.ed. Philadelphia : Saunders, 1993. Cap.143, p.1921-1927.

LUBBE A.M., VERSTRAETE, F.J.M. Fascia lata loop stabilisation of the coxofemoral joint in the dog and cat. **Journal of Small Animal Practice**, Oxford, v.31, n.5, p.234-238, 1990.

MC CURNIN, D.M., PEARSON, P.T., WASS, W.M. Clinical and pathologic evaluation of ruptured cranial cruciate ligament repair in the dog. **American Journal Veterinary Research**, Schaumburg, v.32, n.10, p.1517-1524, 1971.

MC LAUGHLIN, R.E. Traumatic joint luxations in small animals. **Veterinary Clinics of North American Small Animal Practice**, Philadelphia, n.5, v.25, p.1175-1196, 1995.

O'DONOGHUE, D.H., ROCKWOOD, C.A., FRANK, G.R., *et al.* Anterior cruciate ligament in dogs. **Journal of Bone Joint Surgery**, Chicago, v.48A, n.3, p.503-519, 1966.

PEER, L.A. The fate of autogenous human bone grafts. **British Journal Plastic Surgery**, Edinburgh, v.3, n.2, p.233-243, 1951.

PIERMATTEI, D.L. A technique for surgical management of coxofemoral luxation. **Veterinary Medicine Small Animal Clinician**, Bonner Springs, v.58, n.3, p.373-386, 1963.

PIERMATTEI, D.L. **An Atlas of surgical approaches to the bones and joints of the dog and cats.** 3.ed. Philadelphia: Saunders, 1993. Cap.6: The pelvis and hip joint: p.222-263.

PIERMATTEI, D.L., FLO, G.L. **Brinker, Piermattei and Flo's small animal orthopedics and fracture repair.** 3.ed. Philadelphia : Saunders, 1997. Cap.15: The hip joint: p.422-468.

RODRIGUES, H. **Técnicas anatômicas.** Juiz de Fora : UFJF, 1973. Cap.1: Osteotécnicas: p.10-11.

SERDY, M.G., SCHULZ, K.S., HONOF, W.K., *et al.* Closed toggle pinning for canine traumatic coxofemoral luxation. **Veterinary Comparative Orthopaedics Traumatology**, Stuttgart, v.12, n.1, p.6-14, 1999.

SILVA, A.M., CARLO, R.J. D., FONSECA, C.C. *et al.* Aspectos macro e microscópicos da fascia lata utilizada como substituto autógeno do ligamento cruzado cranial. **Ciência Rural**, Santa Maria, v.30, n.2, p.275-280, 2000.

SOMER, L., VUKADINOVIC, S., SOMER, T., *et al.* Histologic changes in fascia lata transplants in the replacement of the anterior cruciate ligament of the knee in dogs. **Acta Chirurgica Jugoslavica**, Skopje, v.37, suppl.1, p.51-55, 1990.

STEVENSON, S., EMERY, S.E., GOLDBERG, V.M. Factors affecting bone graft incorporation. **Clinical Orthopedic**, Philadelphia, n.324, p.66-74, 1996.