



Revista Clínica de Periodoncia,
Implantología y Rehabilitación Oral

ISSN: 0718-5391

revistaclinicapiro@gmail.com

Sociedad de Periodoncia de Chile
Chile

Núñez Castañeda, Lorena; Zamorano Young, Gabriel; Moreno Seguel, Marcela; Landaeta
Mendoza, Mirtha; Fernández Toro, María de los Ángeles; Donoso Hofer, Francisca

Odontoma complejo erupcionado: reporte de un caso

Revista Clínica de Periodoncia, Implantología y Rehabilitación Oral, vol. 9, núm. 1, abril,
2016, pp. 8-12

Sociedad de Periodoncia de Chile
Santiago, Chile

Disponible en: <http://www.redalyc.org/articulo.oa?id=331045698002>

- Cómo citar el artículo
- Número completo
- Más información del artículo
- Página de la revista en redalyc.org

redalyc.org

Sistema de Información Científica

Red de Revistas Científicas de América Latina, el Caribe, España y Portugal

Proyecto académico sin fines de lucro, desarrollado bajo la iniciativa de acceso abierto



Revista Clínica de Periodoncia, Implantología y Rehabilitación Oral

www.elsevier.es/piro



REPORTE CLÍNICO

Odontoma complejo erupcionado: reporte de un caso



Lorena Núñez Castañeda^{a,*}, Gabriel Zamorano Young^b, Marcela Moreno Seguel^c,
Mirtha Landaeta Mendoza^d, María de los Ángeles Fernández Toro^e y
Francisca Donoso Hofer^f

^a Facultad Odontología, Universidad de Chile. Odontología, Hospital San Juan de Dios, Santiago de Chile, Chile

^b Cirujano Dentista, Facultad Odontología, Universidad de Chile, Santiago de Chile, Chile

^c Médico Cirujano, Unidad de Anatomía Patológica, Hospital San Juan de Dios, Santiago de Chile, Chile

^d Cirujano Maxilofacial Infantil, Servicio Maxilofacial, Hospital San Juan de Dios, Santiago de Chile, Chile

^e Cirujano Maxilofacial, Servicio Maxilofacial, Hospital San Juan de Dios, Santiago de Chile, Chile

^f Cirujano Maxilofacial, Facultad Odontología, Universidad de Chile, Odontología, Hospital San Juan de Dios, Santiago de Chile, Chile

Disponible en Internet el 3 de junio de 2015

PALABRAS CLAVE

Odontoma;
Tumores
odontogénicos;
Odontoma
erupcionado

Resumen Los odontomas están compuestos de esmalte, dentina, cemento y tejido pulpar. Histológicamente se clasifican en 2 grupos: compuestos y complejos, mientras que clínicamente se clasifican en 3 tipos: odontoma central (intraóseo), odontoma periférico (extraóseo o de los tejidos blandos) y odontoma erupcionado. Epidemiológicamente son reportados como los tumores odontogénicos más frecuentes, sin embargo la erupción de este tipo de lesión es poco común, produciéndose en el 1,6% de los casos. Por lo general son asintomáticos, siendo comúnmente un hallazgo radiográfico, y en algunos casos pueden estar asociados con alteraciones de la erupción dentaria. Este estudio corresponde a un caso clínico de un odontoma complejo de gran tamaño que erupción en la cavidad oral asociado a un molar retenido.

© 2014 Sociedad de Periodoncia de Chile, Sociedad de Implantología Oral de Chile y Sociedad de Prótesis y Rehabilitación Oral de Chile. Publicado por Elsevier España, S.L.U. Este es un artículo Open Access bajo la licencia CC BY-NC-ND (<http://creativecommons.org/licenses/by-nc-nd/4.0/>).

KEYWORDS

Odontoma;
Odontogenic tumors;
Erupted odontoma

Erupting complex odontoma: A case report

Abstract Odontomas consist of enamel, dentin, cementum, and pulp tissue. Histologically, they are classified into 2 groups: compounds and complexes. They are also clinically classified into 3 types: Central odontoma (intraosseous), peripheral odontoma (extraosseous or soft tissue odontoma) and erupted odontoma. Epidemiologically they are reported as the most frequent odontogenic tumor, however, the eruption of this type of lesion is rare, and odontoma occurs only in 1.6% of cases.

* Autor para correspondencia.

Correo electrónico: lo.nunezcastaneda@gmail.com (L. Núñez Castañeda).

<http://dx.doi.org/10.1016/j.piro.2015.04.001>

0718-5391/© 2014 Sociedad de Periodoncia de Chile, Sociedad de Implantología Oral de Chile y Sociedad de Prótesis y Rehabilitación Oral de Chile. Publicado por Elsevier España, S.L.U. Este es un artículo Open Access bajo la licencia CC BY-NC-ND (<http://creativecommons.org/licenses/by-nc-nd/4.0/>).

Odontomas are usually asymptomatic and commonly are radiographic findings, and in some cases are associated with changes in tooth eruption patterns. A case of a large complex odontoma that erupted into the oral cavity associated with a retained molar is presented and discussed. © 2014 Sociedad de Periodoncia de Chile, Sociedad de Implantología Oral de Chile y Sociedad de Prótesis y Rehabilitación Oral de Chile. Published by Elsevier España, S.L.U. This is an open access article under the CC BY-NC-ND license (<http://creativecommons.org/licenses/by-nc-nd/4.0/>).

Introducción

Los odontomas son hamartomas compuestos por esmalte, dentina, cemento y algunas veces tejido pulpar. Son tumores odontogénicos benignos que presentan un crecimiento lento y comportamiento no agresivo¹. Los odontomas son los tumores más frecuentes de los maxilares y representan, según diversas fuentes, entre un 22% y un 67% de todos los tumores odontogénicos de los maxilares²⁻⁵. Las lesiones son más frecuentes en niños y adolescentes, y no se reportan diferencias importantes entre hombres y mujeres^{2,3}. Según la última clasificación de la Organización Mundial de la Salud, de 2005, existen histológicamente 2 tipos de odontomas: odontomas complejos y odontomas compuestos⁶. En el odontoma complejo se encuentran todos los tejidos dentarios dispuestos en un patrón desordenado, mientras que en el odontoma compuesto estos se estructuran de forma ordenada simulando dientes⁷.

Los odontomas compuestos se ubican generalmente en el sector anterior del maxilar, sobre las coronas de los dientes no erupcionados, o entre las raíces de los dientes erupcionados. Radiográficamente son lesiones uniloculares y contienen múltiples estructuras radioopacas parecidas a dientes en miniatura llamados denticulos⁸.

Por otro lado, los odontomas complejos se encuentran con mayor frecuencia en el sector mandibular posterior, sobre dientes impactados, y pueden alcanzar varios centímetros de tamaño⁴. Radiográficamente estas lesiones se observan como masas radioopacas, sólidas, rodeadas por una delgada zona radiolúcida. Estas lesiones son uniculares y están separadas del hueso normal por una corticalización bien definida⁴.

En casos excepcionales se produce la erupción espontánea de un odontoma en la cavidad oral, es decir, la exposición del tumor a través de la mucosa oral. Esta situación puede causar dolor, inflamación de los tejidos blandos adyacentes o infección asociada con exudado purulento^{4,9}.

Este trabajo tiene como objetivo presentar y discutir el inusual caso de un odontoma complejo de gran tamaño erupcionado asociado a un molar retenido.

Reporte del caso

Paciente de sexo femenino de 22 años, sin antecedentes mórbidos, derivada desde atención primaria al Servicio de Maxilofacial del Hospital San Juan de Dios por una lesión en el cuerpo mandibular derecho. La paciente relata una masa en la región del cuerpo mandibular derecho, de 6 meses de evolución, crecimiento progresivo y sin sintomatología asociada.

Intraoralmente se observa una tumoración de color blanco-amarillento, consistencia pétrea, forma irregular, de 2 cm de diámetro mayor aproximado, localizada distal al primer molar mandibular derecho (fig. 1). Se solicitó una ortopantomografía donde se observó una lesión radioopaca rodeada de un halo radiolúcido bien definido, y el hallazgo del tercer molar inferior derecho desplazado a la región distoinferior en el ángulo mandibular (fig. 2).

Se plantean las siguientes hipótesis diagnósticas de acuerdo a los hallazgos clínicos y radiográficos: odontoma, fibro odontoma ameloblástico, osteoma y quiste odontogénico calcificante.

Como plan de tratamiento se decide realizar la exéresis de la lesión bajo anestesia local, sin efectuar la exodoncia del molar retenido para controlar en el tiempo su erupción espontánea, eliminado el odontoma, y así no aumentar el defecto óseo y la posibilidad de fractura mandibular al realizar la desinclusión del tercer molar en el mismo

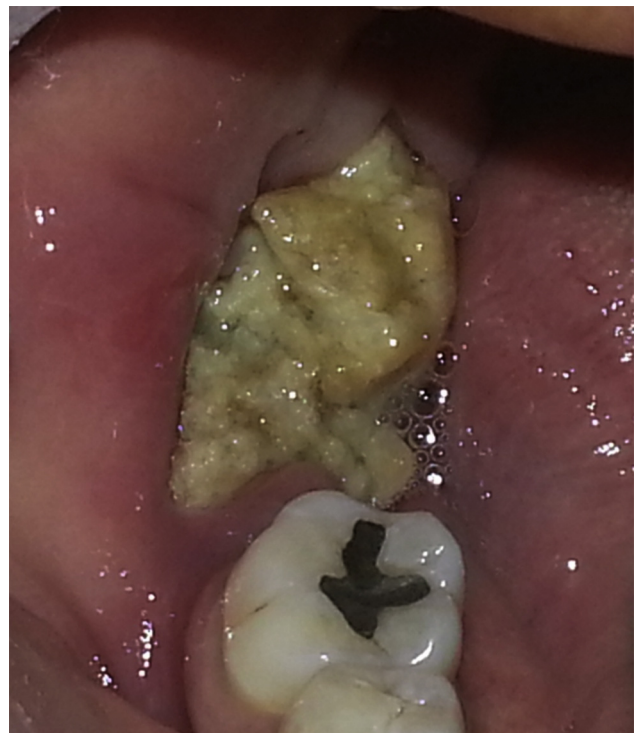

Figura 1 En el examen clínico se observa una lesión en la región postero mandibular derecha, distal a pieza 4.6, de límites bien definidos, rodeado de encía adherida, de forma irregular, consistencia firme y superficie dura y coloración blanco-amarillenta.

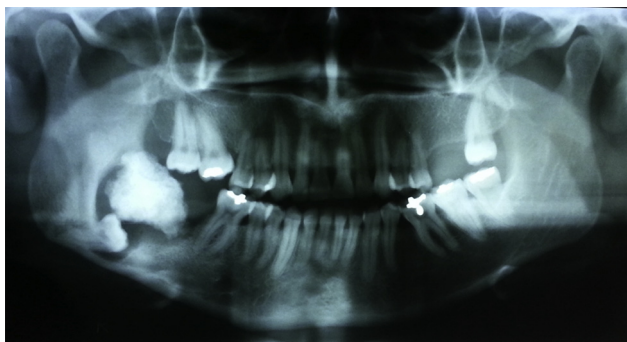

Figura 2 En la ortopantomografía se observa la pieza 4.8 (tercer molar inferior derecho) en posición baja, desplazado al ángulo mandibular adyacente. Se observa una lesión radioopaca de densidad dentaria y forma irregular, extendiéndose desde la rama mandibular hasta la zona de la pieza 4.6. Un halo radiolúcido bien definido, uniforme rodeando la lesión, radioopaco, y la corona del diente 4.8.

tiempo operatorio (figs. 3-5). El diagnóstico histopatológico fue compatible con odontoma complejo (fig. 6) y el tejido que rodeaba al odontoma (observado en la ortopantomografía como un halo radiolúcido) correspondía a mucosa oral con un proceso inflamatorio crónico activo acentuado (fig. 7).

La paciente abandona los controles postoperatorios a pesar de la insistencia del equipo tratante, por lo que no puede realizarse el control de la evolución del tercer molar incluido.



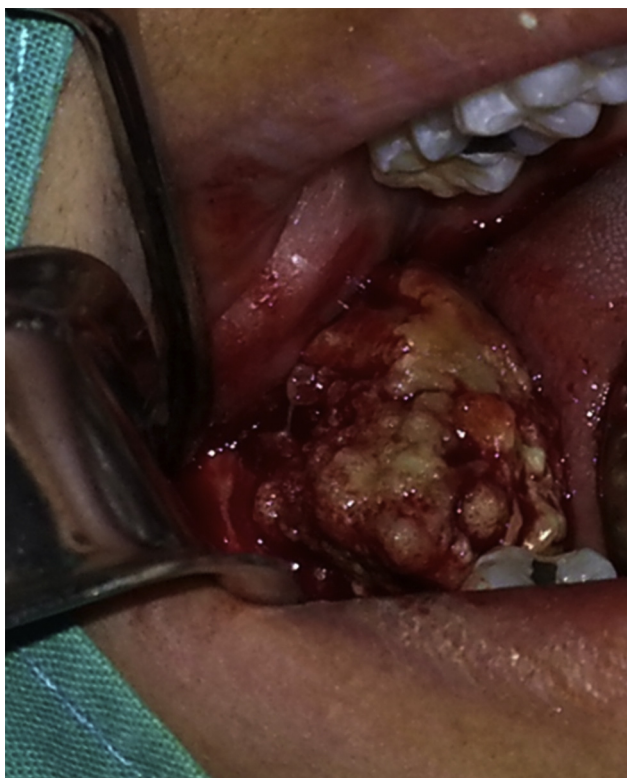

Figura 3 Exéresis de la lesión.



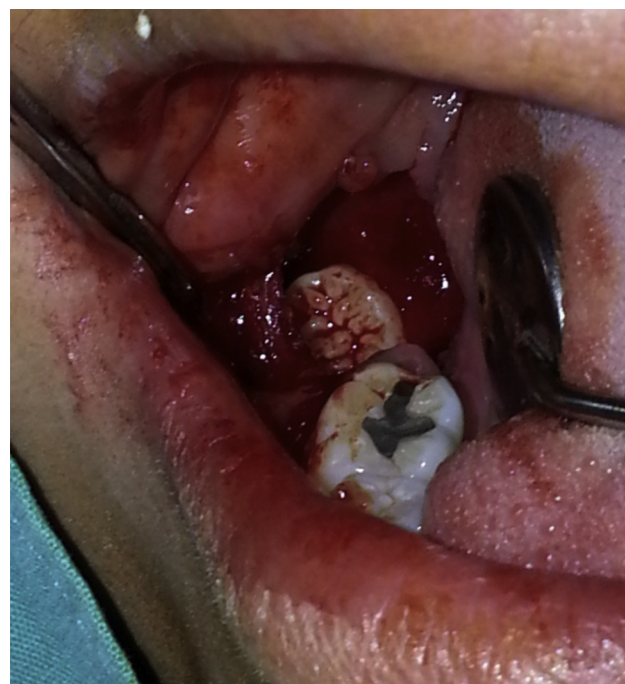

Figura 4 Se observa la pieza 4.8 (tercer molar inferior derecho) desplazada luego de la exéresis de la lesión.

Discusión

Los odontomas son reportados como los tumores odontogénicos benignos más frecuentes en la enfermedad oral^{2,4}. En un estudio descriptivo realizado en Chile entre los años 1975 y 2000 en el Instituto de Referencia de Patología Oral de la Universidad de Chile, se determinó una frecuencia de tumores odontogénicos de un 1,3%, en relación con todas las lesiones que afectan a la cavidad oral y maxilares. De estos tumores odontogénicos el odontoma, ya sea compuesto o complejo, lideraba la frecuencia de presentación con un 44,7%¹⁰.



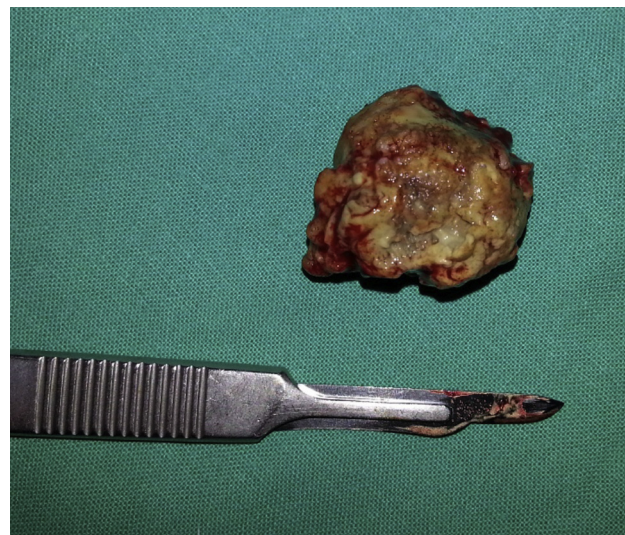

Figura 5 Biopsia excisional de la lesión.

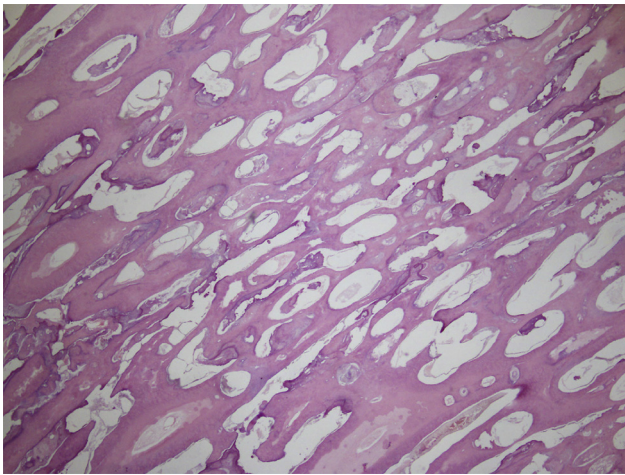

Figura 6 Hematoxilina eosina (HE) $\times 40$. Odontoma complejo. Estructura heterogénea, desorganizada conformada por trabéculas de dentina, en áreas con matriz de esmalte y ocasional tejido pulpar.

A la clasificación histológica de los odontomas (compuesto y complejo) se suma la clasificación de carácter clínico, en la cual encontramos 3 tipos de odontomas: odontoma central (intraóseo), odontoma periférico (extraóseo o de los tejidos blandos) y odontoma erupcionado¹¹. Este caso tiene relevancia pues la erupción de este tipo de lesión es poco común, se reporta que ocurre en el 1,6% de los odontomas^{2,3}. No hay registro del porcentaje de odontomas erupcionados en Chile.

Este caso concuerda con la literatura científica, ya que se reporta que los odontomas complejos se encuentran con mayor frecuencia en el sector mandibular posterior, sobre dientes retenidos, y que pueden alcanzar un gran tamaño^{4,8}. Además la mayor parte de los odontomas erupcionados son asintomáticos. Sin embargo, pueden estar asociados con dolor, inflamación, infecciones e incluso conducir a maloclusión^{8,12}.

El mecanismo de erupción del odontoma parece ser diferente a la erupción del diente debido a la falta de ligamento periodontal y raíz en el odontoma. Por lo tanto, la fuerza

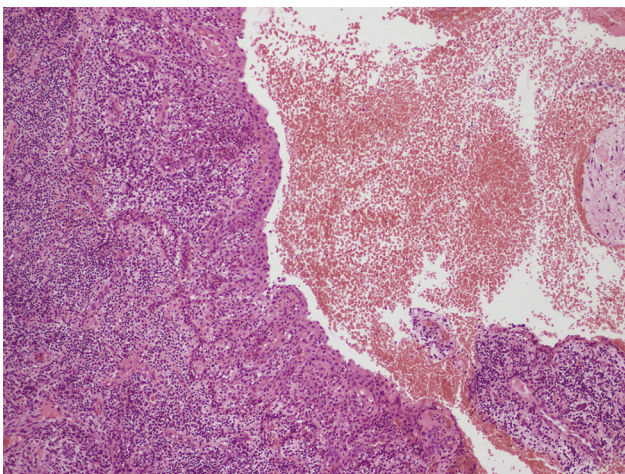

Figura 7 HE $\times 10$. Mucosa oral con proceso inflamatorio crónico activo acentuado, en relación con odontoma erupcionado.

requerida para la erupción del odontoma no está vinculada a la contractilidad de los fibroblastos, como en el caso de los dientes. Aunque no hay formación de raíces en el odontoma, su aumento de tamaño con el tiempo puede producir fuerza suficiente para causar reabsorción ósea del hueso que rodea al diente y por lo tanto favorecer su erupción⁵. Otra teoría sobre la erupción del odontoma tendría relación con la remodelación ósea de los maxilares. Sin embargo, para que esto se produjera necesariamente debería existir presencia del folículo dental, que de forma indirecta proporciona la quimioatracción de los osteoclastos necesaria para la erupción de los dientes¹.

El tratamiento indicado es la exéresis quirúrgica de la lesión, curetaje del tejido blando circundante, seguido por el estudio histopatológico para así confirmar el diagnóstico^{2,11,13}. En el caso presentado, como se reporta en la literatura, fue la exéresis de la lesión debido a su gran tamaño y posibilidad de una futura infección.

No existe consenso en la literatura con respecto al manejo de un diente retenido asociado a un odontoma^{11,14}. Las opciones de tratamiento incluyen realizar controles periódicos clínicos y radiológicos para evaluar el curso de estos dientes, la extracción quirúrgica, fenestración y la tracción de ortodoncia posterior^{14,15}.

Se optó por no realizar la extracción quirúrgica del tercer molar retenido debido a que de acuerdo con la literatura científica disponible, los dientes retenidos tienden a entrar en erupción, sin importar el grado de la formación de sus raíces una vez removido el elemento que produce su retención¹⁴. Esto permitiría mejorar la posición del tercer molar para así realizar su desinclusión en un segundo tiempo quirúrgico y no aumentar el defecto óseo, y una posible fractura patológica, realizando ambos procedimientos de manera simultánea. Esto sugeriría que el tratamiento de eleccion para estos dientes retenidos asociado con odontomas parece ser la eliminación de la lesión con preservación del diente impactado. Esto último requiere sin embargo de un seguimiento clínico y radiológico de al menos un año, ya que si no se observan cambios en la posición del diente durante este período, la fenestración seguida por tracción ortodóncica es indicada. La extracción debe llevarse a cabo en aquellos casos en que el diente es ectópico o heterotópico, con las alteraciones morfológicas o lesiones quísticas⁴. Debido al abandono del tratamiento por parte de la paciente, no es posible realizar el control de la pieza desplazada y observar si ocurrieron cambios en su posición o posible erupción.

Conclusión

La relevancia de presentar este caso radica en la excepcional erupción de los odontomas a la cavidad oral y el gran tamaño del tumor. A pesar de su naturaleza benigna su erupción en boca puede dar lugar a dolor, inflamación e infección, siendo el tratamiento de elección la exéresis quirúrgica del odontoma erupcionado y su posterior estudio histopatológico para así confirmar el diagnóstico.

Conflicto de intereses

Los autores declaran no tener ningún conflicto de intereses.

Bibliografía

1. Vengal M, Arora H, Ghosh S, Pai KM. Large erupting complex odontoma: A case report. *J Can Dent Assoc.* 2007;73:169–73.
2. Amado Cuesta S, Gargallo Albiol J, Berini Aytés L, Gay Escoda C. Review of 61 cases of odontoma. Presentation of an erupted complex odontoma. *Med Oral Órgano Of Soc Esp Med Oral Acad Iberoam Patol Med Bucal.* 2003;8:366–73.
3. Ohtawa Y, Ichinohe S, Kimura E, Hashimoto S. Erupted complex odontoma delayed eruption of permanent molar. *Bull Tokyo Dent Coll.* 2013;54:251–7.
4. Serra-Serra G, Berini-Aytés L, Gay-Escoda C. Erupted odontomas: A report of three cases and review of the literature. *Med Oral Patol Oral Cir Bucal.* 2009;14:E299–303.
5. Hidalgo-Sánchez O, Leco-Berrocal MI, Martínez-González JM. Metaanalysis of the epidemiology and clinical manifestations of odontomas. *Med Oral Patol Oral Cir Bucal.* 2008;13:E730–4.
6. Ali Azhar D, Kota MZ, El-Nagdy S. An unusual erupted complex composite odontoma: A rare case. *Case Rep Dent.* 2013;2013:106019.
7. Tejasvi MLA, Babu BB. Erupted compound odontomas: A case report. *J Dent Res Dent Clin Dent Prospects.* 2011;5:33–6.
8. Agrawal B, Gharote H, Nair P, Shrivastav S. Infected complex odontoma: An unusual presentation. *BMJ Case Rep.* 2012;2012.
9. Ferrer Ramírez MJ, Silvestre Donat FJ, Estelles Ferriol E, Grau García Moreno D, López Martínez R. Recurrent infection of a complex odontoma following eruption in the mouth. *Med Oral Órgano Of Soc Esp Med Oral Acad Iberoam Patol Med Bucal.* 2001;6:269–75.
10. Ochsenius G, Ortega A, Godoy L, Peñafiel C, Escobar E. Odontogenic tumors in Chile: A study of 362 cases. *J Oral Pathol Med.* 2002;31(7):415–20.
11. Junquera L, de Vicente JC, Roig P, Olay S, Rodríguez-Recio O. Intraosseous odontoma erupted into the oral cavity: An unusual pathology. *Med Oral Patol Oral Cir Bucal.* 2005;10:248–51.
12. Gupta A, Vij H, Vij R, Malhotra R. An erupted compound odontoma. *BMJ Case Rep.* 2014;2014.
13. Raval N, Mehta D, Vachhrajani K, Nimavat A. Erupted odontoma. A case report. *J Clin Diagn Res.* 2014;8:ZD10–1.
14. Hisatomi M, Asaumi JI, Konouchi H, Honda Y, Wakasa T, Kishi K. A case of complex odontoma associated with an impacted lower deciduous second molar and analysis of the 107 odontomas. *Oral Dis.* 2002;8:100–5.
15. Tomizawa M, Otsuka Y, Noda T. Clinical observations of odontomas in Japanese children: 39 cases including one recurrent case. *Int J Paediatr Dent Br Paedodontic Soc Int Assoc Dent Child.* 2005;15:37–43.