

Hammond-Castro, Rowena; Figueroa-Romero, Alan
Pielonefritis enfisematosa asociado a litiasis coraliforme
Revista Médica Herediana, vol. 25, núm. 4, 2014, p. 239
Universidad Peruana Cayetano Heredia
San Martín de Porres, Perú

Disponible en: <http://www.redalyc.org/articulo.oa?id=338034009010>

Revista Médica Herediana,
ISSN (Versión impresa): 1018-130X
famed.revista.medica@oficinas-upch.pe
Universidad Peruana Cayetano Heredia
Perú

Pielonefritis enfisematosa asociado a litiasis coraliforme

Emphysematous pyelonephritis with staghorn calculi

Rowena Hammond-Castro¹, Alan Figueroa-Romero^{1,a}



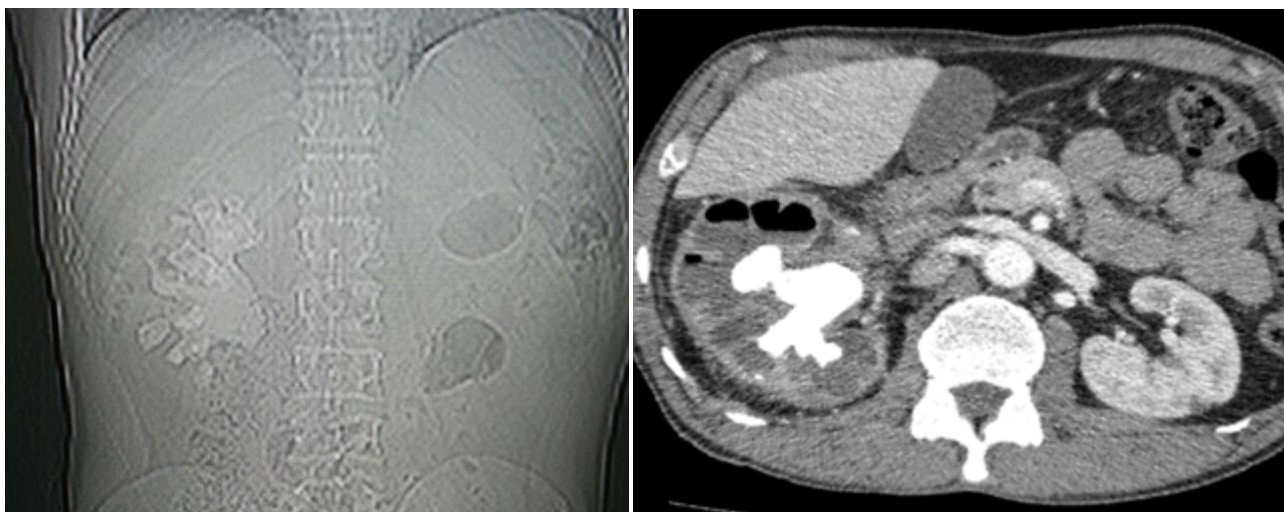

Varón de 53 años, con fiebre, disuria y lumbalgia. La tomografía mostró riñón derecho aumentado de tamaño, litiasis coraliforme (1300 UH), sistema colector dilatado, cambios inflamatorios con estriación de la grasa perirrenal, y colecciones con niveles hidroaéreos en las pirámides y en la pelvis renal. La pielonefritis enfisematosa es una infección grave, producida por bacterias formadoras de gas, es más frecuente en mujeres, el 90% de los casos se asocia a diabetes mellitus y con menor frecuencia a uropatía obstructiva. Frecuentemente es unilateral. La mortalidad es alta si compromete el espacio perirrenal; la tomografía el método más confiable y sensible.

A 53-year old male presented with fever, dysuria and lumbar pain. The CT-Scan showed a swollen right kidney, staghorn lithiasis, dilated collector system, inflammatory changes in the peri-renal soft tissue and collections with air fluid level in the renal pelvic area. Emphysematous pyelonephritis is a serious infection caused by gas forming bacteria, it is most frequent in females; 90% of cases are associated with diabetes mellitus and less frequently to obstructive uropathy; it is more frequently unilateral than bilateral. Mortality is high if affect the peri-renal tissues; the CT-Scan is the most reliable and sensitive diagnostic method.

¹ Facultad de Medicina Alberto Hurtado, Universidad Peruana Cayetano Heredia. Lima, Perú.

^a Residente del Tercer año de Urología.