



Revista Médica Herediana

ISSN: 1018-130X

famed.revista.medica@oficinas-upch.pe

Universidad Peruana Cayetano Heredia

Perú

Campana, Erick; Cáceres, Jaime

Schwanoma maligno torácico.

Revista Médica Herediana, vol. 23, núm. 2, abril-junio, 2012, p. 143

Universidad Peruana Cayetano Heredia

San Martín de Porres, Perú

Disponible en: <http://www.redalyc.org/articulo.oa?id=338038906010>

- Cómo citar el artículo
- Número completo
- Más información del artículo
- Página de la revista en redalyc.org

redalyc.org

Sistema de Información Científica

Red de Revistas Científicas de América Latina, el Caribe, España y Portugal

Proyecto académico sin fines de lucro, desarrollado bajo la iniciativa de acceso abierto

# Schwanoma maligno torácico.

Thoracic malignant schwannoma.

Erick Campana <sup>1</sup>, Jaime Cáceres <sup>2</sup>

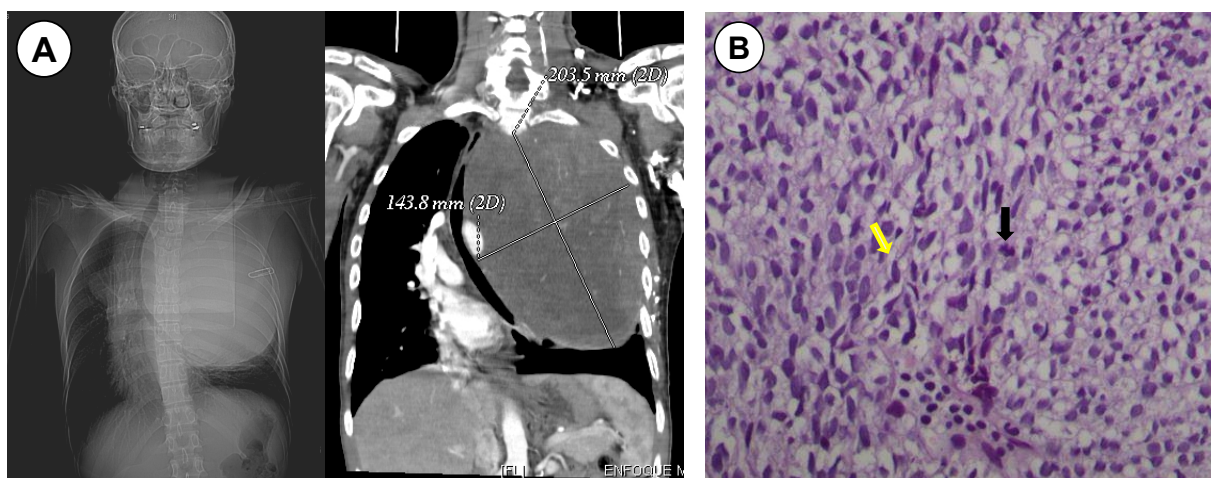

Varón de 35 años con historia de cuatro meses de dolor hemitórax izquierdo, masa supraclavicular izquierda y anestesia cubital del miembro superior izquierdo. La tomografía espiral multicorte (A: Imagen de planigrama y Reformación coronal con contraste, con ventana en mediastino), mostró extensa masa sólida que capta contraste y desplaza estructuras del mediastino. El estudio anatómo-patológico mostró células de núcleos alargados hiper cromáticos (flecha amarilla) en fascículos, atipia nuclear moderada, con algunas mitosis (flecha negra) (B). El Schwannoma puede ser benigno o maligno, es raro en tórax, produce ensanchamiento de agujeros foraminales y erosión de los cuerpos vertebrales.

Male 35 years with diseases than four months characterized by left chest pain, left supraclavicular mass and ulnar anesthesia of left upper limb. Multislice spiral CT (A: Image planigrama and coronal reformation with mediastinal window) showed large solid mass take up contrast and displaces mediastinal structures. The anatomic-pathological study showed cells with hyperchromatic elongated nuclei (yellow arrow) in fascicles, moderate nuclear atypia, with some mitoses (black arrow) (B). Schwannoma may be benign or malignant, is rare in the chest, and produces widening holes foraminal and erosion of the vertebral bodies.

<sup>1</sup> Médico residente de primer año de Radiología. Hospital Nacional Cayetano Heredia. Lima, Perú.

<sup>2</sup> Médico asistente. Servicio de Patología. Hospital Nacional Cayetano Heredia. Lima, Perú.