



Revista Médica Herediana

ISSN: 1018-130X

famed.revista.medica@oficinas-upch.pe

Universidad Peruana Cayetano Heredia

Perú

Infantas, Aidee; Carrasco, Carlos

Linfoma no Hodgkin orbitario.

Revista Médica Herediana, vol. 23, núm. 3, julio-septiembre, 2012, p. 216

Universidad Peruana Cayetano Heredia

San Martín de Porres, Perú

Disponible en: <http://www.redalyc.org/articulo.oa?id=338038907013>

- Cómo citar el artículo
- Número completo
- Más información del artículo
- Página de la revista en redalyc.org

redalyc.org

Sistema de Información Científica

Red de Revistas Científicas de América Latina, el Caribe, España y Portugal

Proyecto académico sin fines de lucro, desarrollado bajo la iniciativa de acceso abierto

# Linfoma no Hodgkin orbitario.

## Orbital non Hodgkin lymphoma.

Aidee Infantas <sup>1</sup>, Carlos Carrasco <sup>2</sup>

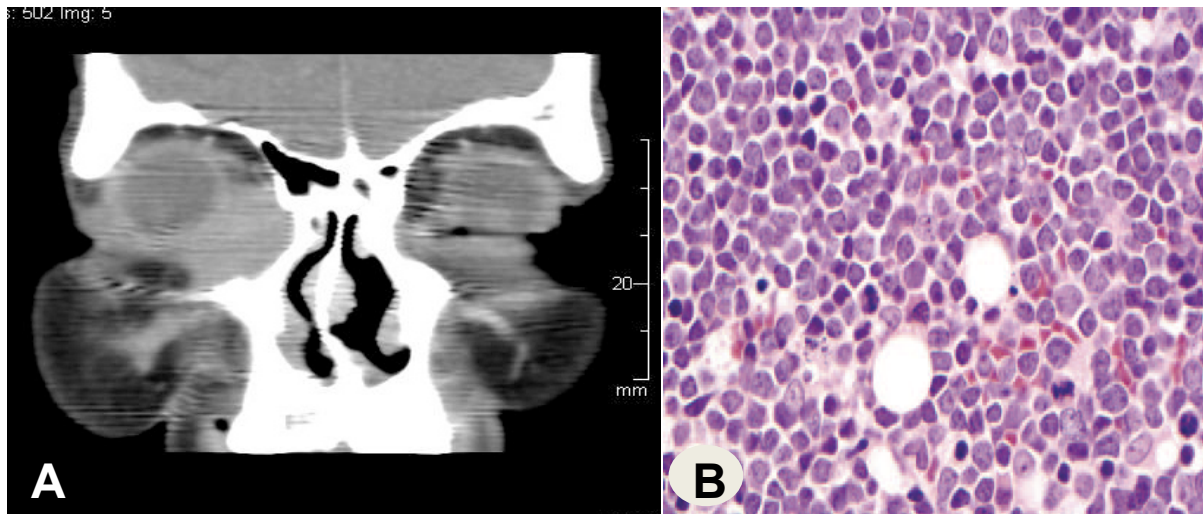

Varón de 86 años con tumoración orbitaria derecha. **A:** TEM con contraste reconstrucción coronal, muestra lesión sólida captadora de contraste (80 UH) que compromete saco lacrimal, solución de continuidad de los huesos nasales. **B:** Inmunohistoquímica positiva a Antígeno común leucocitario (ACL) y CD-20, diagnóstico de Linfoma No Hodgkin de células B, difuso de células grandes. Linfoma non Hodgkin compromete las orbitas en el 1%. El 85% son de linfocitos B. Clínicamente hay exoftalmos y diplopía.

A 86 year-old male with right orbital tumor. **A:** TEM contrast coronal reconstruction shows contrast enhancing solid lesion (80 HU) involving the lacrimal sac, solution of continuity of nasal bones. **B:** Immunohistochemistry positive to leukocyte common antigen (ACL) and CD-20, diagnosis of non-Hodgkin B-cell, diffuse large cell. Non-Hodgkin lymphoma committed orbits at 1%. 85% are B-lymphocytes. Clinically there are exophthalmos and diplopia.

1. Médico Residente de Radiología 3° año. Hospital Nacional Cayetano Heredia. Universidad Peruana Cayetano Heredia. Lima, Perú.
2. Médico Asistente. Dpto. de Radiología. Hospital Nacional Cayetano Heredia. Profesor Auxiliar. Facultad de Medicina Alberto Hurtado. Universidad Peruana Cayetano Heredia. Lima, Perú.