



Revista Médica Herediana

ISSN: 1018-130X

famed.revista.medica@oficinas-upch.pe

Universidad Peruana Cayetano Heredia

Perú

De la Rosa, Dyanne N.; Nakandakari, Mayron D.; Bryson, Walter; Arias, José

Psoriasis vulgar en placa extensa

Revista Médica Herediana, vol. 27, núm. 4, octubre-diciembre, 2016, p. 264

Universidad Peruana Cayetano Heredia

San Martín de Porres, Perú

Disponible en: <http://www.redalyc.org/articulo.oa?id=338049331012>

- Cómo citar el artículo
- Número completo
- Más información del artículo
- Página de la revista en redalyc.org

redalyc.org

Sistema de Información Científica

Red de Revistas Científicas de América Latina, el Caribe, España y Portugal

Proyecto académico sin fines de lucro, desarrollado bajo la iniciativa de acceso abierto

Psoriasis vulgar en placa extensa

Psoriasis vulgaris on extensive plaque

Dyanne N. De la Rosa^{1,2,a}, Mayron D. Nakandakari^{1,2,a}, Walter Bryson^{3,b}, José Arias^{4,c}



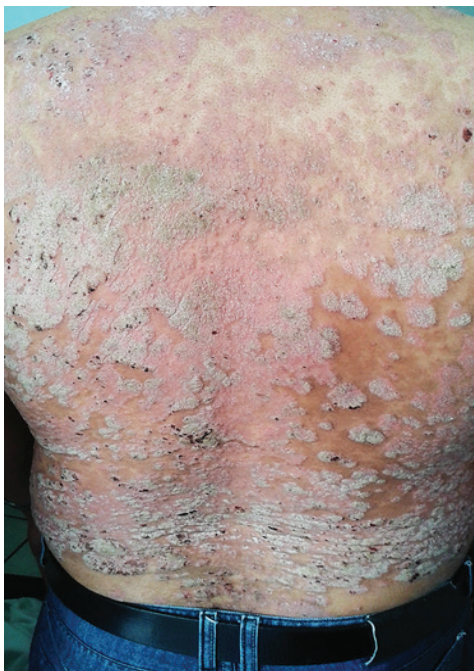

Varón de 42 años, quien desde hace siete meses presenta lesiones dermatológicas caracterizadas por placas eritemato-escamosas, pruriginosas, no dolorosas, localizadas en la parte anterior y posterior del tórax, y en ambos miembros superiores e inferiores. La biopsia de piel fue compatible con Psoriasis Vulgar.

A 42-year-old man, who for the past seven months has had dermatological lesions characterized by erythematous squamous plaques, pruritic, non-painful, located in the anterior and posterior of the thorax, and in both upper and lower limbs. Skin biopsy was compatible with Psoriasis Vulgaris.

Correspondencia:

Dyanne Nellybeth De la Rosa Campos
Mz. F Lot. 8 Chacra Cerro - Comas. Lima, Perú.
Teléfono (51) 1 557-2275 / (51) 986-158316
Correo electrónico: delarosa.dyanne27@gmail.com

¹ Sociedad Científica de Estudiantes de Medicina de la Universidad Privada San Juan Bautista (SOCIEM UPSJB). Lima, Perú.

² Universidad Privada San Juan Bautista. Lima, Perú.

³ Unidad de Cuidados Intensivos. Hospital Nacional Hipólito Unanue. Lima, Perú.

⁴ Servicio de Dermatología. Hospital Nacional Hipólito Unanue. Lima, Perú.

^a Estudiante de Medicina Humana;

^b Médico Intensivista;

^c Médico Dermatólogo