



Revista Médica Herediana

ISSN: 1018-130X

famed.revista.medica@oficinas-upch.pe

Universidad Peruana Cayetano Heredia

Perú

Fernández Regueiro, Rebeca

Nódulos violáceos en abdomen

Revista Médica Herediana, vol. 28, núm. 1, enero-marzo, 2017, p. 59

Universidad Peruana Cayetano Heredia

San Martín de Porres, Perú

Disponible en: <http://www.redalyc.org/articulo.oa?id=338050476010>

- Cómo citar el artículo
- Número completo
- Más información del artículo
- Página de la revista en redalyc.org

redalyc.org

Sistema de Información Científica

Red de Revistas Científicas de América Latina, el Caribe, España y Portugal

Proyecto académico sin fines de lucro, desarrollado bajo la iniciativa de acceso abierto

Nódulos violáceos en abdomen

Violet nodules in abdomen

Rebeca Fernández Regueiro ^{1,a}

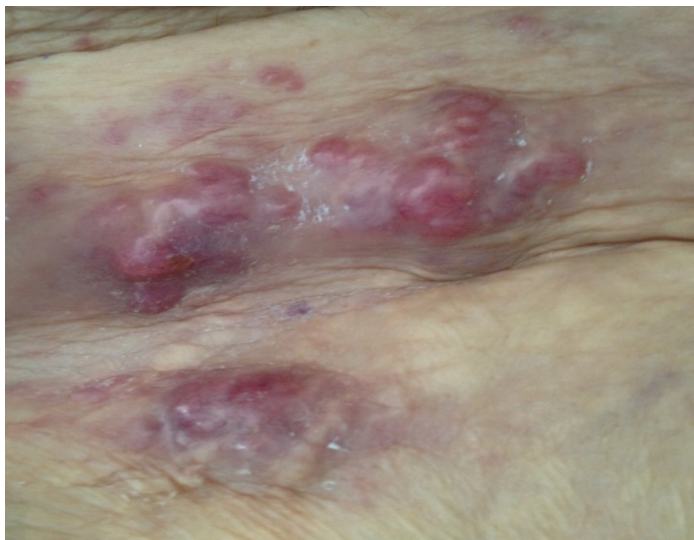

Mujer de 80 años con antecedente de carcinoma de ovario con múltiples líneas de tratamiento quimioterápico suspendido por toxicidad hematológica y digestiva, actualmente en tratamiento paliativo. Remitida por deterioro general y por presentar lesiones cutáneas, nodulares violáceas de consistencia pétrea y adherida a planos profundos de reciente aparición. Se realizó biopsia de las lesiones que resultó compatible con metástasis cutáneas de carcinoma seroso de ovario. Las metástasis cutáneas de origen ovárico son infrecuentes y de mal pronóstico. Ocurren en 0,7-0,9% de los pacientes con cáncer. Se considera como un hallazgo raro y en fase evolucionada de la enfermedad aunque en algunos casos pueden constituir su forma de presentación, sobre todo en neoplasias de origen pulmonar, renal u ovárico. Pueden adoptar diferentes formas clínicas de presentación que obligan al diagnóstico diferencial con gran variedad de dermatosis.

A 80 years-old woman with an ovarian carcinoma. She had received many chemotherapy drugs, with haematological and digestive toxic effects, so she is in palliative treatment now. She consults a new skin disease: purple petreus nodules with adherence to deep tissues. A biopsy shows many serous ovarian carcinoma metastases. Skin metastasis in serous ovarian carcinoma is unusual; 0.7-0.9% of oncology patients have skin metastasis, as a sign of a poor prognostic. Sometimes they show an advance cancer but in many times they could be the first symptom of a neoplasm in lung, kidney or ovary. They had a lot of different clinical features, so the differential diagnosis with many dermatologic diseases is very important.

Correspondencia:

Rebeca Fernandez

Correo electrónico: rfernandezregueiro@yahoo.es

¹ Hospital de Cabueñes de Gijón. Asturias, España.

^a Doctora internista