



Revista Chilena de Cirugía

ISSN: 0379-3893

editor@cirujanosdechile.cl

Sociedad de Cirujanos de Chile
Chile

PRUZZO C., ROSSANA; AMARAL P., HORACIO; ROSSI F., RICARDO; MORALES K., BÁRBARA;
MARTÍNEZ G., SRTA.M. EUGENIA

SPECT/CT preoperatorio, una nueva herramienta diagnóstica para localizar adenomas paratiroides.

Presentación de 2 casos clínicos

Revista Chilena de Cirugía, vol. 62, núm. 3, junio-, 2010, pp. 262-267

Sociedad de Cirujanos de Chile

Santiago, Chile

Disponible en: <http://www.redalyc.org/articulo.oa?id=345531942010>

- Cómo citar el artículo
- Número completo
- Más información del artículo
- Página de la revista en redalyc.org

redalyc.org

Sistema de Información Científica

Red de Revistas Científicas de América Latina, el Caribe, España y Portugal

Proyecto académico sin fines de lucro, desarrollado bajo la iniciativa de acceso abierto

SPECT/CT preoperatorio, una nueva herramienta diagnóstica para localizar adenomas paratiroides. Presentación de 2 casos clínicos*

Drs. ROSSANA PRUZZO C.¹, HORACIO AMARAL P.¹, RICARDO ROSSI F.²,
BÁRBARA MORALES K.¹, SRTA.M. EUGENIA MARTÍNEZ G.¹

¹ Servicio de Medicina Nuclear Departamento de Imágenes.

² Departamento de Cirugía.

Clínica Alemana de Santiago, Facultad de Medicina Universidad del Desarrollo.
Santiago, Chile.

Abstract

Localization of functioning parathyroid adenomas by SPECT/CT. Report of two cases

Single photon emission computed tomography and computed tomography (SPECT/CT), integrates a gamma camera and a CT scan and is effective for the location of parathyroid adenomas. We report a 55 years old male and a 80 years old female with primary hyperparathyroidism. In both cases the ^{99m}Tc-Sestamibi parathyroid scintigraphy detected a functioning nodule whose presence was confirmed with SPECT/CT.

Key words: Hyperparathyroidism, SPECT/CT, parathyroid adenoma.

Resumen

El SPECT/CT integra una gammacámara y un escáner radiológico en un solo equipo híbrido que fusiona la imagen de la cintigrafía SPECT (tomografía computada de fotón único) con la imagen morfológica obtenida con un escáner de baja intensidad, sin movilizar al paciente, en una perfecta correspondencia anatómico-funcional, permitiendo identificar con exactitud la localización de un adenoma paratiroides. Se describen dos pacientes con hiperparatiroidismo primario, con ecotomografía convencional negativa, donde el SPECT/CT demostró la localización exacta de adenomas de ubicación no habitual.

Palabras clave: SPECT, SPECT/CT, adenomas, paratiroides.

Introducción

Las modalidades diagnósticas para detectar tejido paratiroides hiperfuncionante han estado evolucionando constantemente, utilizándose hoy en día principalmente la cintigrafía con ^{99m}Tc-Sestamibi en dos fases asociada a una imagen morfológica, habitualmente una ecotomografía¹.

La cintigrafía con ^{99m}Tc-Sestamibi permite identificar tejido paratiroides hiperfuncionante debido a una elevada captación del radiotrazador producto de una combinación de mayor flujo sanguíneo, tamaño y actividad mitocondrial². Esta tiene una sensibilidad promedio de 87% para adenomas paratiroides, como fue demostrado en un meta-análisis realizado en 894 pacientes³.

*Recibido el 26 de Octubre de 2009 y aceptado para publicación el 29 de Noviembre de 2009.

Correspondencia: Dra. Rossana Pruzzo C.
Vitacura 5951, Santiago, Chile.
E-mail: rpruzzo@alemana.cl

La cintigrafía con ^{99m}Tc -Sestamibi mejora sustancialmente la localización en estudios pre-operatorios y ha aumentado la tasa de éxito de la cirugía mínimamente invasiva⁴ y selectiva⁵. Sin embargo, la falta de referencias anatómicas de la cintigrafía es una limitante, lo que ha llevado al desarrollo de un nuevo equipo conocido como SPECT/CT. Éste ha sido recientemente incorporado en nuestro país, e integra una gamacámara y un escáner radiológico en un solo equipo híbrido que fusiona la imagen de la cintigrafía SPECT (tomografía computada de fotón único) con la imagen morfológica obtenida con un escáner de baja intensidad, sin movilizar al paciente,

en una perfecta correspondencia anátomo-funcional, permitiendo identificar con exactitud la localización de un adenoma paratiroideo^{6,7}.

A continuación se describen dos pacientes con hiperparatiroidismo primario, con ecotomografía convencional negativa, donde el SPECT/CT demostró la localización exacta de adenomas de ubicación no habitual.

Caso clínico 1

Paciente varón de 55 años, presenta un cuadro clínico de litiasis renal derecha confirmada por

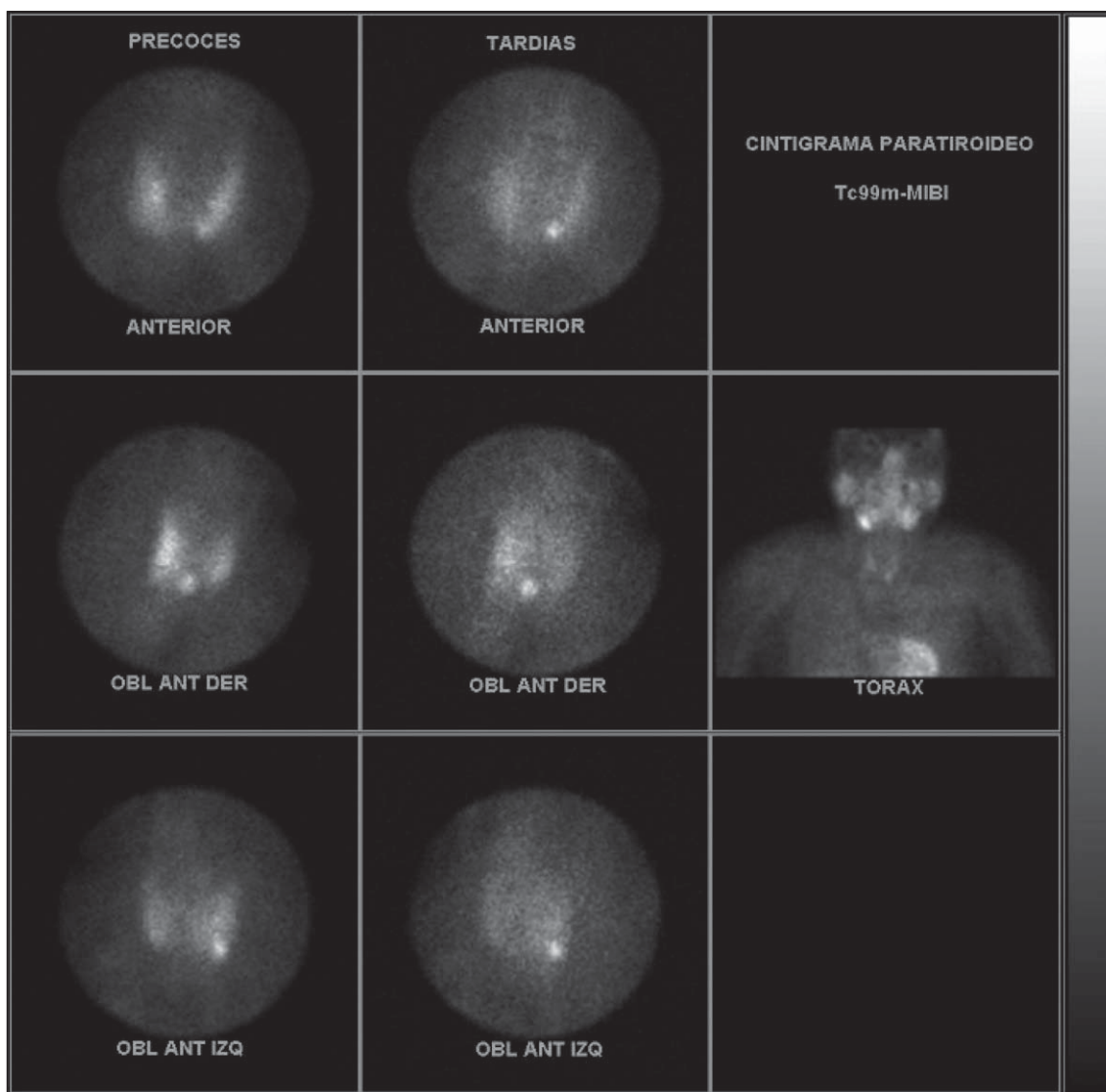

Figura 1. Caso 1: Cintigrama de paratiroides efectuado con colimador de pinhole y planar de tórax. Posterior al polo inferior del lóbulo tiroideo izquierdo se aprecia un foco hipercaptante, que es más evidente en el control tardío.

pieloTAC. Una calcemia mostró un valor de 11,4 ng/dL, una fosfemia de 3,4 y una PTH intacta de 124,4 pg/mL, con función renal normal, diagnosticándose un hiperparatiroidismo primario. Se efectuó una cintigrafía de paratiroides post-inyección e.v. de 20 mCi (740 MBq) ^{99m}Tc -Sestamibi, adquiriéndose imágenes precoces y tardías de 15 y 90 minutos en una gamacámara con colimador de “pinhole”, en proyecciones anterior y oblicuas anteriores, observándose un nódulo hipercaptante en situación posterior y caudal al lóbulo tiroideo izquierdo compatible con tejido paratiroideo hiperfuncionante (Figura 1). Se complementó con SPECT/CT sin medio de contraste

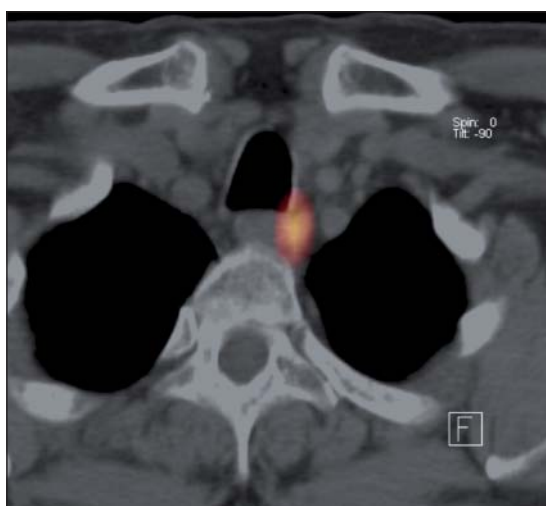

Figura 2. Caso 1: SPECT/CT. Imagen de fusión de la tomografía axial computada (CT) con los cortes tomográficos de la cintigrafía de paratiroides con Tc99m Sestamibi (SPECT). El foco hipercaptante corresponde a la localización del adenoma paratiroideo.

yodado, identificándose un nódulo hipercaptante de ^{99m}Tc -Sestamibi, de 15 mm, situado en región postero-lateral a la tráquea, paraesofágico izquierdo (Figura 2). La ecotomografía convencional con transductor lineal 12 fue de características normales. En conocimiento de los hallazgos de la cintigrafía, se realizó un “second look” utilizándose un transductor sectorial lográndose identificar un nódulo hipoecogénico con vaso periférico al Doppler color.

Se realiza una exploración quirúrgica izquierda, extirpándose en región caudal un nódulo de 15 mm que se envía a biopsia diferida. Veinte minutos más tarde se obtuvo una PTH intacta, la que dio un valor de 30,9 pg/mL. Calcemia post-operatoria 9,1 mg/dL.

El estudio anatomo-patológico demostró una lesión nodular delimitada por una cápsula fina fibrosa de 26 x 14 x 5 mm, de 0,855 gramos, compatible con adenoma paratiroideo.

Caso clínico 2

Mujer de 80 años, asintomática, presenta una hipercalcemia, hipofosfemia y PTH elevada, diagnosticándose un hiperparatiroidismo primario. Una ecotomografía demostró un adenoma paratiroideo de 8 mm, caudal derecho, resecándose quirúrgicamente demostrándose histológicamente un adenoma paratiroideo.

Por persistencia de PTH y calcemia elevadas se realiza una cintigrafía de paratiroides con ^{99m}Tc -Sestamibi identificándose un foco hipercaptante posterior y caudal al lóbulo tiroideo derecho (Figura 3). Un SPECT/CT confirmó un nódulo hipercaptante de 26 mm situado en mediastino posterior (Figura 4), resecándose quirúrgicamente y descartándose lesiones paratiroides contralaterales. Se utilizó una sonda “gamma-probe”, demostrándose un mayor

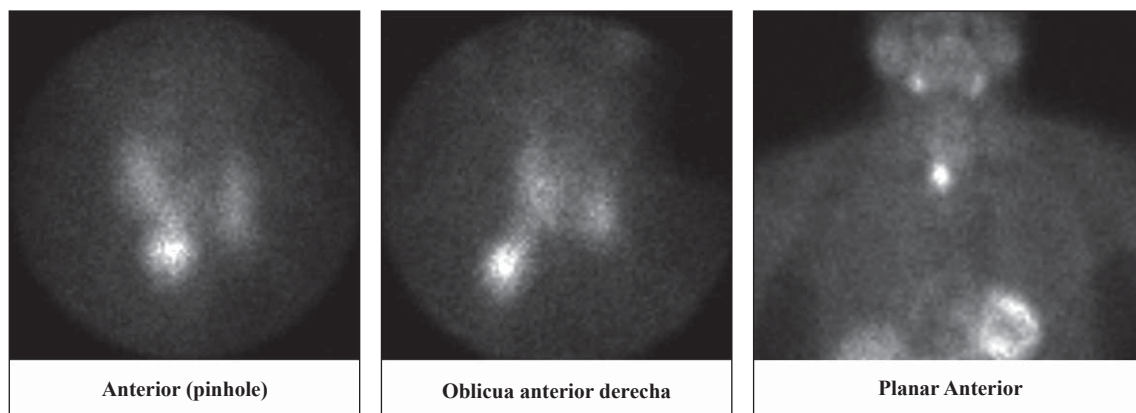

Figura 3. Caso 2: Cintigrafía de paratiroides muestra un foco hipercaptante caudal posterior derecho.

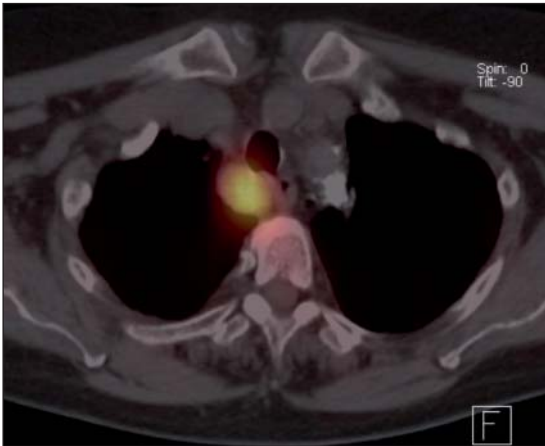

Figura 4. Caso 2: SPECT/CT con Tc99m Sestamibi precisa la localización del adenoma paratiroideo visible en la Figura 3. Adenoma paratiroideo en mediastino posterior.

conteo en el sitio de proyección del nódulo respecto al background. La PTH intacta intraoperatoria descendió de 179,9 a 27,9 pg/ml y la calcemia varió de 10,2 a 9 mg/dl en el post-operatorio. El estudio histológico confirmó una lesión encapsulada paratiroidea de 4 x 2,5 x 2 cm y 9,7 gramos, consistente con adenoma.

Discusión

El éxito en la localización de tejido paratiroideo hiperfuncionante requiere de un adecuado conocimiento de las posibles localizaciones, producto del desarrollo embriológico de las glándulas paratiroides. Éstas habitualmente se sitúan adyacente y posterior a los polos tiroideos, midiendo entre 1 a 5 mm, pesando 35 gr y en un 10% pueden existir glándulas supernumerarias. Otras localizaciones menos frecuentes son, adyacente al hueso hioides, parafaríngea, escotadura traqueo esofágica, retroesofágica, adyacente a la vaina carotídea, dentro de la glándula tiroides, en el espacio posterior al manubrio esternal, en la cápsula del timo y en mediastino superior⁸.

En una revisión sistemática de 20.225 casos⁹, el 89% de los casos de hiperparatiroidismo primario correspondió a adenomas únicos, en un 4% doble, en un 6% a hiperplasia glandular difusa y en 1% a carcinoma.

La exploración bilateral de cuello en hiperparatiroidismo primario es considerada el procedimiento estándar, con resección de todas las glándulas aumentadas de tamaño, con una tasa de éxito sobre el 90% en manos experimentadas y mínimos riesgos.

Debido a que en el hiperparatiroidismo primario predominan lesiones solitarias, la tendencia quirúrgica actual es realizar una exploración unilateral de cuello o una paratiroidectomía mínimamente invasiva⁸. Ambas técnicas quirúrgicas son consecuencia de una mayor certeza diagnóstica y una adecuada localización en las imágenes pre-operatorias¹⁰, sumado a la posibilidad de efectuar PTH intraoperatoria. La paratiroidectomía mínimamente invasiva ha reducido morbilidad, costo, menos días de hospitalización y mejores resultados estéticos, especialmente cuando se realiza radioguiada con una sonda probe para detectar “*in vivo*” el foco hipercaptante de 99mTc-Sestamibi¹¹.

Entre un 5 a 10% de todos los pacientes sometidos a cirugía persisten hiperparatiroides¹², lo que puede ser consecuencia de una falla en la localización del adenoma, inadecuada resección de enfermedad multiglandular no reconocida y/o la presencia de carcinoma paratiroideo.

El ultrasonido es comúnmente realizado por su amplia disponibilidad, ser no invasivo y menor costo, pero es altamente dependiente del operador, tipo de transductor utilizado y factibilidad del paciente de extender el cuello, en ocasiones limitado en cuellos cortos, obesos y ancianos. Falsos negativos ocurren en adenomas infraesternales o retrotraqueales, en bocio multinodular o de apariencia atípica. Falsos positivos pueden ocurrir en presencia de adenopatías peritiroideas. Se describe sensibilidad en adenomas paratiroides con ultrasonido entre 65 a 85%. Sin embargo, la sensibilidad cae a 40% en pacientes con exploraciones quirúrgicas fallidas. El ultrasonido aporta además, información acerca de la coexistencia de patología tiroidea. En ambos casos, la ecotomografía convencional no visualizó la lesión paratiroidea, en el primer caso por situarse en una posición profunda del cuello y en el segundo caso por encontrarse en mediastino posterior.

En el hiperparatiroidismo persistente, en una segunda cirugía, la glándula paratiroidea anormal habitualmente se encuentra entre un 30 a 54% en el cuello, entre 16 a 34% en mediastino, 14 a 39% retroesofágica, 5% en arco aórtico y 8% en el área cervical superior^{13,14}. La probabilidad de éxito de una segunda cirugía sin localización es de 60% pero alcanza a un 95% cuando se tiene información de la localización de la lesión a través de imágenes^{12,15}.

Existen actualmente varias técnicas en uso de medicina nuclear que utilizan ^{99m}Tc-Sestamibi¹⁶⁻¹⁸, persistiendo controversia de cual de ellas es la óptima. Según diversos autores^{19,20}, tanto el SPECT como las imágenes de alta resolución con pinhole son significativamente más sensibles que las imágenes planares. Un estudio comparativo entre técnicas de medicina nuclear incluyendo planares,

SPECT, y SPECT/CT, demostró que el más alto valor diagnóstico se obtenía en los estudios en dos fases (imágenes precoces y tardías), debido a que la glándula tiroides también concentra el trazador pero tiene una depuración espontánea más rápida de modo que en las imágenes tardías de 90 a 120 minutos pueden hacerse evidentes pequeños adenomas, que no se visualizaron en las imágenes precoces, lo que se conoce por cintigrafía en 2 fases. De estos, un SPECT/CT efectuado precozmente asociado a cualquier imagen tardía era estadísticamente superior para localizar lesiones paratiroides²¹.

El SPECT/CT tiene una sensibilidad similar al SPECT convencional^{22,23}, pero es significativamente más específico²³ reduciendo los falsos positivos, dada la mayor información anatómica resultado del corregistro del SPECT con el CT, agregando valor en la identificación prequirúrgica especialmente de lesiones ectópicas²⁴.

La correcta detección de enfermedad multiglandular sigue siendo difícil. La sensibilidad para detectar enfermedad unifocal y multiglandular es de 90% y 66% respectivamente²⁵. El peso de las lesiones es importante, bajo 600 mg es de 86% y sobre 600 mg es de un 94%. Falsos negativos pueden ocurrir en hiperplasias o adenomas de menor volumen²⁶.

En síntesis, la fusión de las imágenes de la tomografía computada a las imágenes de la cintigrafía con ^{99m}Tc-Sestamibi (SPECT/CT) tiene una mayor certeza diagnóstica, siendo un valioso aporte al cirujano, permitiendo una mejor localización de lesiones paratiroides especialmente en pacientes con cirugías previas de cuello e hiperparatiroidismo persistente o adenomas ectópicos.

Referencias

1. Sukan A, Reyhan M, Aydin M, Yapar AF, Sert Y, Campolat T, et al. Preoperative evaluation of hyperparathyroidism: the role of dual-phase parathyroid scintigraphy and ultrasound imaging. *Annals of Nuclear Medicine* 2008; 22:123-131.
2. Hetrakul N, Civelek AC, Stagg CA, Udelsman R. In vitro accumulation of ^{99m}Tc sestamibi in human parathyroid mitochondria. *Surgery* 2001; 130: 1011-1118.
3. Pattou F, Huglo D, Proye C. Radionuclide scanning in parathyroid disease. *Br J Surg* 1998; 85: 1605-1616.
4. Rubello D, Gross M D, Mariani G, Al Nahhas A. Scintigraphic techniques in primary hyperparathyroidism: from pre-operative localization to intra-operative imaging. *European Journal of Nuclear Medicine & Molecular Imaging* 2007; 34: 926-933.
5. Gómez A, Gómez J, Gutiérrez MT, Expósito A, Barríos B, Zorraquino MA, y cols. Utilidad del MIBI, la ecografía y la tomografía computarizada en el diagnóstico topográfico preoperatorio del hiperparatiroidismo. *Cir Esp* 2006; 80: 378-384.
6. Papathanassiou D, Flament JB, Pochart JM, Patey M, Marty H, Liehn JC, et al. SPECT/CT in localization of parathyroid adenoma or hyperplasia in patients with previous neck surgery. *Clinical Nuclear Medicine* 2008; 33: 394-397.
7. Harris L, Yoo J, Driedger A, Fung K, Franklin J, Gray D, et al. Accuracy of technetium-99m SPECT-CT hybrid images in predicting the precise intraoperative anatomical location of parathyroid adenomas. *Head & Neck* 2008; 30: 509-517.
8. Judson BL, Shaha AR. Nuclear Imaging and Minimally invasive surgery in the management of hyperparathyroidism. *J Nucl Med* 2008; 49: 1813-1818.
9. Ruda JM, Hollenbeak CS, Stack BC Jr. A systematic review of the diagnosis and treatment of primary hyperparathyroidism from 1995 to 2003. *Otolaryngol Head Neck Surg* 2005; 132: 359-372.
10. Ollila DW, Caudle AS, Cance WG, Kim HJ, Cusack JC, Swasey JE, et al. Successful minimally invasive parathyroidectomy for primary hyperparathyroidism without using intraoperative parathyroid hormone assays. *Am J Surg* 2006; 19: 52-56.
11. Udelsman R. Six hundred fifty-six consecutive explorations for primary hyperparathyroidism. *Ann Surg* 2002; 235: 665-670, discussion 670-672.
12. Jaskowiak N, Norton JA, Alexander HR, Doppman JL, Shawker T, Skarulis M, et al. A prospective trial evaluating a standard approach to reoperation for missed parathyroid adenoma. *Ann Surg* 1996; 224: 308-320, discussion 320-321.
13. Wang CA. Parathyroid re-exploration. A clinical and pathological study of 112 cases. *Ann Surg* 1977; 186: 140.
14. Lange JR, Norton JA. Surgery for persistent or recurrent primary hyperparathyroidism. *Curr Pract Surg* 1992; 4: 26.
15. Shen W, Duren M, Morita E, Higgins C, Duh QY, Siperstein AE, et al. Reoperation for persistent or recurrent primary hyperparathyroidism. *Arch Surg* 1996; 131: 861-867, discussion 867-869.
16. Sharma J, Mazzaglia P, Milas M, Berber E, Schuster D, Halkar R, et al. Radionuclide imaging for hyperparathyroidism (HPT): which is the best technetium-99m Sestamibi modality? *Surgery* 2006; 140: 856-863, discussion 863-865.
17. Tomas MB, Pugliese PV, Tronco GG, Love C, Palestro CJ, Nichols KJ. Pinhole versus parallel-hole collimators for parathyroid imaging: an intraindividual comparison. *Journal of Nuclear Medicine Technology* 2008; 36: 189-194.
18. Pruzzo R, Amaral H, Morales B, Majlis S y Hurtado E. Cintigrafía de paratiroides. *Rev Med Chile* 1997; 125: 1182-1185.
19. Ho Shon IA, Yan W, Roach PJ, Bernard EJ, Shields M, Sywak M, et al. Comparison of pinhole and SPECT

- 99mTc-MIBI imaging in primary hyperparathyroidism. *Nuclear Medicine Communications* 2008; 29: 949-955.
20. Nguyen BD. Parathyroid imaging with Tc-99m sestamibi planar and SPECT scintigraphy. *Radiographics* 1999; 19: 601-614, discussion: 615-666.
 21. Lavelly WC, Goetze S, Friedman KP, Leal JP, Zhang Z, Garret-Mayer E, et al. Comparison of SPECT/CT, SPECT, and planar imaging with single- and dual-phase (99m)Tc-sestamibi parathyroid scintigraphy. [erratum appears in *J Nucl Med* 2007;48 (9): 1430]. *Journal of Nuclear Medicine* 2007; 48: 1084-1089.
 22. Ruf J, Seehofer D, Denecke T, Stelter L, Rayes N, Felix R, et al. Impact of image fusion and attenuation correction by SPECT-CT on the scintigraphic detection of parathyroid adenomas. *Nuclear-Medizin* 2007; 46: 15-21.
 23. Neumann D, Obuchowski N, DiFilippo F. Preoperative I123/99mTc-Sestamibi Subtraction SPECT and SPECT/CT in primary Hyperparathyroidism. *J Nucl Med* 2008; 49: 2012-2017.
 24. Gayed I W, Kin E, Broussard W, Evans D, Lee J, Broemeling LD, et al. The value of 99m Tc-Sestamibi SPECT/CT over Conventional SPECT in the evaluation of parathyroid adenomas or hiperplasia. *J Nucl Med* 2005; 46: 248-252.
 25. Nichols K, Tomas M, Tronco G, Rini J, Kunjummen B, Heller K, et al. Preoperative parathyroid scintigraphic lesion localization: accuracy of various types of readings. *Radiology* 2008; 248: 221-232.
 26. Chiu B, Sturgeon C, Angelos P. What is the link between nonlocalizing sestamibi scans, multigland disease, and persistent hypercalcemia? A study of 401 consecutive patients undergoing parathyroidectomy. *Surgery* 2006; 140: 418-422.