

Olivares Ortiz, J.; Botija Arcos, G.; Rupérez Lucas, M.; Cano Dorao, F.  
Tromboembolismo pulmonar: un diagnóstico no tan inesperado  
Pediatría Atención Primaria, vol. XVI, núm. 63, 2014, pp. 219-223  
Asociación Española de Pediatría de Atención Primaria  
Madrid, España

Disponible en: <http://www.redalyc.org/articulo.oa?id=366634305006>



*Pediatría Atención Primaria*,  
ISSN (Versión impresa): 1139-7632  
[revistapap@pap.es](mailto:revistapap@pap.es)  
Asociación Española de Pediatría de Atención  
Primaria  
España



# Nota clínica

## Tromboembolismo pulmonar: un diagnóstico no tan inesperado

J. Olivares Ortiz<sup>a</sup>, G. Botija Arcos<sup>b</sup>, M. Rupérez Lucas<sup>c</sup>, F. Cano Dorao<sup>c</sup>

Publicado en Internet:  
29-septiembre-2014

Jorge Olivares Ortiz:  
jolivaresortiz78@gmail.com

<sup>a</sup>Pediatra. CS Barcelona. Móstoles, Madrid. España • <sup>b</sup>Unidad de Pediatría. Hospital Universitario Fundación Alcorcón. Alcorcón, Madrid. España • <sup>c</sup>Unidad de Radiología. Hospital Universitario Fundación Alcorcón. Alcorcón, Madrid. España.

### Resumen

#### Palabras clave:

- Tromboembolismo
- Adolescente
- Anticoncepción hormonal oral

La enfermedad tromboembólica venosa (ETE) en edad pediátrica es infrecuente y su clínica variable; se relaciona con al menos un factor de riesgo (vía venosa central, trastornos de la coagulación, traumatismos, cirugía, enfermedades malignas o tratamiento con anticonceptivos orales). Los objetivos del tratamiento son prevenir la embolización y minimizar las complicaciones. Dada la gravedad de las complicaciones de la ETE, es preciso tener presente esta posibilidad diagnóstica ante un paciente con factores de riesgo.

## Pulmonary thromboembolism: a not so unexpected diagnosis

### Abstract

#### Key words:

- Thromboembolism
- Adolescent
- Oral hormonal contraceptives

Venous thromboembolism (VTE) in childhood is uncommon and clinically variable. It is related to at least one risk factor (central venous catheter, bleeding disorders, trauma, surgery, malignancy or treatment with oral contraceptives). The symptoms of pulmonary embolism are variable and nonspecific. The goals of treatment are to prevent embolization and minimize complications. Due to the severity of VTE complications, we must be aware of this possible diagnosis in a patient with risk factors.

## INTRODUCCIÓN

La enfermedad tromboembólica venosa en la edad pediátrica es poco frecuente y su presentación clínica muy variable, por lo que su sospecha diagnóstica no es sencilla. Presentamos el caso de una adolescente con un motivo de consulta frecuente en Urgencias cuya etiología resultó ser inesperada.

## CASO CLÍNICO

Adolescente de 16 años que acude por dolor abdominal constante en la fosa iliaca derecha, de 30 horas de evolución, junto con un vómito aislado. En los días previos refiere haber tenido molestias inespecíficas en la pierna derecha sin apreciar edema o calor. La fecha de la última regla fue diez días antes de su visita a Urgencias. La paciente presen-

**Cómo citar este artículo:** Olivares Ortiz J, Botija Arcos G, Rupérez Lucas M, Cano Dorao F. Tromboembolismo pulmonar: un diagnóstico no tan inesperado. Rev Pediatr Aten Primaria. 2014;16:219-23.

ta acné, en tratamiento desde hace dos meses con ciproterona 50 mg y asociación de acetato de ciproterona, 2 mg, con etinilestradiol, 35 µg. Sin otros antecedentes de interés.

En el examen físico únicamente destaca dolor a la palpación profunda en la fosa iliaca derecha, sin signos de irritación peritoneal. Ante la sospecha diagnóstica de patología apendicular, se realiza, una analítica, que resulta normal excepto por el dímero D de alta sensibilidad, con un valor de 9958 ng/ml, y una ecografía abdominal, en la que se observa un aumento de la ecogenicidad del contenido de la vena iliaca común derecha compatible con un trombo de unos 10 cm sin ocupación completa de la luz y que se extiende desde la porción distal de la vena cava inferior hasta la vena iliaca superficial ipsilateral, estando la vena femoral común permeable (Figs. 1 y 2). Con el diagnóstico de trombosis de vena cava inferior, se completa el estudio de imagen con una tomografía computarizada (TC) helicoidal de tórax, cuyos hallazgos son compatibles con defectos de repleción en las arterias pulmonares lobares de ambos lóbulos inferiores y en ambas arterias pulmonares principales, sin signos de dilatación del tronco de la arteria pulmonar ni evidencia de dilatación del ventrículo derecho. Los hallazgos radiológicos resultan compatibles con un tromboembolismo pulmonar (TEP) masivo (Figs. 3 y 4). En la TC abdominal se aprecia la extensión caudal del trombo a la vena cava inferior (Fig. 5).

La paciente recibe tratamiento con heparina de bajo peso molecular subcutánea y presenta una

**Figura 1.** Ecografía. Corte longitudinal en la fosa iliaca derecha. Vena iliaca común ocupada con trombo ecogénico de aspecto crónico

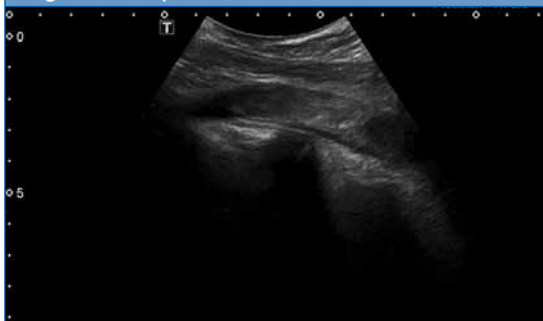

**Figura 2.** Ecografía. Corte transversal en la fosa iliaca derecha en escala de grises. Trombo ecogénico que ocupa la totalidad de la luz no colapsable en la vena iliaca común

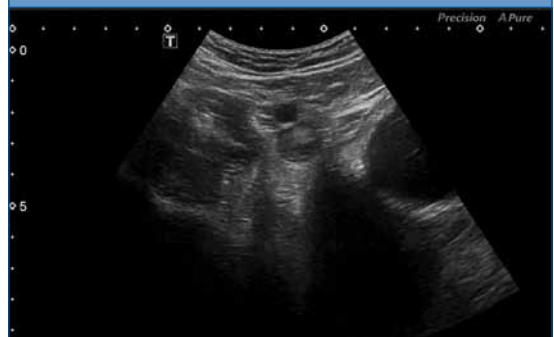

evolución clínica favorable. Se realiza un estudio de trombofilia encontrando como única alteración un nivel de proteína S libre antigénica del 19% (valor de referencia normal por encima del 54%).

## DISCUSIÓN

La incidencia de enfermedad tromboembólica venosa (ETEV) en la edad pediátrica es baja (0,14 por cada 10 000 niños), encontrándose en el 98% de los casos al menos un factor de riesgo<sup>1</sup>.

La fisiopatología de la ETEV en niños es similar a la de los adultos. Los factores de riesgo más relevantes son la presencia de una vía venosa central en el

**Figura 3.** Tomografía computarizada torácica multidetector 64 canales. Protocolo helicoidal con comunicación interventricular. Reconstrucción coronal. Defecto de repleción hipodenso en la arteria pulmonar del lóbulo inferior derecho y en la arteria pulmonar principal izquierda

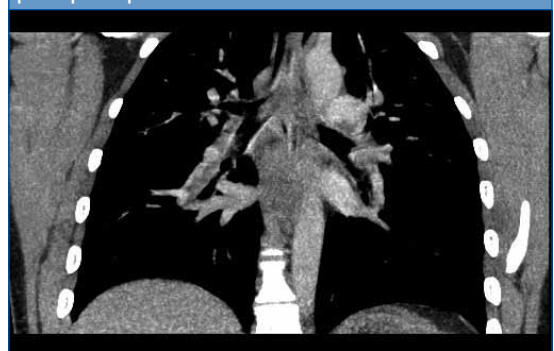

**Figura 4.** Tomografía computarizada torácica multidetector 64 canales. Protocolo helicoidal con comunicación interventricular. Corte axial. Extenso defecto de repleción hipodenso en la arteria pulmonar principal derecha y bifurcación pulmonar

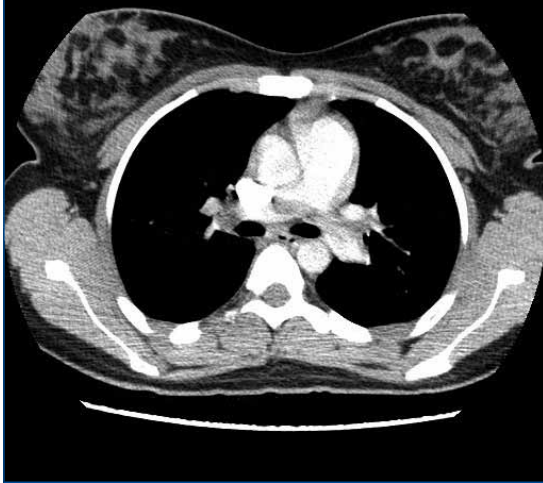

33% de los casos<sup>1</sup>, trastornos hereditarios de la coagulación (10-59% de los casos)<sup>2</sup>, de los que el déficit de proteína S supone un 1,2%<sup>3</sup>, traumatismos, cirugía, enfermedades malignas o tratamiento con anticonceptivos orales. La European Medicines Agency (EMA) ha llevado a cabo una revisión de las recomendaciones del uso de la combinación de acetato de diproterona, 2 mg, y etinilestradiol,

**Figura 5.** Tomografía computarizada abdominal. Extensión del trombo hipodenso al segmento caudal de la vena cava inferior

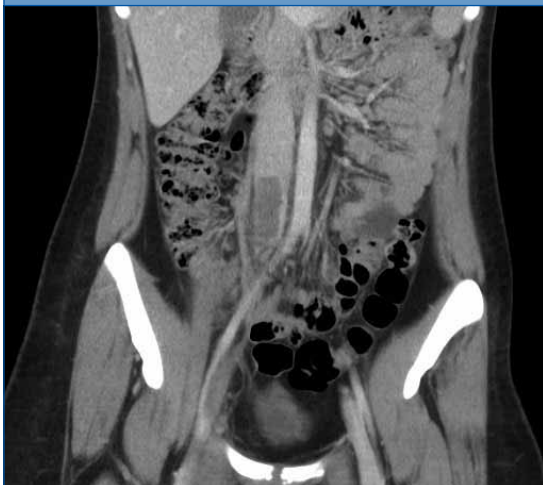

35 mg, debido al riesgo aumentado de tromboembolismo<sup>4</sup>.

La trombosis venosa puede ocurrir en cualquier parte del sistema venoso, pero especialmente en las extremidades inferiores y sobre todo en las venas iliaca, femoral y/o poplítea. El TEP en la edad pediátrica se manifiesta de forma variable con dolor torácico pleurítico, taquipnea, tos, taquicardia y disnea brusca. La prueba diagnóstica de referencia en el TEP es la angiografía<sup>5</sup>, pero su carácter invasivo y la aparición de modalidades más precisas de tomografía hacen que su uso sea excepcional.

En el diagnóstico del TEP es necesario tener en cuenta una combinación de signos clínicos, factores de riesgo y exploraciones complementarias utilizando las reglas de predicción clínica (RPC), ya que estas mejoran la estimación del riesgo de TEP<sup>6</sup>. De entre las diferentes RPC, una de las más usadas es la escala de Wells, que permite clasificar a los pacientes en varias categorías de riesgo<sup>7</sup>.

La gammagrafía de ventilación/perfusión es útil cuando no está disponible la angiografía, o si está contraindicada; los resultados de esta prueba se clasifican en cuatro categorías: normal, probabilidad baja, intermedia y alta de TEP. En los pacientes que son clasificados como de "alta probabilidad", la gammagrafía presenta una sensibilidad del 39,0% y una especificidad de 97,1%, pero en aquellos pacientes clasificados como normales, la sensibilidad es del 98,3% y la especificidad del 4,8%<sup>8</sup>.

Actualmente, algunos centros disponen de angio-TC mediante el sistema de TC *multidetectora*, para la cual la sensibilidad es del 53-100% y la especificidad del 73-100%<sup>9</sup>, por lo que en la actualidad se considera la prueba de elección.

El objetivo del tratamiento en la ETEV es la resolución del cuadro, prevenir la embolización y las recurrencias, y minimizar las complicaciones<sup>10</sup>. El tratamiento de inicio es la heparina de bajo peso molecular (HBPM) o no fraccionada (HNF). En general es preferible la HBPM por su respuesta anticoagulante más predecible<sup>11</sup> y su administración subcutánea. A partir del tercer día de tratamiento anticoagulante con heparina, se inician anticoagu-

lantes orales antagonistas de la vitamina K (en España acenocumarol) a 0,2 mg/kg y ajustando la dosis para mantener un cociente internacional normalizado entre 2,0 y 3,0. El tratamiento con acenocumarol se mantiene tres meses cuando existe una causa conocida y transitoria, y hasta seis meses cuando hay un trastorno hereditario de la coagulación.

## CONCLUSIÓN

A pesar de la baja incidencia de la ETEV en la edad pediátrica, y dada la gravedad de las complicaciones, es preciso tener presente esta posibilidad diagnóstica ante un paciente con factores de ries-

go. Una sospecha diagnóstica precoz es la clave para poder iniciar un tratamiento específico y así disminuir las complicaciones potencialmente mortales.

## CONFLICTO DE INTERESES

Los autores declaran no presentar conflictos de intereses en relación con la preparación y publicación de este artículo.

## ABREVIATURAS

**ETEV:** enfermedad tromboembólica venosa • **HBPM:** heparina de bajo peso molecular • **RPC:** reglas de predicción clínica • **TC:** tomografía computarizada • **TEP:** tromboembolismo pulmonar.

## BIBLIOGRAFÍA

1. Andrew M, David M, Adams M, Ali K, Anderson R, Barnard D, et al. Venous thromboembolic complications (VTE) in children: first analyses of the Canadian Registry of VTE. *Blood*. 1994; 83:1251-7.
2. Holzhauer S, Goldenberg NA, Junker R, Heller C, Stoll M, Manner D, et al. Inherited thrombophilia in children with venous thromboembolism and the familial risk of thromboembolism: an observational study. *Blood*. 2012;120:1510-5.
3. van Ommen CH, Heijboer H, van den Dool EJ, Hutten BA, Peters M. Pediatric venous thromboembolic disease in one single center: congenital prothrombotic disorders and the clinical outcome. *J Thromb Haemost*. 2003;1:2516-22.
4. Start of review of Diane 35 and other medicines containing cyproterone acetate 2 mg and ethinylestradiol 35 micrograms. EMA/76602/ 2013 [en línea] [actualizado el 7/02/2013; consultado el 15/07/2014]. Disponible en <http://goo.gl/trrquf>
5. David M, Manco-Johnson M, Andrew M. Diagnosis and treatment of venous thromboembolism in children and adolescents. On behalf of the Subcommittee on Perinatal Haemostasis of the Scientific and Standardization Committee of the ISTH. *Thromb Haemost*. 1995;74:791-2.
6. Ceriani E, Combescore C, Le Gal G, Nendaz M, Perneger T, Bounameaux H, et al. Clinical prediction rules for pulmonary embolism: a systematic review and meta-analysis. *J Thromb Haemost*. 2010;8:957-70.
7. Qaseem A, Snow V, Barry P, Hornbake ER, Rodnick JE, Tobolic T, et al.; Joint American Academy of Family Physicians/American College of Physicians Panel on Deep Venous Thrombosis/Pulmonary Embolism. Current diagnosis of venous thromboembolism in primary care: a clinical practice guideline from the American Academy of Family Physicians and the American College of Physicians. *Ann Fam Med*. 2007; 5:57-62.
8. Hayashino Y, Goto M, Noguchi Y, Fukui T. Ventilation-perfusion scanning and helical CT in suspected pulmonary embolism: meta-analysis of diagnostic performance. *Radiology*. 2005;234:740-8.
9. Torbicki A, Perrier A, Konstantinides S, Agnelli G, Galiè N, Pruszczyk P, et al.; ESC Committee for Practice Guidelines (CPG). Guidelines on the diagnosis and management of acute pulmonary embolism: the Task Force for the Diagnosis and Management of Acute Pulmonary Embolism of the European Society of Cardiology (ESC). *Eur Heart J*. 2008;29:2276-315.
10. Revel-Vilk S, Sharathkumar A, Massicotte P, Marzitto V, Daneman A, Dix D, et al. Natural history of arterial and venous thrombosis in children treated

with low molecular weight heparin: a longitudinal study by ultrasound. *J Thromb Haemost.* 2004;2:42-6.

11. Young E, Wells P, Holloway S, Weitz J, Hirsh J. Ex-vivo and in-vitro evidence that low molecular weight he-

parins exhibit less binding to plasma proteins than unfractionated heparin. *Thromb Haemost.* 1994; 71:300-4.