



Horizonte Médico

ISSN: 1727-558X

horizonte_medico@usmp.pe

Universidad de San Martín de Porres

Perú

Wiegering Cecchi, Guillermo M.

Deflación mamaria en mamoplastía de aumento: Reporte de un caso

Horizonte Médico, vol. 15, núm. 1, enero-marzo, 2015, pp. 71-75

Universidad de San Martín de Porres

La Molina, Perú

Disponible en: <http://www.redalyc.org/articulo.oa?id=371637138011>

- ▶ Cómo citar el artículo
- ▶ Número completo
- ▶ Más información del artículo
- ▶ Página de la revista en redalyc.org

redalyc.org

Sistema de Información Científica

Red de Revistas Científicas de América Latina, el Caribe, España y Portugal
Proyecto académico sin fines de lucro, desarrollado bajo la iniciativa de acceso abierto

Deflación mamaria en mamoplastía de aumento: Reporte de un caso

Guillermo M. Wiegering Cecchi ¹

RESUMEN

Reportamos el caso de una paciente sometida a aumento mamario con implante relleno con suero salino, el cual sufrió deflación debido a la interposición de un anillo fibroso, ocasionado por la cápsula alrededor de la válvula de sellado. (Horiz Med 2015; 15(1): 71-75)

Palabras clave: Aumento Mamario, Deflación Mamaria, Cápsula. (Fuente: DeCS BIREME).

Mammary deflation: by the way of a case

ABSTRACT

We report an unusual case of deflation of saline-filled implant due to interference by a ring of fibrous tissue from the capsule over the seal valve. (Horiz Med 2015; 15(1): 71-75)

Key words: Mammary Augmentation, Mammary Deflation, Capsule. (Source: MeSH NLM).

¹ Médico, Magister en Educación, Doctor en Medicina. Lima -Perú

INTRODUCCIÓN

El aumento mamario es uno de los procedimientos quirúrgicos estéticos más realizados dentro de la práctica del Cirujano Plástico durante más de 50 años (1).

El primer implante mamario fue introducido por Cronin y Brauer en 1962, relleno de gel de silicona y fabricado por la corporación Dow Corning (2).

Posteriormente, se desarrolló el primer implante relleno de solución salina, que fue introducido por Arion, de Francia, en 1965 (3).

Desde entonces, ha existido un incremento estable de la cirugía de aumento de mamas debido a la importancia del desarrollo de la imagen corporal, cambios de expectativas sociales, y la aceptación creciente de cirugía estética en los Estados Unidos y el mundo.

En el 2012, se realizaron, sólo en Estados Unidos; 330,631 operaciones de implante mamario, siendo éste, el procedimiento quirúrgico estético más frecuente en mujeres de dicho país (4).

Las causas de deflación de los implantes llenos de solución salina, hasta hoy, permanecen obscuras. La deflación, es una complicación sabida, con una incidencia reportada entre el 2 y el 76 % (5-7).

Estudios multicéntricos recientes, han demostrado que los índices de deflación, se encuentran entre el 5.5 y 8.3% (8,9).

La deflación espontánea cuenta con aproximadamente 75% de estos casos (9). En la mayoría, es indoloro y ocurre dentro de las primeras 24 horas y, es menos común, luego de unos días o semanas.

Si la deflación ocurre, el paciente puede incomodarse, pero no representa ningún problema médico peligroso (10).

Factores de riesgo (8-11)

- el tamaño,
- mayores de 450 cc,

- posición del implante,
- el llenado por debajo o encima del indicado,
- colocación intraluminal de antibióticos,
- corticoides intraluminales y
- colocar antibióticos en el bolsillo.

CASO CLÍNICO

Reportamos un caso muy inusual de deflación de un implante de solución salina, debido a la interferencia con la válvula, por un anillo fibroso, fenómeno reportado también por Slavin (11).

Mujer de 33 años, con aumento mamario bilateral, con implantes de Solución salina Mentor Siltex, de 300 cc, operada en Octubre del 2003. (Fig. 1).



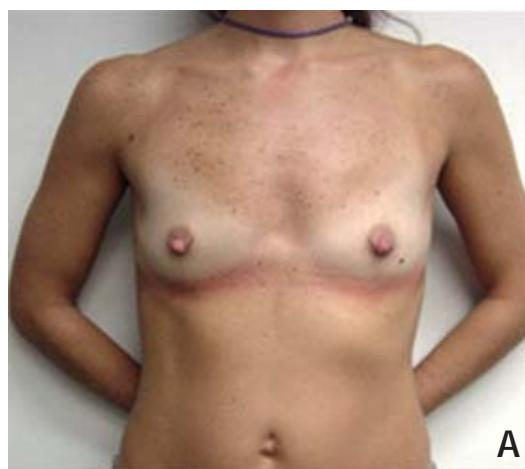

Figura 1. A Pre- Qx



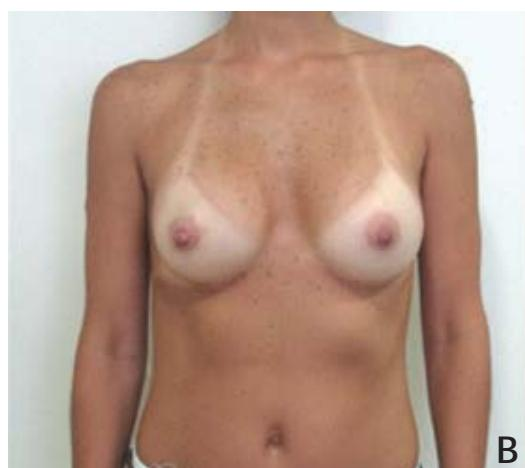

Figura 1.B Post Qx: 2 años, 6 meses

Con controles satisfactorios al mes, 2 meses, 6 meses, al año, 2 años y 4 años.

En Octubre de 2009, (6 años después), regresa a la consulta, refiriendo una tumoración en mama izquierda. La que se confirma por mamografía: formación nodular (3-6 mm), de tipo sólida, peri areolar en la Mama izquierda, ubicada en el cuadrante supero externo, en el radio de las 2pm, a 1 cm. del pezón, de contornos bien delimitados con eco interna homogénea de apariencia benigna. Concluyendo el estudio de control a los 6 meses.

Un segundo estudio, por ecografía, determinó: focalización de mama izquierda, que sugiere quiste de contenido denso y festonamiento de borde anterior de prótesis mamaria izquierda.

Frente a estos 2 estudios, se decide observación y control a los 6 meses.

Cinco meses después (6 Años, 6 meses), acude con deflación del implante izquierdo. (Fig. 2).



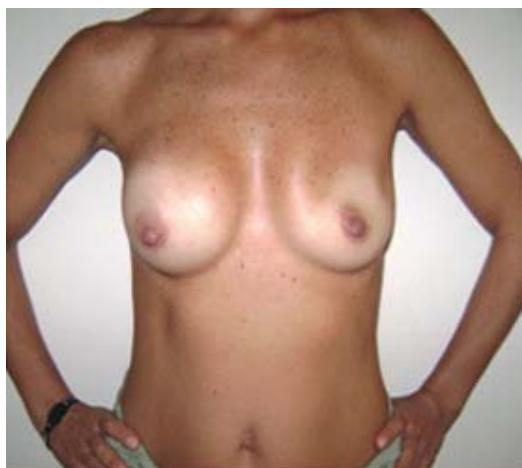

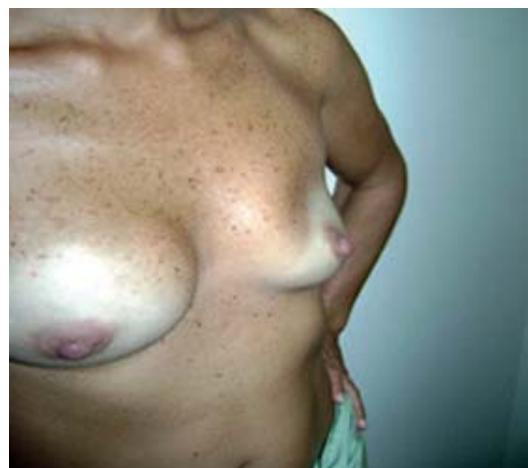

Figura 2. Frente y perfil

Se decide la explantación y cambio de implantes esta vez por unos de mayor volumen y relleno de gel silicon con cobertura lisa. (Fig. 3).



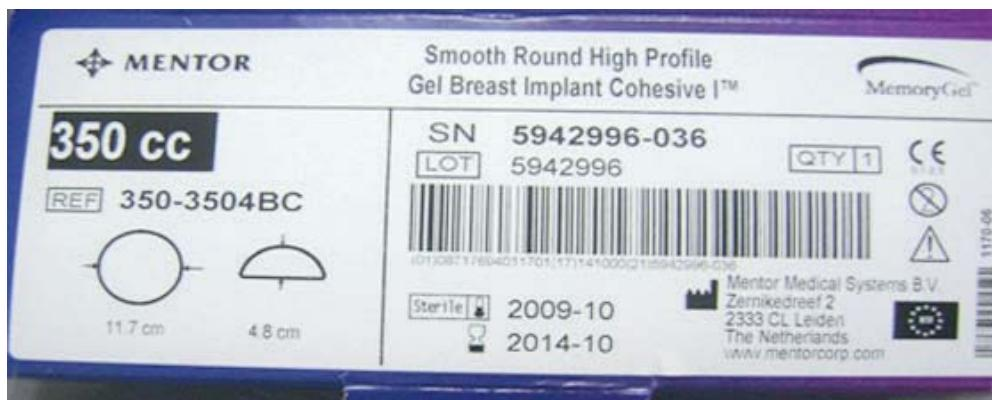

Figura 3.- Implante MENTOR de Gel de Silicon de 350 cc liso

En el acto operatorio, se halló un anillo fibroso muy característico, que rodeaba y se conectaba a la banda del enchufe de sellado, jalándola por fuera de su posición normal. (Fig. 4).

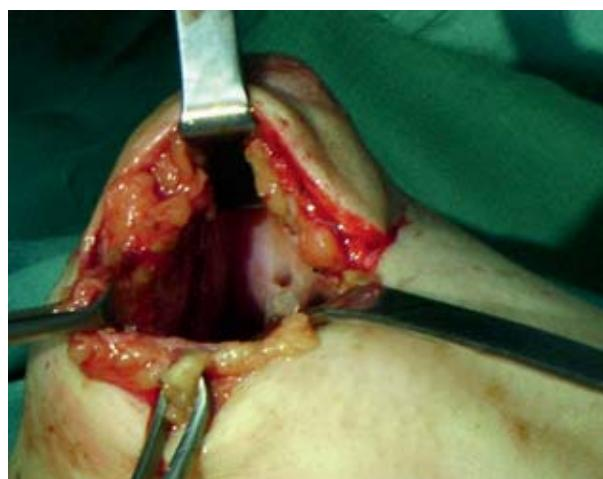

Figura 4.- Anillo Fibroso: Ring Pulls Plug

No se encontró otro sitio de fuga que sugiriera la pérdida.

Sugerimos, que los persistentes movimientos de tracción de este anillo, podrían haber interferido con el enchufe y mecanismo de la válvula, lo que llevó a la deflación, tal como lo expresó Slavin.

Figura 5



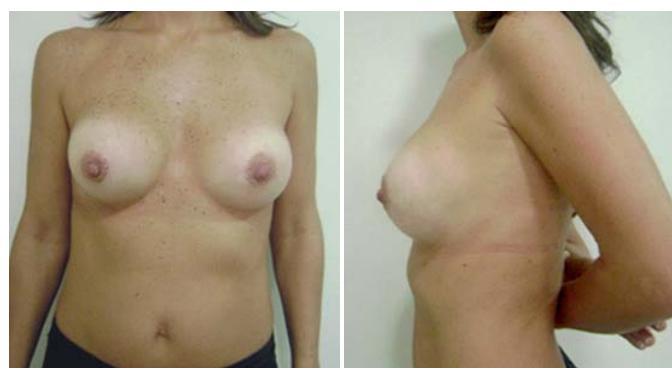

Figura 5. Post Qx 15 días: Frente y perfil

DISCUSIÓN

Para entender el porqué, se decidió en esta oportunidad por el implante relleno de gel de silicon, tendríamos que remontarnos y conocer la historia y evolución de los implantes mamarios.

Hoy se sabe que los implantes de solución salina tienen una pérdida de volumen de 1% por año (12). Frente a esta pérdida, también de gel de silicon, a principios de 1992, entre crecientes preocupaciones, controversias y procesos judiciales contra fabricantes de implantes llenos de gel de silicon; la FDA (Administración de Drogas y Alimentos estadounidense) publicó una moratoria voluntaria o, restricción contra el empleo de implantes llenos de gel de silicon para el aumento estético de Mamas (13,14), esperando que surjan nuevos estudios de seguridad.

Con esta restricción, los implantes de solución salina eran la única opción disponible para pacientes que buscan la cirugía de aumento de mamas. Esta restricción, duró casi 15 años y en el 2006, terminó el experimento.

Siendo aprobado por la FDA, el uso de implantes llenos de gel para el aumento estético mamario (14) y los implantes llenos de silicona de las marcas: Allergan y Mentor, de venta en el mercado Americano (15-17).

La moratoria voluntaria, sirvió como una práctica de diligencia, llevando a cabo estudios y una gestión eficiente y de cuidado, para brindar seguridad a los pacientes, logrando la aprobación de la comunidad médica, el gobierno, y, lo más importante: la de los pacientes mismos.

Desde entonces, las reacciones han sido positivas, la Sociedad Americana de Estadística de Cirugía Plástica Nacional, muestra que un número creciente de mujeres opta por el aumento de mamas cada año.

De 212,500 procedimientos realizados en el 2000, creció a 291,350 en el 2005, con un aumento del 37 % en 5 años (18). Y a 6 años, marcó un

aumento del 55 %. Volviendo a ser el procedimiento quirúrgico estético más frecuente y popular desde la moratoria de 1992 (19). Una razón importante para la popularidad de esta operación, ha sido probablemente, el aumento de la autoestima en

relación a la imagen corporal, proporcionado por el aumento de mamas (20). En conclusión, en este reporte observamos que la interposición de un anillo fibroso en la válvula de sellado sería una rara causa de deflación mamaria.

REFERENCIAS BIBLIOGRÁFICAS

1. Adams W, Jr. The Process of Breast Augmentation: Four Sequential Steps for Optimizing Outcomes for Patients. *Plastic Reconstr Surg* 2008;122(6): 1892 -1900.
2. Cronin TD, Brauer RO. Augmentation mammoplasty. *Surg Clin North Am* 1971;51:441-452.
3. Maxwell GP, Gabriel A. The evolution of breast implants. *Clin Plast Surg* 2009;36:1-13.
4. Procedural statistics. Available at: <http://www.surgery.org/media/statistics>. 2012. Accessed January, 2014.
5. Lavine D.M. Saline inflayable prostheses: 14 years experience. *Aesthetic Plast Surg* 1993; 17: 325.
6. Mladic R.A. "No-touch"Submuscular saline breast augmentation technique. *Aesthetic Plastic Surgery* 1993; 17: 183.
7. Gylbert L, Asplund O, Jurell G. Capsular contracture after breast reconstruction with silicone-gel and saline-filled implants: A 6-year follow-up. *Plastic &Reconstructive Surg* 1990; 85: 373.
8. Gutowski KA, Mesna GT, Cunningham BL. Saline-filled breast implants: A Plastic Surgery Educational Foundation multicenter outcome study. *Plastic &Reconstructive Surg* 1997; 100: 1019.
9. Cunningham BL, Lokeh A, Gutowski KA. Saline-filled breast implant safety and efficacy: A multicenter retrospective review. *Plastic & Reconstructive Surgery* 2000; 105:2143.
10. Rheingold L, Yoo R, Courtiss E. Experience with 326 Inflatable Breast Implants. *Plastic &Reconstructive Surg* 1994; 93: 118.
11. Slavin SA. Why saline breast implants deflate. Presented at the 65th Annual meeting of the American Society of Plastic and Reconstructive Surgeons. Dallas Texas, 1996.
12. Stevens WG, Hirsch EM, Stoker DA, Cohen R. "A Comparison of 500 Prefilled Textured Saline Breast Implants versus 500 Standard Textured Saline Breast Implants: Is There a Difference in Deflation Rates? ". *Plastic and Reconstructive Surgery*, Vol 117(7), 2175-78, June 2006. History of breast implants.
13. Rohrich R. Silicone Breast Implants: Outcomes and Safety Update. *Plastic & Reconstructive Surgery* 2007; 120(7):1S-3S.
14. American Society of Plastic Surgeons. Plastic Surgery Societies applaud the FDA's decision to approve silicone breast implants (press release), November 17, 2006. Available at: http://www.plasticsurgery.org/media/press_releases/Approve-Silicone-Breast-Implants.cfm .Accessed June 19, 2007.
15. Tillman D. Department of Health and Human Services, Food and Drug Administration. Letter to Mentor Corporation, Department of Clinical and Regulatory Affairs re: Silicone Gel-Filled Breast Implants, November 17, 2006.
16. Silicone gel-filled breast implants approved. F.D.A. *Consum* 2007;41: 8.
17. American Society of Plastic Surgeons. 2000/2004/2005 national plastic surgery statistics. Available at: http://www.plasticsurgery.org/public_education/loader.cfm?url=/commonspot/security/getfile.cfm&PageID_17870 .Accessed July 8, 2007.
18. American Society of Plastic Surgeons. 2006 quick facts: Cosmetic and reconstructive plastic surgery trends. Available at: http://www.plasticsurgery.org/media/statistics/loader.cfm?url=/commonspot/security/getfile.cfm&PageID_23625. Accessed June 19, 2007.
19. Figueroa-Haas CL. Effect of breast augmentation mammoplasty on self-esteem and sexuality: A quantitative analysis. *Plast. Surg. Nurs* 2007;27: 16.

Correspondencia:

Guillermo M. Wiegering Cecchi

Dirección: Clínica Javier Prado.

Av. Javier Prado Este 499 Of. 215. San Isidro Perú.

Teléfono: +(51 1) 999263360 / Of: 221-3314

Correo electrónico: gwiegering@gmail.com

Fuente de financiamiento

Este estudio ha sido autofinanciado por el autor.

Conflictos de interés

El autor declara no tener ningún conflicto de interés

Recibido: 24 de Noviembre de 2014
Aprobado: 13 de Enero de 2015