



Anales de la Facultad de Medicina
ISSN: 1025-5583
anales@unmsm.edu.pe
Universidad Nacional Mayor de San
Marcos
Perú

Romero Rojas, Nery; Sánchez García, Luis
Apendicitis aguda neonatal: reporte de un caso
Anales de la Facultad de Medicina, vol. 77, núm. 4, 2016, pp. 421-422
Universidad Nacional Mayor de San Marcos
Lima, Perú

Disponible en: <http://www.redalyc.org/articulo.oa?id=37949317017>

- Cómo citar el artículo
- Número completo
- Más información del artículo
- Página de la revista en redalyc.org

redalyc.org

Sistema de Información Científica
Red de Revistas Científicas de América Latina, el Caribe, España y Portugal
Proyecto académico sin fines de lucro, desarrollado bajo la iniciativa de acceso abierto

Apendicitis aguda neonatal: reporte de un caso

Neonatal acute appendicitis, case report

Nery Romero Rojas¹, Luis Sánchez García²

¹ Instituto de Patología UNMSM.

² Hospital Nacional Docente de Cajamarca.

Resumen

Introducción. La apendicitis aguda en neonatos es excepcionalmente rara. La mortalidad es muy alta y la perforación frecuente debido a problemas en el diagnóstico temprano en tanto el cuadro clínico es muy inespecífico. Se presenta un caso de apendicitis aguda no perforada en un neonato. **Reporte de caso.** Neonato de sexo femenino de 6 días de edad y de 3 170 g de peso, que desde el nacimiento rechazó la lactancia materna. Al tercer día presentó fiebre de 39° C, distensión abdominal, vómitos múltiples y estreñimiento. Al examen físico se observó reptación en hemiabdomen superior y silencio abdominal. Una radiografía simple de abdomen mostró una cámara gástrica muy distendida; otros exámenes auxiliares fueron poco contributivos. Fue intervenida quirúrgicamente con el diagnóstico de oclusión intestinal, encontrándose apéndice cecal con múltiples adherencias laxas al íleo. Fue dada de alta a los pocos días. El estudio histopatológico mostró apendicitis aguda gangrenosa no perforada. La apendicitis aguda debe ser considerada como parte del diagnóstico diferencial en la emergencia quirúrgica neonatal.

Palabras clave. Apendicitis Neonatal.

Abstract

Introduction. Acute appendicitis is a rare disease in newborns with a high mortality because of unspecific clinical features. We report a case of non-perforated acute appendicitis in a newborn at the San Bartolome Hospital in Lima. **Case report.** A female newborn weighing 3 170 g in the first day repelled maternal lactation; at the third day, she presented 39°C fever, and later, abdominal distention, constipation, and abundant vomiting. The X-ray films showed a distended gastric camera and paralytic ileum; other auxiliary exams were inconclusive. She was operated with the diagnosis of intestinal obstruction; we found the cecal appendix with multiple lax adhesions to the ileum. The pathologic study showed an acute not perforated gangrenous appendicitis. Appendicitis must be considered in the differential diagnosis of a neonatal surgical emergency.

Keywords. Neonatal Appendicitis.

An Fac med. 2016;77(4):421-22 / <http://dx.doi.org/10.15381/anales.v77i4.12662>

INTRODUCCIÓN

La apendicitis aguda es una entidad de jóvenes adultos y adolescentes, pero en neonatos es extremadamente rara; se estima una incidencia de 0,04% ⁽¹⁾. Se menciona que Diess en 1903 ⁽²⁾ y Albrecht ⁽³⁾ en 1905 publicaron los primeros casos. Karaman en una revisión de la literatura inglesa de 1901 al 2000 logró recolectar 141 casos, 75% eran hombres y 25% mujeres; en dicha casuística 52% fueron prematuros ⁽¹⁾.

La apendicitis neonatal puede presentarse como un proceso solitario ⁽⁴⁾ o en asociación con diversas entidades, como enfermedad de Hirschprung ⁽⁵⁻⁷⁾, hernia inguinoescrotal ^(8,9) encarcerada o no, cardiopatía congénita ⁽¹⁰⁾, ente-

ritis necrotizante ⁽¹¹⁾, fibrosis quística ⁽⁶⁾, hernia umbilical ⁽⁸⁾, neumonía, corioamnionitis ⁽¹²⁾, mucormicosis ⁽¹³⁾, atresia esofágica y fístula traqueoesofágica ⁽¹⁴⁾, síndrome de Patau ⁽¹⁵⁾, íleo meconial, perforación idiopática del colon, infecciones, entre otros. Así mismo, se ha señalado antecedentes de cesárea ⁽¹⁶⁾ por DPP ⁽³⁾ y preeclampsia ⁽⁶⁾.

REPORTE DEL CASO

Se presenta el caso de un neonato de 6 días de edad, de sexo femenino que nació de parto normal con un peso de 3 170 g. La niña fue producto de una segunda gestación cuya madre de 21 años tuvo un aborto anterior. La madre la trae al Hospital porque desde el naci-

miento presentó rechazo a la lactancia materna; al tercer día de edad apareció fiebre de 39° C y al cuarto día estreñimiento y vómitos verdosos. Al examen clínico se encontró distensión abdominal, visualizándose reptación en hemiabdomen superior y a la auscultación silencio en hemiabdomen inferior. La radiografía simple de abdomen mostró una cámara gástrica muy distendida. Fue intervenida con el diagnóstico clínico de subobstrucción intestinal. En el acto quirúrgico se encontró asas ileales colapsadas y con múltiples adherencias alrededor del apéndice; este se encontraba muy congestivo y no se halló perforación. El estudio histopatológico mostró una lesión de apendicitis aguda gangrenosa (figura 1). Fue dada de alta a los 7 días, en buenas condiciones.

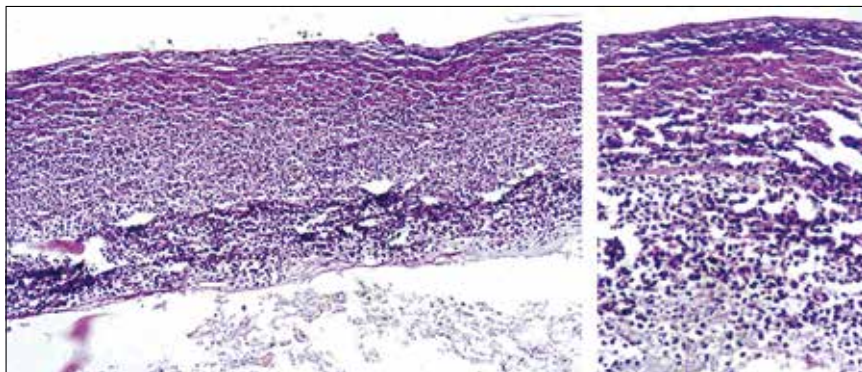

Figura 1. Pared apendicular necrótica e infiltrada por leucocitos polimorfonucleares; foto izquierda a 20X y foto derecha a 40X.

DISCUSIÓN

El diagnóstico de apendicitis neonatal es muy difícil y la mortalidad muy alta debido al cuadro clínico poco orientador⁽¹⁷⁾, siendo el síntoma más frecuente la distensión abdominal en 75%⁽¹⁸⁾, que semeja un cuadro de obstrucción intestinal. Los exámenes auxiliares son poco contributivos^(7,8), porque no se toma en cuenta como parte del diagnóstico diferencial. A la fecha, no se ha reportado el diagnóstico clínico preoperatorio de apendicitis neonatal.

Ante la baja incidencia de apendicitis en neonatos, se ha propuesto diversos factores para explicarla, como:

1. La forma de embudo del apéndice (tipo fetal) con una amplia apertura en el ciego y un contorno relativamente recto;
2. La dieta líquida y falta de fecalitos;
3. La postura recostada del recién nacido; y,
4. La ausencia de hiperplasia linfoide apendicular^(2,9,15,19).

El caso que presentamos es el primero que se reporta en el Perú, con la

característica de ser una niña a término sin perforación del apéndice y que salió recuperada del hospital.

Concluyendo, la apendicitis aguda neonatal es una enfermedad extremadamente rara, su mortalidad muy alta, presenta una sintomatología inespecífica que retarda el diagnóstico oportuno y un gran riesgo de perforación; se debe descartar otras entidades como el Hirschprung y considerarla en el diagnóstico diferencial de la emergencia quirúrgica neonatal

REFERENCIAS BIBLIOGRÁFICAS

1. Karaman A, Cavusoglu YH, Karaman I, Kakmak O. Seven cases of neonatal appendicitis with a review of the English language literature of the last century. *Pediatr Surg Int*. 2003;19:707-9.
2. Heydenrych JJ, Du Toit DF. Unusual presentations of acute appendicitis in the neonate. *SA Med J*. 1982;62(18):1003-5.
3. Massad M, Srouji M, Awdeh A, Slim M, Tamer M, Tabbara M. Neonatal appendicitis: case report and a revised review of the English literature. *Z Kinderchir*. 1986;41(4):241-3.
4. Gilbert-Barness E. Appendicitis. *Potter's Pathology of the Fetus, Infant and Child*, Second edition. 2007.
5. Arliss J, Holgersen O. Neonatal appendiceal perforation and Hirschsprung's disease. *J Pediatr Surg*. 1990;25:694-5.
6. Stiefel D, Stallmach T, Sacher P. Acute appendicitis in neonates: complication or morbus sui generis?. *Pediatr Surg Int*. 1998;14:122-3.
7. Gastrim U., Josephson S. Appendiceal peritonitis and megacolon in the neonatal period. *Acta Chir Scand*. 1970;136:153-5.
8. Toledo EC, Castañón A, Gidi C, Ojeda E, Huesca JM. Hernia inguinoscrotal y apendicitis aguda en un recién nacido. *Rev Mex Pediatr*. 1999;66(1):21-2.
9. Raveenthiran V. Neonatal appendicitis: A Review of 24 cases with inguinoscrotal manifestation. *J Neonatal Surg*. 2015;4(2):1-5.
10. Trojanowski JQ, Gang DL, Goldblatt, Akins CW. Fatal postoperative acute appendicitis in a neonate with congenital heart disease. *J Pediatr Surg*. 1981;16:85-6.
11. Rodríguez I, Garza A, González JM, Rodríguez JL, Garrocho H, Ortega M, Rodríguez R. Apendicitis neonatal perforada secundaria a enterocolitis necrosante. *Bol Med Hosp Infant Mex*. 1994;51:724-6.
12. Pressman A, Kavar B, Abend M, Steiner Z, Mogilner G. Acute perforated neonatal appendicitis associated with chorioamnionitis. *Eur J Pediatr Surg*. 2001;11:204-6.
13. Nichol PF, Corliss RF, Rajpal S, Helin M, Lund DP. Perforation of the appendix from intestinal mucormycosis in a neonate. *J Pediatr Surg*. 2004;39:1133-5.
14. Karaman A, Cavusoglu YH, Erdogan D. Appendiceal mass in a neonate after surgery for esophageal atresia and tracheoesophageal fistula: report of a case. *Surg*. 2005;35(1):80-1.
15. Pastore V, Bartoli F. A Rare case of neonatal complicated appendicitis in a child with Patau's syndrome. *Case Reports in Pediatrics*. 2014. <http://dx.doi.org/10.1155/2014/671706>.
16. Khan YA, Zia K, Saddal NS. Perforated neonatal appendicitis with pneumoperitoneum. *APSP J Case Rep*. 2013;4(2):21-2.
17. Messina M, Schiavone S, Meucci D, Garzi A. Acute perforated appendicitis in newborn. *Pediatr Pediatr Med Chir*. 1991;13(5):541-3.
18. Schwartz KL, Gilad E, Sigalet D, Yu W, Wong AL. Neonatal acute appendicitis: a proposed algorithm for timely diagnosis. *J Ped Surg*. 2011;46:2060-4.
19. Jahangiri M, Hosseini M, Jazayeri H, Mohammadzadeh M, Motaharizad D, Mirzadeh S. Perforated acute appendicitis in a pre-term neonate. *Iran Red Crescent Med J*. 2013;15(6):497-9.

Artículo recibido el 19 de abril de 2016 y aceptado para publicación el 7 de julio de 2016.

Conflicto de interés: Los autores declaran no tener conflicto de interés.

Financiamiento: Propio de los autores.

Correspondencia:

Dra. Nery Romero Rojas.

Dirección: Octavio Paz 193 Lima-34.

Correo electrónico: neryromero@gmail.com