

Buteler, J.

Esquizencefalia galopante

Revista Argentina de Radiología, vol. 78, núm. 2, julio, 2014

Sociedad Argentina de Radiología

Buenos Aires, Argentina

Disponible en: <http://www.redalyc.org/articulo.oa?id=382533982014>



Revista Argentina de Radiología,
ISSN (Versión impresa): 0048-7619
rar@sar.org.ar
Sociedad Argentina de Radiología
Argentina

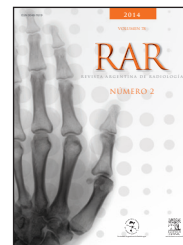

IMAGINARTE

Esquizencefalia galopante

Galloping schizencephaly

J. Buteler

Centro Radiológico Dr. Luis Méndez Collado, San Miguel de Tucumán, Argentina

La esquizencefalia es una malformación cerebral congénita de baja incidencia. Se caracteriza por la presencia de hendiduras en la corteza cerebral que comunican el espacio subaracnoideo con el sistema ventricular. En la infancia, etapa en la que se realiza la mayoría de los diagnósticos, se manifiesta con alteraciones motoras y convulsiones.

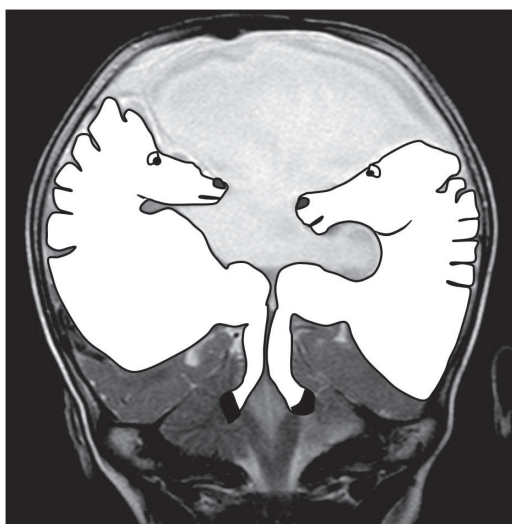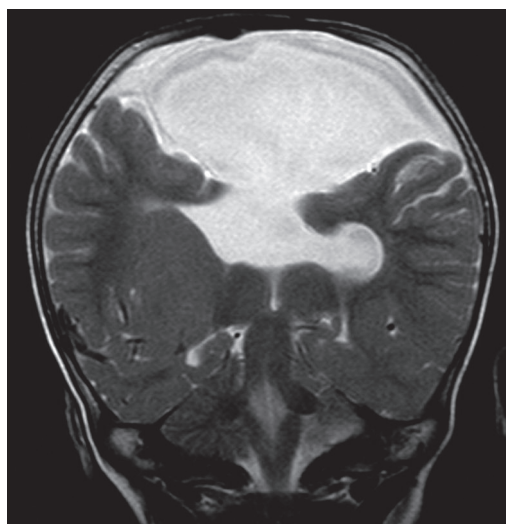

Correo electrónico: dr.josebuteler@hotmail.com (J. Buteler).