

Cicinelli, R.

El amor en el lugar menos esperado

Revista Argentina de Radiología, vol. 78, núm. 4, diciembre, 2014, p. 247

Sociedad Argentina de Radiología

Buenos Aires, Argentina

Disponible en: <http://www.redalyc.org/articulo.oa?id=382533984014>



*Revista Argentina de Radiología,*  
ISSN (Versión impresa): 0048-7619  
[rar@sar.org.ar](mailto:rar@sar.org.ar)  
Sociedad Argentina de Radiología  
Argentina

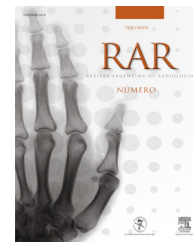

## IMAGINARTE

# El amor en el lugar menos esperado

## Love in the least expected place

R. Cicinelli\*



*Servicio de Tomografía Computada y Resonancia Magnética, Sanatorio Güemes, Ciudad Autónoma de Buenos Aires, Argentina*

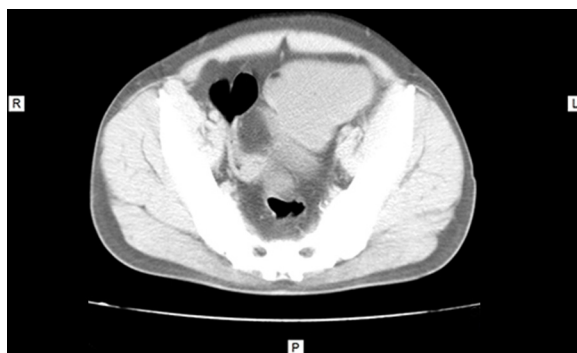

Tomografía computada de abdomen y pelvis en fase sin contraste de un paciente de sexo masculino que concurrió a la guardia por abdomen agudo. Presentaba abundante contenido colónico con distensión de algunas asas intestinales.

En la fosa iliaca derecha se observa cómo la tortuosidad de un asa tiene forma de corazón. Como ha dicho Voltaire, el amor es la más fuerte de las pasiones, porque ataca al mismo tiempo la cabeza, el cuerpo y el corazón.

\* Autor para correspondencia.

Correo electrónico: [rominacicinelli@yahoo.com.ar](mailto:rominacicinelli@yahoo.com.ar)