



Revista Argentina de Radiología

ISSN: 0048-7619

[rar@sar.org.ar](mailto:rar@sar.org.ar)

Sociedad Argentina de Radiología  
Argentina

Ortega Hrescak, C.; Jerez, M.J.; Acuña, S.M.

El avestruz: la mayor ave viviente

Revista Argentina de Radiología, vol. 77, núm. 4, octubre-diciembre, 2013, p. 309

Sociedad Argentina de Radiología

Buenos Aires, Argentina

Disponible en: <http://www.redalyc.org/articulo.oa?id=382538507013>

- Cómo citar el artículo
- Número completo
- Más información del artículo
- Página de la revista en redalyc.org

redalyc.org

Sistema de Información Científica

Red de Revistas Científicas de América Latina, el Caribe, España y Portugal

Proyecto académico sin fines de lucro, desarrollado bajo la iniciativa de acceso abierto

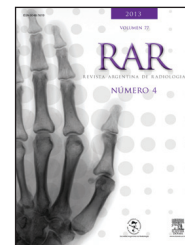

## IMAGINARTE

# El avestruz: la mayor ave viviente

## *The ostrich: the longest-living bird species*

C. Ortega Hrescak\*, M.J. Jerez y S.M. Acuña

*Servicio de Tomografía, Instituto Gamma, Tucumán, Argentina*

Mujer de 17 años que consulta por dolor local de ritmo mecánico en la cara anterior del muslo derecho de 5 meses de evolución. Se solicita una TC de ambas caderas. La MPR en plano sagital del sector proximal del fémur izquierdo evidencia exostosis en la cara anterior diafisaria con componente cortical y medular, compatible con osteocondroma.

La imagen semeja un avestruz, ave no voladora propia de África y la más grande (en peso y altura) del mundo. La palabra avestruz proviene del griego y significa «gorrión grande como un camello».

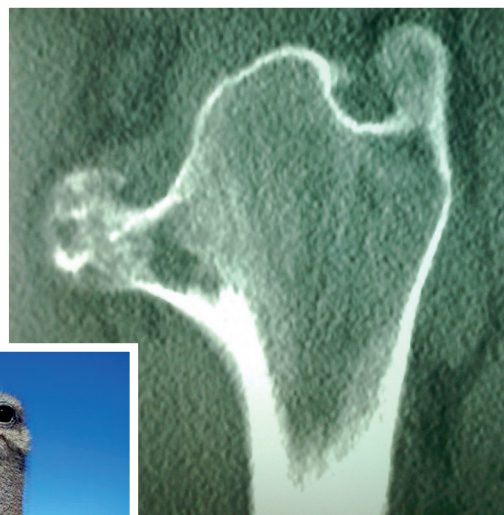

\*Autor para correspondencia.

Correo electrónico: [cinthya\\_ortega@hotmail.com](mailto:cinthya_ortega@hotmail.com) (C. Ortega Hrescak).