



REVISTA ARGENTINA DE RADIOLOGÍA

Revista Argentina de Radiología

ISSN: 0048-7619

rar@sar.org.ar

Sociedad Argentina de Radiología
Argentina

Aguilar, M.

Meningioma pre-colombino

Revista Argentina de Radiología, vol. 79, núm. 3, 2015, p. 178

Sociedad Argentina de Radiología

Buenos Aires, Argentina

Disponible en: <http://www.redalyc.org/articulo.oa?id=382540993014>

- Cómo citar el artículo
- Número completo
- Más información del artículo
- Página de la revista en redalyc.org

redalyc.org

Sistema de Información Científica

Red de Revistas Científicas de América Latina, el Caribe, España y Portugal

Proyecto académico sin fines de lucro, desarrollado bajo la iniciativa de acceso abierto

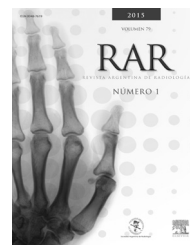

IMAGINARTE

Meningioma pre-colombino

Pre-Columbian meningioma

M. Aguilar*



Clínica y Maternidad Suizo Argentina, Buenos Aires, Argentina

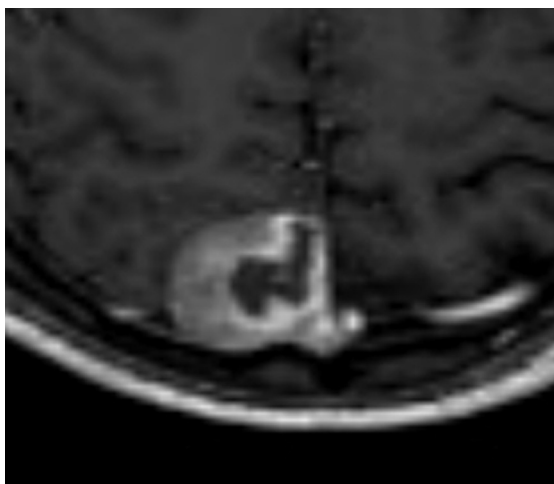

Los meningiomas son los tumores extraaxiales más frecuentes. Representan aproximadamente el 15% de las neoplasias intracraneanas y pueden aparecer en cualquier localización intracraneal donde existan restos celulares de procedencia meníngea.

El intenso realce que muestran con el contraste endovenoso, tanto en la tomografía computada como en la resonancia magnética, y las características de su matriz (densidad, vasos, calcificaciones, etc.) pueden generar curiosas figuras en el interior del tumor.

En el caso presentado, el refuerzo tumoral simula una pintura rupestre en la que vemos la imagen de una llama (*Lama glama*), homenajeando así a las culturas precolombinas que habitaron nuestros suelos.

* Autor para correspondencia.

Correo electrónico: aguilartincho@gmail.com