



Brazilian Journal of Otorhinolaryngology

ISSN: 1808-8694

revista@aborlccf.org.br

Associação Brasileira de  
Otorrinolaringologia e Cirurgia Cérvico-  
Facial  
Brasil

de Andrade Munhoz, Etienne; Fischer Rubira Bullen, Izabel Regina; Sant'Ana, Eduardo;  
Consolaro, Alberto

Manifestação bizarra de fístula extrabucal com comunicação intra-bucal  
Brazilian Journal of Otorhinolaryngology, vol. 73, núm. 6, noviembre-diciembre, 2007, p.  
849

Associação Brasileira de Otorrinolaringologia e Cirurgia Cérvico-Facial  
São Paulo, Brasil

Disponível em: <http://www.redalyc.org/articulo.oa?id=392437837017>

- Como citar este artigo
- Número completo
- Mais artigos
- Home da revista no Redalyc

redalyc.org

Sistema de Informação Científica

Rede de Revistas Científicas da América Latina, Caribe, Espanha e Portugal

Projeto acadêmico sem fins lucrativos desenvolvido no âmbito da iniciativa Acesso Aberto

# Manifestação bizarra de fístula extrabucal com comunicação intra-bucal

# A bizarre extraoral fistula with intraoral manifestations

Etienne de Andrade Munhoz <sup>1</sup>, Izabel Regina Fischer  
Rubira Bullen <sup>2</sup>, Eduardo Sant'Ana <sup>3</sup>, Alberto Consolaro <sup>4</sup>

Palavras-chave: abscesso, fístula extrabucal, pêlos.  
Keywords: abscess, fistula, hair.

## INTRODUÇÃO

O abscesso agudo é uma manifestação comum e necessita de tratamento emergencial. Em seu estágio avançado pode drenar espontaneamente através de fístula, podendo ser extrabucal, dependendo do dente causador, localização radicular, espessura do osso e inserções musculares<sup>1</sup>. A drenagem espontânea pode deixar cicatriz significativa. Uma fístula extrabucal que faz comunicação com a boca recebe constante recontaminação<sup>2</sup>.

## APRESENTAÇÃO DO CASO

Paciente do sexo masculino, 89 anos, foi encaminhado devido à presença de fístula com 30 anos de

evolução. Ao exame observou-se a presença de anexos cutâneos no rebordo alveolar.

Foram feitas radiografias periapical e oclusal que revelaram uma leve rarefação óssea. Procedeu-se remoção cirúrgica da fístula para melhora das suas condições bucais e também para um benefício estético em sua face.

Ao exame microscópico observaram-se folículos pilosos, glândulas sebáceas e sudoríparas. O diagnóstico foi de fístula em fase de regressão.

## DISCUSSÃO

Na literatura, os autores preconizam o tratamento endodôntico como primeira opção no tratamento de fístulas<sup>2-5</sup>. Porém, em alguns casos, preconiza-se sua remoção<sup>1,6</sup>.

Nesse caso, como o dente causador já havia sido removido há 30 anos e a fístula persistia, optou-se pela remoção.

Não existem muitos relatos na literatura sobre fístulas extra-bucais e nem presença de anexos cutâneos na boca. O único caso foi relatado por MITCHEL<sup>6</sup>, porém o autor relacionou a

uma associação de doença periodontal e pseudofoliculite da barba.

Apesar de ser um caso bizarro, o tratamento foi simples e houve reparo total intra e extrabucal.

## COMENTÁRIOS FINAIS

O conhecimento da etiopatogenia das lesões é importante para diagnóstico e tratamento adequado e casos relatados com características inusitadas podem auxiliar no diagnóstico.

## REFERÊNCIAS BIBLIOGRÁFICAS

- 1.Sharma JK, Sharma B, Chauhan VKS. Extraoral sinus and its management Int J Oral Surg 1985;14:346-9.
- 2.Bender IB, Seltzer S. The oral fistula: its diagnosis and treatment Oral Surg Oral Med Oral Pathol 1961;14:1367-76.
- 3.Bernick SM, Jensen JR. Chronic draining extraoral fistula of 32 years' duration Oral Surg Oral Med Oral Pathol 1969;27:790-4.
- 4.Farls JF, Patterson SS, Healey AJ. Endodontic treatment of concomitant extraoral and intraoral draining sinus tract: report of case. JADA 1971;83:1109-11.
- 5.Lubit FA, Rothenberg F. Extraoral fistulas of endodontic origin: report of 2 cases. J Endod 1976;2:393-6.
- 6.Mitchell DA. A bizarre facial sinus. Dental Update 1994;21:303-4.



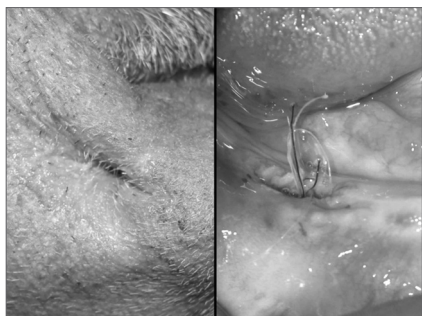

<sup>1</sup> Mestre, Aluna de Pós-graduação em nível de doutorado.

<sup>2</sup> Livre-docente, Professora Associada do Departamento de Estomatologia da Faculdade de Odontologia de Bauru.

<sup>3</sup> Livre-docente, Professor Associado do Departamento de Estomatologia da Faculdade de Odontologia de Bauru.

<sup>4</sup> Titular, Professor Titular do Departamento de Estomatologia da Faculdade de Odontologia de Bauru.

Departamento de Estomatologia - Faculdade de Odontologia de Bauru - USP

Endereço para correspondência: Etienne de Andrade Munhoz - Departamento de Estomatologia Endereço: Al. Octávio Pinheiro Brisola 9-75 Bauru SP 17012-90.

Tel. (0xx14) 3235-8254.

Este artigo foi submetido no SGP (Sistema de Gestão de Publicações) da RBORL em 20 de abril de 2006. cod. 1852.

Artigo aceito em 3 de maio de 2006.