



Jornal Brasileiro de Patologia e Medicina Laboratorial

ISSN: 1676-2444

[jbpml@sbpc.org.br](mailto:jbpml@sbpc.org.br)

Sociedade Brasileira de Patologia  
Clínica/Medicina Laboratorial  
Brasil

Patrus Pena, Gil; de Souza Andrade-Filho, José; Porto Fonseca, Roberto  
Adenocarcinoma em mucosa sinonasal expressando PSA e CDX-2: apresentação de um  
caso com ênfase no processo de decisão diagnóstica quanto à origem do tumor  
Jornal Brasileiro de Patologia e Medicina Laboratorial, vol. 45, núm. 2, abril, 2009, pp. 139  
-145

Sociedade Brasileira de Patologia Clínica/Medicina Laboratorial  
Rio de Janeiro, Brasil

Disponível em: <http://www.redalyc.org/articulo.oa?id=393541947009>

- Como citar este artigo
- Número completo
- Mais artigos
- Home da revista no Redalyc

redalyc.org

Sistema de Informação Científica

Rede de Revistas Científicas da América Latina, Caribe, Espanha e Portugal

Projeto acadêmico sem fins lucrativos desenvolvido no âmbito da iniciativa Acesso Aberto

# Adenocarcinoma em mucosa sinonasal expressando PSA e CDX-2: apresentação de um caso com ênfase no processo de decisão diagnóstica quanto à origem do tumor

Primeira submissão em 20/10/08  
Última submissão em 20/04/09  
Aceito para publicação em 20/04/09  
Publicado em 20/04/09

*Adenocarcinoma in sinonasal mucous membrane expressing PSA and CDX-2: report of a case with emphasis on the diagnostic decision process as to the origin of the tumor*

Gil Patrus Pena<sup>1</sup>; José de Souza Andrade-Filho<sup>1,2</sup>; Roberto Porto Fonseca<sup>3</sup>

unitermos	resumo
PSA	Neste relato, aproveitamos um caso pouco usual de adenocarcinoma em mucosa sinonasal para ilustrar o processo de decisão diagnóstica em imuno-histoquímica. Trata-se de paciente do sexo masculino, de 86 anos, apresentando massa intranasal. No estudo imuno-histoquímico, notou-se expressão de antígeno prostático específico (PSA) e do CDX-2, indicando possibilidades diagnósticas divergentes, de metástase de adenocarcinoma prostático ou de adenocarcinoma sinonasal do tipo intestinal (ITAC). A partir desse dilema diagnóstico, buscou-se estabelecer como esses marcadores poderiam ser confrontados em uma decisão diagnóstica, definindo-se as qualidades que um bom marcador imuno-histoquímico deve ter, e como os marcadores utilizados no painel se comparam em relação a essas qualidades e às hipóteses diagnósticas levantadas. Nesse exercício, são desvendados aspectos importantes do processo diagnóstico em patologia.
CDX-2	
Adenocarcinoma sinonasal	
Decisão diagnóstica	

abstract	key words
<i>In this report, we explore an unusual case of adenocarcinoma detected in the sinonasal mucous membrane in order to illustrate the diagnostic decision process in the immunohistochemical diagnosis. The patient is a 86-year-old man with an intranasal mass. In the immunohistochemical study, it was found expression for both PSA and CDX-2, raising the divergent diagnostic possibilities of a prostatic adenocarcinoma metastasis or an intestinal type sinonasal adenocarcinoma. In search for a solution for this diagnostic dilemma, we tried to establish how these immunohistochemical markers could be confronted in a diagnostic decision by defining the qualities that good immunohistochemical markers consist of and how the panel markers may be compared as to these qualities and the diagnostic hypotheses. In this exercise, important aspects of the diagnostic process in pathology are revealed.</i>	PSA CDX-2 Sinonasal adenocarcinoma Diagnostic decision-making

1. Médico patologista do Serviço de Anatomia Patológica do Hospital Felício Rocho, Belo Horizonte-MG.

2. Professor titular de Patologia da Faculdade de Ciências Médicas de Minas Gerais (FCMMG).

3. Médico oncologista do Hospital Felício Rocho.

Caso apresentado na 1ª Reunião de Especialidades da Sociedade Brasileira de Patologia (SBP), São Paulo, setembro de 2008.

## Introdução

Relatos de caso são publicações comuns na literatura especializada em patologia cirúrgica ou em reuniões da especialidade, como seminários de lâminas. De maneira geral, esses relatos são organizados a partir da conclusão diagnóstica, com a apresentação dos dados clínicos, os achados macro e microscópicos e resultados imuno-histoquímicos, seguindo-se comentários sobre o caso, diagnósticos diferenciais, história natural da doença e evolução do caso. Apresentados dessa maneira, constituem um valioso instrumento de disseminação e acumulação do conhecimento em patologia, principalmente no que se refere a casos raros ou de apresentação clínica ou patológica peculiar.

Neste artigo, apresentamos uma abordagem diferente para o relato de caso, privilegiando o processo diagnóstico. Partindo dos dados referentes ao caso – história clínica, achados histológicos e marcadores imuno-histoquímicos, apresentamos as estratégias envolvidas na valorização desses marcadores, discutindo suas propriedades, em particular a sensibilidade e a especificidade.

## Relato do caso

Paciente do sexo masculino, 86 anos, apresentando lesão tumoral intranasal. A biópsia revelou adenocarcinoma infiltrante, com células de citoplasma relativamente claro e rendilhado. Os núcleos eram arredondados ou ovalados, com cromatina delicada e nucléolos evidentes. As células neoplásicas revestiam formações glandulares com lúmen ocupado por material necrótico de mistura a leucócitos.

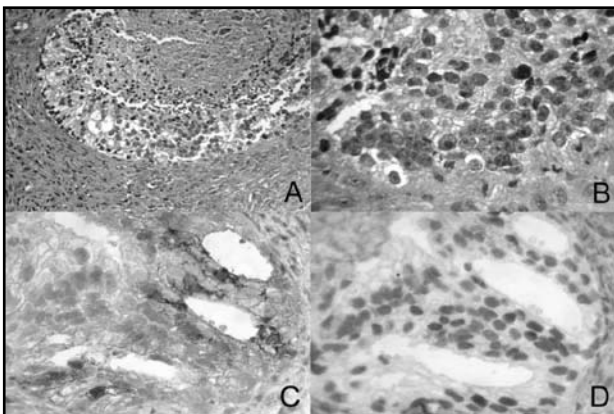

**Figura 1** – Adenocarcinoma com formações glandulares revestidas por células de citoplasma claro, com área de necrose central (H&E: A = 160x; B = 400x). A lesão foi positiva para PSA (C = 400x) e CDX-2 (D = 400x)

Na imuno-histoquímica, notou-se expressão de antígeno prostático específico (PSA), com padrão citoplasmático, e de CDX-2, com padrão nuclear (**Figura 1**), além de marcação para citoqueratinas AE1/AE3. A expressão de antígeno carcinoembrionário (CEA) (policlonal) foi duvidosa, em virtude da presença de necrose. As pesquisas de Fator 1 de transcrição da tireoide (TTF-1), cromogranina A, citoqueratina 7 e citoqueratina 20 foram negativas.

## Hipóteses diagnósticas

Com base nos dados do caso, foram elaboradas hipóteses diagnósticas (**Figura 2**). A possibilidade de adenocarcinoma prostático metastático foi levantada em razão da reatividade para o PSA. A possibilidade de adenocarcinoma sinusal primário de tipo intestinal (ITAC) foi levantada em razão da expressão do CDX-2. A expressão do CDX-2 poderia também dar suporte ao diagnóstico de metástase de adenocarcinoma intestinal. Outra hipótese levantada foi a de neoplasia epitelial do tipo glândula salivar, em razão da localização e do relato de expressão do PSA nesses tumores. A seleção da hipótese mais provável depende do valor que se atribui aos resultados dos marcadores imuno-histoquímicos. Em particular, a expressão de CDX-2 e a de PSA na neoplasia apontam direções diagnósticas opostas. Nessa situação, qual resultado é o mais relevante e que deve ser considerado na decisão diagnóstica?

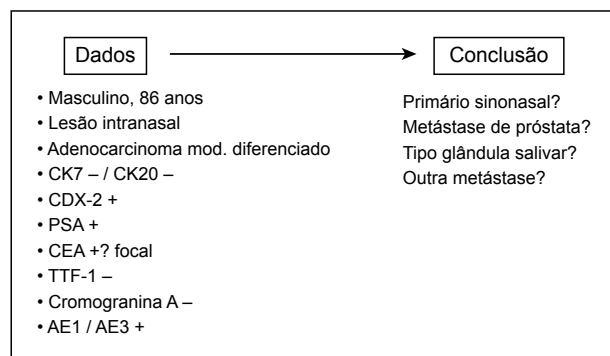

**Figura 2** – Dados do caso e hipóteses diagnósticas. A decisão sobre a conclusão mais adequada ao caso depende de garantias que nos autorizem ir dos dados apresentados à conclusão

## O bom marcador

O bom marcador imuno-histoquímico é o que nos ajuda na decisão diagnóstica, indicando a hipótese que tem maior chance de corresponder ao diagnóstico. Para

ir do resultado observado em alguma reação à conclusão do caso, temos de ter garantias que nos autorizem a dar esse passo. Como garantia, o patologista pode apresentar resultados prévios do marcador em situações diagnósticas semelhantes. Esses dados (dados que usamos como garantia), por sua vez, necessitam de um suporte. O suporte oferecido pode ser a própria experiência pessoal do patologista ou os relatos publicados na literatura. Esses são os dados que estabelecem uma garantia.

A melhor garantia seria aquela que combinasse o resultado de um ou mais marcadores em relação a uma expectativa do diagnóstico, anterior ao teste, na forma de uma probabilidade que denominamos valor preditivo. Esse valor nos fornece a probabilidade da presença da doença-alvo, dado um resultado de determinado marcador em uma situação clínico-patológica específica. No diagnóstico patológico, essa probabilidade pré-teste é, por vezes, estimada grosseiramente quando avaliamos nossa hipótese em relação à distribuição do diagnóstico por sexo, idade ou localização anatômica, por exemplo. Entretanto, na maioria dos casos, não dispomos de um dado populacional que nos possibilite essa inferência bayesiana. Simplificando, o teorema de Bayes permite o cálculo da probabilidade de que o paciente pertença à determinada categoria diagnóstica, dada a presença de determinado achado ou resultado de um teste<sup>(5)</sup>.

Em muitas situações, na impossibilidade de estimar valores preditivos satisfatórios, lançamos mão de outras garantias, que nos possibilitam incluir ou excluir hipóteses de nosso raciocínio diagnóstico. Um bom marcador seria o que nos permitisse incluir apenas uma hipótese, ao mesmo tempo em que excluísse todas as hipóteses alternativas.

Para excluir uma hipótese, precisamos de um marcador que esteja presente na maioria dos casos com a doença. Assim, um resultado negativo nos indicaria que a doença estaria ausente. A ocorrência de um falso-negativo, ou seja, a ausência do marcador naquela condição-alvo seria um evento raro. A propriedade do marcador que ajuda a excluir uma hipótese é denominada sensibilidade.

Para incluir uma hipótese, precisamos de um marcador que esteja ausente em praticamente todos os casos sem a condição-alvo. Assim, o resultado positivo indicaria a presença dessa condição. Dito ainda de outra maneira, a ocorrência de um falso-positivo, ou seja, a presença do marcador em um caso sem aquela doença é um evento raro. É o que se denomina a especificidade do marcador.

Valores altos para a especificidade ou a sensibilidade de um determinado marcador são úteis, mas, em geral, a nossa tendência é usar marcadores sensíveis para confirmar hipóteses e marcadores específicos para afastar hipóteses quando o que deve ocorrer é exatamente o contrário: marcadores com alta sensibilidade são úteis para excluir hipóteses e marcadores com alta especificidade são úteis para incluir ou confirmar hipóteses.

Com base nessas propriedades, podemos resumir duas pequenas regras para incluir ou excluir hipóteses em nosso raciocínio diagnóstico:<sup>(1,5)</sup>

Se a especificidade é alta, um resultado positivo inclui diagnóstico (*when a sign has a High Specificity, a Positive result rules in diagnosis* [SpPin]).

Se a sensibilidade é alta, um resultado negativo exclui diagnóstico (*when a sign has a High Sensitivity, a Negative result rules out diagnosis* [SnNout]).

Uma outra maneira de sumarizar o comportamento de um marcador em relação a determinada hipótese é a razão da verossimilhança (*likelihood ratio*). Esse índice contrasta a proporção de pacientes com e sem a condição-alvo, que expressa (ou não) determinado marcador. A razão da verossimilhança expressa a chance com que a expressão de determinado marcador seria esperada em um caso com a condição alvo, em oposição a um caso sem essa condição. A razão da verossimilhança para um teste positivo pode ser calculada pela razão entre a taxa de verdadeiro-positivo e a taxa de falso-positivo (sensibilidade/1-especificidade). Para um teste negativo, a razão da verossimilhança é calculada pela razão entre a taxa de falso-negativo e verdadeiro-negativo (1-sensibilidade/especificidade). A razão da verossimilhança para um teste negativo é interpretada como a chance de o paciente com o marcador negativo ter a doença. Uma das vantagens da razão da verossimilhança é que ela pode ser calculada para diferentes níveis de expressão (focal, difuso), e não apenas em dois níveis, positivo ou negativo.

Essas proposições, muito valorizadas na epidemiologia clínica, recebem pouca atenção na prática diagnóstica em patologia. Boas abordagens sobre o tema foram apresentadas por Foucar (1996, 2001)<sup>(4, 5)</sup>.

## Buscando garantias na literatura

Para decidir qual das hipóteses levantadas é a que oferece o melhor diagnóstico, buscamos, na literatura, dados

sobre o comportamento desses marcadores (PSA, CDX-2 e CK7/CK20) em relação a essas possibilidades diagnósticas. Como estratégia, a partir desses dados, estimamos quais são a sensibilidade e a especificidade desses marcadores em relação ao diagnóstico de carcinoma de próstata e o ITAC da mucosa sinusal.

## PSA e adenocarcinoma prostático

O PSA é usado como marcador para neoplasias da próstata. As taxas de sensibilidade e especificidade apresentadas a seguir são relacionadas ao diagnóstico de lesões de origem prostática, em contraposição a lesões de outras origens, interessando-nos nesse momento como esse marcador se comportaria em lesões do tipo glândula salivar ou com diferenciação intestinal.

Stein *et al.* (1982)<sup>(16)</sup> estudaram 15 casos de adenocarcinomas prostáticos, observando expressão do PSA em 12. Eles relatam sensibilidade alta para os tumores com soma de Gleason até nove. Esse estudo não avalia a expressão do marcador em outras neoplasias, não sendo possível estimar sua especificidade.

Owens *et al.* (2007)<sup>(13)</sup> avaliaram 15 casos de adenocarcinomas em biópsias (10 casos de próstata e cinco colorretais). O PSA apresentou sensibilidade de 80% e especificidade de 100% quando contrastado com o carcinoma colorretal.

Varma *et al.* (2002)<sup>(18)</sup> demonstraram especificidade e sensibilidade de 100% do PSA para o diagnóstico de carcinoma prostático. O marcador estava presente em 60 de 60 casos de adenocarcinomas prostáticos avaliados e ausente em 310 outros tumores, incluindo casos de glândula salivar e do cólon.

van Krieken (1993)<sup>(17)</sup> relatou a expressão do PSA em 15 de 22 casos de tumores de glândula salivar. A especificidade do marcador nesse estudo foi de apenas 32%.

Fan *et al.* (2000)<sup>(3)</sup> observaram expressão do PSA em dois de 12 casos de carcinoma de ducto de glândula salivar, demonstrando uma especificidade de 83% do marcador em relação a esses tumores.

## PSA e adenocarcinoma sinusal

Não encontramos na literatura estudos sobre a expressão do PSA no adenocarcinoma sinusal.

## CDX-2 e adenocarcinoma prostático

O CDX-2 é um marcador usado para demonstrar origem ou diferenciação intestinal em neoplasias. Nos dados que apresentamos a seguir, consideramos doença-alvo os tumores intestinais, e os valores de sensibilidade refletem a frequência de casos positivos nessas lesões. Para os valores de especificidade, levamos em conta a frequência com que resultados falso-positivos ocorreram em casos de neoplasia prostática.

Kaimaktchiev *et al.* (2004)<sup>(9)</sup> encontraram expressão do CDX-2 em 950 de 1.109 amostras de carcinoma colorretais testadas, o que permite estimar uma sensibilidade de 85,7% do CDX-2 em relação ao adenocarcinoma colorretal. Os autores não observaram expressão do CDX-2 em 92 casos de adenocarcinoma prostático (especificidade de 100%). A especificidade foi de 93% quando avaliados tumores de estômago, ovário e outros sítios.

Owens *et al.* (2007)<sup>(13)</sup> avaliaram a expressão do CDX-2 em 10 casos de adenocarcinomas prostáticos e nenhum deles foi positivo (especificidade de 100%). Nesse estudo, três de cinco adenocarcinomas colônicos foram positivos (sensibilidade de 60%).

Já o estudo de Werling *et al.* (2003)<sup>(19)</sup> demonstrou a expressão do CDX-2 em um de 24 adenocarcinomas prostáticos, resultando numa especificidade de 96%. O marcador foi positivo em 74 de 75 adenocarcinomas colorretais (sensibilidade de 99%).

Herawi *et al.* (2007)<sup>(7)</sup> também avaliaram a expressão do CDX-2 em adenocarcinomas prostáticos. Eles relataram dois casos em que o marcador foi positivo em biópsias prostáticas. A partir desses casos, a investigação foi estendida a 70 amostras de adenocarcinomas primários da próstata, observando-se expressão do marcador em quatro casos (especificidade de 94,3%). Na avaliação de 68 amostras de adenocarcinomas prostáticos metastáticos, nenhum caso foi positivo para o CDX-2 (especificidade de 100%).

O estudo de Leite *et al.* (2008)<sup>(11)</sup> demonstrou expressão do CDX-2 em nove de 29 adenocarcinomas prostáticos com morfologia especial (mucinosos, anel de sinete e com diferenciação mucinosa focal) e em dois de 18 casos de adenocarcinomas prostáticos tipo acinar usual. O CDX-2, nesse estudo, apresentou uma especificidade variando entre 71% e 89%.

No estudo de De Lott *et al.* (2005)<sup>(2)</sup>, foram estudadas amostras de 629 tumores de vários sítios. Os autores observaram expressão de CDX-2 em 51 de 71 adenocarcinomas

colorretais, estimando uma sensibilidade de 72%. Nos outros tumores testados, o marcador foi positivo em 22 de 558 (especificidade de 96,1%). Nesse estudo, não foram incluídas amostras de tumores de próstata, de modo que não podemos extrair, a partir de seus resultados, nenhuma garantia aplicável ao nosso caso ou às conclusões diagnósticas propostas.

## CDX-2, CK7/CK20 e adenocarcinomas sinasais

Os adenocarcinomas primários sinasais podem ser classificados em tipo intestinal (ITAC) e não tipo intestinal (não-ITAC), essa última categoria incluindo lesões de baixo grau, tubulopapilares ou do tipo glândula salivar. Os estudos a seguir avaliam o comportamento do CDX-2 e das citoqueratinas 7 e 20 nesse conjunto de lesões.

Franchi *et al.* (2004)<sup>(6)</sup> avaliaram a expressão do CDX-2 e das citoqueratinas 7 e 20 em 25 casos de ITAC e em 14 casos de não-ITAC (túbulo-papilares e tipo glândula salivar). Nesse estudo, a citoqueratina 7 comportou-se como um marcador de sensibilidade relativamente alta para o conjunto das lesões, com uma positividade geral, incluindo ITAC e não-ITAC, de 36 em 39 casos (22/25 ITAC e 14/14 não-ITAC). O CDX-2 e a citoqueratina 20 apresentaram sensibilidade e especificidade relativamente altas no diagnóstico dos ITAC, em contraposição aos não-ITAC: nos ITACs, o CDX-2 foi positivo em 20 casos (sensibilidade de 80%), a citoqueratina 20 foi positiva em 21 casos (sensibilidade de 84%). Nos adenocarcinomas não-ITAC, nenhum caso expressou CDX-2 ou citoqueratina 20 (especificidade de 100%).

Em estudo semelhante, Cathro & Mills (2004)<sup>(6)</sup> observaram expressão de CK7 em 20 de 22 casos de adenocarcinomas primários sinasais (8/9 nos ITAC e 12/13 nos não-ITAC, estimando sensibilidade de 89% e 92% respectivamente). Nesse estudo, as sensibilidades da CK20 e do CDX-2 foram de 67% e 78%, no diagnóstico dos ITACs. Nenhum caso não-ITAC expressou CK20 ou CDX-2 (especificidade de 100%).

Ortiz-Rey *et al.* (2005)<sup>(12)</sup> encontram sensibilidade menor, de 57% para a citoqueratina 7 no diagnóstico do ITAC (oito casos positivos em 14 estudados). A citoqueratina 20 e o CDX-2 foram positivos em todos os casos (sensibilidade de 100%).

Resultado semelhante foi observado por Kennedy *et al.* (2004)<sup>(10)</sup>, que demonstraram sensibilidade de 60% para a

citoqueratina 7 no diagnóstico do ITAC (6 casos positivos, em 10 estudados), e sensibilidade de 100% para as citoqueratina 20 e CDX-2 (todos os 10 casos positivos para ambos marcadores). Esses autores também avaliaram dois casos não-ITAC, ambos apresentando perfil CK7-positivo/CK20-negativo/CDX-2-negativo.

## Resumo dos dados da literatura

No caso que estudamos, temos resultados positivos para CDX-2 e PSA e nos interessa saber a especificidade desses marcadores em relação ao carcinoma prostático e ao ITAC. Ao mesmo tempo, como observamos resultados negativos para as citoqueratinas 7 e 20, interessa-nos mais conhecer a sensibilidade desses marcadores.

Nos dados que compilamos da literatura, observamos que o PSA é um marcador bem específico para o adenocarcinoma de próstata, com exceção de casos relatados de tumores de glândulas salivares positivos. Não se pode, contudo, determinar a especificidade desse marcador em relação ao adenocarcinoma primário sinasal, já que não conseguimos identificar casos relatados na literatura avaliando especificamente esta situação.

Para o CDX-2, observamos taxa de falso-positivo que chegou a 29% em relação a tumores prostáticos, o que não nos permite incluir o diagnóstico de adenocarcinoma com diferenciação intestinal como hipótese diagnóstica única e definitiva.

A expressão combinada da citoqueratina 7 e da citoqueratina 20 apresentou uma sensibilidade entre 57% e 100% para ITACs. A negatividade para ambos os marcadores observada no nosso caso pode nos fornecer uma tendência para a exclusão dessa possibilidade.

## Diagnóstico

Como não dispomos de marcadores 100% sensíveis e específicos, uma parcela de incerteza diagnóstica pode permanecer. O diagnóstico anatomopatológico deve espelhar essa incerteza, produzida não apenas pela possibilidade conhecida de um falso-positivo ou falso-negativo, mas também pela inexistência de dados publicados sobre determinada situação diagnóstica vivida na prática.

No presente caso, concluímos como um provável adenocarcinoma de próstata, metastático para a região

sinusal. Como garantia para essa conclusão, apresentamos dados indicando uma alta especificidade do PSA e uma especificidade menor do CDX-2 (não permitindo incluir a hipótese de ITAC com a mesma força). Outra garantia auxiliar é a negatividade para as citoqueratinas 7 e 20, marcadores que, considerados em conjunto, apresentaram sensibilidade de média a alta para os adenocarcinomas primários sinasais, pelo menos em algumas séries de casos. Ainda como garantia a essa conclusão, podemos citar casos publicados na literatura de adenocarcinomas prostáticos metastáticos em região sinusal<sup>(8)</sup>.

Na nossa conclusão, atribuímos o qualificador provável, pois não temos certeza absoluta de que essa proposição diagnóstica se confirmará, já que não conseguimos afastar definitivamente a possibilidade de um adenocarcinoma sinusal primário, com expressão inesperada do PSA, talvez por identidade da lesão que estudamos com uma lesão do tipo glândula salivar. A incerteza surge da lacuna na literatura acerca da expressão do PSA nessa situação, o que não nos permite fazer estimativas da especificidade do marcador nesse contexto diagnóstico.

## Outros domínios dos diagnósticos anatomopatológico e imuno-histoquímico

O diagnóstico anatomopatológico inclui outros domínios, além do domínio cognitivo que exercitamos até aqui, que podem nos ajudar a administrar uma incerteza<sup>(14)</sup>. No domínio comunicativo, elaboramos um laudo anatomopatológico, expressando essas incertezas, possibilidades e probabilidades diagnósticas. No domínio normativo, temos de atentar para as regras diagnósticas (SpPin e SnNout), atribuindo o valor apropriado a cada marcador em cada contexto e decisão diagnóstica. No domínio da conduta médica, sugerimos ao médico assistente que investigasse a história de adenocarcinoma prostático e solicitasse a dosagem sérica do PSA.

## Evolução do caso, avaliação e aprendizado

A informação sobre o desfecho do caso é de fundamental importância na avaliação do processo diagnósti-

co. A investigação clínica levantou história pregressa de prostatectomia radical há 20 anos, e a dosagem do PSA sérico atual foi de 4762 ng/mL. Em razão desses dados, chegou-se a um diagnóstico definitivo de adenocarcinoma prostático (com expressão de CDX-2), metastático para a região sinusal.

O desempenho dos marcadores imuno-histoquímicos foi consistente com o apresentado na literatura: o CDX-2 pode estar expresso em adenocarcinomas prostáticos, e o resultado obtido para o PSA foi um verdadeiro-positivo. A informação sobre a evolução do caso, com a confirmação ou refutação das proposições diagnósticas, permite ao patologista incorporar à sua experiência o aprendizado adquirido, compondo a base do conhecimento tácito em patologia.

## Considerações finais

O exercício da patologia diagnóstica consiste na elaboração de conclusões diagnósticas a partir dos dados obtidos do caso (informações clínicas, achados histológicos, resultados da imuno-histoquímica). Uma conclusão segura depende das garantias que podemos apresentar, que nos permitam deduzir com segurança que o paciente pode ser enquadrado dentro de uma categoria diagnóstica. O conhecimento de como se comportam os marcadores imuno-histoquímicos nos diferentes diagnósticos é uma garantia fundamental no processo diagnóstico. O estabelecimento dessas garantias, por sua vez, é um processo indutivo, por meio do estudo de uma série de casos e controles, em que dados e diagnósticos foram independentemente verificados. Esse é um papel importante dos patologistas envolvidos com a patologia investigativa, produzindo a evidência que dará sustentação às garantias usadas na patologia diagnóstica.

A patologia baseada em evidências pressupõe uma patologia investigativa coordenada com a prática diagnóstica, no sentido de se estabelecerem garantias úteis ao processo diagnóstico. Nesse sentido, são importantes dados sobre a sensibilidade e a especificidade dos marcadores em relação a diferentes diagnósticos, espelhando situações problemáticas enfrentadas na prática diagnóstica. A realização de revisões sistemáticas ou metanálises, avaliando-se o desempenho desses marcadores, nos diferentes centros, ajustando-se o possível efeito de variáveis técnicas, diferentes clones, podem produzir evidências sólidas que corroborem e autorizem o uso desses marcadores como garantias no raciocínio diagnóstico de um caso.

## Referências

1. CATHRO, H. P. *et al.* Immunophenotypic differences between intestinal-type and low-grade papillary sinonasal adenocarcinomas: an immunohistochemical study of 22 cases utilizing CDX2 and MUC2. *Am J Surg Pathol*, v. 28, p. 1026-32, 2004.
2. DE LOTT, L. B. *et al.* CDX2 is a useful marker of intestinal-type differentiation: a tissue microarray-based study of 629 tumors from various sites. *Arch Pathol Lab Med*, v.129, p. 1100-5, 2005.
3. FAN, C. Y. *et al.* Expression of androgen receptor and prostatic specific markers in salivary duct carcinoma: an immunohistochemical analysis of 13 cases and review of the literature. *Am J Surg Pathol*, v. 24, p. 579-86, 2000.
4. FOUCAR, E. Diagnostic decision-making in surgical pathology. In: WEIDNER, N. ed. *The difficult diagnosis in surgical pathology*. Philadelphia: W.B. Saunders, cap. 1, p.1-10, 1996.
5. FOUCAR, E. Diagnostic decision-making in anatomic pathology. *Am J Clin Pathol*, v. 116, suppl. 1, p. S21-S33, 2001.
6. FRANCHI, A. *et al.* CDX-2, cytokeratin 7 and cytokeratin 20 immunohistochemical expression in the differential diagnosis of primary adenocarcinomas of the sinonasal tract. *Virchows Arch*, v. 445, p. 63-7, 2004.
7. HERAWI, M. *et al.* Expression of CDX2 in benign tissue and adenocarcinoma of the prostate. *Hum Pathol*, v. 38, p. 72-8, 2007.
8. JIMÉNEZ OLIVER, A. *et al.* Metástasis fronto-etmoidal de adenocarcinoma prostático. Presentación de un caso clínico y revisión de la literatura *Acta Otorrinolaringol Esp*, v. 52, p. 151-4, 2001.
9. KAIMAKTCHIEV, V. *et al.* The homeobox intestinal differentiation factor CDX2 is selectively expressed in gastrointestinal adenocarcinomas. *Mod Pathol*, v. 17, p. 1392-9, 2004.
10. KENNEDY, M. T. *et al.* Expression pattern of CK7, CK20, CDX-2, and villin in intestinal-type sinonasal adenocarcinoma. *J Clin Pathol*, v. 57, p. 932-7, 2004.
11. LEITE, K. R. *et al.* Cdx2, cytokeratin 20, thyroid transcription factor 1, and prostate-specific antigen expression in unusual subtypes of prostate cancer. *Ann Diagn Pathol*, v. 12, p.260-6, 2008.
12. ORTIZ-REY, R. A. *et al.* Expression of CDX2, cytokeratins 7 and 20 in sinonasal intestinal-type adenocarcinoma. *Appl Immunohistochem Mol Morphol*, v.13, p. 142-6, 2005.
13. OWENS, C. L. *et al.* Distinguishing prostatic from colorectal adenocarcinoma on biopsy samples: the role of morphology and immunohistochemistry. *Arch Pathol Lab Med*, v. 131, p. 599-603, 2007.
14. PENA, G. P.; ANDRADE FILHO, J. S. How does a pathologist make a diagnosis? *Arch Pathol Lab Med*, v. 133, p.124-32, 2009.
15. SACKETT, D. L. *et al.* The interpretation of diagnostic data. In: \_\_\_\_\_. *Clinical epidemiology. A basic science for clinical medicine*. 2. ed. Boston: Little, Brown and Company, 1991. cap. 4; p. 69-152.
16. STEIN, B. S. *et al.* Immunoperoxidase localization of prostate-specific antigen. *Am J Surg Pathol*, v.6, p. 553-7, 1982.
17. VAN KRIEKEN, J. H. Prostate marker immunoreactivity in salivary gland neoplasms. A rare pitfall in immunohistochemistry. *Am J Surg Pathol*, v. 17, p. 410-4, 1993.
18. VARMA, M. *et al.* Polyclonal anti-PSA is more sensitive but less specific than monoclonal anti-PSA: Implications for diagnostic prostatic pathology. *Am J Clin Pathol*. v.118, p. 202-7, 2002.
19. WERLING, R. W. *et al.* CDX2, a highly sensitive and specific marker of adenocarcinomas of intestinal origin: an immunohistochemical survey of 476 primary and metastatic carcinomas. *Am J Surg Pathol*, v. 27, p. 303-10, 2003.

### Endereço para correspondência

Gil Patrus Pena  
Rua Uberaba, 418, sala 102 – Barro Preto  
CEP 30180-080 – Belo Horizonte-MG  
Telefax: +55 (31) 3275-1641  
e-mail: gilpena@gold.com.br