



Revista Brasileira de Cirurgia
Cardiovascular/Brazilian Journal of
Cardiovascular Surgery

ISSN: 0102-7638

bjcvs@sbccv.org.br

Sociedade Brasileira de Cirurgia
Cardiovascular

Carvalho LIMA, Ricardo; WIMMER-GREINECKER, Gerhard; Gesteira COSTA, Mário;
Soares de ESCOBAR, Mozart Augusto; DINIZ, Roberto; CÉSIO, Antônio;
VASCONCELOS, Frederico; MENEZES, Alexandre; POSER, Robert; RIEBMAN, Jerry
Experiência clínica inicial na desmineralização química da valva aórtica: potencial
aplicação como procedimento minimamente invasivo
Revista Brasileira de Cirurgia Cardiovascular/Brazilian Journal of Cardiovascular Surgery,
vol. 21, núm. 2, abril-junio, 2006, pp. 194-197
Sociedade Brasileira de Cirurgia Cardiovascular
São José do Rio Preto, Brasil

Disponível em: <http://www.redalyc.org/articulo.oa?id=398941859013>

- Como citar este artigo
- Número completo
- Mais artigos
- Home da revista no Redalyc

redalyc.org

Sistema de Informação Científica

Rede de Revistas Científicas da América Latina, Caribe, Espanha e Portugal

Projeto acadêmico sem fins lucrativos desenvolvido no âmbito da iniciativa Acesso Aberto

Experiência clínica inicial na desmineralização química da valva aórtica: potencial aplicação como procedimento minimamente invasivo

Chemical demineralization of the aortic valve: a potential application and preliminary clinical experience

Ricardo Carvalho LIMA¹, Gerhard WIMMER-GREINECKER², Mário Gesteira COSTA³, Mozart Augusto Soares de ESCOBAR⁴, Roberto DINIZ⁵, Antônio CÉSIO⁵, Frederico VASCONCELOS⁶, Alexandre MENEZES⁶, Robert POSER⁷, Jerry RIEBMAN⁸

RBCCV 44205-816

Resumo

Objetivo: Utilização de nova tecnologia na desmineralização química da valva aórtica, em cirurgia cardíaca com circulação extracorpórea, avaliação de suas alterações hemodinâmicas e reportar eventos relacionados à técnica.

Método: Cinco pacientes, submetidos à revascularização miocárdica e portadores de estenose aórtica leve a moderada, receberam tratamento químico na valva aórtica. A idade dos pacientes variou de 65 a 81 anos, com média de 73 anos; sendo todos do sexo masculino. Um paciente tinha doença uniarterial e quatro, multiarterial (quatro vasos). O gradiente médio variou de 13 a 49 mmHg, com média de 25 mmHg. A área média do orifício aórtico variou de 0,8 a 1,3 cm², com média de 1,1cm². Os antecedentes observados foram: hipertensão arterial, hipercolesterolemia, diabetes melito e fumo.

Resultados: O período de pinçamento aórtico variou de 94 a 126 minutos, com média de 107 minutos. O tempo de “bypass” variou de 134 a 171 minutos, com média de 152 minutos. O tempo de tratamento variou de 13 a 33 minutos, com média de 28 minutos. Não foi observado nenhum óbito. Complicações pós-operatórias observadas foram: bloqueio atrioventricular total em três pacientes. Não foram observados eventos que comprometessem a integridade da valva aórtica ou provocassem insuficiência aórtica pós-tratamento. Também não se observaram eventos neurológicos, sistêmicos, metabólicos ou hematológicos. O gradiente transvalvar pós-operatório, determinado pelo ecocardiograma, demonstrou melhora no gradiente sistólico e médio.

Conclusões: O tratamento demonstrou ser efetivo e seguro, não causando lesão à valva ou algum evento sistêmico. As

1 - Professor Titular da UPE. Chefe da Cirurgia Cardiovascular do HUOC.

2 - Professor de Cirurgia Cardiovascular. Chefe do Serviço de Cirurgia Cardiovascular Klinikum der Johann Wolfgang - Frankfurt / German.

3 - Professor Adjunto da UPE. Vice-Chefe do Serviço de Cirurgia Cardiovascular do HUOC.

4 - Professor Adjunto da UFPE. Chefe do Serviço de Cirurgia do Unitórax.

5 - Cirurgião Cardiovascular. Cirurgião do Unitórax.

6 - Cirurgião Cardiovascular. Preceptor de Cirurgia Cardioráquia da UPE.

7 - Cirurgião. Pesquisador da Corazón Inc.

8 - Cirurgião Cardiovascular. Consultor da Corazón Inc.

Trabalho realizado na Faculdade de Ciências Médicas da Universidade de Pernambuco; Klinikum der Johann Wolfgang - Frankfurt / Alemanha e Corazón Technologies - Melon Park / California / USA.

Endereço para correspondência: Ricardo C. Lima. Rua dos Navegantes, 1515/101. Recife, PE, Brasil. CEP 51021-010.

E-mail: rclima@elogica.com.br

Artigo recebido em janeiro de 2006

Artigo aprovado em maio de 2006

alterações do sistema de condução parecem relacionadas com o equipamento e seu sistema de liberação da substância de lavagem. A utilização desta tecnologia poderá ser, no futuro, um importante coadjuvante na substituição da valva aórtica por via transcutânea.

Descritores: Valva aórtica, cirurgia. Estenose da valva aórtica. Técnica de descalcificação. Calcinose. Desmineralização.

Abstract

Objective: To discuss the use of new technology in the chemical demineralization of the aortic valve in coronary artery bypass surgery, together with its hemodynamic changes and to report events related to the technique.

Method: Five patients with mild to moderate aortic stenosis submitted to myocardial revascularization underwent chemical treatment of the aortic valve. The patients' ages ranged from 65 to 81 years, with a mean of 73 years. All were men. One patient had the involvement of a single artery and four multiple arteries (four vessels). The gradient ranged from 13 to 49 mmHg, with a mean of 25 mmHg. The size of the aortic orifice ranged from 0.8 to 1.3 cm², with a mean of 1.1 cm². The following antecedents were observed: arterial hypertension, hypercholesterolemia, diabetes mellitus and smoking.

Results: The aorta clamping time ranged from 94 to 126 minutes, with a mean of 107 minutes and the bypass time was from 134 to 171 minutes, with a mean of 152 minutes. The time of surgery was from 13 to 33 minutes with a mean of 28 minutes. No deaths were recorded. The only postoperative complication noted was a total AV block in three patients. No events were observed that might impair the integrity of the aortic valve or cause aortic insufficiency following treatment. Likewise, no neurologic, systemic, metabolic or hematologic events were seen. The postoperative transvalvular gradient identified by echocardiography showed an improvement in the systolic gradient and in the mean gradient.

Conclusions: The treatment proved to be effective and safe, causing no lesions of the valve or any systemic event. The changes in the conduction system appear to be related to the equipment and its system of releasing the lavage solution. The use of this technology may, in the future, be an important adjuvant in aorta valve replacement using percutaneous techniques.

Descriptors: Aortic valve, surgery. Aortic valve stenosis. Decalcification technique. Calcinoses. Demineralization.

INTRODUÇÃO

Nos Estados Unidos da América, aproximadamente 1,2 milhões de pessoas com 55 anos de idade ou mais têm algum grau de estenose aórtica (EAo). Aproximadamente 23% dessas pessoas recebem o diagnóstico de degeneração e disfunção da valva aórtica em diferentes graus. A EAo sintomática está associada à angina, tontura e dispnéia. As atuais formas de tratamento consistem em substituição valvar por prótese, plastia valvar, valvuloplastia com cateter-balão e, mais recentemente, substituição por via transcutânea [1-3].

As tentativas de correção da EAo, com preservação da valva, utilizando-se ultra-som e outros métodos de ablação cirúrgica, apresentaram problemas nos resultados clínicos em longo prazo, como também traumas mecânicos nos tecidos circunvizinhos, que resultaram em fibrose, reestenose e perfurações das cúspides [4,5].

O presente tratamento visa a desmineralização química da valva aórtica, permitindo a correção *in situ* da valva nativa, como alternativa à prática clínica atual de sua substituição por próteses.

MÉTODO

Foram operados cinco pacientes portadores de EAo leve a moderada, associada à insuficiência coronariana. A

idade variou de 65 a 81 anos, com média de 73 anos. Todos os pacientes eram do sexo masculino. Quatro pacientes apresentavam doença arterial coronária em quatro vasos e um paciente, em uma única artéria. O gradiente médio através da valva aórtica variou de 13 a 49 mmHg, com média de 25 mmHg. A área média do orifício valvar aórtico foi de 1,1cm², variando de 0,8 a 1,3cm². Os seguintes antecedentes estiveram presentes: hipertensão em quatro pacientes, hipercolesterolemia em quatro, diabetes melito em dois e tabagismo em dois. O período de circulação extracorpórea variou de 134 a 171 minutos, com média de 152 minutos. O tempo de pinçamento aórtico variou de 94 a 126 minutos, com média de 107 minutos. O tempo de tratamento médio foi de 28 minutos, variando de 13 a 33 minutos.

Técnica cirúrgica

Esternotomia mediana longitudinal, dissecação da artéria torácica interna esquerda e veia safena magna. Instalação da circulação extracorpórea com cânula arterial na raiz da aorta e canulização simples do átrio direito. Hipotermia a 28°C, pinçamento da aorta e infusão de solução cardioplégica sanguínea isotérmica. Aortotomia realizada de maneira usual para substituição da valva aórtica e exposição da mesma. Colocação dos protetores de óstios coronários próprios do sistema de lavagem e introdução do sistema de lavagem *Corazon Technologies, Inc - CA*,

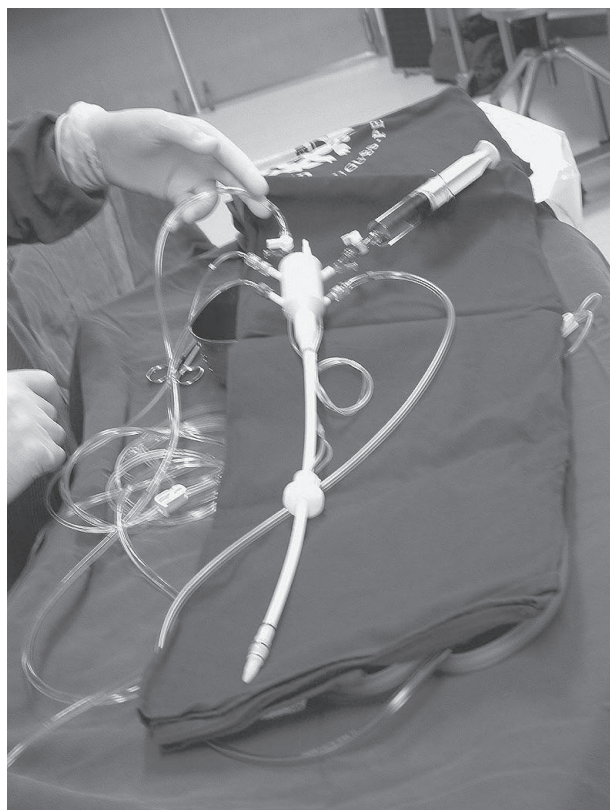

Fig. 1 - Cateter utilizado na descalcificação da valva aórtica com o coração parado.

USA (Figura 1).

Montado o sistema, iniciou-se a lavagem intermitente da valva aórtica com solução salina de pH=1. Terminado o tempo estimado no protocolo, de 30 minutos, o sistema foi retirado e iniciada a revascularização coronária, programada para cada paciente especificamente. A aorta foi suturada de maneira usual, retirada do ar das câmaras esquerdas e da pinça da aorta ascendente e o coração reanimado. O projeto foi aprovado pelo Comitê de Ética em Pesquisa do Hospital Universitário Oswaldo Cruz.

RESULTADOS

Não foi observado óbito algum. Complicações pós-operatórias observadas: bloqueio atrioventricular total nos três primeiros pacientes. Não foram observados eventos que comprometessem a integridade da valva aórtica ou provocassem insuficiência aórtica pós-tratamento. Também

não se observaram eventos neurológicos, sistêmicos, metabólicos ou hematológicos. O gradiente transvalvar pós-operatório, determinado pelo ecocardiograma, demonstrou melhora no gradiente médio e sistólico (Tabela 1).

Tabela 1. Porcentual de redução (PR) dos gradientes de pressão determinados pelo ecocardiograma no pré e pós-operatório da desmineralização química da valva

	Gradiente		30 dias PO	180 dias PO
	Pré-op (n=4)	Mínimo Máximo	(n=3) % médio PR	(n=3) % médio PR
Sistólico	21	a 81	16%	13%
Médio	16	a 49	14%	10%

PR: porcentual de redução do gradiente; Pré-op: pré-operatório; PO: pós-operatório.

DISCUSSÃO

Atualmente, o tratamento da EAO a céu aberto não recomenda a abordagem de valvas que se apresentem nos estágios iniciais da doença. Entretanto, a substituição da valva aórtica por prótese tem sido indicada em pacientes com EAO moderada, principalmente nos casos de cirurgia concomitante com a revascularização miocárdica [6-8]. Pacientes submetidos à revascularização miocárdica isolada e que, após alguns anos, foram operados para troca da valva aórtica devido à EAO, com frequência, apresentavam alguma evidência de calcificação e disfunção da valva, por ocasião da revascularização do miocárdio [9]. Observou-se uma diminuição de até sete vezes na mortalidade, comparando-se pacientes com EAO calcificada em estágios iniciais da doença, tratados pró-ativamente por ocasião da revascularização miocárdica e pacientes submetidos primeiro à revascularização miocárdica e depois à substituição da valva aórtica com deterioração da mesma [7].

Há relatos de que a progressão do gradiente médio da EAO é de 6,0 a 10,0 mmHg/ano e que ocorre mais rapidamente à medida que a doença avança [6,10]. Num estudo de 25 pacientes portadores de EAO calcificada, estes apresentaram uma progressão ainda mais rápida da doença, quando da ocasião do cateterismo cardíaco. Aqueles com calcificação apresentaram um índice médio de aumento do gradiente de 9,7mmHg/ano, contra um índice médio de 4,4mmHg/ano nos indivíduos sem calcificação, com $p<0,02$ [6]. A baixa mortalidade está associada à

intervenção precoce e impede a evolução da doença para um estado grave. O paciente portador de EAo calcificada tem prognóstico menos favorável e somente 20% deles têm sobrevida superior a quatro anos após a realização do diagnóstico [10]. Parece lógico que a sobrevida poderia ser ampliada em alguns pacientes se um tratamento eficaz estivesse disponível para intervenção precoce.

O presente tratamento da EAo leve a moderada, em pacientes submetidos à revascularização miocárdica concomitante, permite uma intervenção precoce. O sistema foi projetado considerando-se o tecido fibrótico e calcificado, que prejudica o funcionamento normal da valva. Em curto prazo, o resultado esperado foi confirmado, observando-se uma diminuição do gradiente valvar e aumento da área da secção transversa da valva, determinados pela ecocardiografia. Acredita-se que a consolidação deste tratamento precoce possibilite, em longo prazo, retardar de maneira substancial a progressão da doença, removendo minerais da valva, os quais são responsáveis pela necessidade de substituição da valva aórtica.

No presente estudo piloto, não foi observada nenhuma alteração na integridade da junção ventrículo-arterial, evidências de aparecimento de insuficiência aórtica ou progressão de insuficiência aórtica preexistente, aparecimento de lesão cerebral e efeitos adversos ao sistema hematológico, metabólico ou hemodinâmico. Os três primeiros pacientes apresentaram bloqueio atrioventricular total, o que foi atribuído ao modelo do balão utilizado na face interna do ventrículo esquerdo. Após a utilização de novo modelo de balão, não se observou bloqueio atrioventricular total. Isto parece demonstrar que não só o desenho do balão é importante, como também a pressão e o tempo de utilização do balão na via de saída do ventrículo esquerdo, durante o tratamento de desmineralização da valva aórtica.

Os próximos passos deste estudo serão: continuação da avaliação da tecnologia de desmineralização, procurando entender melhor o impacto agudo e crônico nos parâmetros hemodinâmicos da valva aórtica; refinar os critérios de inclusão e exclusão dos pacientes que potencialmente poderão se beneficiar na aplicação desta tecnologia; e expandir a pesquisa clínica, com finalidade de avaliar a utilização endovascular desta tecnologia com o coração batendo em cirurgia cardiovascular.

CONCLUSÕES

A utilização desta tecnologia em estudo piloto clínico demonstrou uma efetiva melhora nos parâmetros analisados pelo ecocardiograma, referentes a gradiente transvalvar e área valvar. O tratamento não provocou nenhuma lesão valvular ou alterações sistêmicas. As alterações observadas

no sistema de condução não estiveram relacionadas com tratamento em si, mas pelo sistema de liberação da lavagem. A possibilidade de utilização do presente tratamento por via endovascular poderá permitir o tratamento “*in situ*” da valva aórtica, de maneira minimamente invasiva.

AGRADECIMENTOS

Nossos agradecimentos especiais a Shelby Young e Denise Gottfried, pela elaboração do protocolo clínico e

REFERÊNCIAS

1. Bahler RC, Desser DR, Finkelhor RS, Brener SJ, Youssefi M. Factors leading to progression of valvular aortic stenosis. *Am J Cardiol.* 1999;84(9):1044-8.
2. King RM, Pluth JR, Giuliani ER, Piehler JM. Mechanical decalcification of the aortic valve. *Ann Thorac Surg.* 1986;42(3):269-72.
3. Otto CM, Kuusisto J, Reichenbach DD, Gown AM, O'Brien KD. Characterization of the early lesion of 'degenerative' valvular aortic stenosis: histological and immunohistochemical studies. *Circulation.* 1994;90(2):844-53.
4. Cosgrove DM, Ratliff NB, Schaff HV, Edwards WD. Aortic valve decalcification: history repeated with a new result. *Ann Thorac Surg.* 1990;49(5):689-90.
5. Humphries B, Triplett-McBride T, Newton RU, Marshall S, Bronks R, McBride J et al. The relation between dynamic, isokinetic and isometric strength and bone mineral density in a population of 45 to 65 year old women. *J Sci Med Sport.* 1999;2(4):364-74.
6. Davis SW, Gershlick AH, Balcon R. Progression of valvar aortic stenosis: a long-term retrospective study. *Eur Heart J.* 1991;12(1):10-4.
7. Hilton TC. Aortic valve replacement for patients with mild to moderate aortic stenosis undergoing coronary artery bypass surgery. *Clin Cardiol.* 2000;23(3):141-7.
8. Carabello BA. Progress in mitral and aortic regurgitation. *Prog Cardiovasc Dis.* 2001;43(6):457-75.
9. Eitz T, Kleikamp G, Minami K, Gleichmann U, Korfer R. Aortic valve surgery following previous coronary artery bypass grafting: impact of calcification and leaflet movement. *Int J Cardiol.* 1998;64(2):125-30.
10. Horstkotte D, Piper C, Wiemer M, Schultheiss HP. Diagnostic approach and optimal treatment of aortic valve stenosis. *Herz.* 1998;23(7):434-40.