



Revista Brasileira de Cirurgia
Cardiovascular/Brazilian Journal of
Cardiovascular Surgery

ISSN: 0102-7638

bjcvs@sbccv.org.br

Sociedade Brasileira de Cirurgia
Cardiovascular

CROTI, Ulisses Alexandre; BRAILE, Domingo Marcolino; Fernandes de GODOY, Moacir;
AVONA, Fabiana Nakamura

Alternativa para operação tipo Fontan extracardiaco: anastomose direta entre o tronco
pulmonar e a veia cava inferior

Revista Brasileira de Cirurgia Cardiovascular/Brazilian Journal of Cardiovascular Surgery,
vol. 23, núm. 3, julio-septiembre, 2008, pp. 439-441

Sociedade Brasileira de Cirurgia Cardiovascular
São José do Rio Preto, Brasil

Disponível em: <http://www.redalyc.org/articulo.oa?id=398941868028>

- Como citar este artigo
- Número completo
- Mais artigos
- Home da revista no Redalyc

redalyc.org

Sistema de Informação Científica

Rede de Revistas Científicas da América Latina, Caribe, Espanha e Portugal

Projeto acadêmico sem fins lucrativos desenvolvido no âmbito da iniciativa Acesso Aberto

Alternativa para operação tipo Fontan extracardiaco: anastomose direta entre o tronco pulmonar e a veia cava inferior

Alternative to an extracardiac Fontan-type operation: direct anastomosis between pulmonary trunk and inferior vena cava

Ulisses Alexandre CROTI¹, Domingo Marcolino BRAILE¹, Moacir Fernandes de GODOY¹, Fabiana Nakamura AVONA¹

RBCCV 44205-1016

DADOS CLÍNICOS

Criança com 9 anos, 20,8 kg, sexo masculino, oriunda de Salvador, BA. Mãe refere cianose desde o nascimento com piora há 2 anos, quando iniciou quadro de dispnéia e cansaço aos médios esforços, sem uso de medicações e sem intervenções cirúrgicas prévias.

Ao exame físico, apresentava-se BEG, corado, hidratado, cianose +++/4+ e hipocratismo digital. No precórdio havia frêmito sistólico ++/4+ em bordo esternal esquerda alta (BEE), ausculta cardíaca com bulhas em dois tempos, sendo a segunda bulha hiperfonética, sopro sistólico ++++/6+ em BEE, irradiando para direita. Abdome sem alterações. Pulsos periféricos presentes, simétricos e saturação periférica de 73% em ar ambiente.

ELETROCARDIOGRAMA

Ritmo sinusal, frequência 100 bat/min, SÂP +30°, SÂQRS +240°, PR 0,12 s, QTC 0,43 s. Sobrecarga ventricular direita evidenciada por complexos Rs em Vs rS em V6.

RADIOGRAMA

Situs solitus visceral em levocardia. Área cardíaca dentro dos limites da normalidade, com índice cardiorácico de 0,41. Chamava atenção o fato de não se notar imagem de átrio à direita, além de lobulação da porção medial da hemicúpula diafragmática à direita, sugestiva de hérnia de Morgane ou de tecido gorduroso. A transparência dos campos pleuro-pulmonares era normal (Figura 1).

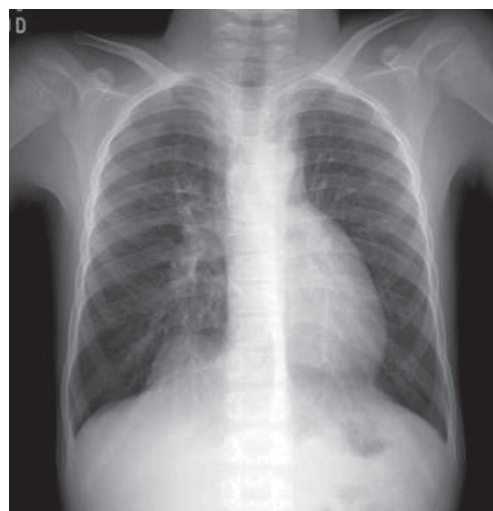

Fig. 1 – Radiografia de tórax demonstrando o posicionamento do coração com ausência de imagem sugestiva de átrio à direita

ECOCARDIOGRAMA

Situs solitus em levocardia. Conexão venoatrial e atrioventricular normal. Conexão ventrículo-arterial anormal com as duas artérias originando-se do ventrículo direito. Ao *Doppler*, fluxo turbulento e acelerado na dupla via de saída do ventrículo direito (DVSVD) e tronco pulmonar (TP), compatível com estenose infundíbulo-valvar, gradiente máximo de pico de 66 mmHg. Comunicação interventricular

1. Serviço de Cirurgia Cardiovascular Pediátrica de São José do Rio Preto – Hospital de Base – Faculdade de Medicina de São José do Rio Preto, SP, Brasil.

– São José do Rio Preto – SP – Brasil – CEP 15090-000
Fone (Fax): 17 – 9772-6560 / 3201-5025
E-mail: uacroti@uol.com.br

(CIV) medindo 18 mm, anel valvar aórtico de 20 mm, anel valvar pulmonar de 6,5 mm, TP de 7,5 mm, artéria pulmonar direita (APD) de 11 mm e esquerda (APE) de 6 mm. Assim, o ecocardiograma revelou DVSVD com CIV não-relacionada, aorta anterior, TP posterior, estenose pulmonar infundíbulo-valvar de grau importante e hipoplasia da APE.

DIAGNÓSTICO

Tratando-se de um paciente extremamente grave, devido à anatomia, à idade, ao grau de cianose e ao comprometimento pulmonar, optou-se por correção com fisiologia univentricular. A desproporção entre os diâmetros das artérias pulmonares (Figura 2) foi bem documentada pelo estudo hemodinâmico, o qual também evidenciou a DVSVD, com aorta anterior e TP posterior, comunicação interatrial tipo *ostium secundum* de moderado tamanho, estenose supravalvar pulmonar de grau importante e forneceu a pressão média da artéria pulmonar de 25 mmHg.

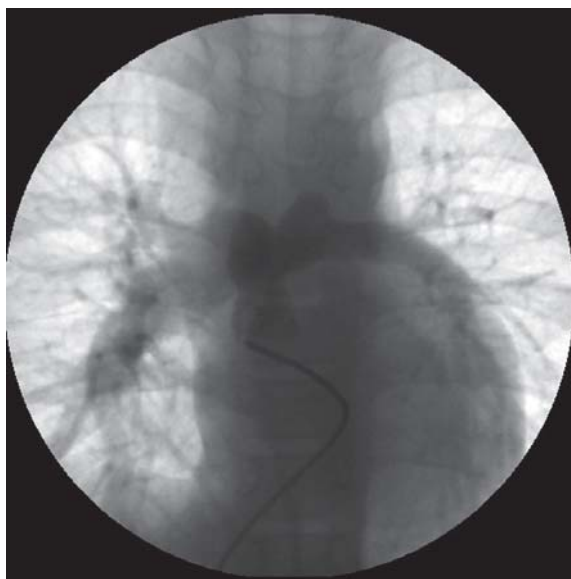

Fig. 2 – Estudo hemodinâmico demonstrando o posicionamento e a desproporção entre as artérias pulmonares

OPERAÇÃO

Torotomia transternal mediana, abertura de pericárdio, análise das estruturas cardíacas externas e dissecação ampla da veia cava superior (VCS), veia cava inferior (VCI), TP, APE e APD. Alguns aspectos chamaram a atenção, sendo a APD três vezes maior que a APE, os apêndices atriais estavam justapostos à esquerda (Figura 3) e o TP, além de posterior, estava posicionado discretamente à direita e havia uma estenose supravalvar pulmonar (Figura 4). Estas características proporcionaram pensar na possibilidade de uma conexão direta entre o TP e a VCI.

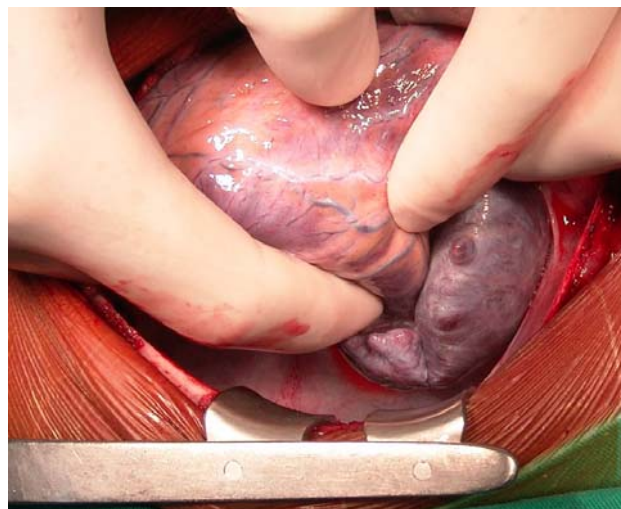

Fig. 3 – Justaposição de apêndices atriais à esquerda

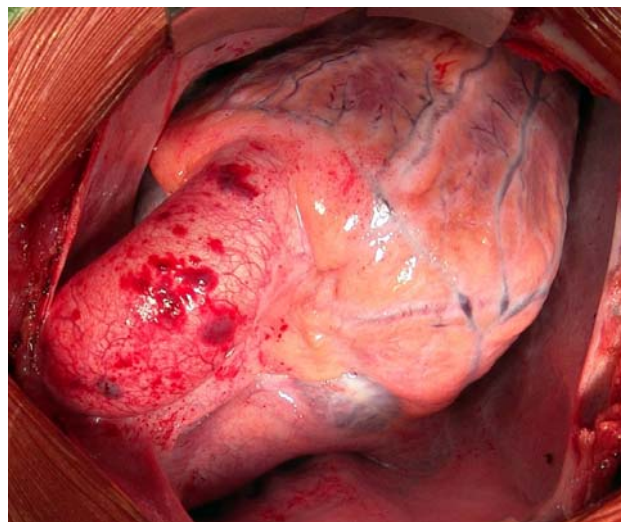

Fig. 4 – Imagem da aorta anterior e tronco pulmonar posterior. Observa-se também imensa veia cava superior diretamente no átrio, com ausência de apêndice atrial direito

O paciente foi heparinizado, instalação do circuito de circulação extracorpórea (CEC) convencional com introdução das cânulas em aorta, VCS junto à veia inominada e VCI junto às veias supra-hepáticas. Iniciada CEC com hipotermia a 26°C, cardioplegia sanguínea, anterógrada, intermitente a cada 20 minutos e hipotérmica a 4°C.

Secção do TP junto à base do coração, ressecção da valva pulmonar e sutura do coto proximal com fios de polipropileno 5-0 e 6-0, com intuito de evitar sangramento externo e formação de trombo internamente ao coração. O TP foi amplamente mobilizado, com dissecação das artérias pulmonares até os hilos pulmonares e o orifício do TP

ampliado discretamente com incisão longitudinal, no local onde havia a estenose supra-aval pulmonar. Após, posicionado à direita do coração em sentido da VCI, paralelo ao sulco atrioventricular.

A VCI foi seccionada do átrio com o maior comprimento possível, de tal sorte a permitir a conexão direta entre esta o TP (Figura 5), anastomose realizada com fio de polidioxanona 5-0 (operação tipo Fontan extracardíaco). Com este posicionamento espacial, a veia ázigos foi ligada e seccionada previamente à VCS ser também seccionada do átrio e anastomosada da forma mais anatômica possível diretamente na APD com fio de polidioxanona 6-0 (operação de Glenn bidirecional).

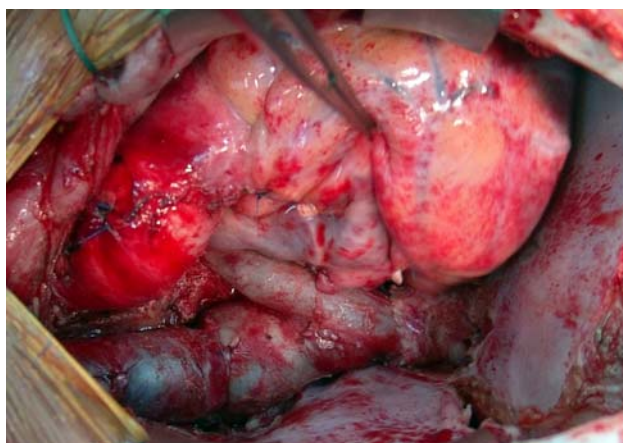

Fig. 5 – Aspecto final da operação com o tronco pulmonar anastomosado diretamente à veia cava inferior e a veia cava superior anastomosada à artéria pulmonar direita. Nota-se importante desproporção no diâmetro entre as artérias pulmonares

Os cotos atriais foram suturados com polipropileno 5-0 e o septo interatrial totalmente ressecado. O tempo de perfusão foi de 95 minutos e de isquemia miocárdica, 45 minutos [1,2].

Na Unidade de Terapia Intensiva, evoluiu com derrame pleural à direita durante 14 dias, o qual regrediu com dieta hipogordurosa e o paciente recebeu alta hospitalar no 21º dia de pós-operatório. O ecocardiograma no pós-operatório imediato demonstrava ao Doppler ausência de fluxo entre o VD e TP, fluxo laminar bifásico com velocidade máxima de 0,59 m/s, na anastomose entre a VCI e o TP, e 0,68 m/s, na anastomose entre a VCS e a APD, indicando normalidade de drenagem. A comunicação interatrial pós-atrionotomia de 12 mm, CIV 14,5 mm, APD 14mm, APE 7 mm, função contrátil dos ventrículos normal.

Quatro meses após a operação, a paciente faz uso apenas de ácido acetilsalicílico 5 mg/kg, já que não há tecido protético e, portanto, sem necessidade de dicumarínico, como habitualmente deve ser utilizado na operação de cavopulmonar total ou tipo Fontan com tubo extracardíaco.

REFERÊNCIAS

1. Carotti A, Iorio FS, Amodeo A, Giamberti A, Marianeschi S, Nava S, et al. Total cavopulmonary direct anastomosis: a logical approach in selected patients. *Ann Thorac Surg.* 1993;56(4):963-4.
2. Van Son JA, Reddy M, Hanley FL. Extracardiac modification of the Fontan operation without use of prosthetic material. *J Thorac Cardiovasc Surg.* 1995;110(6):1766-8.