



Revista Brasileira de Cirurgia
Cardiovascular/Brazilian Journal of
Cardiovascular Surgery

ISSN: 0102-7638

revista@sbccv.org.br

Sociedade Brasileira de Cirurgia
Cardiovascular

CROTI, Ulisses Alexandre; BRAILE, Domingo Marcolino; Camacho MOSCARDINI, Airton;
KOZAK, Marcelo Felipe

Ampliação da via de saída do ventrículo direito com pericárdio autólogo pediculado na
tetralogia de Fallot

Revista Brasileira de Cirurgia Cardiovascular/Brazilian Journal of Cardiovascular Surgery,
vol. 23, núm. 4, outubro-diciembre, 2008, pp. 583-585

Sociedade Brasileira de Cirurgia Cardiovascular
São José do Rio Preto, Brasil

Disponível em: <http://www.redalyc.org/articulo.oa?id=398941869024>

- Como citar este artigo
- Número completo
- Mais artigos
- Home da revista no Redalyc

redalyc.org

Sistema de Informação Científica

Rede de Revistas Científicas da América Latina, Caribe, Espanha e Portugal

Projeto acadêmico sem fins lucrativos desenvolvido no âmbito da iniciativa Acesso Aberto

Ampliação da via de saída do ventrículo direito com pericárdio autólogo pediculado na tetralogia de Fallot

Enlargement of the right ventricular outflow tract using autologous pediculated pericardium in the tetralogy of fallot treatment

Ulisses Alexandre CROTI¹, Domingo Marcolino BRAILE¹, Airton Camacho MOSCARDINI¹, Marcelo Felipe KOZAK¹

RBCCV 44205-1039

DADOS CLÍNICOS

Criança com 1 ano e 2 meses, 7,1 kg, sexo feminino, natural de Ilha Solteira, SP. Encaminhada ao nosso Serviço após ser adotada por família que não conhecia a história pregressa.

No exame físico da primeira consulta, apresentava-se em BEG, eupneica, pálida ++/4+, hidratada e cianótica ++/4+. Notava-se baixo ganho ponderal e nutricional, episódios constantes de cianose e déficit motor em membro superior direito, como consequência de um acidente vascular cerebral prévio, para o qual fazia uso de fenobarbital.

A ausculta cardíaca apresentava-se com bulhas em dois tempos, hiperfonese da segunda bulha em bordo esternal esquerdo baixo (BEE) e sopro sistólico ejetivo +++/6+ em BEE médio-alto. Ausculta pulmonar era normal. Abdome sem alterações. Pulsos periféricos presentes, cheios e simétricos. Saturação periférica de 82% em ar ambiente.

Introduzido propranolol, orientado retorno para exames complementares e agendada operação para correção do defeito. Devido a problemas sociais, retornou após nove meses em mau estado geral, com febre e diarreia. O quadro clínico e os exames orientavam para enterovirose e, após cinco dias na enfermaria, evoluiu com significativa melhora, porém com crises de cianose frequentes, fato que associado

ao problema social desencadeou a indicação de correção cirúrgica na mesma internação.

ELETROCARDIOGRAMA

Ritmo sinusal, frequência 150 bat/min. SÂP +45°, SÂQRS + 120°, QTC 0,43 s. Sobrecarga atrial direita com onda P apiculada e amplitude de 3 mm em D2. Sobrecarga ventricular direita com amplitude de R em V1 de 25 mm.

RADIOGRAMA

Situs solitus visceral em levocardia. Área cardíaca com índice cardiotorácico de 0,54, com arco médio moderadamente escavado e arco aórtico à esquerda. Transparência dos campos pleuro-pulmonares normal.

ECOCARDIOGRAMA

Tetralogia de Fallot (T4F) de anatomia desfavorável, com *situs solitus* em levocardia, conexões venoatrial, atrioventricular e ventriculoarterial normal. Diâmetros da aorta de 18 mm, anel valvar pulmonar, artéria pulmonar direita e esquerda confluentes e também com 9 mm. Ao *Doppler* contínuo, fluxo turbulento e acelerado com gradiente de pico sistólico entre o ventrículo direito (VD) e o tronco pulmonar de 73,8 mmHg, chamando a atenção importante componente infundibular devido a aspecto da curva com pico tardio (Figura 1).

1. Serviço de Cirurgia Cardiovascular Pediátrica de São José do Rio Preto – Hospital de Base – Faculdade de Medicina de São José do Rio Preto, SP, Brasil.

Endereço para correspondência: Ulisses Alexandre Croti
Hospital de Base – FAMERP – Avenida Brigadeiro Faria Lima, 5544

CEP 15090-000 – São José do Rio Preto – SP – Brasil
Fone (Fax): 17 – 97726560 / 3201 5025
E-mail: uacroti@uol.com.br

Artigo recebido em 28 de outubro de 2008
Artigo aprovado em 21 de novembro de 2008

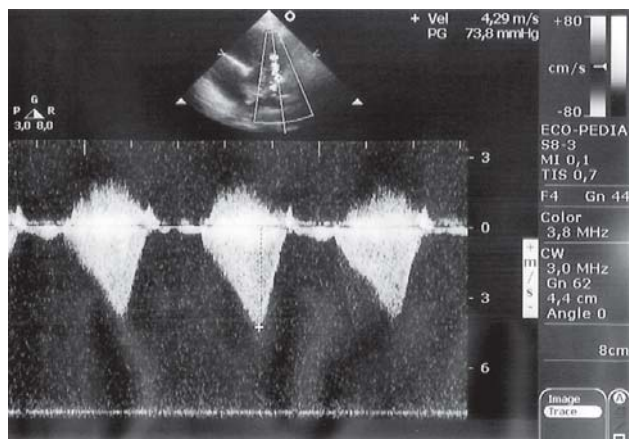

Fig. 1 – Doppler contínuo para análise do fluxo pulmonar obtido pelo corte paraesternal eixo curto demonstrando gradiente de pico sistólico infundíbulo-valvar de 73,8 mmHg

DIAGNÓSTICO

Na primeira consulta, foi fortemente considerada a hipótese de T4F, corroborada por ecocardiograma de outro Serviço, sendo medicada com propranolol. O uso prévio de fenobarbital e as freqüentes crises de ausência conseqüentes ao acidente vascular cerebral prévio, associadas à cianose importante indicavam a operação urgente. Porém, a situação social da criança dificultou o tratamento em momento adequado, expondo-a a maior risco cirúrgico.

OPERAÇÃO

Na indução anestésica, apresentou grave crise de hipóxia com saturação periférica de 32%. Em caráter de emergência foi iniciada a toracotomia transternal mediana, abertura do pericárdio, confecção de bolsas em aorta e veias cavas, heparinização com 4 mg/kg, introdução das cânulas em aorta e veias cavas e iniciado auxílio da circulação extracorpórea com hipotermia a 28°C.

Após pinçamento aórtico, iniciada cardioplegia sangüínea, hipotérmica a 4°C, anterógrada, intermitente, com volume de 20 ml/kg em intervalos de 20 minutos, a qual foi administrada após abertura do átrio direito e drenagem do átrio esquerdo através do septo interatrial.

Incisão na face anterior do tronco pulmonar, anel valvar pulmonar e via de saída do ventrículo direito (VSVD). O anel valvar medido com a vela de Hegar era de 9 mm e, de acordo com a superfície corpórea, deveria ser de 11,3 mm, logo necessitou ampliação.

O pericárdio à esquerda foi cuidadosamente dissecado, preservando maior número possível de vasos sangüíneos e deixado pediculado para ampliação dos componentes direitos (Figura 2). A sutura do pericárdio, aos componentes que deveriam ser ampliados, foi iniciada pela borda lateral e

concluída implantando-se o pericárdio pediculado em forma de telhado (Figura 3). Em toda a sutura foi utilizado fio de polidioxanona 6-0. O intuito era permitir o crescimento e evitar calcificações futuras, entre outros problemas sabidamente existentes com diversos materiais que podem ser utilizados para este fim [1-3].

A comunicação interventricular (CIV) foi fechada com placa de pericárdio bovino, com sutura contínua de polipropileno 6-0 através da abertura na VSVD.

O tempo de perfusão foi de 84 minutos e isquemia miocárdica de 56 minutos.

Na Unidade de Terapia Intensiva apresentou sangramento maior que habitual, com significativa alteração do coagulograma. Foi encaminhado ao centro cirúrgico para revisão de hemostasia e constatada síndrome do coágulo retido. Evoluiu com pneumonia, tratada com antibioticoterapia adequada por 14 dias.

O ecocardiograma de controle intra-hospitalar sugeriu imagem de endocardite, sendo optado tratamento clínico com antibioticoterapia. Os exames seqüentes demonstraram presença de CIV residual de 2 mm sem repercussão hemodinâmica.

Recebeu alta hospitalar somente no 23º dia de pós-operatório, aguardando mais de uma semana a decisão do Conselho Tutelar pela guarda da criança.

Com seguimento de um ano e sete meses em nosso ambulatório, está com adequado ganho pondo-estatural e dentro dos limites de normalidade para a idade, assintomática, em grau funcional I NYHA, com ecocardiograma sinalizando a presença de insuficiência pulmonar de grau moderado a importante e função global de VD normal.

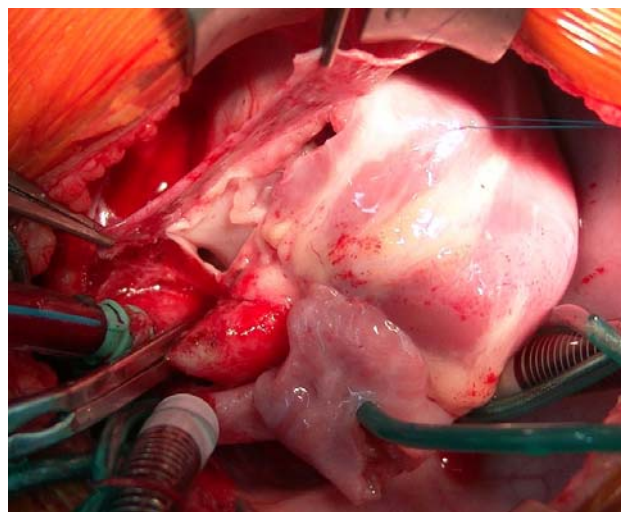

Fig. 2 – Aspecto cirúrgico do pericárdio autólogo pediculado (pinças) previamente à ampliação. Notam-se, também, a abertura da face anterior da via de saída do ventrículo direito, anel valvar e tronco pulmonar

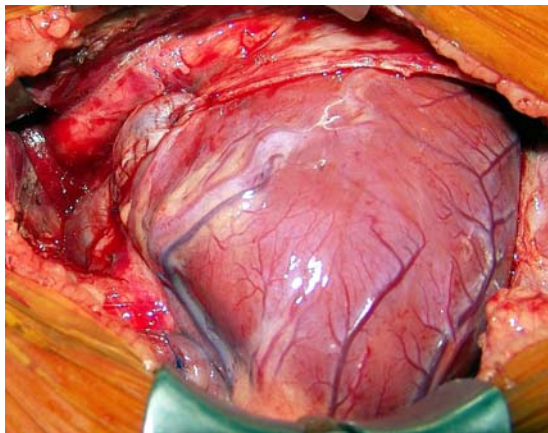

Fig. 3 – Aspecto final após o implante do pericárdio autólogo pediculado ampliando a via de saída do ventrículo direito, anel valvar e tronco pulmonar

REFERÊNCIAS

1. Ilbawi MN, Idriss FS, DeLeon SY, Muster AJ, Gidding SS, Berry TE, et al. Factors that exaggerate the deleterious effects of pulmonary insufficiency on the right ventricle after tetralogy repair. Surgical implications. J Thorac Cardiovasc Surg. 1987;93(1):36-44.
2. Croti UA, Barbero-Marcial M, Jatene MB, Riso AA, Tanamati C, Aiello VD, et al. Classificação anatômica e correção cirúrgica da atresia pulmonar com comunicação interventricular. Rev Bras Cir Cardiovasc. 2001;16(4):321-36.
3. Silva, PR. Retalho de pericárdio pediculado vascularizado autógeno para aortoplastia e correção da coarctação simples de aorta torácica, ou associada à hipoplasia, atresia ou interrupção do arco aórtico. Rev Bras Cir Cardiovasc. 2006;21(4):453-60.