



Acta Pediátrica de México

ISSN: 0186-2391

editor@actapediatrica.org.mx

Instituto Nacional de Pediatría

México

Chaucanez-Bastidas, Yamile K; Ortiz-Morales, Daniel; Pasquel-García Velarde, Pedro;  
Martínez-Ávalos, Armando B

Carcinoma tímico en niños. Informe de dos casos

Acta Pediátrica de México, vol. 36, núm. 6, noviembre-diciembre, 2015, pp. 456-463

Instituto Nacional de Pediatría

Distrito Federal, México

Disponible en: <http://www.redalyc.org/articulo.oa?id=423642755005>

- Cómo citar el artículo
- Número completo
- Más información del artículo
- Página de la revista en redalyc.org

redalyc.org

Sistema de Información Científica

Red de Revistas Científicas de América Latina, el Caribe, España y Portugal

Proyecto académico sin fines de lucro, desarrollado bajo la iniciativa de acceso abierto

## Carcinoma tímico en niños. Informe de dos casos

### RESUMEN

El carcinoma tímico es una neoplasia poco frecuente en la población pediátrica. El diagnóstico diferencial se realiza con tumores mediastinales. Generalmente las manifestaciones clínicas se deben a obstrucción de la vía aérea. El tratamiento incluye cirugía, quimioterapia y radioterapia. Los esquemas de tratamiento, especialmente la quimioterapia, es motivo de controversia en niños y la mayoría de los protocolos se basan en la experiencia obtenida de los adultos. El pronóstico es malo, con pocas posibilidades de curación, depende del estadio según la clasificación de Masaoka y de la posibilidad de resección quirúrgica.

En este informe se describen dos casos de carcinoma tímico en niños: uno de 12 años cuya afección se inició con cianosis e hipercalcemia y en una paciente de 14 años en quien empezó con tos y dolor torácico.

**Palabras clave:** carcinoma tímico, quimioterapia, clasificación, pronóstico, oncología pediátrica.

Yamile K Chaucanez-Bastidas<sup>1</sup>  
Daniel Ortiz-Morales<sup>2</sup>  
Pedro Pasquel-García Velarde<sup>3</sup>  
Armando B Martínez-Ávalos<sup>4</sup>

<sup>1</sup> Residente del tercer año de pediatría.

<sup>2</sup> Oncólogo pediatra.

<sup>3</sup> Patólogo. Médico Adscrito al Servicio de Patología.

<sup>4</sup> Oncólogo Pediatra. Médico Adscrito al Servicio de Oncología.

Instituto Nacional de Pediatría, México.

## Thymic carcinoma in pediatric population: report of two cases

### ABSTRACT

Thymic carcinoma is a rare tumor in pediatric population. Differential diagnoses include mediastinal tumors. Most clinical manifestations are due to obstruction. Treatment includes surgery, chemotherapy and radiotherapy. The treatment schemes, especially chemotherapy, are controversial in children, and most of them are based on the experience with adult patients. In general, thymic carcinoma has a poor prognosis, with low chances for cure, and it is based on Masaoka et al classification and the possibility of surgical resection.

We report two cases of thymic carcinoma in children: a 12-year-old boy who presented with cyanosis and hypercalcemia, and a 14-year-old girl whose initial symptoms were cough and chest pain.

**Key words:** thymic carcinoma, chemotherapy, classification, prognosis, pediatric oncology.

Recibido: 16 de octubre del 2014

Aceptado: 17 de febrero del 2015

**Correspondencia:** Dr. Armando B. Martínez Ávalos  
Servicio de Oncología Pediátrica  
Instituto Nacional de Pediatría  
Insurgentes Sur 3700-C  
CP 04530 México, D.F.  
Tel: 10840900, ext. 1339  
mtzgro@prodigy.net.mx

### Este artículo debe citarse como

Chaucanez-Bastidas YK, Ortiz-Morales D, Pasquel-García Velarde P, Martínez-Ávalos AB. Carcinoma tímico en niños. Informe de dos casos. Acta Pediatr Mex 2015;36:456-463.

## INTRODUCCIÓN

El timo es un órgano complejo conformado por elemento epiteliales y linfoides; es el sitio de maduración de los linfocitos T.<sup>1</sup> Las neoplasias epiteliales del timo incluyen timomas, carcinoides y carcinoma tímico. Los tímicos son los tumores más comunes de los mediastinales en el adulto (40%);<sup>2-4</sup> en niños representan el 1.5% de los tumores mediastinales.<sup>3,5</sup> La edad media de presentación es a los 13 años y predominan en los varones en proporción de 9:5.<sup>6-8</sup> Stachowicz y sus colaboradores describieron pacientes polacos con edades entre 4.5 y 19 años (media de 16 años).<sup>9</sup> En el grupo italiano de tumores raros (Proyecto TREP) de nueve pacientes estudiados en 10 años la edad media fue de 12.4 años.<sup>10</sup>

En los carcinomas tímicos las células epiteliales pierden sus características fenotípicas y funcionales, muestran anaplasia celular, con núcleos prominentes, cromatina vesicular, abundante actividad mitótica, aumento del índice núcleo-citoplasma y necrosis; infiltración extensa a los tejidos circundantes y metástasis extratorácica;<sup>11</sup> la mayoría expresa CD5.<sup>1,12</sup> El carcinoma tímico fue descrito por primera vez como neoplasia del epitelio tímico en 1977 por Shimosato.<sup>13</sup>

Histopatológicamente hay varios subtipos de carcinoma: de células escamosas (que se clasifica en bien diferenciado o queratinizado, moderadamente diferenciado y pobremente diferenciado; antes carcinoma semejante a linfoepitelioma) asociado con infección por virus de Epstein-Barr<sup>13</sup> y otros subtipos como carcinoma de células claras mucoepidermoide, carcinosarcoma, anaplásico, entre otros.<sup>4,13,14</sup> El tipo histológico más común es el de células escamosas cuya variedad poco diferenciada es la más común en la población occidental.<sup>13</sup>

Los síntomas iniciales del tumor mediastinal anterior son dolor torácico,<sup>10</sup> tos crónica, disnea,

fiebre, pérdida de peso, dificultad respiratoria y síndrome de vena cava superior<sup>3,9</sup> y suelen presentarse de tres semanas a seis meses. Hasta 30% de los casos son asintomáticos.<sup>3,10,15</sup>

La diferencia de la miastenia grave con el timoma es que se presenta entre 15 a 59% de los casos (8% en carcinoma tímico<sup>16</sup>). En niños se han descrito casos relacionados con esclerodermia, lupus eritematoso, osteoartropatía hipertrófica, polimiositis, eritrodermia, síndrome de Sjögren y síndrome nefrótico.<sup>9,10,17-19</sup>

Radiológicamente puede haber derrame pleural e invasión a la pleura y al pericardio.<sup>3</sup> La tomografía axial computada contrastada es el estudio de elección para los tumores tímicos. Se ha utilizado la tomografía por emisión de positrones con fluorodesoxiglucosa para detectar metástasis pleurales.<sup>20</sup>

De todos los pacientes con carcinoma tímico 46% tiene metástasis linfáticas. La diseminación hematológica a pulmón, hígado, hueso, riñón y cerebro ocurre en 43, 46, 29, 18 y 11%, respectivamente.<sup>7, 21</sup>

La primera clasificación de los tumores tímicos fue propuesta por Bernatz de manera descriptiva, dependiendo del contenido de células linfocíticas. Levine y Rosai presentaron una clasificación clinicopatológica.<sup>1</sup> En 1999 la Organización Mundial de la Salud propuso una clasificación histopatológica (Cuadro 1) designando con letras la morfología de las células epiteliales neoplásicas y dependiendo de la relación entre células epiteliales y linfocitos, así como la atipia celular. En esta clasificación los carcinomas tímicos corresponden a B3 y C, con supervivencia a 10 años de 35 y 30%, respectivamente.<sup>22</sup> El tipo C tiene una prevalencia de 10 a 25%<sup>1</sup> (Cuadro 1).

Actualmente se utiliza el sistema de estadificación quirúrgico de Masaoka y su grupo

**Cuadro 1.** Clasificación patológica de los timomas según la Organización Mundial de la Salud

Tipo	Descripción histológica	Tasa de supervivencia a 10 años
A	Timoma medular	100%
AB	Timoma mixto	100%
B1	Timoma predominantemente cortical	80%
B2	Timoma cortical	80%
B3	Carcinoma tímico bien diferenciado	35%
C	Carcinoma tímico	30%

(Cuadro 2).<sup>23</sup> Hay una relación muy estrecha entre ambos sistemas de clasificación, los pacientes clasificados como tipos B2, B3 y C corresponden a los estadios III y IV de Masaoka.<sup>8,13</sup> Otras clasificaciones son las de Müller-Hermelink y la de Suster y Morán, pero actualmente no se usan<sup>24,25</sup> (Cuadro 2).

El tratamiento del carcinoma tímico en niños se basa en la experiencia obtenida en adultos y en tratamientos heterogéneos de series de casos. El tratamiento debe ser multimodal incluyendo cirugía, quimioterapia y radioterapia. La cirugía

**Cuadro 2.** Clasificación de Masaoka et al<sup>23</sup> de los tumores tímicos y su correlación con la clasificación de Suster y Morán<sup>11</sup>

Masaoka	Descripción	Suster & Moran
I	Completamente encapsulado macroscópicamente; microscópicamente sin invasión capsular	I
II A	Invasión macroscópica al tejido adiposo circundante o pleura mediastinal	I
II B	Invasión microscópica al tejido adiposo circundante o pleura mediastinal	I
III	Invasión macroscópica a los órganos vecinos: pericardio, pulmón y grandes vasos	II
IV A	Diseminación pericárdica o pleural	II
IV B	Metástasis linfáticas o hematógenas	III

es la piedra angular del tratamiento, aunque puede ser difícil por infiltración local del tumor y metástasis.<sup>26</sup> La resección tumoral completa ofrece las mejores oportunidades de curación.<sup>3,25-29</sup> Los pacientes con tumores en estadio I tratados solamente con resección completa tienen supervivencia a 5 años de 100%, con recurrencia de 1%.<sup>26,30-32</sup> La resección subtotal es insuficiente; sólo un tercio de los pacientes a quienes se les realizó biopsia inicialmente viven 10 años.<sup>33</sup> La resección completa es posible en 10 a 60% de los pacientes; según Stachowicz-Stencel se logró la resección total en 1 de 9 pacientes.<sup>9</sup> En caso de recurrencia la cirugía total sigue siendo el arma principal para obtener supervivencias a largo plazo.<sup>8</sup> El tratamiento quirúrgico utilizado es la esternotomía media<sup>34</sup> aunque también se puede realizar toracotomía anterolateral.<sup>27,30,35</sup>

La radioterapia ayuda al control local de la enfermedad.<sup>30</sup> Su uso en pacientes con carcinoma tímico Masaoka II es motivo de controversia ya que los tumores con infiltración transcapsular pueden tratarse solamente con cirugía. La *National Comprehensive Cancer Network* sugiere el uso de radioterapia tridimensional o de intensidad modulada posquirúrgica, en los pacientes con carcinoma tímico, para disminuir recaídas locales,<sup>36</sup> aunque en algunas series no se ha visto beneficio.<sup>37</sup> Los efectos secundarios de la radioterapia en el mediastino incluyen morbilidad cardíaca, neumonitis, fibrosis pulmonar, estenosis esofágica y segundas neoplasias.

Aunque la resección completa para tumores en estadio III ocurre entre 45 y 55% se recomienda radioterapia adyuvante. Estos pacientes tratados con altas dosis de radiación tienen supervivencia a 5 años de 30 a 50%; cuando se realiza resección total y radioterapia la supervivencia es de 60%. Si la resección es subtotal, aún con el uso de radioterapia, la supervivencia es de 30%. Onuki y sus colegas<sup>38</sup> observaron que con dosis bajas de radioterapia prequirúrgica, más

resección y radioterapia adyuvante en pacientes en estadios III, la supervivencia a 10 años es de 75%.<sup>38,39</sup>

El uso de radioterapia en carcinoma tímico depende del estadio y de la extensión de la resección quirúrgica.<sup>40</sup> La radioterapia en pacientes con estadio IVA está bien establecida. Wright y su grupo señalaron que la radioterapia preoperatoria concomitante con quimioterapia, empleando cisplatino y etopósido, obtiene 40 a 99% de necrosis de los tumores obtenidos por cirugía.<sup>41</sup> Nonaka y sus colaboradores mostraron que una dosis de 60 Gy mejora el pronóstico de pacientes con carcinoma tímico en estadios III y IV.<sup>42</sup> La radioterapia disminuye la recurrencia local y prolonga las tasas de supervivencia.<sup>42-44</sup> La dosis total de radioterapia utilizada oscila entre 40 y 70 Gy.<sup>42</sup>

La *National Comprehensive Cancer Network*<sup>36</sup> propone dosis de 60 a 70 Gy para pacientes con tumores irresecables como tratamiento adyuvante, 45 a 50 Gy para tumores con márgenes negativos y 54 Gy cuando hay márgenes positivos microscópicos. Para enfermedad residual microscópica la dosis debe ser de 60 Gy en fracciones convencionales de 1.8 a 2.0 Gy diarios.<sup>42,45</sup>

Los pacientes con estadios I y los estadios II completamente resecados no se benefician con radioterapia para el control local, recurrencia o supervivencia, después de una resección quirúrgica.<sup>40</sup>

La quimioterapia neoadyuvante está indicada cuando la resección completa no es posible y se quiere reducir el tamaño tumoral y la extensión de la infiltración.<sup>39,41,46,47</sup> Venuta y su equipo<sup>28</sup> observaron 90% de supervivencia en pacientes que recibieron quimioterapia de inducción comparada con 71% en pacientes con escisión primaria.

Las respuestas a esquemas combinados de quimioterapia son mejores que cuando se utiliza una sola droga.<sup>48</sup> Carlson y sus colegas describieron en 1990 el primer caso de quimioterapia exitoso en un paciente con carcinoma tímico indiferenciado metastásico utilizando el esquema PVB (cisplatino, vinblastina y bleomicina).<sup>49</sup> Los protocolos basados en el uso de cisplatino han demostrado ser efectivos en el tratamiento,<sup>50</sup> aunque hay muy pocos protocolos prospectivos y se han utilizados en adultos. En los años 90 del siglo pasado algunos estudios mostraban que la ifosfamida como monoterapia tenía actividad en 50% de los casos.<sup>33</sup> El uso de antraciclinas es controvertido por el efecto tóxico incrementado cuando se utilizan junto con radioterapia mediastinal. Algunos autores han utilizado la combinación de cisplatino, doxorubicina y metilprednisolona.<sup>51</sup> El esquema ADOC (cisplatino, doxorubicina, vincristina y ciclofosfamida) ha obtenido respuestas parciales.<sup>44,47,52</sup> Los mejores resultados en estudios fase II se obtienen con esquema PAC (cisplatino, doxorubicina y ciclofosfamida) y ADOC.<sup>52</sup>

El carboplatino con paclitaxel ha mostrado eficacia inclusive como primera línea de tratamiento en tumores irresecables.<sup>53-56</sup> Iwaga y sus colaboradores establecieron supervivencia global de 22.7 meses y tasa de supervivencia a un año de 62% con este esquema en primera línea en estadios avanzados no resecables.<sup>55</sup>

Morio y Fukuda describieron respuestas parciales y resecciones completas en pacientes tratados con cisplatino y paclitaxel neoadyuvante.<sup>57-59</sup> Lucchi y su equipo utilizaron un protocolo con cisplatino, doxorubicina y etopósido, con cirugía y radioterapia posquirúrgica, con supervivencia a 10 años de 48 y 45% para estadios Masaoka III y IV.<sup>48</sup> Yoh y sus colegas utilizaron quimioterapia semanal con cisplatino, vincristina, doxorubicina y etopósido con supervivencia a 2 años de 58%.<sup>50</sup> Recientemente se han estu-

diado algunas alternativas para los tumores que expresan receptores de somatostatina.<sup>59,60</sup> Hasta 86% de los carcinomas expresan c-kit. Algunos estudios aislados evaluaron la respuesta del carcinoma tímico al imatinib sin éxito.<sup>61,62</sup>

La estadificación Masaoka y la resección tumoral completa son los factores de pronóstico más importantes en el carcinoma tímico.<sup>63</sup> También se considera el subtipo histológico,<sup>44,64</sup> la resección quirúrgica<sup>30</sup> y en adultos el estado de Karnofsky.<sup>44</sup> La supervivencia promedio en adultos es de 2.5 años.<sup>3,7,65</sup> Con supervivencias a 5 y 10 años de 40 y 33%, respectivamente.<sup>66</sup> El subtipo poco diferenciado tiene el peor pronóstico entre los demás subtipos histológicos<sup>65</sup> con un promedio de supervivencia de  $20 \pm 18$  meses.<sup>21</sup> La mayoría de los casos pediátricos son fatales por progresión.<sup>3</sup> El grupo polaco informó 7 defunciones de 9 pacientes, uno de ellos por toxicidad de la quimioterapia.<sup>9</sup>

Se presentan dos casos de carcinoma tímico diagnosticados y tratados en el Instituto Nacional de Pediatría (México).

### CASO CLÍNICO 1

Adolescente de 15 años con historial de seis meses que inició con vómito, anorexia, fatiga, pérdida de peso (10 Kg), dolor torácico, cianosis peribucal y ungueal. Clínicamente se encontró soplo sistólico; el examen de sangre reveló hipercalcemia de 16.2 mg/dL que se trató con alendronato. Se sospechó una cardiopatía congénita. Un ecocardiograma mostro disminución de calibre de ramas pulmonares. Una tomografía axial computada de tórax y una angiorresonancia revelaron un tumor mediastinal anterior que desplazaba la silueta cardíaca; en estrecha relación con los grandes vasos infiltraba el pericardio y la pleura; los ganglios se veían aumentados de tamaño (Figura 1). Con una toracoscopia diagnóstica y la toma de biopsia se pudo diagnosticar

carcinoma. Se realizó una esternotomía media y se hizo la resección parcial del tumor y pericardiotomía. El examen histológico del tumor confirmó el diagnóstico de carcinoma tímico (Figura 2). Se inició tratamiento con quimioterapia: CDDP (90 mg/m<sup>2</sup>); doxorubicina (60 mg/m<sup>2</sup>); ciclofosfamida (1 500 mg/m<sup>2</sup>) y prednisona (100 mg/día durante 5 días), recibiendo tres ciclos. Después del primer ciclo el paciente cayó en choque séptico y paro cardiorrespiratorio. Se había reducido en 50% el volumen del tumor visualizado por imagen. Después del tercer ciclo

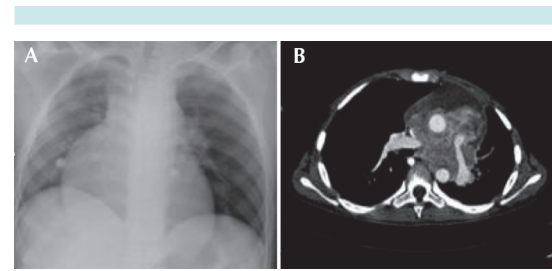

**Figura 1.** Estudios de imagen que muestran el tumor mediastinal. **A)** Radiografía de tórax: ensanchamiento mediastinal. **B)** Resonancia magnética de tórax: tumor mediastinal que desplaza los grandes vasos.

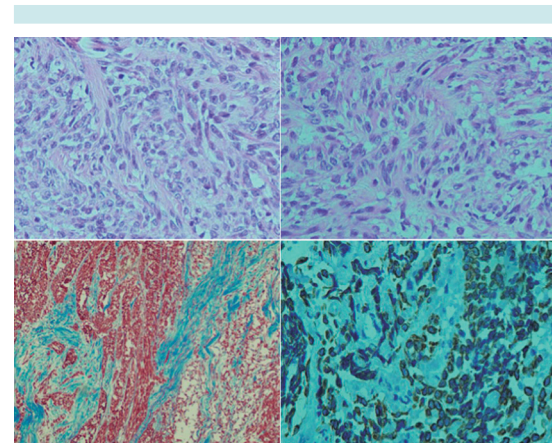

**Figura 2.** Microfotografías: neoplasia epitelial de células fusiformes con moderado pleomorfismo (H-E). Las células neoplásicas muestran inmunorreactividad positiva para citoqueratina en el citoplasma.



se produjo bradicardia sinusal, por lo que se suspendió la quimioterapia. Recibió radioterapia con 50.4 Gy. Una tomografía de tórax no mostró evidencia de actividad tumoral. Solamente se vigiló al paciente que falleció 30 meses a causa de una neumonía por *Acinetobacter iwoffii*. No había evidencia clínica, radiológica ni por patología de actividad tumoral (Figura 1).

## CASO CLÍNICO 2

Niña de 14 años de edad con historia de 3 meses de disnea progresiva y dolor torácico, fiebre y pérdida de peso de 3 kg. Fue tratada como con neumonía sin experimentar mejoría. Una tomografía de tórax mostró un tumor mediastinal anterior con calcificaciones, un derrame pleural y adenomegalias infradiafragmáticas. Se le dio tratamiento con prednisona (40 mg/kg/do) debido a los síntomas respiratorios con lo que disminuyó 30% el tamaño del tumor. Se realizó la resección parcial de 50% del tumor. Se trataba de un carcinoma linfoepitelial con invasión pleural y pulmonar. Se inició quimioterapia con CDDP (100 mg/m<sup>2</sup> por 5 días) y 5-fluorouracilo (100 mg/m<sup>2</sup> por 5 días) por 6 ciclos. Posteriormente se realizó radioterapia con 50.4 Gy en el cuello y en el mediastino con lo que hubo una respuesta favorable según mostró una tomografía. Ocho meses después apareció una metástasis pulmonar y hubo que realizar resección. Actualmente la paciente está con enfermedad pulmonar.

## ANÁLISIS

Los carcinomas tímicos en niños son poco frecuentes. Presentamos dos casos diagnosticados en pacientes adolescentes en el Instituto Nacional de Pediatría en los últimos 10 años. En el primer caso el cuadro clínico correspondió a obstrucción al flujo de salida de los grandes vasos e hipocalcemia, mientras que el segundo correspondió con obstrucción de la vía aérea.

Según la clasificación de Masaoka ambos casos eran avanzados (IVA y IVB, respectivamente) y con resección incompleta inicial, por lo que estaba indicado tratamiento adyuvante. El esquema de quimioterapia utilizado en el caso 1 con CDDP/doxorubicina/ciclofosfamida ya ha sido demostrado como útil en el tratamiento de carcinoma tímico con residual macroscópico, aunque resultó ser muy tóxico. El uso de radioterapia, indicado en pacientes con residual macroscópico se corrobora en este paciente en el que, a pesar de haber fallecido, no se encontraron datos de actividad tumoral. El esquema utilizado en el caso 2 es un esquema poco utilizado y que no ha demostrado ser efectivo en este paciente que actualmente se encuentra con progresión de la enfermedad.

El carcinoma tímico debe de ser considerado entre los diagnósticos diferenciales de los tumores mediastinales como una causa rara y potencialmente fatal. El diagnóstico temprano, que favorece la resección quirúrgica total, ayudará a disminuir la mortalidad debida a este tumor.

## REFERENCIAS

1. Hasserjian RP, Strobel P, Marx A. Pathology of thymic tumors. *Semin Thorac Cardiovasc Surg* 2004;17:2–11.
2. de Jong WK, Blauwgeers JL, Schaapveld M, et al. Thymic epithelial tumours: a population-based study of the incidence, diagnostic procedures and therapy. *Eur J Cancer* 2008;441:123–130.
3. Yaris N, Nas Y, Cobanoglu U, Yavuz MN. Thymic carcinoma in children. *Pediatr Blood Cancer* 2006;47:224–227.
4. Smit EF. Thymic malignancies. *Ann Oncol* 2008;19:309–12.
5. Ramon Cajal S, Suster S. Primary thymic epithelial neoplasms in children. *Am J Surg Pathol* 1991;15:466–474.
6. Okomura M, Schinichiro M, Fujii Y, et al. Clinical and functional significance of WHO classification on human thymic epithelial neoplasm: A study of 146 consecutive tumors. *Am J Surg Pathol* 2001;25:103–110.
7. Rios A, Torres J, Galindo PJ, et al. Prognostic factors in thymic epithelial neoplasms. *Eur J Cardiothorac Surg* 2002;21:307–313.
8. Chen G, Marx A, Wen-Hu C, et al. New WHO histologic classification predicts prognosis of thymic epithelial tumors: A

- clinicopathologic study of 200 thymoma cases from China. *Cancer* 2002;95:420–429.
9. Stachowicz-Stencel T, Bien E, Balcerska A, Godzinski J, Synakiewicz A, Madziara W, et al. Thymic carcinoma in children: a report from the Polish Paediatric Rare Tumours Study. *Pediatr Blood Cancer* 2010;54:916–920.
  10. Carretto E, Inserra A, Ferrari A, et al. Epithelial thymic tumours in paediatric age: a report from the TREP Project. *Orphanet J Rare Dis* 2011;6:28–35.
  11. Suster S, Moran CA. Thymoma classification: current status and future trends. *Am J Clin Pathol* 2006;125:542–554.
  12. Hishima T, Fukayama M, Fujisawa M, et al. CD5 expression in thymic carcinoma. *Am J Pathol* 1994;145:268–275.
  13. Suster S. Thymic carcinoma: update of current diagnostic criteria and histologic types. *Semin Diagn Pathol* 2005;22:198–212.
  14. Rosai J, Sobin LH. Histological typing of tumours of the thymus. International histological classification of tumours, 2nd edition. New York: Springer, 1999.
  15. Schmidt-Wolf IG, Rockstroh JK, Schuller H, et al. Malignant thymoma: Current status of classification and multimodality treatment. *Ann Hematol* 2003;82:69–76.
  16. Liu, H, Hsu W, Chen Y, et al. Primary thymic carcinoma. *Ann Thorac Surg* 2002;15:1076–81.
  17. Niehues T, Harms D, Jurgens H, et al. Treatment of pediatric malignant thymoma: Long-term remission in a 14-year-old boy with EBV-associated thymic carcinoma by aggressive, combined modality treatment. *Med Pediatr Oncol* 1996;26:419–424.
  18. Ihan I, Kutluk T, Gogus S, et al. Hypertrophic pulmonary osteoarthropathy in child with carcinoma: An unusual presentation in childhood. *Med Pediatr Oncol* 1994;23:140–143.
  19. Di-Cataldo A, Villari L, Milone P, et al. Thymic carcinoma, systemic lupus erythematosus, and hypertrophic pulmonary osteoarthropathy in an 11-year-old boy: A novel association. *Pediatr Hematol Oncol* 2000;17:701–706.
  20. Sung YM, Lee KS, Kim BT, et al. 18F-FDG PET/CT of thymic epithelial tumors: usefulness for distinguishing and staging tumor subgroups. *J Nucl Med* 2006;47:1628–34.
  21. Hartmann CA, Roth C, Mink C, et al. Thymic carcinoma: Report of five cases and review of the literature. *J Cancer Res Clin Oncol* 1990;116:69–82.
  22. Okumura M, Ohta M, Tateyama H, et al. The World Health Organization histologic classification system reflects the oncologic behavior of thymoma: a clinical study of 273 patients. *Cancer* 2002;94:624–632.
  23. Masaoka A, Yamakawa Y, Niwa H, et al. Thymectomy and malignancy. *Eur J Cardiothorac Surg* 1994;8:251.
  24. Suster S, Moran CA. Thymic carcinoma: Spectrum of differentiation and histologic types. *Pathology* 1998;30:111–122.
  25. Muller-Hermelink HK, Marino M, Palestro G, et al. Immunohistological evidences of cortical and medullary differentiation in thymoma. *Virchows Arch A Pathol Anat Histopathol* 1985;408:143–161.
  26. Kondo K, Yasumasa M. Therapy for thymic epithelial tumors: A clinical study of 1,320 patients from Japan. *Ann Thorac Surg* 2003;76:878–885.
  27. Okereke IC, Kesler KA, Freeman RK, et al. Thymic carcinoma: outcomes after surgical resection. *Ann Thorac Surg* 2012;93:1668–72.
  28. Venuta F, Rendina EA, Longo F, et al. Long-term outcome after multimodality treatment for stage III thymic tumors. *Ann Thorac Surg* 2003;76:1866–1872.
  29. Rajan A, Giaccone G. Treatment of advanced thymoma and thymic carcinoma. *Curr Treat Options Oncol* 2008;9:277–287.
  30. Yasuda M, Hanagiri T, Oka S, Uramoto H, Takenoyama M, yasumoto K. Results of a surgical resection for patients with thymic carcinoma. *Scandinavian Journal of Surgery* 2011;100:159–163.
  31. Dhall G, Ginsburg HB, Bodenstein L, Fefferman NR, Greco MA, Chang MW, Gardner S. Thymoma in children: report of two cases and review of literature. *J Pediatr Hematol Oncol* 2004;26:681–685.
  32. Liang X, Lovell MA, Capocelli KE, Albano EA, Birch S, Keating AK, Graham DK. Thymoma in children: report of 2 cases and review of the literature. *Pediatr Develop Pathol* 2010;13:202–208.
  33. Giaccone G. Treatment of malignant thymoma. *Curr Opin Oncol* 2005;17:140–146.
  34. Papadopoulos K, Thomas CR. Current chemotherapy options for thymic epithelial neoplasms. *Expert Opin Pharmacother* 2005;6:1169–1177.
  35. Wright, C. D. Extended resections for thymic malignancies. *Journal of thoracic oncology: official publication of the International Association for the Study of Lung Cancer* 2010;5(10) Suppl 4:S344–7.
  36. Ettinger D, Wallace A, Bepler G, Blum M, Chang A, Cheney R, Chirieac L, et al. Thymic Malignancies. *Journal of the National Comprehensive Cancer Network*. 2010;8:1302–1315.
  37. Rena O, Papalia E, Oliaro A, et al. Does adjuvant radiation therapy improve disease-free survival in completely resected Masaoka stage II thymoma? *Eur J Cardiothorac Surg* 2007;31:109–113.
  38. Onuki T, Ishikawa S, Yamamoto T, et al. Pathologic radio-response of preoperatively irradiated invasive thymomas. *J Thorac Oncol* 2008;3:270–276.
  39. Odriozola JM, Muguza-Trueba I, Muñoz-Molina G, Cabañero-Sánchez A, Saldaña-Garrido D, Lago-Viguera J. Carcinoma tímico. Tratamiento quirúrgico tras quimioterapia neoadyuvante. *Neumología y cirugía de tórax* 2006;65(4):170–173.
  40. Fuller CD, Ramahi E, Aherne N, Eng T, Thomas Jr C. Radiotherapy for thymic neoplasms. *Journal of thoracic oncology*.



- Official publication of the International Association for the Study of Lung Cancer 2010 5, No. 1004: S327.
41. Wright CD, Choi NC, Wain JC, et al. Induction chemoradiotherapy followed by resection for locally advanced Masaoka stage III and IVA thymic tumors. *Ann Thorac Surg* 2008;85:385–389.
  42. Nonaka T, Tamami Y, Higuchi K, et al. The role of radiotherapy for thymic carcinoma. *Jpn J Clin Oncol* 2004;34:722–726.
  43. Kim ES, Putnam JB, Komaki R, et al. Phase II study of a multidisciplinary approach with induction chemotherapy, followed by surgical resection, radiation therapy, and consolidation chemo-therapy for unresectable malignant thymomas: Final report. *Lung Cancer* 2004;44:369–379.
  44. Ogawa K, Toita T, Uno T, Fuwa N, Kakinohana Y, Kamata M, Kojia K, Kinjo T, Adachi G, Murayama S. Treatment and prognosis of thymic carcinoma: a retrospective analysis of 40 cases. *Cancer* 2002;94(12):3115–9.
  45. Eng TY, Thomas Jr C. Radiation therapy in the management of thymic tumors. *En Seminars in thoracic and cardiovascular surgery*, No 1, WB Saunders. 2005;17:32–40.
  46. Yano M, Sasaki H, Yokomyama T, et al. Thymic carcinoma: 30 Cases at a single institution. *J Thorac Oncol* 2008;3:265–269.
  47. Evans T, Lynch T. Role of chemotherapy in the management of advanced thymic tumors. *Semin Thorac Cardiovasc Surg* 2005;17:41–50.
  48. Lucchi M, Ambrogi MC, Duranti L, Basolo F, Fontanini G, Angeletti CA, Mussi A. Advanced stage thymomas and thymic carcinomas: results of multimodality treatment. *Ann Thorac Surg* 2005;79:1840–1844.
  49. Carlson RW, Dorfman RF, Sikic BI. Successful treatment of metastatic thymic carcinoma with cisplatin, vinblastine, bleomycin and etoposide chemotherapy. *Cancer* 1990;66:2092–4.
  50. Yoh, K, Goto, K, Ishii, G, et al. Weekly chemotherapy with cisplatin, vincristine, doxorubicin, and etoposide is an effective treatment for advanced thymic carcinoma. *Cancer* 2003;98,926–931.
  51. Yokoi K, Matsuguma H, Nakahara R, et al. Multidisciplinary treatment for advanced invasive thymoma with cisplatin, doxorubicin, and methylprednisolone. *J Thorac Oncol* 2007;2:73–78.
  52. Fornasiero A, Daniele O, Ghiotto C, Piazza M, Fiore-Donati L, Calabro F, et al. Chemotherapy for invasive thymoma. A 13-year experience. *Cancer* 1991;68:30–3.
  53. Furugen M, Sekine I, Tsuta K, et al. Combination chemotherapy with carboplatin and paclitaxel for advanced thymic cancer. *Jpn J Clin Oncol* 2011;41:1013–1016.
  54. Maruyama R, Suemitsu R, Okamoto T, Kojo M, Aoki Y, Wataya H, et al. Persistent and aggressive treatment for thymic carcinoma. Results of a single-institute experience with 25 patients. *Oncology* 2006;70:325–9.
  55. Igawa S, Murakami H, Takahashi T, Nakamura Y, Tsuya A, Naito T, et al. Efficacy of chemotherapy with carboplatin and paclitaxel for unresectable thymic carcinoma. *Lung Cancer* 2010;67:194–7.
  56. Lemma GL, Lee JW, Aisner SC, Langer CJ, Tester WJ, Johnson DH, et al. Phase II study of carboplatin and paclitaxel in advanced thymoma and thymic carcinoma. *J Clin Oncol* 2011;29:2060–5.
  57. Morio A, Nakahara K, Ohse Y, et al. Efficacy of induction chemoradiotherapy in thymic cancer: report of a successful case and review of the literature. *Int J Clin Oncol* 2002;7:201–204.
  58. Shintani Y, Ohta M, Hazama K, et al. Thymic carcinoma successfully resected with superior vena cava after chemoradiotherapy. *Jpn J Thorac Cardiovasc Surg* 2001;49:712–721.
  59. Lucchi M, Mussi A, Basolo F, Ambrogi MC, Fontani G, Angeletti CA. The multimodality treatment of thymic carcinoma. *European Journal of Cardiothoracic Surgery* 2001;19:566–569.
  60. Kurup A, Loehrer PJ Sr. Thymoma and thymic carcinoma: therapeutic approaches. *Clin Lung Cancer* 2004;6(1):28–32.
  61. Strobel P, Hartmann M, Jakob A, et al. Thymic carcinoma with overexpression of mutated KIT and the response to imatinib. *N Engl J Med* 2004;350:2625–2626.
  62. Pan CC, Chen PC, Chiang H et al. KIT (CD117) is frequently overexpressed in thymic carcinomas but is absent in thymomas. *J Pathol* 2004;202:375–381.
  63. Wright CD, Wain JC, Wong DR, Donhaue DM, Gaisert HA, Grillo HC, Mathisen DJ. Predictors of recurrence in thymic tumors: importance of invasion, World Health Organization histology and size. *J Thorac Cardiovasc Surg* 2005;130:1413–1421.
  64. Eng YH, Chong JW, Li MS, Hui CC. Post-operative radiotherapy in thymic carcinoma: treatment results and prognosis factors. *Int J Radiation Oncology Biol Phys* 2002;52(3):801–805.
  65. Chung DA. Thymic carcinoma: Analysis of nineteen clinicopathological studies. *Thorac Cardiovasc Surg* 2000;48:114–119.
  66. Detterbeck F, Parsons A. Thymic tumors. *Ann Thorac Surg* 2004;77(5):1860–69.