



Revista Uruguaya de Cardiología

ISSN: 0797-0048

bibliosuc@adinet.com.uy

Sociedad Uruguaya de Cardiología  
Uruguay

Gutiérrez, Victoria; Artucio, Carolina; Lluberas, Natalia; Aramburu, Julia; Carrea, Sandro;  
Lluberas, Ricardo

Origen anómalo de arterias coronarias desde un tronco común a nivel del seno de  
Valsalva derecho. Reporte de un caso

Revista Uruguaya de Cardiología, vol. 31, núm. 1, enero-abril, 2016, pp. 67-70

Sociedad Uruguaya de Cardiología  
Montevideo, Uruguay

Disponible en: <http://www.redalyc.org/articulo.oa?id=479755423014>

- Cómo citar el artículo
- Número completo
- Más información del artículo
- Página de la revista en redalyc.org

redalyc.org

Sistema de Información Científica

Red de Revistas Científicas de América Latina, el Caribe, España y Portugal

Proyecto académico sin fines de lucro, desarrollado bajo la iniciativa de acceso abierto

# Origen anómalo de arterias coronarias desde un tronco común a nivel del seno de Valsalva derecho. Reporte de un caso

Dres. Victoria Gutiérrez<sup>1</sup>, Carolina Artucio<sup>1</sup>, Natalia Lluberas<sup>2</sup>,  
Julia Aramburu<sup>2</sup>, Sandro Carrea<sup>3</sup>, Ricardo Lluberas<sup>1</sup>

**Palabras clave:** SENO AÓRTICO / anomalías  
ENFERMEDAD DE LA ARTERIA CORONARIA / mortalidad  
ISQUEMIA MIOCÁRDICA  
MUERTE SÚBITA  
PREVALENCIA

**Key words:** SINUS OF VALSALVA / abnormalities  
CORONARY ARTERY DISEASE / mortality  
MYOCARDIAL ISCHEMIA  
DEATH, SUDDEN  
PREVALENCE

## Introducción

Las anomalías de las arterias coronarias son raras, se observan con una frecuencia de 0,5% a 1,5% de pacientes sometidos a angiografía coronaria (CACG) (1,2). Debido a su baja incidencia, no se sabe la prevalencia real de esta anomalía. Su importancia radica en que puede ser causa de isquemia miocárdica y en ocasiones su forma de presentación es la muerte súbita (MS).

## Caso clínico

Paciente de 63 años de edad, sexo femenino, con hipertensión arterial, en tratamiento con enalapril, y dislipemia. Antecedentes familiares: padre fallecido de MS a los 40 años.

Consulta en Paysandú por ángor típico de reposo, prolongado. El electrocardiograma (ECG) evidencia corriente de lesión subepicárdica anterolateral. Se inicia tratamiento antiisquémico, antiagregante y tratamiento de reperusión con estreptoquinasa, no presentando criterios clínicos ni electrocardiográficos de reperusión. Se traslada a Monte-

video y se realiza CACG de emergencia para ATC de rescate.

La CACG evidencia una arteria coronaria única, con origen en un ostium en el seno de Valsalva derecho y rápida división de un corto tronco común en arteria coronaria derecha (CD), descendente anterior (DA) y circunfleja (Cx) (figura 1). Tronco sin lesiones. CD dominante, con lesión severa en tercio distal. Descendente posterior con lesión severa ostial y en tercio medio. La DA, de fino calibre, tiene lesión suboclusiva en tercio medio y lesión severa distal. Cx sin lesiones. Gran ramo marginal presenta lesión severa proximal. Se realiza ATC de DA con implante de stent Minivision 2,0 mm por 2,3 mm sin incidentes.

La paciente evoluciona favorablemente. En la misma internación se realiza angiotomografía coronaria de 128 cortes para corroborar el orificio coronario único y evaluar el trayecto de la DA. Esta confirma el diagnóstico (figura 2), detectando que la DA presenta un trayecto interarterial entre la aorta y la pulmonar continuando con un trayecto intramiocárdico profundo (figuras 3a y 3b). La Cx presenta un recorrido retroaórtico (figuras 3b y 4). El

1. Instituto de Cardiología Intervencionista (INCI), Centro Cardiovascular Casa de Galicia.

2. Servicio de Tomografía, Casa de Galicia.

3. Cooperativa Médica de Paysandú (COMPEA);

Correo electrónico: victoriage1@gmail.com

Recibido Mar 12, 2016; aceptado Mar 30, 2016.



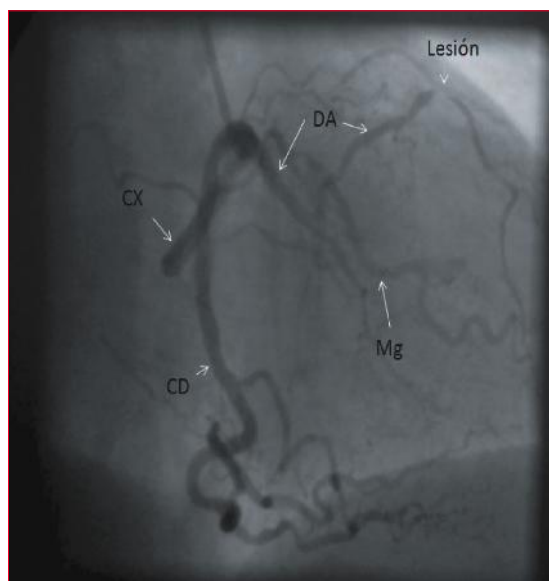

**Figura 1.** CACG oblicua anterior izquierda.



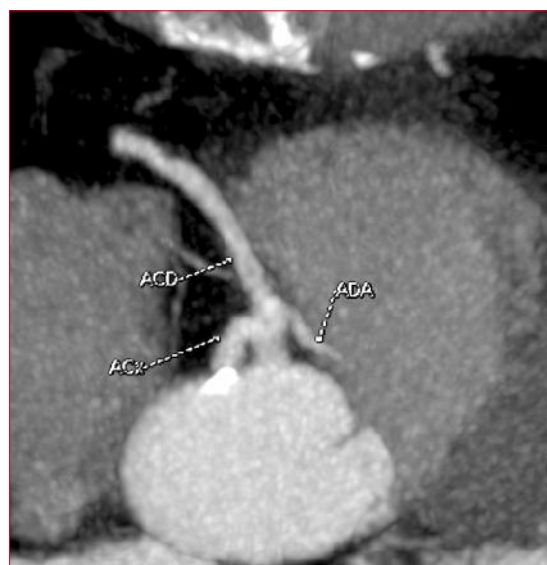

**Figura 2.** Angio TC coronaria 2D. Tronco común que origina las tres coronarias principales.

ramo marginal presenta una placa blanda proximal determinando una estenosis severa. La CD presenta un trayecto normal.

El ecocardiograma informa cavidades de dimensiones normales sin alteraciones sectoriales en la contractilidad. Fracción de eyección del ventrículo izquierdo normal. Válvulas sin alteraciones. Aorta ascendente de dimensiones normales.

Dada la severidad de las lesiones se solicita valoración con equipo de cirugía cardíaca en vista a cirugía de revascularización miocárdica. La paciente se niega a dicho procedimiento.

Actualmente se encuentra asintomática bajo tratamiento médico óptimo.

## Discusión

El origen anómalo de las arterias coronarias comprende un grupo de malformaciones con prevalencia de alrededor del 1% en estudios angiográficos<sup>(1,2)</sup>. Su principal importancia subyace en el riesgo de desarrollar isquemia y eventualmente MS, en especial en poblaciones de individuos jóvenes y deportistas. Dentro de las anomalías coronarias, las que cuentan con mayor riesgo de MS son las que tienen origen en el seno de Valsalva contralateral con una configuración ostial en forma de hendidura, en particular cuando presentan un nacimiento alto y realizan parte de su trayecto entre la aorta y la pulmonar<sup>(3)</sup>. También cuando presenta un trayecto inicial tangencial en el espesor de la pared aórtica (intramural), de modo que la expansión sistólica aórtica reduce el ostium y la luz coronaria por compresión lateral de la pared común a modo de colgajo o

*flap*<sup>(2,4)</sup>.

En la actualidad, el origen anómalo de las arterias coronarias representa la segunda causa de MS en deportistas en Estados Unidos<sup>(5)</sup>. Los pacientes menores de 35 años son los que tienen mayor riesgo de presentar eventos isquémicos y MS; esta última disminuye con la edad<sup>(6-8)</sup>. Por lo tanto, para estratificar el riesgo de la anomalía es fundamental determinar la presencia tanto de un trayecto intramural definido como la parte del vaso que cursa dentro de la pared de la aorta, y también la presencia de un trayecto interarterial (entre aorta y arteria pulmonar) por la probable compresión que los grandes vasos podrían producir sobre la arteria coronaria durante el esfuerzo, siendo estos trayectos los que más se relacionan con isquemia y MS<sup>(8)</sup>.

Una vez realizado el diagnóstico de la anomalía coronaria con criterios de riesgo, la actitud terapéutica depende de la presencia de isquemia, por lo que en presencia de síntomas o en asintomáticos con pruebas de detección de isquemia positivas, la revascularización es apoyada por la mayoría de los autores<sup>(10)</sup>. Sabemos que los estudios funcionales presentan un margen no despreciable de falsos positivos y negativos, por lo que de comprobarse una distribución coronaria de riesgo en jóvenes físicamente activos (en los cuales el primer síntoma puede ser la MS) podría ser prudente proceder al tratamiento invasivo, obviando la exploración funcional<sup>(3)</sup>.

En aquellos pacientes con trayecto intramural es posible documentar la compresión sistólica mediante ecografía intravascular (IVUS), una técnica cara y no disponible en todos los servicios<sup>(11)</sup>. La to-



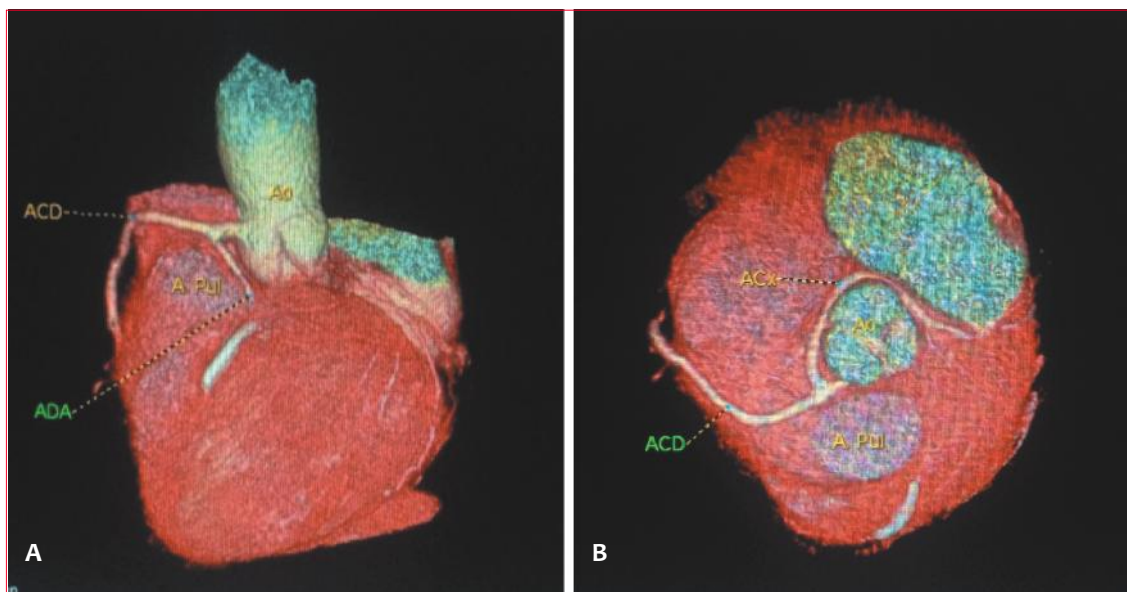

**Figura 3.** A) Angio TC coronaria 3D. Trayecto interarterial de la DA con puente intramiocárdico. B) Trayecto retroaórtico de la CX.

mografía de coherencia óptica es una técnica de mucha mayor resolución, pero más compleja y más distante aún del alcance general.

La revascularización puede ser tanto quirúrgica como percutánea y la elección se debe de individualizar en cada paciente. La mayoría de los grupos acepta que la opción quirúrgica es la más adecuada, dada la mayor experiencia<sup>(10,12)</sup>.

Tanto el trayecto coronario intramural aórtico como el curso interaortopulmonar son solucionables por técnicas quirúrgicas que comprenden el *bypass* aortocoronario, la reimplantación ostial o la técnica del *unroofing* o resección parietal, que libera el segmento intramural de la anomalía (cada una con sus ventajas y limitaciones). La técnica del *unroofing* se considera un procedimiento satisfactorio, tanto anatómica como fisiológicamente<sup>(13)</sup>.

El *bypass* aortocoronario ha sido muy cuestionado debido a su limitada permeabilidad por la presencia inevitable de flujo competitivo entre el puente y la arteria con nacimiento anómalo, fundamentalmente en pacientes sin estenosis ateroscleróticas significativas; en tal caso la revascularización con arteria mamaria y la ligadura proximal del vaso tratado se han empleado para evitar tal inconveniente<sup>(9)</sup>.

Respecto al tratamiento percutáneo los primeros casos se registraron en 2002 en pacientes seleccionados y se desconoce su resultado a largo plazo<sup>(12)</sup>.

En el caso presentado, luego de solucionar el síndrome coronario agudo por vía percutánea, la indicación formal era de cirugía de *bypass* con empleo de



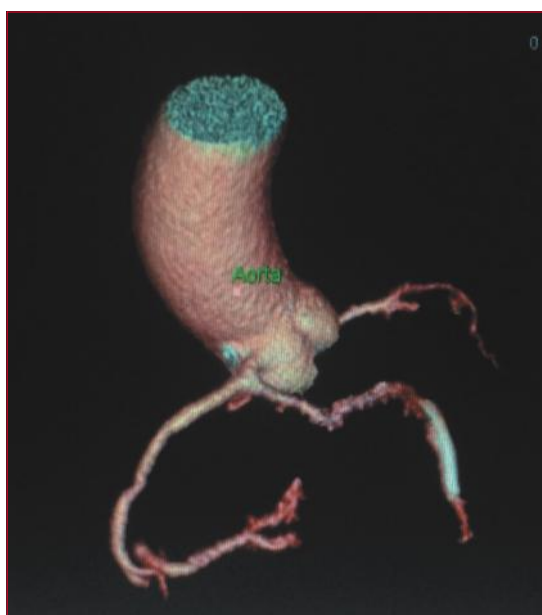

**Figura 4.**

arteria mamaria para la DA dado su trayecto interarterial y la presencia de estenosis ateroscleróticas severas de los dos vasos restantes, con lo cual la posibilidad de competencia de flujos no resulta un problema relevante.

La paciente se niega a dicho procedimiento, por lo que de demostrarse isquemia en la región anterolateral, y asumiendo que la estenosis de tercio medio de DA se ha solucionado eficazmente mediante ATC, no podemos descartar que el compromiso fun-

cional sea ocasionado por el trayecto anómalo de dicho vaso.

Dado que la salida del tronco coronario común es (como normalmente ocurre) perpendicular a la pared aórtica y presumiblemente no existe un trayecto intramural, podría plantearse la ATC con stent sobre el segmento interaortopulmonar y eventualmente sobre el ramo marginal, resultando la revascularización del territorio de la CD más difícil por la multiplicidad de lesiones.

### Bibliografía

1. **Lluberas R, Mallo D, Korytnicki D, Artucio C.** Angiografía coronaria: técnica y evaluaciones cualitativas y cuantitativas. En: *Intervenciones cardiovasculares SOLACI*. 2ª ed. São Paulo: Atheneu; 2009. Cap. 18.
2. **Angelini P, Velasco JA, Flamm S.** Coronary anomalies: incidence, pathophysiology and clinical relevance. *Circulation*. 2002; 105:2449-54.
3. **Lee HJ, Hong YJ, Kim HY, Lee J, Hur J, Choi BW, et al.** Anomalous origin of the right coronary artery from the left coronary sinus with an interarterial course: subtypes and clinical importance. *Radiology* 2011; 262(1): 101-8.
4. **Angelini P.** Novel imaging of coronary artery anomalies to assess their prevalence, the causes of clinical symptoms and the risk of sudden cardiac death. *Circ Cardiovasc Imaging* 2014; 7(4): 747-54.
5. **Barriales R, Moris C.** Anomalías congénitas de las arterias coronarias con origen en el seno de Valsalva contralateral: ¿qué actitud se debe seguir? *Rev Esp Cardiol* 2006; 59(4):360-70.
6. **Ugalde H, Ramírez A, Ugalde D, Farías E, Silva AM.** Nacimiento anómalo de las arterias coronarias en 10000 pacientes sometidos a coronariografía. *Rev Med Chile* 2010; 138(1): 7-14.
7. **Kragel AH, Roberts WC.** Anomalous origin of either the right or left main coronary artery from the aorta with subsequent coursing between aorta and pulmonary trunk: analysis of 32 necropsy cases. *Am J Cardiol* 1988;62 (10 Pt1):771-7.
8. **Pelliccia A.** Congenital coronary artery anomalies in young patients. New perspectives for timely identification. *J Am Coll Cardiol* 2001;37:598-600.
9. **Levin R, Degrange M, Lezana F, Sobre M, Salvaggio F, Blanco N, et al.** Diagnóstico y tratamiento quirúrgico del origen anómalo de las arterias coronarias. *Rev Argent Cardiol* 2011; 79 (2): 125-31.
10. **Taylor AJ, Byers JP, Cheitlin MD, Virmani R.** Anomalous right or left coronary artery from the contralateral coronary sinus: "high risk" abnormalities in the initial coronary artery course and heterogeneous clinical outcomes. *Am Heart J* 1997;133(4): 428-435.
11. **Angelini P, Uribe C, Monge J, Tobis JM, Elayda MA, Willerson JT.** Origin of the right coronary artery from the opposite sinus of Valsalva in adults: Characterization by intravascular ultrasonography at baseline and after stent angioplasty. *Catheterization and Cardiovascular Interventions* 2015; 86(2): 199-208.
12. **Doorey AJ, Pasquale MJ, Lally JF, Mintz GS, Marshall E, Ramos DA.** Six-month success of intracoronary stenting for anomalous coronary arteries associated with myocardial ischemia. *Am J Cardiol*. 2000;86:580-2.
13. **Reul RM, Cooley DA, Hallman GL, Reul GJ.** Surgical treatment of coronary artery anomalies. Report of a 371/2-year experience at the Texas Heart Institute. *Tex Heart Inst J*. 2002;29(4):299-307.