



Acta Ortopédica Brasileira

ISSN: 1413-7852

actaortopedicabrasileira@uol.com.br

Sociedade Brasileira de Ortopedia e
Traumatologia
Brasil

Barbosa Horta, André Luiz; Schütz, Paulo Cezar; Pavan, Lisandro
Tratamento cirúrgico das fraturas de acetábulo: estudo retrospectivo de 48 casos
Acta Ortopédica Brasileira, vol. 8, núm. 3, julho-setembro, 2000, pp. 140-143
Sociedade Brasileira de Ortopedia e Traumatologia
São Paulo, Brasil

Disponível em: <http://www.redalyc.org/articulo.oa?id=65780307>

- Como citar este artigo
- Número completo
- Mais artigos
- Home da revista no Redalyc

redalyc.org

Sistema de Informação Científica
Rede de Revistas Científicas da América Latina, Caribe, Espanha e Portugal
Projeto acadêmico sem fins lucrativos desenvolvido no âmbito da iniciativa Acesso Aberto

Tratamento cirúrgico das fraturas de acetábulo: estudo retrospectivo de 48 casos*

*Surgical treatment of acetabular fractures:
Review of 48 cases**

ANDRÉ LUIZ HORTA BARBOSA¹, PAULO CEZAR SCHÜTZ², LISANDRO PAVAN³

RESUMO

Realizou-se um estudo retrospectivo clínico e radiológico de 48 pacientes submetidos a tratamento cirúrgico de fraturas deslocadas do acetábulo, efetuadas no período entre setembro de 1995 a setembro de 1998, no Departamento de Ortopedia e Traumatologia do Hospital Cristo Redentor em Porto Alegre. A idade dos pacientes variou entre 20 a 53 anos, sendo a maioria na faixa entre 20 a 30 anos (61,5%). 72,95% dos pacientes avaliados eram masculinos. Os acidentes de automóveis foram as causas mais frequentes (41,66%). Realizou-se avaliação clínica pelos critérios de Merle D'Aubigné e Postell e a avaliação radiológica e classificação pelos critérios propostos por Tile. Obtiveram-se 62,5% de bons resultados contra 4,16% de maus resultados. Observaram-se como complicações a lesão do nervo ciático (12,74%) como a mais frequente. Os autores concluem que o tratamento cirúrgico é preferível ao tratamento conservador nas fraturas deslocadas de acetábulo, sendo a congruência articular e a mobilidade precoce, fatores essenciais para o bom resultado do procedimento. Também ressaltam a importância do conhecimento anatômico e da experiência cirúrgica para melhores resultados na obtenção da redução e prevenção de complicações.

Descritores: Fraturas articulares deslocadas; acetábulo; pelve

SUMMARY

The authors performed a clinical retrospective study and 48 patients' radiologic submitted to surgical treatment of moved fractures of the acetabulum, made in the period among September from 1995 to September of 1998, in the Department of Orthopedics and Traumatologia of the Hospital Cristo Redentor in Porto Alegre. The patients' age varied among 20 to 53 years, being most in the strip among 20 to 30 years (61,5%). 72,95% of the appraised patients were masculine. The accidents of automobiles were the most frequent causes (41,66%). The authors performed clinical evaluation for Merle D'Aubigné's criteria and Postell and the evaluation radiologic and classification for the criteria proposed by Tile. 62,5% of good results were obtained against 4,16% of resulted bad. They were observed as complications the lesion of the sciatic nerve (12,74%) as the most frequent. The authors conclude that the surgical treatment is preferable to the conservative treatment in the moved fractures of acetábulo, being the consistency to articulate and the precocious mobility, essential factors for the good result of the procedure. They also point out the importance of the anatomical knowledge and of the surgical experience for better results in the obtaining of the reduction and prevention of complications.

Key Words: Fractures articulate moved; acetabulum; pelve

* Trabalho realizado no Serviço de Residência Médica em Ortopedia e Traumatologia do Hospital Cristo Redentor – Porto Alegre – RS.

1 Médico Ortopedista e Traumatologista.

Preceptor: Chefe do Serviço de Residência Médica.

2 Médico Ortopedista e Traumatologista.

Preceptor do Serviço de Residência Médica.

3 Residente do 2º ano do Serviço de Residência Médica.

INTRODUÇÃO

A morbidade e a necessidade de reduções anatômicas e estáveis geram dúvidas na instituição do tratamento das fraturas deslocadas de acetábulo, devido as dificuldades anatômicas e técnicas na abordagem destas fraturas complexas⁴. Os tratamentos iniciais propostos eram os métodos incruentos, que apresentavam dificuldade na restauração da superfície articular e conseqüentemente retardo no retorno as funções e principalmente incapacidade funcional. Em 1964, Judet e Letournel publicaram um trabalho clássico, onde afirmaram que o tratamento operatório era preferível ao tratamento conservador, por apresentarem melhores resultados a longo prazo devido a obtenção de redução anatômica com este tipo de tratamento¹. Outros autores também demonstraram a necessidade cirúrgica para obtenção de redução anatômica das fraturas para assegurar tais resultados².

Uma grande contribuição para a resolução destes problemas foi o aperfeiçoamento das avaliações radiográficas destes pacientes. A instituição das incidências radiográficas especializadas de Judet e Letournel³, associadas aos avanços dos diagnósticos por imagem tem permitido melhores avaliações auxiliado nas indicações do método de tratamento. O desenvolvimento de classificações racionais também tem sido de grande auxílio na determinação precisa do tipo de fratura e conseqüentemente no tipo de tratamento a ser instituído, baseado nas evidências dos resultados publicados na literatura. Com a evolução destes fatores, associados ao desenvolvimento de instrumentais e materiais de síntese tem tornado confiável e segura a redução aberta e fixação interna destas fraturas quando realizadas por mãos experientes.

CASUÍSTICA E MÉTODOS

Realizou-se um estudo retrospectivo clínico e radiológico de 48 pacientes submetidos a redução cirúrgica e fixação interna de fraturas deslocadas do acetábulo, efetuadas no período entre setembro de 1995 a setembro de 1998, no Departamento de Ortopedia e Traumatologia do Hospital Cristo Redentor em Porto Alegre. O seguimento médio dos pacientes foi de 19,7 meses (mínimo de 6 e máximo de 28 meses).

As idades dos pacientes variaram entre 20 e 53 anos, sendo a maioria na faixa de 20 a 30 anos (61,5%). Houve predomínio do sexo masculino (72,95%). A causa mais freqüente foram os acidentes automobilísticos (41,66%), seguidos por acidentes de motocicleta (35,41%), queda de altura (6,25%) e atropelamento (6,66%). Uma grande porcentagem dos pacientes apresentavam lesões associadas tratadas concomitantemente.

Todos os pacientes foram submetidos a investigação radiográfica com incidências ântero-posterior, oblíqua foraminal e alar da pelve segundo critérios de Judet e Letournel. Em todos os pacientes foi realizada tomografia computadorizada. Nenhum paciente foi submetido a procedimento de emergência. Todos os pacientes foram operados dentro dos primeiros sete dias.

Realizou-se antibioticoprofilaxia com cefalotina 1g EV 6/6 até 48 horas de PO, iniciando 1 hora antes do procedimento. Em todos os pacientes foi utilizado dreno de aspiração por 48 horas.

INTRODUCTION

Morbidity and the need for anatomical and stable reductions raise questions when establishing the treatment for dislocated fractures of the acetabulum because of the anatomical and technical difficulties of approach of these complex fractures⁴. The initial treatments proposed were incongruent methods that presented difficulties in the restoration of the articular surface and consequently, a delay in returning to normal function and especially, functional incapacity. In 1964, Judet and Letournel published a classic paper in which they affirm that surgical treatment is preferable to conservative treatment because it presents better long-term results due to the anatomical reduction that is possible with this kind of treatment¹. Other authors also showed the need for surgery in order to achieve anatomical reduction of fractures and assure such results².

One major contribution to the resolution of these problems was the perfection of the radiological assessments of these patients. The establishment of specialized radiological views by Judet and Letournel³, associated with advancements in diagnosis by image, allowed for better evaluations and helped in indicating the method of treatment. The development of rational classifications has also been a great help in the precise determination of the type of fracture and consequently, of the type of treatment to be instituted, based on evidence of the results published in literature. With the evolution of these factors, associated with the development of instruments and materials for synthesis, the open reduction and internal fixation of these fractures has become trustworthy and safe when done by experienced hands.

MATERIAL AND METHODS:

A retrospective clinical and radiological study was done with 48 patients who underwent surgical reduction and internal fixation of dislocated fractures of the acetabulum, during the period of September 1995 to September 1998, at the Department of Orthopedics and Traumatology of the Hospital Cristo Redentor in Porto Alegre. The average length of patient follow-up time was 19,7 months (minimum of 6 and maximum of 28 months).

The patients' ages varied from 20 to 53 years, with the majority between 20 and 30 years of age (61,5%). There was a predominance of males (72,95%). The most frequent cause was automobile accidents (41,66%), followed by motorcycle accidents (35,41%), falling from [great] heights (6,25%) and being hit by vehicles (6,66%). A large percentage of patients had associated lesions that were concurrently treated.

All of the patients were submitted to radiological investigation with anteroposterior, foraminal and alar oblique views of the pelvis, according to the criteria of Judet e Letournel. A C.T. scan was performed on all patients. None of the patients was submitted to any emergency procedure. All of the patients underwent surgery within seven days.

Antibiotic prophylaxis was used with cephalothin, 1g IV every 6 hours, until 48 hours post-operative, beginning 1 hour before the procedure. An aspiration drain was used in all patients for 48 hours. After the procedure, the patients were followed with radiographic controls until the fracture consolidated.

Após os procedimentos, os pacientes foram seguidos por controles radiográficos até a consolidação das fraturas.

A avaliação clínica foi realizada seguindo-se os critérios de Merle D'Aubigné e Postell³. Foi utilizada classificação de Tile para identificação dos tipos de fraturas. A incidência nos diferentes tipos é demonstrada na tabela 1.

The clinical evaluation was made in accordance with the criteria of Merle D'Aubigné and Postell³. The Tile classification was used to identify the types of fractures. The incidence of the different types of fractures is shown in Table 1.

TIPO / TIPE I	
A1	10
B1	16
TIPO / TIPE II	
C	02
TIPO / TIPE III	
A	5
B	7
C	6
D	1

Tabela 1: Distribuição das fraturas conforme classificação de Tile.

Table 1: Distribution of fractures according to the Tile classification.

RESULTADOS

Os pacientes submetidos a avaliação conforme os critérios de Merle D'Aubigné & Postel foram acompanhados até o momento da consolidação e apresentaram os seguintes resultados demonstrados no gráfico 1.

Em todos os casos houve consolidação óssea, comprovadas radiograficamente pelo imbricamento das linhas de fratura. O período de consolidação variou de 3 a 6 meses. Não foram observados durante o período de avaliação a perda de redução ou falha no material de síntese.

Foram observados como complicações associadas 9 casos (18,75%) de lesão do nervo ciático, sendo 2 delas iatrogênicas as quais tiveram regressão espontânea em 6 meses. Os outros casos evoluíram com lesão definitiva. Outras complicações observadas foram: lesão da artéria glútea inferior (2,08%) que evoluiu com necrose maciça do glúteo médio; ossificação heterotópica (2,08%); necrose avascular (2,08%); condrólise (2,08%); lesão do nervo cutâneo femoral lateral (6,25%); infecção (2,08%). Em 5 casos (10,41%) foram observadas osteoartrose secundária no período de 2 anos.

RESULTS

The patients submitted to evaluation according to the criteria of Merle D'Aubigné & Postell were accompanied until consolidation and presented the results shown in Graph 1.

Bone consolidation occurred in all of the cases, and was confirmed radiologically by the imbrication of fracture lines. The consolidation period varied from 3 to 6 months. During the evaluation period, no loss of reduction or failure of synthesis material was observed.

Nine cases (18,75%) of sciatic nerve lesion were observed as associated complications, 2 of which iatrogenic that showed spontaneous regression in 6 months. The other cases evolved with permanent lesions. Other complications seen were: lesion of the inferior gluteal artery (2,08%) which evolved to massive necrosis of the gluteus medius; heterotrophic ossification (2,08%); avascular necrosis (2,08%); chondrolysis (2,08%); lesion of the lateral femoral cutaneous nerve (6,25%); infection (2,08%). In 5 cases (10,41%) secondary osteoarthritis was observed within the period of 2 years.

DISCUSSÃO

Salienta-se a necessidade de avaliação tomográfica dos casos, além das incidências clássicas para orientar a decisão do tratamento, visto que a identificação de fragmentos diminutos intra-articulares, que não são identificados nas incidências radiológicas, modificam a conduta terapêutica.

O tratamento cirúrgico é preferível ao tratamento conservador nas fraturas deslocadas de acetábulo, sendo indicado nos casos de deslocamentos maiores de 3mm ou ângulo de Matta acima de 45 graus.^{2,4}

A intervenção é melhor sucedida após estabilização do paciente e melhor avaliação pré-operatória do paciente, realizando o procedimento quando necessário no período entre 3 a 7 dias.

A escolha da abordagem cirúrgica é fundamental para o sucesso do procedimento. Não existe uma abordagem única definida para todos os casos. O cirurgião deve estar familiarizado com os diferentes tipos de abordagens, bem como suas características anatômicas e suas possíveis variações.

Os casos em que houve envolvimento do teto acetabular demonstraram resultados piores em comparação aos demais.

As complicações observadas são compatíveis com os dados da literatura, excetuando-se a ossificação heterotópica, o qual apresentou índices significativamente inferiores. Inferimos que este resultado deve-se ao curto espaço de tempo de acompanhamento. Salientamos que a curva de aprendizado é imperiosa para diminuir o número de complicações observadas e aumentar a expectativa de melhores resultados. Uma equipe multidisciplinar treinada e materiais adequados são de fundamental importância.

DISCUSSION

We point out the need for tomographic evaluation of cases as well as the classic (X-ray) views to guide the treatment decision, since the identification of diminute intra-articular fragments, which are not identified by X-Ray views, modifies the therapeutic conduct.

Surgical treatment is preferable to conservative treatment in the dislocated fractures of the acetabulum, and it is indicated in cases of dislocations greater than 3 mm or with a Matta angle of more than 45 degrees.^{2,4}

The surgical intervention is more successful if the patient is first stabilized and a good pre-operative evaluation is performed, with surgery being done, when necessary, within 3 to 7 days.

The choice of surgical approach is vital for the success of the procedure. There is no single defined approach for all cases. The surgeon should be familiar with the different types of approaches, as well as their anatomical characteristics and possible variations.

Cases in which the acetabular roof was involved showed poorer results when compared to the rest.

The complications observed are compatible with those mentioned in literature, except for heterotrophic ossification, which showed significantly lower rates. We infer that this result is due to the short time of follow-up. We point out that the learning curve is imperious in order to diminish the number of complications observed and increase the expectation of better results. A trained multidisciplinary team and adequate materials are of fundamental importance.

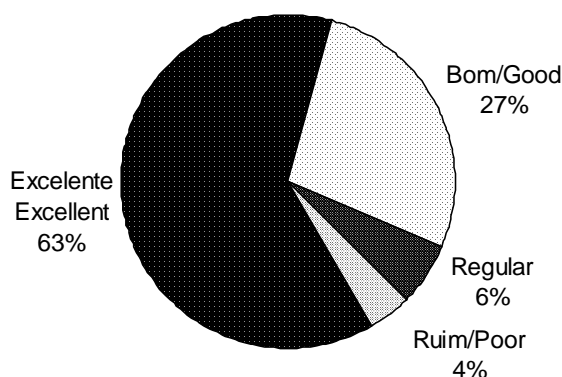

Gráfico 1.: Resultados clínicos segundo critérios Merle D'Aubigné e Postell

Graph 1.: Clinical results according to Merle D'Aubigné and Postell criteria

REFERÊNCIAS

1. Judet, R., Judet, J. & Letournel, E.: Fractures of the acetabulum: classification and surgical approaches for open reduction. Preliminary report. *J Bone Joint Surg [AM]* 46:1615-1646, 1964.
2. Matta, J.: Operative Incidactions and Choice of Surgical Approach for Fractures of the Acetabulum. *Techniques Orthopaed.*, 1:13-22. 1976.
3. Merle D'Aubigné, R.: Functional results of hip arthroplasty with acrylic prothesis, *J Bone Joint Surg [AM]* 36: 451-475, 1954.
4. Tile, M.: "Fractures of the acetabulum", in Rockwood Jr., Green, D.P. & Bucholz, R.W.: *Fractures in adults*, Philadelphia, J.B. Lipincott, 1984. Cap17, p 1442-1479.
5. Tile, M.: Fractures of the Pelvis and Acetabulum, p. 178, Baltimore, Williams & Wilkins, 1984.