



Cirugía y Cirujanos

ISSN: 0009-7411

[cirugiaycirujanos@prodigy.net.mx](mailto:cirugiaycirujanos@prodigy.net.mx)

Academia Mexicana de Cirugía, A.C.

México

Govea-Camacho, Luis Humberto; Pérez-Ramírez, Ramón; Cornejo-Suárez, Arnulfo;  
Fierro-Rizo, Roberto; Jiménez-Sala, Claudia Janet; Rosales-Orozco, Carlos Silvino  
Abordaje diagnóstico y terapéutico de las complicaciones de la otitis media en el adulto.

Serie de casos y revisión de la literatura

Cirugía y Cirujanos, vol. 84, núm. 5, septiembre-octubre, 2016, pp. 398-404

Academia Mexicana de Cirugía, A.C.

Distrito Federal, México

Disponible en: <http://www.redalyc.org/articulo.oa?id=66247013008>

- Cómo citar el artículo
- Número completo
- Más información del artículo
- Página de la revista en [redalyc.org](http://www.redalyc.org)

[redalyc.org](http://www.redalyc.org)

Sistema de Información Científica

Red de Revistas Científicas de América Latina, el Caribe, España y Portugal

Proyecto académico sin fines de lucro, desarrollado bajo la iniciativa de acceso abierto



# CIRUGÍA y CIRUJANOS

Órgano de difusión científica de la Academia Mexicana de Cirugía  
Fundada en 1933

[www.amc.org.mx](http://www.amc.org.mx) [www.elsevier.es/circir](http://www.elsevier.es/circir)



## CASO CLÍNICO

### Abordaje diagnóstico y terapéutico de las complicaciones de la otitis media en el adulto. Serie de casos y revisión de la literatura



Luis Humberto Govea-Camacho, Ramón Pérez-Ramírez\*,  
Arnulfo Cornejo-Suárez, Roberto Fierro-Rizo, Claudia Janet Jiménez-Sala  
y Carlos Silvino Rosales-Orozco

Otorrinolaringología y Cirugía de Cabeza y Cuello, Hospital de Especialidades, Centro Médico Nacional de Occidente, Instituto Médico del Seguro Social (IMSS), Guadalajara, México

Recibido el 28 de enero de 2015; aceptado el 15 de mayo de 2015  
Disponible en Internet el 29 de diciembre de 2015

#### PALABRAS CLAVE

Otitis media;  
Absceso cerebral;  
Trombosis venosa

#### Resumen

**Antecedentes:** Las complicaciones de la otitis media (intracraneales y extracraneales) tuvieron alta morbilidad y mortalidad en la era preantibiótica. En la actualidad son relativamente raras con el uso de antibióticos, tubos de ventilación y otros cuidados médico-quirúrgicos, reduciendo la incidencia de forma notable. Actualmente la sospecha oportuna de estas complicaciones es indispensable y constituye un gran reto para su diagnóstico y tratamiento adecuados.

**Casos clínicos:** Presentamos 5 pacientes con diagnóstico de otitis media aguda complicada, el 100% (5) fueron de sexo masculino; el 80% (4) con edad media de 34.6 años (17-52), y la comorbilidad fue importante en el 60% (3): un paciente con diabetes mellitus tipo 2 y 2 con insuficiencia renal crónica terminal. Tres pacientes (60%) tuvieron complicaciones intracraneales: un paciente con trombosis del seno sigmoides y absceso cerebeloso, otro con absceso retroauricular y cerebral, y un tercero con meningitis. Dos pacientes (40%) tuvieron complicaciones extracraneales: un paciente con absceso de Bezold y otro con absceso de tejidos blandos y petrositis. Todos fueron tratados con manejo quirúrgico y antibioticoterapia con supervivencia del 100% (5), sin secuelas neurológicas. El curso clínico de la otitis media aguda suele ser corto, limitándose el proceso infeccioso en la gran mayoría de los pacientes debido a la respuesta del sistema inmune y de la sensibilidad del germen al antibiótico utilizado. Sin embargo, un pequeño número de pacientes pueden presentar complicaciones (1-5%).

\* Autor para correspondencia: Belisario Domínguez 1000, Colonia Independencia, Guadalajara, Jalisco, México.  
Teléfono y Fax: +33 3618 9492.

Correo electrónico: [dr.ramon.otorrino@yahoo.com](mailto:dr.ramon.otorrino@yahoo.com) (R. Pérez-Ramírez).

**Conclusión:** La otitis media aguda es una enfermedad muy frecuente en nuestro medio. Sus complicaciones son raras, sin embargo se deben de sospechar cuando la evolución del cuadro es tórpida con empeoramiento clínico y manifestación de signos neurológicos.

© 2015 Academia Mexicana de Cirugía A.C. Publicado por Masson Doyma México S.A. Este es un artículo Open Access bajo la licencia CC BY-NC-ND (<http://creativecommons.org/licenses/by-nc-nd/4.0/>).

## KEYWORDS

Otitis media;  
Abscess brain;  
Venous thrombosis

## Diagnosis and treatment of the complications of otitis media in adults. Case series and literature review

### Abstract

**Background:** The complications of otitis media (intra-cranial and extra-cranial) used to have a high morbidity and mortality in the pre-antibiotic era, but these are now relatively rare, mainly due to the use of antibiotics and the use of ventilation tubes, reducing the incidence of such complications significantly. Currently, an early suspicion of these complications is a major challenge for diagnosis and management.

**Clinical cases:** The cases of 5 patients (all male) are presented, who were diagnosed with complicated otitis media, 80% (4) with a mean age of 34.6 years (17-52). There was major comorbidity in 60% (3), with one patient with diabetes mellitus type 2, and two with chronic renal failure. There were 3 (60%) intra-cranial complications: one patient with thrombosis of the sigmoid sinus and a cerebellar abscess; another with a retroauricular and brain abscess, and a third with meningitis. Of the 2 (40%) extra-cranial complications: one patient had a Bezold abscess, and the other with a soft tissue abscess and petrositis. All patients were managed with surgery and antibiotic therapy, with 100% survival (5), and with no neurological sequelae. The clinical course of otitis media is usually short, limiting the infection process in the majority of patients due to the immune response and sensitivity of the microbe to the antibiotic used. However, a small number of patients (1-5%) may develop complications.

**Conclusion:** Otitis media is a common disease in our country, complications are rare, but should be suspected when the picture is of torpid evolution with clinical worsening and manifestation of neurological signs.

© 2015 Academia Mexicana de Cirugía A.C. Published by Masson Doyma México S.A. This is an open access article under the CC BY-NC-ND license (<http://creativecommons.org/licenses/by-nc-nd/4.0/>).

## Antecedentes

En la era preantibiótica la morbimortalidad de la otitis media aguda fue muy elevada, como consecuencia de la alta frecuencia de las complicaciones intracraneales y extracraneales. Actualmente estas complicaciones son relativamente raras y se requiere la permanente sospecha para el diagnóstico de las mismas<sup>1</sup>. La mastoiditis es una complicación grave de la otitis media aguda, la cual es más común en los pacientes pediátricos, menores de 4 años de edad. Dentro de su fisiopatología, sus complicaciones se pueden desarrollar por contigüidad o invasión vascular, pudiendo alcanzar la infección al sistema nervioso central. Algunas complicaciones pueden ser el absceso subperióstico, el absceso de Bezold, la parálisis facial, la laberintitis supurativa, la meningitis, el absceso epidural, el subdural/cerebeloso, la trombosis del seno sigmoides e hidrocefalia ótica, pudiendo ser algunas de ellas potencialmente mortales. El manejo de la mastoiditis aguda es variable, pudiendo ser desde el tratamiento conservador en forma de antibiótico parenteral, la miringotomía (con o sin la colocación de tubos de ventilación) o una intervención quirúrgica (más agresiva que incluye la mastoidectomía)<sup>2,3</sup>.

## Objetivo

Describir los casos de complicaciones de otitis media presentados en el año 2014 en el Centro Médico Nacional de Occidente.

## Material y métodos

Serie de casos con análisis retrospectivo de 5 casos del Servicio de Otorrinolaringología. Se incluyeron los pacientes atendidos entre enero y diciembre del 2014 con complicaciones de otitis media en adultos en un hospital de tercer nivel. Se realizó una revisión de los expedientes en busca de diagnóstico, complicación, tratamiento, morbilidad y supervivencia.

## Resultados

Se presentaron 5 casos de otitis media complicada, con una media de edad de 34.6 años (17-52), 100% (5/5) del género masculino, 60% (3/5) con inmunosupresión. El diagnóstico clínico fue confirmado en todos los casos por medio de la

**Tabla 1** Resultados en las complicaciones de otitis media

	Género	Edad (años)	Complicación	Germen	Antibiótico	Abordaje
1	M	17	Absceso de Bezold	<i>Staphylococcus aureus</i> meticilino resistente	Ceftriaxona/clindamicina	Drenaje de absceso y mastoidectomía simple
2	M	43	Petrositis y absceso de tejidos blandos	<i>Pseudomonas aeruginosa</i>	Levofloxacino/metronidazol	Mastoidectomía radical y drenaje de absceso
3	M	19	Trombosis de seno sigmoides y absceso cerebeloso	Negativo	Ceftriaxona, metronidazol y fluconazol	Craniectomía descompresiva de fosa posterior, drenaje de absceso y mastoidectomía simple
4	M	52	Absceso cerebral y de tejidos blandos	Negativo	Ceftriaxona y metronidazol	Craniectomía descompresiva, capsulectomía y drenaje del absceso
5	M	42 34.6	Meningitis	Negativo	Vancomicina y meropenem	parenquimatoso Mastoidectomía simple

M: masculino.

tomografía computada (TC). El 100% recibió terapia inicial antimicrobiana empírica y posteriormente de acuerdo con los resultados del antibiograma. Se realizó mastoidectomía simple en el 80% de los casos y mastoidectomía radical en el 20% (1/5). El 80% requirió atención multidisciplinaria, el 40% fue sometido a craniectomía descompresiva y drenaje del absceso intracraneal con lo cual se logró una supervivencia del 100% y, por lo tanto, una morbilidad del 0% (tabla 1).

## Casos clínicos

### Caso 1

Paciente de sexo masculino de 17 años, referido al servicio de Otorrinolaringología y Cirugía de Cabeza y Cuello por presentar aumento de volumen en el triángulo posterior del cuello del lado izquierdo, con antecedente de otitis media aguda. En la TC se corroboró el diagnóstico de mastoiditis complicada con absceso de Bezold. El paciente fue manejado quirúrgicamente con drenaje del absceso por abordaje transcervical y mastoidectomía simple (fig. 1).

### Caso 2

Paciente de sexo masculino de 43 años con antecedente de enfermedad renal crónica en tratamiento sustitutivo con hemodiálisis. Se presenta al servicio con aumento de volumen en región retroauricular derecha y otorrea de 15 días de evolución. El estudio de imagen corroboró el diagnóstico de otitis media complicada con absceso de tejidos blandos y petrositis, razón por la cual se le realizó mastoidectomía radical y drenaje del absceso de los tejidos blandos (fig. 2).

### Caso 3

Paciente masculino de 19 años de edad, referido a nuestro servicio por alteraciones de la marcha, estupor, otalgia y cefalea; papiledema a la fundoscopia. La TC de oídos mostró una otomastoiditis izquierda, mientras que la resonancia magnética nuclear (RMN) de cráneo evidenció una trombosis del seno sigmoides izquierdo y un absceso cerebeloso, razón por la cual se le realizó una mastoidectomía simple, la colocación de un tubo de ventilación, así como la

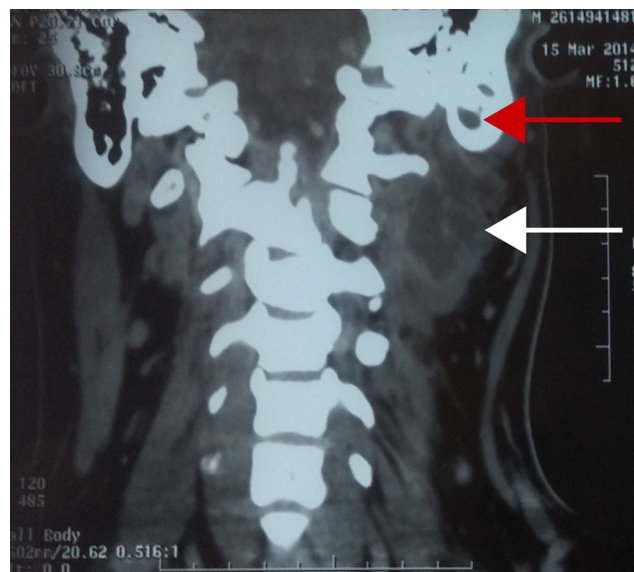

**Figura 1** Tomografía computada de cuello contrastada en corte coronal en la cual se observa colección purulenta en espacios profundos de cuello (flecha blanca) y datos de mastoiditis ipsilateral (flecha roja).



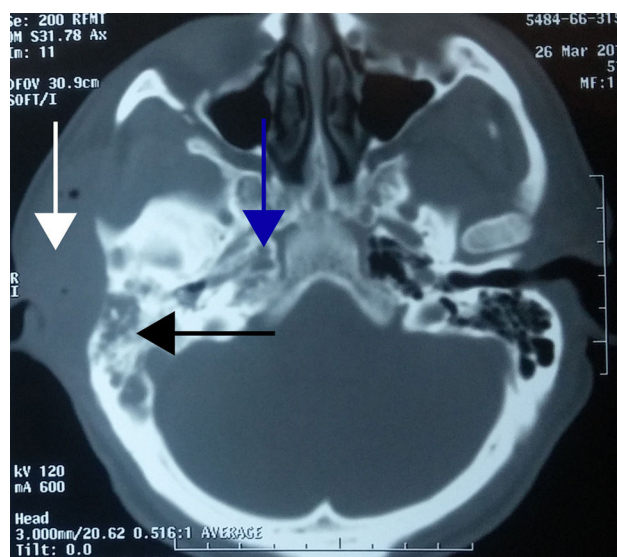

**Figura 2** Observe la mastoides derecha (flecha negra) y el ápex petroso ipsilateral ocupados por imagen isodensa (flecha azul), y el absceso en tejidos blandos (flecha blanca).

exploración del seno sigmoides, con el drenaje y la evacuación del absceso por craneotomía de fosa posterior (fig. 3).

#### Caso 4

Paciente masculino de 52 años con antecedente de enfermedad renal crónica manejado con diálisis peritoneal, referido

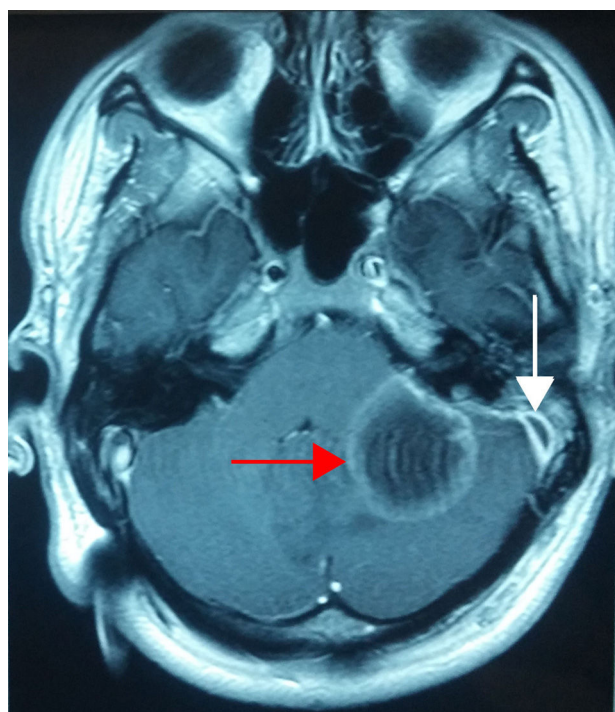

**Figura 3** Resonancia magnética nuclear de cráneo, corte axial en secuencia T1 + gadolinio; observe el absceso cerebeloso (flecha roja) y la meninge engrosada a nivel del seno sigmoides izquierdo (flecha blanca).

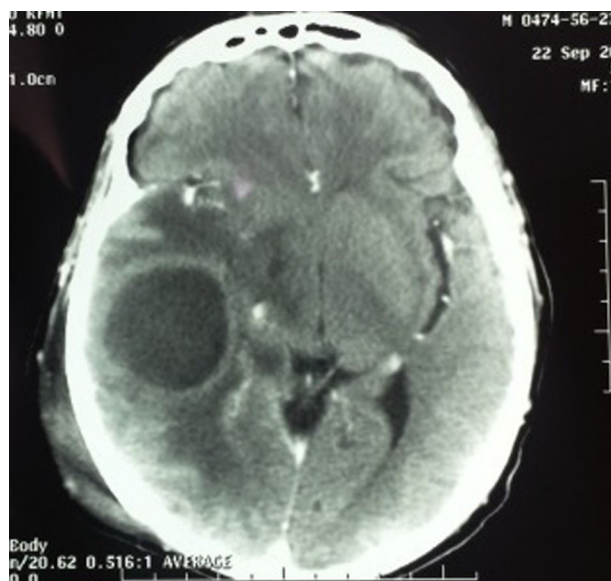

**Figura 4** Tomografía computada de cráneo contrastada; observe absceso cerebral con edema perilesional y edema en tejidos blandos.

al servicio con otorrea derecha de un mes de evolución y aumento de volumen en región retroauricular ipsilateral, secundario a traumatismo 7 días previos. En la TC se encontró edema en tejidos blandos en región temporal, una otomastoiditis y un absceso cerebral en lóbulo temporal (fig. 4). El paciente fue tratado mediante craneotomía descompresiva, capsulectomía, drenaje del absceso parenquimatoso, mastoidectomía con muro bajo y drenaje del absceso retroauricular (fig. 5).

#### Caso 5

Paciente de sexo masculino de 42 años, diabético, referido para valoración por presentar 3 cuadros de meningitis en el último mes. En la TC se observó una mastoiditis derecha. La punción lumbar reportó un líquido cefalorraquídeo turbio, con 6,000 leucocitos/mm<sup>3</sup> con 65% de polimorfonucleares, 332 mg/dl de proteínas, 107 mg/dl de glucosa, con un cultivo negativo; glucosa sérica de 279 mg/dl, leucocitos

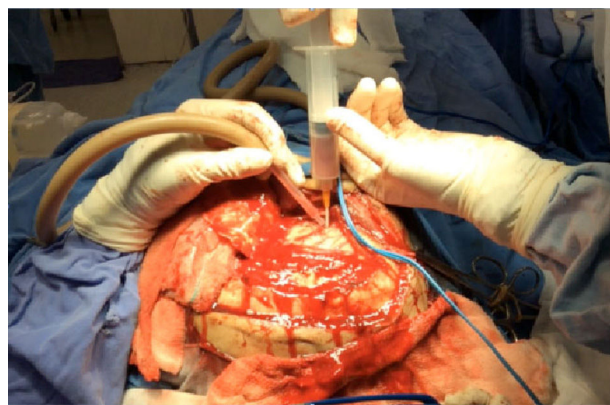

**Figura 5** Craneotomía + drenaje del absceso cerebral y capsulectomía.

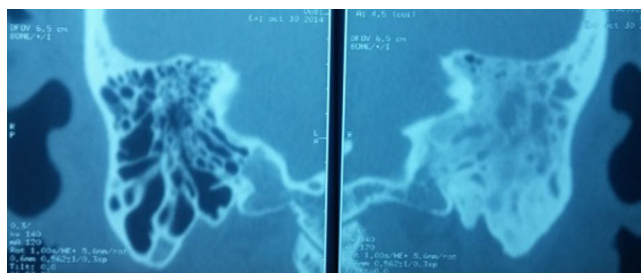

**Figura 6** Tomografía computada de oídos, cortes coronales, en la cual se observa mastoides izquierda bien desarrollada con celdillas ocupadas por imagen isodensa a tejidos blandos, derecha sin alteraciones.

periféricos de 10,100  $\mu$ L (neutrófilos totales del 73%); reacción en cadena de la polimerasa para tuberculosis negativo. Fue tratado con antibioticoterapia a base de vancomicina y meropenem intravenosa por 14 días y mastoidectomía simple (fig. 6).

## Discusión

La otitis media aguda se puede dividir en 5 etapas clínicas directamente correlacionadas con los síntomas clínicos, pudiéndose solapar uno con el otro: 1) *Fase de tubotimpanitis*: causa malestar, sensación de plenitud ótica, retracción de la membrana timpánica con pérdida del reflejo luminoso; puede ser observado inicialmente un derrame seroso. 2) *Fase hiperémica*: aparece con otalgia malestar general y fiebre de hasta 39°C, la membrana timpánica congestiva y opaca. 3) *Fase exudativa*: presenta otalgia intensa, que puede perturbar el sueño, fiebre de más de 39°C, marcada hiperemia de la membrana timpánica con pérdida de los puntos anatómicos de referencia. 4) *Fase supurativa*: acompañada de fiebre igual o mayor a 40°C, así como otalgia intensa y pulsátil, membrana timpánica tensa, con áreas hiperémicas y a veces amarillentas denotando necrosis. 5) *Fase 5*: puede haber perforación espontánea de la membrana y otorrea con duración de más de 2 semanas<sup>4</sup>.

El curso clínico de la otitis media aguda suele ser corto, limitándose el proceso infeccioso en la gran mayoría de los pacientes debido a la respuesta del sistema inmune y a la sensibilidad del germen al antibiótico utilizado; sin embargo, un pequeño número de pacientes pueden presentar complicaciones (1-5%).

La mastoiditis aguda es subdividida de acuerdo a la etapa clínica en: 1) mastoiditis aguda incipiente, es decir inflamación de las celdillas mastoideas, y 2) mastoiditis coalescente, que es cuando el proceso inflamatorio destruye las trabéculas óseas de la mastoides, resultando en un absceso (organizado)<sup>3</sup>. La mastoiditis aguda anatómicamente se puede extender en 6 direcciones diferentes: *lateral*, hacia el tejidos blandos del oído externo; *anterior*, hacia el canal auditivo externo; *posterior*, hacia el seno sigmoideos o la fosa craneal posterior, causando trombosis del seno lateral; *medial*, hacia el laberinto o la punta del peñasco, causando laberintitis, y/o apicitis; *superior* hacia la fosa craneal media, causando un absceso epidural; e *inferomedial*, hacia la punta mastoidea, causando un absceso de Bezold<sup>4</sup>.

La complicación intracraneal más común de la mastoiditis aguda es la meningitis. Otras complicaciones intracraneales incluyen: empiema subdural, empiema epidural, absceso intraparenquimatoso, trombosis del seno transversal, apicitis e hidrocefalia ótica. Las complicaciones extracraneales son: parálisis facial periférica, fístula laberíntica, absceso de Bezold, osteomielitis y fascitis cervical<sup>5</sup>.

Los gérmenes más frecuentemente encontrados en la mastoiditis aguda y sus complicaciones son: *Streptococcus pneumoniae* (*S. pneumoniae*), *estreptococos del grupo A*, *Staphylococcus aureus* (*S. aureus*), *Haemophilus influenzae* (*H. influenzae*) y *Pseudomonas aeruginosa* (*P. aeruginosa*), siendo más frecuente en la población general el neumococo<sup>6,7</sup>. En nuestros pacientes en el 60%, 3 de los casos no se logró aislar ningún germen. Solo en 2 se aislaron, en uno *S. aureus* y en el otro *P. aeruginosa*.

En los casos de otitis media complicada con absceso de Bezold puede ocurrir en cualquier grupo de edad, pero sucede con mayor frecuencia en niños mayores y adultos, ya que en los primeros la neumatización de la mastoides se extiende hasta la punta, permitiendo fácilmente la perforación de la cortical. Los adultos afectados por esta complicación suelen ser los que tienen antecedentes de enfermedades crónicas como sinusitis o colesteatoma. Los gérmenes más frecuentemente implicados en la mayoría de los casos son el *S. pneumoniae* y *pyogenes*. Dentro de la fisiopatología, una vez que se encuentra la mastoiditis afectando la punta de la mastoides, la cual ocasiona erosión de la misma con extensión al triángulo posterior del cuello. Los pacientes con diagnóstico de absceso de Bezold típicamente presentan: fiebre gradual, otorrea, otalgia e hipertermia en cuello con o sin aumento de volumen durante un período de días.

El tratamiento de estos abscesos es mastoidectomía y drenaje<sup>8-10</sup>. En nuestro caso del paciente con absceso de Bezold, tenía una presentación atípica del cuadro, ya que su motivo de consulta fue el aumento de volumen en cuello, encontrando a la exploración física una membrana timpánica opaca. Inicialmente se pensó en el diagnóstico de absceso profundo de cuello; sin embargo, en el estudio de imagen se observó colección purulenta la cual realzó en su periferia al medio de contraste, con relación importante en la punta de la mastoides, confirmando el diagnóstico de mastoiditis aguda complicada con absceso de Bezold. La mastoides desarrollada y neumatizada con un adelgazamiento de la cortical facilitó la formación del absceso de Bezold.

En el caso 2 el paciente se presentó con absceso de tejidos blandos y petrositis secundarios a la extensión de la infección de la otitis media siendo esta última una complicación rara y tardía de la otitis media purulenta, sin antecedentes de otorrea con un cuadro agudo. En la TC se observó la mastoides derecha con datos de enfermedad crónica por lo que se trata de una otitis media crónica agudizada. Con relación a la petrositis, cuando la inflamación se extiende en el canal de Dorello, el cual contiene el VI nervio craneal y el ganglio de Gasser, se desarrolla el síndrome de Gradenigo, caracterizado por una tríada de síntomas: parálisis del recto externo (VI nervio craneal), dolor retroorbitario (en la distribución de V nervio craneal) y otorrea<sup>4,10</sup>. En nuestro caso se encontró el ápex petroso ipsilateral ocupado por material purulento, como la mastoides y la caja



timpánica, sin presentar sintomatología orbitaria y/o trigeminal. El factor adicional de riesgo en este paciente fue la insuficiencia renal crónica.

En el caso 3 la complicación se presentó en un paciente sin antecedente ótico de importancia, con un cuadro típico de otitis media aguda complicada con trombosis del seno sigmoides y cráneo hipertensivo por absceso cerebeloso. Estos últimos se presentan como la causa más frecuente secundarios a sepsis otológica y por la contigüidad infectan el cerebelo. Se plantea que el absceso cerebeloso representa alrededor del 10-18.7% de los abscesos intracraneales. La patogénesis propuesta de esta complicación es una extensión de la infección a partir de pequeñas venas de la mastoides hacia el seno sigmoides, con su posterior propagación de la inflamación a través del hueso erosionado o coalescente, causando un absceso en torno al seno longitudinal y su trombosis. Clínicamente se puede presentar con fiebre, otorrea, edema retroauricular, otalgia, cefalea, náuseas, vómitos y signos menígeos. En estos casos, el tratamiento consiste en mastoidectomía, exposición del seno sigmoides, exponiendo la duramadre y punción del seno sigmoides. Cuando está ausente un absceso perisinusal y el paciente no presenta síntomas de sepsis, el coágulo del seno sigmoides no se elimina. En presencia de absceso perisinusal y signos de septicemia, se debe abrir el seno, retirar el coágulo y ligar la vena yugular. En nuestro caso, no se encontró absceso perisinusal, por lo cual no se intervino el seno lateral, realizando solo la punción diagnóstica del mismo<sup>3,4,11</sup>.

En el caso 4, en el paciente con una enfermedad renal crónica llama la atención el absceso cerebral, por ser un hallazgo incidental. Clínicamente el paciente no tenía síntomas de afectación neurológica; la TC contrastada se realizó para descartar absceso de tejidos blandos, porque 7 días previos a su valoración había presentado traumatismo craneoencefálico en dicha zona al caerle una escalera. Se confirmó el diagnóstico de absceso cerebral por hallazgos imagenológicos. Dentro de la fisiopatología del absceso cerebral, el oído medio tiene una importancia capital en el inicio de la infección intraparenquimatosa debido a la frecuencia de las otitis medias y la posibilidad de difícil control al pasar a la cronicidad en fase de actividad. Es difícil de tratar en ocasiones por lo cerrada que está la cavidad del oído medio ya que sus paredes están en contacto con hueso neumatizado que favorece el avance y la diseminación de los gérmenes a los compartimientos intracraneales. Cuando la otitis es el factor predisponente afecta más frecuentemente el lóbulo temporal o el cerebelo. Una vez hecho el diagnóstico se debe realizar la cirugía de urgencia dirigida a evacuar la colección de pus y para el lavado constante con antibiótico. Es importante recordar el estrecho espacio de la fosa posterior en la que masas de crecimiento rápido causan la súbita degradación del estado de conciencia y la apertura del absceso dentro del cuarto ventrículo<sup>3</sup>.

En el caso 5, el paciente se presentó con el diagnóstico de diabetes de 12 años de evolución, sin antecedentes de enfermedad ótica con 3 cuadros de meningitis en el último mes, con un análisis citoquímico y citológico del líquido cefalorraquídeo compatible con meningitis bacteriana. Sin antecedentes de trauma de hueso temporal, no se encontró durante el evento quirúrgico fístula laberíntica que

predispusiera a la recidiva de la neuroinfección. Se realizó panel viral, siendo negativo para los virus de inmunodeficiencia humana, hepatitis B y C.

En la otitis media aguda de tórpida evolución hay que sospechar una complicación, cuando se agregan signos neurológicos, dentro de su fisiopatología. Se puede dar la diseminación de la infección a través de una erosión ósea, de las ventanas oval o redonda, o por flebitis retrógrada. La otitis media crónica causa más meningitis, la cual genera una mayor mortalidad, por lo que esta debe vigilarse estrictamente. En la meningitis bacteriana los microorganismos pueden llegar al espacio subaracnoideo por 3 vías: hematógena, como consecuencia de un foco infeccioso contiguo, secundarios a otitis o fístula pericraneal; propagación retrógrada, mecanismo que envía un trombo pequeño infectado a través de la vena emisaria, cuando la infección está próxima al sistema nervioso central, como en las sinusitis, otitis o mastoiditis; y diseminación directa o por contigüidad, por lo que se propaga la infección proveniente de focos infecciosos próximos, como celulitis orbitaria, osteomielitis craneal, infecciones de tejidos blandos, senos paranasales o de senos dérmicos o mielomeningoceles (malformaciones congénitas que comunican al con el exterior). Se describe otra vía congénita (preformada,) sobre todo en neonatos y lactantes, por persistencia de la sutura petroescamosa<sup>12</sup>. El diagnóstico de meningitis se establece con el cuadro clínico, la punción lumbar, estudio donde se observa una elevación en el recuento de células en el líquido cefalorraquídeo. Debido a que el cultivo del líquido cefalorraquídeo requiere tiempo para confirmar el diagnóstico se recomienda iniciar el tratamiento inmediatamente si el perfil citológico del líquido cefalorraquídeo sugiere meningitis bacteriana, lo cual muestra típicamente la presión elevada (200-500 mmH<sub>2</sub>O), pleocitosis (1,000-5000 × 10<sup>6</sup> células/l de glóbulos blancos), con un predominio de neutrófilos (≥ 80%), proteínas elevadas (1-5 g/l) y disminución de la proporción de glucosa del líquido cefalorraquídeo/suero (≤ 0.4)<sup>13</sup>. El tratamiento antibiótico de una meningitis otógena dependerá del germen causal y del antibiograma, pero generalmente se recomienda la administración de altas dosis de antimicrobianos apropiados. En la otitis media aguda los gérmenes relacionados corresponden con el *S. pneumoniae* y *H. influenzae* tipo B, aunque este último prácticamente ha desaparecido en muchos países desde el uso generalizado de la vacuna de polisacárido conjugado. Se recomienda tratamiento intravenoso con cefalosporinas de tercera generación, de elección la ceftriaxona, timpanocentesis y miringotomía para cultivo y drenaje. En caso de confirmarse infección por *S. pneumoniae*, está protocolizado el uso de vancomicina intravenosa<sup>12</sup>.

## Conclusiones

Los estudios de imagen (TC y RMN) ayudan a diagnosticar las complicaciones de la otitis media. La utilización de los antibióticos coadyuvan al tratamiento quirúrgico adecuado de las complicaciones de la otitis media, disminuyendo la morbimortalidad en la mayoría de los pacientes que las presentan.

## Agradecimientos

A la Dra. Katia Gámez Zermeño y al Servicio de Neurocirugía por su participación en el manejo quirúrgico de oído y neuroquirúrgico en 2 pacientes.

## Conflicto de intereses

Los autores declaran no tener ningún conflicto de intereses.

## Bibliografía

1. Vlastos IM, Helmis G, Athanasopoulos I, Houlakis M. Acute mastoiditis complicated with Bezold abscess, sigmoid sinus thrombosis and occipital osteomyelitis in a child. *Eur Rev Med Pharmacol Sci*. 2010;14:635–8.
2. Abdel-Aziz M, El-Hoshy H. Acute mastoiditis: A one year study in the pediatric hospital of Cairo university. *BMC Ear, Nose and Throat Disorders*. 2010;10:1–6.
3. Secko M, Aherne A. Diagnosis of Bezold abscess using bedside ultrasound. *J Emerg Med*. 2013;44:670–2.
4. Obregón Marín A, Ramírez Picaso A, Wood Portuondo E, de la Rosa Marín M. Hipertensión endocraneana secundaria a absceso cerebeloso. Tratamiento quirúrgico de urgencia. *Rev Cub Med Int Emerg*. 2009;8:1415–25.
5. Kuczkowski J, Sierszeń W, Przewoźny T. Diagnosis and treatment complications of chronic otitis media. *Eur Arch Otorhinolaryngol*. 2014;271:421–2.
6. Nelson D, Jeanmonod R. Bezold abscess: A rare complication of mastoiditis. *Am J Emerg Med*. 2013;31:1626.e3–4.
7. Lin HW, Shargorodsky J, Gopen Q. Clinical strategies for the management of acute mastoiditis in the pediatric population. *Clin Pediatr*. 2010;49:110–5.
8. Patel KM, Almutairi A, Mafee MF. Acute otomastoiditis and its complications: Role of imaging. *Operative Techn Otolaryngol*. 2014;25:21–8.
9. Akhvlediani T, Bautista CT, Shakarishvili R, Tsertsvadze T, Imnadze P, Tatishvili N, et al. Etiologic agents of central nervous system infections among febrile hospitalized patients in the country of Georgia. *PLoS One*. 2014;9:e111393.
10. Pellegrini S, Gonzalez Macchi ME, Sommerfleck PA, Bernáldez PC. Intratemporal complications from acute otitis media in children: 17 cases in two years. *Acta Otorrinolaringol Esp*. 2012;63:21–5.
11. Adhami M, Tohme S. Complications of acute otitis media in children: Case reports and review of literature. *J Med Liban*. 2010;58:231–7.
12. Quintero Noa JL, Álvarez Lam I, Hernández Cordero MC, Meléndez Quintero LL. Complicaciones de las otitis medias agudas y crónicas en el niño. *Revista Cubana Pediatría*. 2013;85:89–105.
13. Hase R, Hosokawa N, Yaegashi M, Muranaka K. Bacterial meningitis in the absence of cerebrospinal fluid pleocytosis: A case report and review of the literature. *Can J Infect Dis Med Microbiol*. 2014;25:249–51.