



Cirugía y Cirujanos

ISSN: 0009-7411

cirugiaycirujanos@prodigy.net.mx

Academia Mexicana de Cirugía, A.C.

México

Echazarreta-Gallego, Estíbaliz; Córdoba-Díaz de Laspra, Elena; Elía-Guedea, Manuela
Retroneumoperitoneo secundario a dilatación endoscópica de anastomosis colorrectal:

¿permite un manejo conservador?

Cirugía y Cirujanos, vol. 84, núm. 5, septiembre-octubre, 2016, pp. 420-424

Academia Mexicana de Cirugía, A.C.

Distrito Federal, México

Disponible en: <http://www.redalyc.org/articulo.oa?id=66247013012>

- Cómo citar el artículo
- Número completo
- Más información del artículo
- Página de la revista en redalyc.org

redalyc.org

Sistema de Información Científica

Red de Revistas Científicas de América Latina, el Caribe, España y Portugal

Proyecto académico sin fines de lucro, desarrollado bajo la iniciativa de acceso abierto



CIRUGÍA y CIRUJANOS

Órgano de difusión científica de la Academia Mexicana de Cirugía
Fundada en 1933

www.amc.org.mx www.elsevier.es/circir



CASO CLÍNICO

Retroneumoperitoneo secundario a dilatación endoscópica de anastomosis colorrectal: ¿permite un manejo conservador?



Estíbaliz Echazarreta-Gallego*, Elena Córdoba-Díaz de Laspra y Manuela Elía-Guedea

Sección de Coloproctología, Servicio de Cirugía General, Hospital Clínico Universitario de Zaragoza, Zaragoza, España

Recibido el 13 de febrero de 2015; aceptado el 19 de mayo de 2015

Disponible en Internet el 5 de enero de 2016

PALABRAS CLAVE

Perforación
intestinal;
Estenosis
anastomosis;
Colonoscopia

Resumen

Antecedentes: La incidencia de estenosis anastomótica tras cirugía colorrectal es variable por las diferentes definiciones que existen de ella. En la mayoría de las ocasiones son asintomáticas y en el caso de que presenten sintomatología se manifiestan como cuadro suboclusivo.

Caso clínico: Presentamos el caso de un paciente de 80 años intervenido de neoplasia de recto que, tras cierre de ileostomía, presentó cuadro suboclusivo ocasionado por estenosis de anastomosis colorrectal. Esta estenosis se trató con dilatación endoscópica, ocasionando una perforación anastomótica con neumoperitoneo, retroneumoperitoneo y neumotórax. Tras la estabilización del paciente, la perforación se manejó con medidas conservadoras que lograron resolver el cuadro de manera satisfactoria.

Conclusiones: Se han descrito diversas opciones terapéuticas para el tratamiento de las estenosis anastomóticas, entre las que destacan: resección quirúrgica, empleo de dilatadores, colonoscopia dilatadora. Todas las opciones terapéuticas pueden conllevar una perforación colónica. La resolución en función de la estabilidad del paciente permitirá desde un manejo conservador, como el caso que presentamos, hasta una intervención quirúrgica.

© 2015 Academia Mexicana de Cirugía A.C. Publicado por Masson Doyma México S.A. Este es un artículo Open Access bajo la licencia CC BY-NC-ND (<http://creativecommons.org/licenses/by-nc-nd/4.0/>).

KEYWORDS

Intestinal
perforation;
Anastomoses
strictures;
Colonoscopy

Retropneumoperitoneum due to endoscopic dilation. Is conservative management possible?

Abstract

Background: The incidence of anastomotic stricture varies due to the different definitions given to the condition. In most cases they are asymptomatic, and if there are symptoms, they are usually those of a partial intestinal obstruction.

* Autor para correspondencia: Avenida San Juan Bosco, 15. 50009. Zaragoza. España. Teléfono: +34 976 76 57 00.

Correo electrónico: esti.egallego@hotmail.com (E. Echazarreta-Gallego).

Case report: The case is presented of an 80 year old patient who underwent a lower anterior resection for rectal neoplasm. After ileostomy closure, he presented with subocclusive symptoms caused by stenosis of colorectal anastomosis. This stenosis was managed with endoscopic dilations, and one of these dilations produced an anastomotic perforation with pneumoperitoneum, retroperitoneum, and pneumothorax. Once the patient was clinically and haemodynamically stable, the perforation was treated with conservative measures, resolving the complication satisfactorily.

Conclusions: The literature describes several management options for colorectal anastomoses strictures, such as surgical resection, rubber dilators, endoscopic dilation, all of which might produce colonic perforation. Its management ranges from conservative measures to surgical intervention.

© 2015 Academia Mexicana de Cirugía A.C. Published by Masson Doyma México S.A. This is an open access article under the CC BY-NC-ND license (<http://creativecommons.org/licenses/by-nc-nd/4.0/>).

Antecedentes

La incidencia de perforaciones iatrogénicas durante la práctica de una colonoscopia varía desde el 0.016%¹ descrito en las colonoscopias diagnósticas hasta el 5% en el caso de colonoscopias terapéuticas. El manejo de este tipo de perforaciones es variable y permite diferentes estrategias según el estado clínico del paciente y de las medidas de soporte disponibles en el medio, con posibilidad de optar por diversas estrategias que varían desde el tratamiento conservador hasta el abordaje quirúrgico.

Presentamos un caso clínico con perforaciones iatrogénicas, que no obstante lo aparatoso clínico-radiológico, fue posible un tratamiento conservador en un ámbito hospitalario con control intensivo durante las primeras horas.

Caso clínico

Presentamos el caso de un paciente de 80 años con antecedentes de hipertensión arterial sistémica, intervenido en 2003 de un aneurisma de aorta abdominal infrarrenal. Valorado en el Servicio de Digestivo por presentar rectorragias ocasionales, es diagnosticado endoscópicamente de adenocarcinoma de recto de alto grado a 6-7 cm de margen anal. Se completa el estudio mediante tomografía axial computada, la cual mostró neoplasia de recto con afectación de los ganglios perirrectales y aneurisma de la aorta abdominal infrarrenal con trombo intraluminal. Una vez valorado por el Servicio de Oncología, que consideró que no ameritaba tratamiento neoadyuvante, por lo tanto se interviene quirúrgicamente practicándose una resección anterior baja de recto con escisión mesorrectal total laparoscópica y reconstrucción del tránsito mediante anastomosis latero-terminal mecánica (grapadora circular quirúrgica de calibre 28 mm) e ileostomía de protección en asa a nivel de fosa iliaca derecha. El resultado de la anatomía patológica es adenocarcinoma de recto de alto grado pT3N2a (GL 5+/14) estadio C de Dukes. En el postoperatorio se observó una fuga subclínica que se trató y resolvió de manera conservadora. Tres meses después, se programó el cierre de la ileostomía tras comprobar mediante tacto rectal y anoscopia la integridad y normalidad de la anastomosis. El segundo día postoperatorio, tras la reconstrucción del tránsito

digestivo, el paciente presentó distensión abdominal, náuseas y vómitos. Se realizó una radiografía de abdomen en la que se apreciaron niveles hidroaéreos de intestino delgado y grueso. Bajo la sospecha de estenosis anastomótica, se lleva a cabo una rectoscopia en la que se confirma dicha sospecha y se procede a realizar una dilatación neumática mediante colonoscopia. Dicha dilatación es laboriosa, con dificultad para identificar la anastomosis (probablemente por ser latero-terminal) y el fondo de saco ciego del cierre lateral. El paciente, durante el procedimiento, se encontraba sedado y en ese momento solo se apreció importante distensión abdominal, la cual se atribuye a la distensión abdominal que se atribuye a distensión colónica por la ingente insuflación de aire durante el prolongado procedimiento. En ningún momento el endoscopista determinó perforación alguna. Dos horas después del procedimiento, el personal de enfermería informó que el paciente presentaba signos clínicos de: hipotensión arterial, taquicardia y sudoración. A la exploración física del paciente se identificó: distensión abdominal con crepitación palpable a nivel torácico y del hemiabdomen inferior; acompañado de inestabilidad hemodinámica y con discreta obnubilación del paciente; lo que determinó su traslado a la Unidad de Cuidados Intensivos, donde se ha estabilizado al paciente con las medidas necesarias y sin la administración de fármacos vasoactivos, el estudio diagnóstico se integró con una tomografía axial computada toracoabdominopélvica que evidenció un importante neumoperitoneo y retroneumoperitoneo con neumomediastino (figs. 1-4). Y con un estudio simple de rayos X simple de tórax se determinó un neumotórax bilateral discreto (fig. 5).

Debido a la edad del paciente y a que se logró estabilizar clínicamente con tratamiento conservador, se determinó continuar con: ayuno total, sonda nasogástrica, hidratación, oxigenoterapia y la administración de antibióticos de amplio espectro. Una vez estabilizado el paciente se procedió a la eliminación del neumoperitoneo mediante punción percutánea con abocath No. 14 a nivel de epigastrio, manteniendo vigilancia estrecha con la monitorización del paciente y mediante estudios de laboratorio y radiológicos seriados.

Al tercer día de su ingreso en la Unidad de Cuidados Intensivos, el paciente evolucionó clínicamente en forma favorable, y se verificó con los estudios de laboratorio y

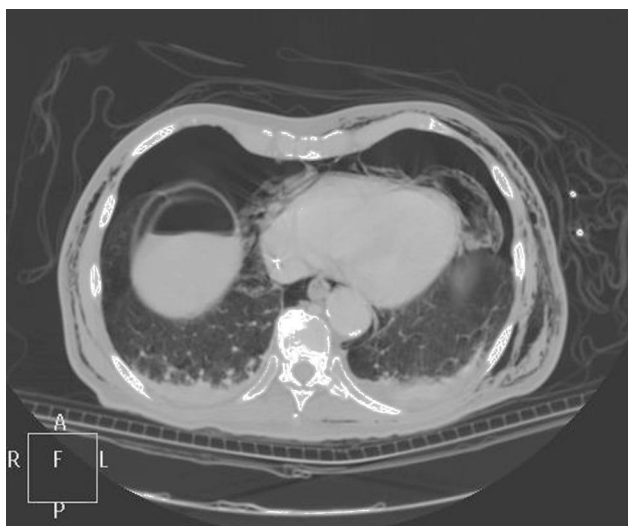

Figura 1 Tomografía axial computada corte toracoabdominal: neumomediastino, neumoperitoneo y enfisema subcutáneo bilateral.

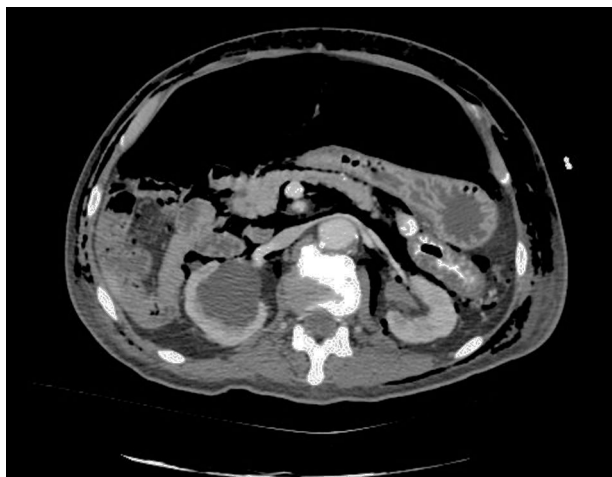

Figura 2 Tomografía axial computada corte abdominal: importante neumoperitoneo y enfisema subcutáneo bilateral.

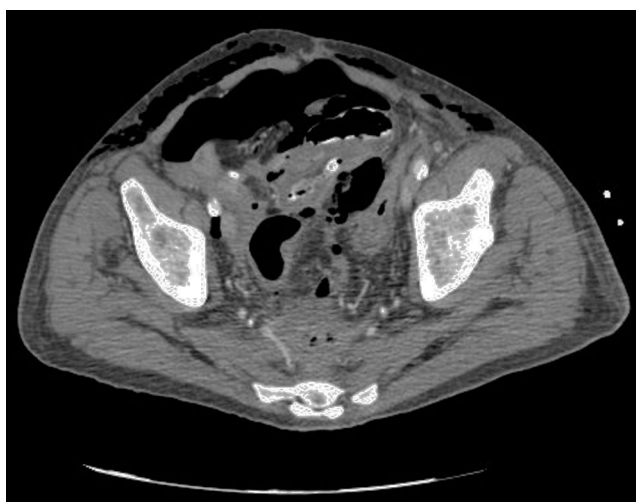

Figura 3 Tomografía axial computada corte abdominopélvico: neumoperitoneo y enfisema subcutáneo bilateral.

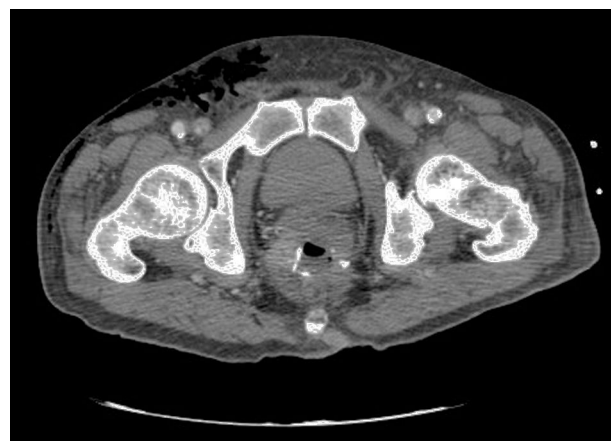

Figura 4 Tomografía axial computada corte pélvico: enfisema subcutáneo. Anastomosis colorrectal.

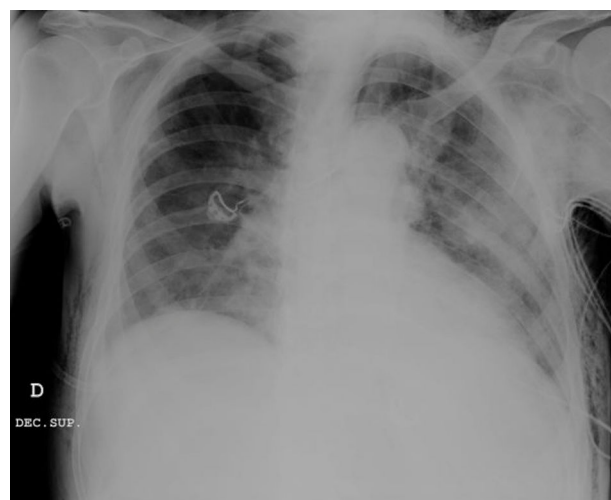

Figura 5 Neumotórax bilateral y enfisema subcutáneo bilateral.

radiológicos correspondientes, razón por la cual se le trasladó al Servicio de Cirugía, donde se regularizó su tránsito intestinal con una exploración abdominal normal, por lo que se determina su alta hospitalaria, 10 días después de su ingreso. Después de 6 meses de seguimiento ambulatorio del paciente, en los que se realizaron controles de rectoscopias seriadas, no han sido necesarias dilataciones neumáticas endorrectales; no obstante el no haberse demostrado la localización de la perforación.

Discusión

Se estima entre el 4 y el 10% la incidencia de estenosis sintomáticas anastomóticas que se manifiestan como obstrucción intestinal parcial o completa¹.

La primera opción terapéutica en aquellos pacientes con estenosis anastomóticas tanto benignas como malignas es la dilatación endoscópica de la anastomosis con o sin la colocación de stents expandibles o la resección de los tejidos estenóticos por vía endoscópica si existe una estenosis de alto grado benigna² y, en los casos en los que no sean

efectivas estas medidas, será necesaria la resección quirúrgica. Aunque la dilatación endoscópica es el tratamiento de elección, esta puede provocar una serie de efectos adversos no deseados como la reestenosis, formación de abscesos o la perforación, que es la complicación más grave tras este procedimiento.

La incidencia de perforaciones oscila en torno al 5% tras colonoscopias terapéuticas, según diferentes series³. Ante el diagnóstico de una perforación tras una dilatación endoscópica, se puede optar por diversas estrategias terapéuticas: manejo conservador, cierre endoscópico endoanal de la perforación^{3,4} o intervención quirúrgica. En el caso que presentamos, la dilatación mediante colonoscopia resultó muy laboriosa, quizá por el tipo de anastomosis (latero-terminal) y la fuga previa y, aunque en última instancia efectiva, conllevó como efecto secundario una perforación que se manejó de manera conservadora; este tipo de tratamiento debe reservarse para pacientes con: buen estado general, con preparación colónica, y sin signos de peritonitis y clínicamente estable; lo cual podría ser considerado para pacientes inestables, como el caso de referencia. No obstante, se recomienda en estos casos, las medidas necesarias de apoyo en la Unidad de Cuidados Intensivos para el control y vigilancia estrecho del paciente con tratamiento conservador, en caso contrario se deberá proceder a una revisión quirúrgica.

El manejo conservador está sustentado en el reposo digestivo, hidroterapia, y la administración de antibióticos de amplio espectro y demás medidas que sean precisas según las manifestaciones clínicas del paciente. El éxito del tratamiento conservador oscila entre el 33 y el 73% y debe ser evidente a las 24-48 h de su instauración, puesto que, en caso contrario, será necesario plantearse una actitud más agresiva^{3,5,6}. En este paciente se planteó una opción conservadora al disponer de una Unidad de Cuidados Intensivos que permitió su control estrecho durante las primeras 48 h en las que se le realizó el drenaje percutáneo del neumoperitoneo y se le hicieron las medidas de soporte necesarias, con las que se obtuvo una adecuada respuesta clínica, lo que permitió mantener el tratamiento conservador como una primera opción terapéutica, evitando la revisión quirúrgica, con la consiguiente morbilidad. Si en nuestro paciente hubieran fallado las medidas conservadoras, o se hubiera producido de nuevo una estenosis, dada su edad y debido a que era una anastomosis baja, nuestra actitud hubiera sido la realización de una resección y una colostomía en fosa ilíaca izquierda.

La reestenosis presenta una incidencia del 15% de los pacientes intervenidos de cáncer de recto según Suchan⁷, aunque este dato es muy variable en la literatura debido a diferentes e irregulares métodos de seguimiento.

Por otro lado, las estenosis benignas cuya incidencia varía entre el 3 y el 30%⁸ están directamente relacionadas con los siguientes factores de riesgo: A) La realización de anastomosis mecánicas que está asociada con mayores depósitos de colágeno e inflamación, lo que puede favorecer la aparición de estenosis⁸. B) La realización de anastomosis termino-terminales frente a las latero-terminales, debiendo ser estas últimas las de elección cuando la anastomosis sea por debajo de 8 cm⁹. C) El haber presentado signos de fuga anastomótica o fuga subclínica, con la consecuente sepsis pélvica que favorece la aparición de fibrosis de los tejidos

perianastomóticos^{10,11}. D) El sexo masculino, por la dificultad técnica que conlleva en ciertos casos la pelvis del varón¹². E) Portar una ostomía de protección¹², debido a la falta de tránsito intestinal en esa región.

La práctica estandarizada en nuestra unidad siempre que realizamos resecciones rectales bajas y siempre que las características anatómicas del paciente y quirúrgicas lo permitan es la realización de una anastomosis «tension-free» mecánica latero-terminal con dispositivo de 31 mm, evitando dispositivos de menor calibre y realizando comprobación sistemática de la estanqueidad de la anastomosis, con refuerzo ocasional mediante varios puntos de sutura (seda 3/0). Al paciente que presentamos, aunque se le realizó una anastomosis mecánica latero-terminal mediante un dispositivo de calibre que consideramos adecuado (grapadora circular quirúrgica de calibre 28 mm), presentó un íleo postoperatorio en la primera cirugía, con exteriorización de contenido purulento por el drenaje, que interpretamos como una fuga subclínica bien tolerada y resuelta bajo tratamiento conservador, que a lo largo de la evolución posterior interpretamos como causa principal de la estenosis anastomótica. Si sumamos a este hecho el uso de un cabezal de calibre intermedio, nos hace pensar que, en ciertas ocasiones y ante ciertas complicaciones en el postoperatorio de cirugía colorrectal, el estudio previo de la anastomosis de forma ambulatoria mediante la prueba de imagen^{13,14} y rectoscopia rutinaria es no solo obligado¹⁵ sino que permite la dilatación previa al cierre ileostómico, que disminuye la morbilidad durante el postoperatorio del segundo tiempo quirúrgico.

Como conclusión, creemos importante comprobar toda anastomosis colorrectal baja previa al cierre ileostómico, procedimiento simple que puede realizarse de forma ambulatoria mediante exploración digital, anuscopia y rectoscopia rígida. Sin embargo, como en el caso que presentamos, esta comprobación no fue capaz de descartar la estenosis. Por otro lado, cabe contemplar, ante una perforación anastomótica tras su manipulación endoscópica, la posibilidad del tratamiento conservador si la situación clínica del paciente lo permite, en un medio hospitalario que disponga de los medios adecuados.

Conflicto de intereses

Los autores declaran no tener ningún conflicto de intereses.

Bibliografía

1. Boushey R, Williams LJ. Management of anastomotic complications of colorectal surgery. Uptodate: evidence-based clinical decision support. Última actualización Mar 2015, [consultado 26 Abr 2015]. Disponible en http://www.uptodate.com.proxy1.athensams.net/contents/management-of-anastomotic-complications-of-colorectal-surgery?source=search_result&search=Management+of+anastomotic+complications+of+colorectal+surgery&selectedTitle=1~150.
2. Forshaw MJ, Maphosa G, Sankararajah D, Parker MC, Stewart M. Endoscopic alternatives in managing anastomotic strictures of the colon and rectum. *Tech Coloproctol*. 2006;10:21-7.
3. Lohsiriwat V. Colonoscopic perforation: Incidence, risk factors, management and outcome. *World J Gastroenterol*. 2010;16:425-30.

4. Jovanovic I, Zimmermann L, Fry LC, Mönkemüller K. Feasibility of endoscopic closure of an iatrogenic colon perforation occurring during colonoscopy. *Gastrointest Endosc*. 2011;73:550–5.
5. Araghizadeh FY, Timmcke AE, Opelka FG, Hicks TC, Beck DE. Colonoscopic perforations. *Dis Colon Rectum*. 2001;44:713–6.
6. Phitayakorn R, Delaney CP, Reynolds HL, Champagne BJ, Heriot AG, Neary P, et al. Standardized algorithms for management of anastomotic leaks and related abdominal and pelvic abscesses after colorectal surgery. *World J Surg*. 2008;32:1147–56.
7. Suchan KL, Muldner A, Manegold BC. Endoscopic treatment of postoperative colorectal anastomotic strictures. *Surg Endosc*. 2003;17:1110–3.
8. Polese L, Vecchiato M, Frigo AC, Sarzo G, Cadrobbi R, Rizzato R, et al. Risk factors for colorectal anastomotic stenoses and their impact on quality of life: What are the lessons to learn? *Colorectal Dis*. 2012;14:e124–8.
9. Guía clínica cirugía colorrectal. Guías clínicas. Asociación Española de Cirujanos. 2.^a edición. Madrid, España, Arán editorial; 2012. p. 283–4.
10. Luchtefeld MA, Milson JW, Senagore A, Surrell JA, Mazier WP. Colorectal anastomosis stenosis results of a survey on the ASCRS Membership. *Dis Colon Rectum*. 1989;32:733–6.
11. Schlegel RD, Dehni N, Parc R, Caplin S, Tiret E. Results of reoperations in colorectal anastomotic strictures. *Dis Colon Rectum*. 2001;44:1464–8.
12. Bannura GC, Cumsille MA, Barrera AE, Contreras JP, Melo CL, Soto DC. Predictive factors of stenosis after stapled colorectal anastomosis: Prospective analysis of 179 consecutive patients. *World J Surg*. 2004;28:921–5.
13. Kalady MF, Mantyh CR, Petrofski J, Ludwig KA. Routine contrast imaging of low pelvic anastomosis prior to closure of defunctioning ileostomy: Is it necessary? *J Gastrointest Surg*. 2008;12:1227–31.
14. Pérez Domínguez L, García Martínez MT, Cáceres Alvarado N, Toscano Novella A, Higuero Grosso AP, Casal Núñez JE. Morbidity and mortality of temporary diverting ileostomies in rectal cancer surgery. *Cir Esp*. 2014;92:604–8.
15. Mengual-Ballester M, García-Marín JA, Pellicer-Franco E, Guillén-Paredes MP, García-García ML, Cases-Baldó MJ, et al. Protective ileostomy: Complications and mortality associated with its closure. *Rev Esp Enferm Dig*. 2012;104:350–4.