



Cirugía y Cirujanos

ISSN: 0009-7411

[cirugiaycirujanos@prodigy.net.mx](mailto:cirugiaycirujanos@prodigy.net.mx)

Academia Mexicana de Cirugía, A.C.

México

Revuelta-Gutiérrez, Rogelio; Velasco-Torres, Héctor Sebastián; Vales Hidalgo, Lourdes  
Olivia; Martínez-Anda, Jaime Jesús

Tic convulsivo doloroso: serie de casos y revisión de la literatura

Cirugía y Cirujanos, vol. 84, núm. 6, noviembre-diciembre, 2016, pp. 493-498

Academia Mexicana de Cirugía, A.C.

Distrito Federal, México

Disponible en: <http://www.redalyc.org/articulo.oa?id=66248792009>

- Cómo citar el artículo
- Número completo
- Más información del artículo
- Página de la revista en redalyc.org

redalyc.org

Sistema de Información Científica

Red de Revistas Científicas de América Latina, el Caribe, España y Portugal

Proyecto académico sin fines de lucro, desarrollado bajo la iniciativa de acceso abierto



# CIRUGÍA y CIRUJANOS

Órgano de difusión científica de la Academia Mexicana de Cirugía  
Fundada en 1933

[www.amc.org.mx](http://www.amc.org.mx) [www.elsevier.es/circir](http://www.elsevier.es/circir)



## CASO CLÍNICO

### Tic convulsivo doloroso: serie de casos y revisión de la literatura



Rogelio Revuelta-Gutiérrez, Héctor Sebastián Velasco-Torres\*,  
Lourdes Olivia Vales Hidalgo y Jaime Jesús Martínez-Anda

Departamento de Neurocirugía, Instituto Nacional de Neurología y Neurocirugía Dr. Manuel Velasco Suárez, Ciudad de México, México

Recibido el 4 de marzo de 2015; aceptado el 18 de agosto de 2015  
Disponible en Internet el 13 de enero de 2016

#### PALABRAS CLAVE

Tic convulsivo doloroso;  
Neuralgia del trigémino;  
Espasmo hemifacial;  
Compresión neurovascular;  
Dolicoectasia;  
Toxina botulínica

#### Resumen

**Antecedentes:** Desde su descripción en la literatura en la década de 1910, la coexistencia del espasmo hemifacial y la neuralgia trigeminal, conocida como tic convulsivo doloroso, es una entidad poco frecuente y al mismo tiempo interesante en la práctica neuroquirúrgica por su mecanismo fisiopatológico común, caracterizado por la compresión neurovascular en la mayoría de los casos.

**Objetivo:** Presentar 2 casos de tic convulsivo doloroso y realizar una revisión de la literatura breve de la literatura correspondiente; así como enlistar los beneficios que ofrece la cirugía y el tratamiento médico más comúnmente empleado con toxina botulínica.

**Caso clínico:** Se presentan 2 casos clínicos típicos de tic convulsivo doloroso, con ilustraciones representativas de imágenes por resonancia magnética de su etiología; así como la descripción de la técnica quirúrgica utilizada y del resultado inmediato en ambos casos y el seguimiento a un año. Se realiza una revisión de la literatura al respecto.

**Conclusión:** Esta entidad poco frecuente representa menos del 1% de las rizopatías por compresión vascular, que involucra en la mayoría de los casos al complejo vertebrobasilar por un curso aberrante dolicoectásico. El tratamiento estándar es la descompresión microvascular que ha mostrado la mayor eficacia y control a largo plazo de los síntomas. Sin embargo, el tratamiento médico que considera la infiltración de toxina botulínica ofrece resultados similares a mediano plazo en el control de cada manifestación clínica por separado, pero deben tomarse en consideración en la elección del tratamiento para cada caso individual.

© 2015 Academia Mexicana de Cirugía A.C. Publicado por Masson Doyma México S.A. Este es un artículo Open Access bajo la licencia CC BY-NC-ND (<http://creativecommons.org/licenses/by-nc-nd/4.0/>).

\* Autor para correspondencia. Calle B Número 11 Manzana XII, Colonia Educación, C.P. 04400 Delegación Coyoacán, Ciudad de México, México. Teléfono: +52 55 5689 2497.

Correo electrónico: [hsvtorres@gmail.com](mailto:hsvtorres@gmail.com) (H.S. Velasco-Torres).

<http://dx.doi.org/10.1016/j.circir.2015.08.012>

0009-7411/© 2015 Academia Mexicana de Cirugía A.C. Publicado por Masson Doyma México S.A. Este es un artículo Open Access bajo la licencia CC BY-NC-ND (<http://creativecommons.org/licenses/by-nc-nd/4.0/>).

**KEYWORDS**

Painful tic convulsive;  
Trigeminal neuralgia;  
Hemifacial spasm;  
Neuro-vascular  
compression;  
Dolichoectasia;  
Botulin toxin

**Painful tic convulsif: Case series and literature review****Abstract**

**Background:** The coexistence of hemifacial spasm and trigeminal neuralgia, a clinical entity known as painful tic convulsive, was first described in 1910. It is an uncommon condition that is worthy of interest in neurosurgical practice, because of its common pathophysiology mechanism: Neuro-vascular compression in most of the cases.

**Objective:** To present 2 cases of painful tic convulsive that received treatment at our institution, and to give a brief review of the existing literature related to this. The benefits of micro-surgical decompression and the most common medical therapy used (botulin toxin) are also presented.

**Clinical cases:** Two cases of typical painful tic convulsive are described, showing representative slices of magnetic resonance imaging corresponding to the aetiology of each case, as well as a description of the surgical technique employed in our institution. The immediate relief of symptomatology, and the clinical condition at one-year follow-up in each case is described. A brief review of the literature on this condition is presented.

**Conclusion:** This very rare neurological entity represents less than 1% of rhizopathies and in a large proportion of cases it is caused by vascular compression, attributed to an aberrant dolichoectatic course of the vertebro-basilar complex. The standard modality of treatment is micro-vascular surgical decompression, which has shown greater effectiveness and control of symptoms in the long-term. However medical treatment, which includes percutaneous infiltration of botulinum toxin, has produced similar results at medium-term in the control of each individual clinical manifestation, but it must be considered as an alternative in the choice of treatment.

© 2015 Academia Mexicana de Cirugía A.C. Published by Masson Doyma México S.A. This is an open access article under the CC BY-NC-ND license (<http://creativecommons.org/licenses/by-nc-nd/4.0/>).

**Antecedentes**

En la década de 1910, médicos ingleses y franceses<sup>1</sup> describieron una nueva entidad clínica, que involucraba la coexistencia del dolor típico de una neuralgia trigeminal (conocido como *tic douloureux*) y la presencia de espasmos faciales «convulsivos», a la que buscaron una explicación «epiléptica» para estos movimientos involuntarios; quizás esta descripción sea la más temprana de la afectación del nervio trigémino y facial de forma simultánea. Sin embargo, fue en 1920 cuando el término tic convulsivo doloroso<sup>1</sup> fue acuñado por Cushing<sup>1</sup>, haciendo referencia a la coexistencia de neuralgia trigeminal y espasmo hemifacial como resultado de un mismo mecanismo fisiopatológico.

**Objetivo**

En este artículo presentamos 2 casos de tic convulsivo doloroso causados por compresión neurovascular.

**Caso 1**

Paciente masculino de 64 años de edad, con antecedente de hipertensión arterial sistémica de 2 años de evolución y diabetes mellitus tipo 2 de 4 años de evolución, quien presenta una historia de 2 años previos a su internamiento caracterizada por: acúfenos bilaterales de predominio derecho, un año con dolor tipo lancinante y paroxístico en rama

V3 ipsilateral, al que se agregó espasmo hemifacial derecho ipsilateral caracterizado por cierre palpebral y elevación de la comisura labial derecha, desencadenado con el parpadeo. Durante su protocolo de estudio se identificó hipoacusia sensorineural leve derecha y en el estudio de resonancia magnética se identificó un trayecto dolicoectásico de la arteria vertebral derecha y de la arteria basilar, la cual contacta el nervio trigémino en su segmento cisternal y cara medial, desplazándolo (figs. 1–3). Se decide tratamiento quirúrgico mediante descompresión microvascular, utilizando teflón bajo abordaje microarterial derecho, y se encontró compresión del complejo nervioso VII-VIII por la arteria basilar en un trayecto ectásico y compresión del V nervio craneal por la arteria cerebelosa antero-inferior.

**Caso 2**

Paciente femenina de 75 años de edad con antecedente de hipertensión arterial, quien inició su padecimiento 5 años antes de su internamiento con dolor tipo lancinante paroxístico en rama V2-V3 izquierdas, al que se agregó en el curso de 2 años espasmo hemifacial ipsilateral, caracterizado por oclusión palpebral intermitente y elevación de la comisura labial ipsilateral. Se realizó protocolo de estudio, y se encuentra en la imagen por resonancia magnética un curso dolicoectásico de la arteria basilar, la cual ejercía compresión y desplazamiento de la porción cisternal del nervio trigémino, así como ausencia del complejo VII-VIII antes de su entrada al poro acústico (figs. 4–6). Se decidió

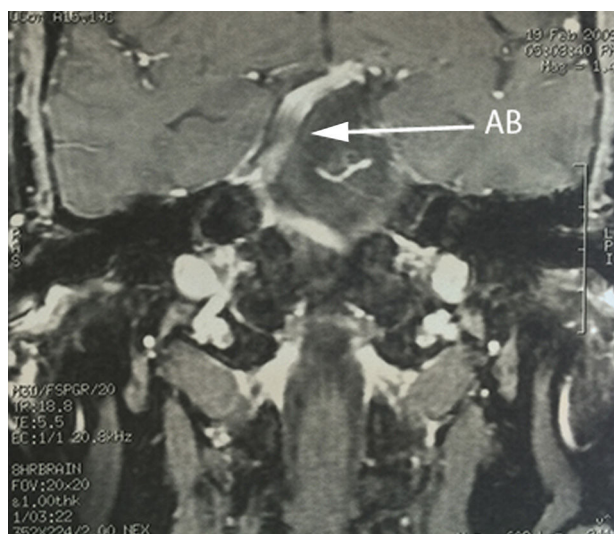

**Figura 1** Corte coronal de imagen por resonancia magnética secuencia T1 contrastado, donde se observa curso dolicoectásico de la arteria basilar (AB) hacia la derecha en su ascenso por el tallo cerebral.

manejo quirúrgico mediante descompresión microvascular utilizando teflón por abordaje microasterional y se encontró compresión vascular directa de la arteria basilar hacia el complejo VII-VIII y de la arteria vertebral al nervio trigémino.

Ambos casos presentaron resolución de los síntomas, con cese del dolor paroxístico y de los movimientos involuntarios, de forma inmediata al procedimiento quirúrgico, sin evidenciarse déficit auditivo ni paresia facial posquirúrgica; asimismo, durante su seguimiento a un año, ninguno de los pacientes ha presentado recidiva de dolor o de los movimientos involuntarios.

## Discusión

En la literatura existen 3 series con el mayor número de casos de tic convulsivo doloroso: la serie reportada por

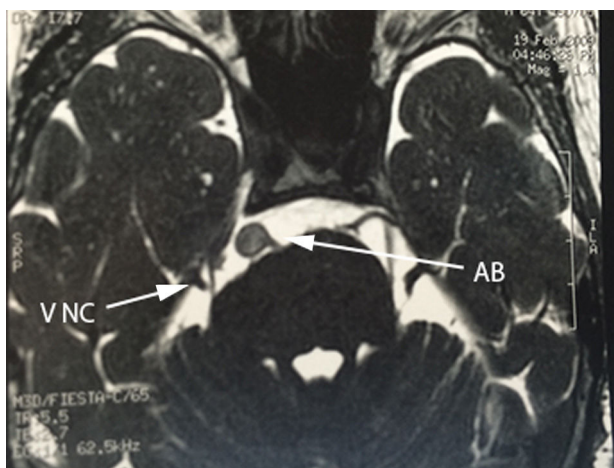

**Figura 2** Corte axial de resonancia magnética secuencia FIESTA, donde se aprecia el desplazamiento y compresión del nervio trigémino (V NC) en su porción cisternal del lado derecho. Arteria basilar (AB).

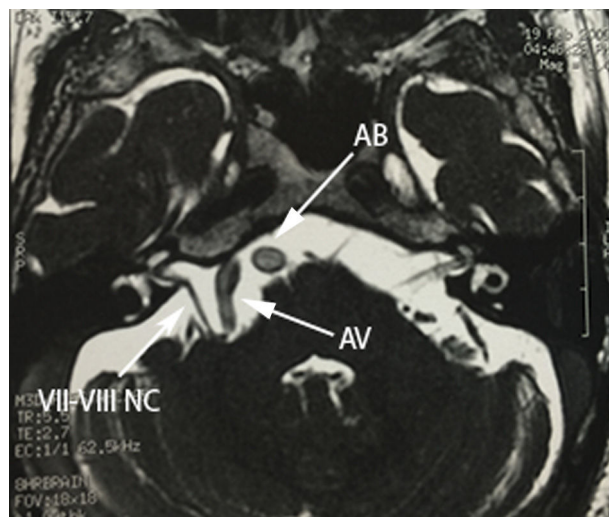

**Figura 3** Corte axial de la imagen por resonancia magnética secuencia FIESTA donde se observa la compresión y desplazamiento del complejo nervioso VII-VIII (VII-VIII NC) por la arteria vertebral derecha (AV) antes de su unión a la arteria basilar (AB)

Han et al.<sup>2</sup>, con un total de 1,642 pacientes con espasmo hemifacial y una incidencia de 0.37% (10 casos) de tic convulsivo doloroso. Iwasaki et al.<sup>3</sup> por su parte, con un total de 800 pacientes con espasmo hemifacial y 400 con neuralgia del trigémino, reportaron una incidencia de 0.66% (8 pacientes) de tic convulsivo doloroso. Por último, la serie de Cook y Jannetta et al.<sup>4</sup> con el mayor número de casos reportados (11 pacientes), confirmando que la asociación de rizopatías debido a hiperactividad irritativa tiene una frecuencia muy baja que va del 0.37 al 0.66% del total de las neuropatías compresivas<sup>2-5</sup>. En nuestra institución, en una experiencia de más de 20 años<sup>5</sup>, se han reportado 5 casos de tic convulsivo doloroso a los que se agregan los 2 casos reportados en este artículo, los cuales se han

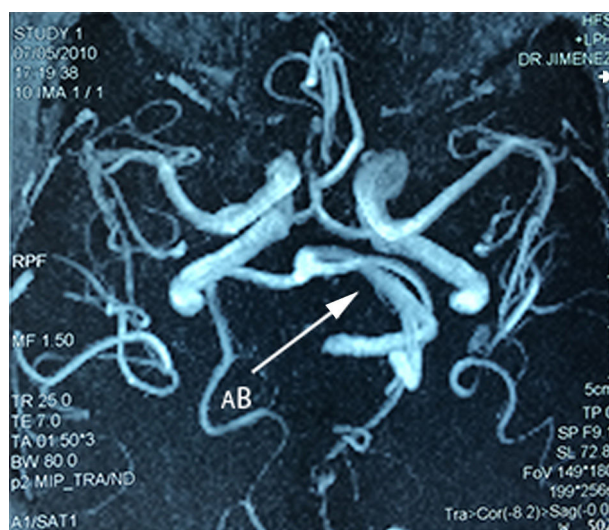

**Figura 4** Reconstrucción vascular por angiorresonancia magnética, donde se observa dolicoectasia vertebrobasilar (AB) hacia la izquierda.



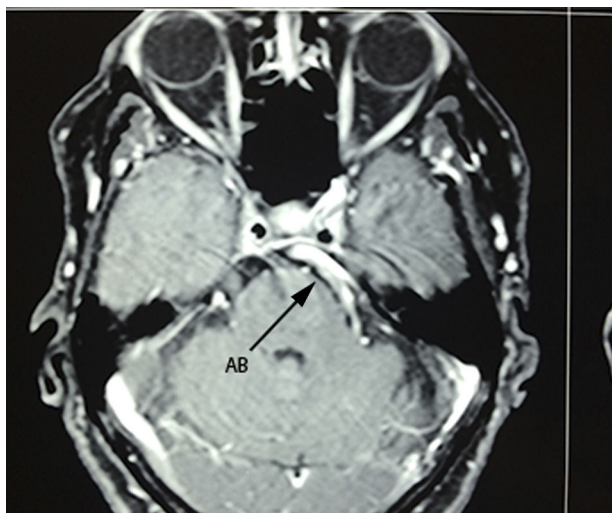

**Figura 5** Corte axial de imagen por resonancia magnética secuencia T1 contrastada, donde se observa la compresión y desplazamiento del nervio trigémino por el complejo vertebro-basilar (AB).

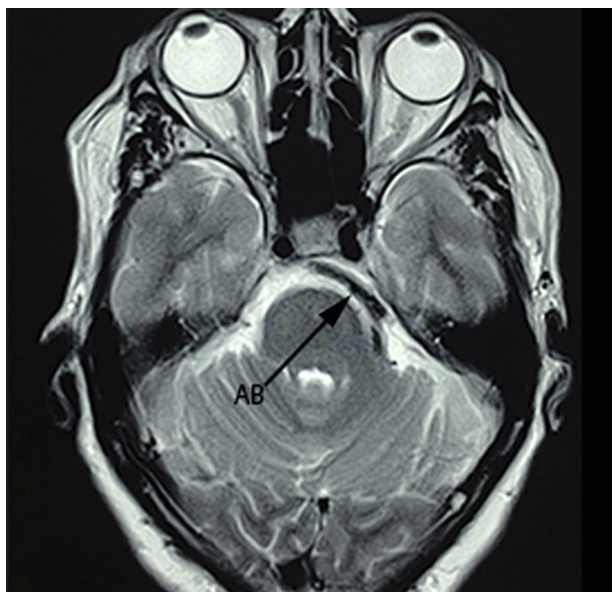

**Figura 6** Corte axial de imagen por resonancia magnética secuencia T2, donde se observa ausencia de señal correspondiente a la arteria basilar (AB) con compresión del complejo nervioso VII-VIII.

tratado de forma exitosa mediante abordaje microvascular y utilizando teflón en todos ellos. Jiao et al.<sup>6</sup>, en la revisión más recientemente reportada en la literatura, encuentran un total de 71 casos publicados desde 1920.

La etiología más reportada para esta entidad poco frecuente es la compresión nerviosa vascular<sup>7,8</sup>, que implica en la mayoría de las veces al tronco vertebro-basilar por su curso anormal o ectásico, seguida de la arteria cerebelosa antero-inferior y cerebelosa antero-superior. Se ha hipotetizado que es el íntimo contacto, el desgaste y la resorción de ambas superficies histológicas (adventicia-epineuro), los responsables de generar una irritación e hiperexcitabilidad

nerviosa, que comúnmente involucra fibras simpáticas, lo que explicaría su aparición en periodos de estrés o ansiedad<sup>9</sup>. En cuanto a la temporalidad de los síntomas, el espasmo hemifacial precede en la mayoría de las ocasiones a la aparición de la neuralgia del trigémino, sin tenerse una explicación clara al respecto. Zhong et al.<sup>7</sup> justifican este fenómeno con una base anatómica, puesto que la arteria vertebral se encuentra más cercana al complejo nervioso VII-VIII que al V nervio craneal. Consecuentemente, un desplazamiento anormal secundario a un curso dolicoectásico del tronco arterial coloca en mayor riesgo al complejo VII-VIII. Sin embargo, es importante mencionar que, aunque la compresión vascular de los elementos nerviosos es la etiología más frecuentemente implicada en el desarrollo de esta dolencia, no es indispensable ni única en su génesis. De acuerdo con lo anterior, se ha reportado la afectación de las mismas raíces nerviosas por enfermedad tumoral propia del ángulo ponto-cerebeloso, siendo de forma interesante el quiste epidermoide y no el meningioma de la cara tentorial del cerebelo la lesión más comúnmente observada fuera de la enfermedad vascular. Zhang et al.<sup>8</sup> hacen una revisión de un total de 13 casos de tic convulsivo doloroso reportados en la literatura desde el año de 1947, y relacionados con la presencia de tumoración en fosa posterior, y descubrieron que el 76.9% de los casos se relacionaban con la presencia de quiste epidermoide. Es interesante observar que el quiste epidermoide ocupa el primer lugar de causas tumorales, por encima del meningioma de fosa posterior (siendo este último más frecuente), puesto que el mecanismo fisiopatológico propuesto para la afectación de los nervios se encuentra más en relación con la inflamación y con el efecto irritativo directo del contenido de queratina del quiste que debido al efecto compresivo del meningioma, lo que explicaría la mayor relación que guardan los quistes epidermoides con la génesis de esta rizopatía dual, en comparación con otras etiologías tumorales locales<sup>10</sup>.

Una entidad diferente, pero con base fisiopatológica análoga ha sido recientemente revisada por Dou et al.<sup>9</sup>: el espasmo hemimasticatorio, definido por contracciones paroxísticas involuntarias de los músculos masticatorios unilaterales, con atrofia hemifacial progresiva y dolor lancinante ipsilateral en distribución trigeminal, que difiere del tic convulsivo doloroso en cuanto a la selectividad del espasmo muscular restringido a los músculos de la masticación, principalmente el músculo masetero, ya que, en el espasmo hemimasticatorio, la compresión vascular se restringe exclusivamente a la raíz motora del nervio trigeminal, en la mayoría de las ocasiones por la arteria cerebelosa superior.

El tratamiento recomendado para el tic convulsivo doloroso es la descompresión microvascular<sup>2,7,8</sup>; sin embargo, el estudio cuidadoso de cada caso individual por métodos no invasivos de imagen como la resonancia magnética nuclear con secuencias FIESTA y 3D *time of flight* (3D-TOF) es el protocolo de estudio estándar para detectar la etiología de cada caso en particular. El abordaje convencional en nuestra institución que involucra la técnica de mínima invasión por microcraniectomía asterional y disección en dirección rostral-caudal adoptado por el autor principal (R.R.), permite la identificación temprana del nervio trigémino y el drenaje de la cisterna del ángulo ponto-cerebeloso con la consecuente relajación del parénquima cerebeloso, lo que

disminuye la retracción excesiva y el riesgo de lesión del complejo VII-VIII. Por su parte, Zhang et al.<sup>8</sup> recomiendan una disección en dirección caudal-rostral justificada para la movilización temprana de la arteria vertebral y para evitar el sacrificio del complejo venoso petroso del ángulo ponto-cerebeloso. A este respecto, en la experiencia del autor principal, esta dirección de disección de la aracnoides requiere de retracción excesiva que significa un riesgo injustificado de lesión nerviosa potencialmente desastrosa. Además, en la experiencia del autor principal, no se ha detectado déficit neurológico agregado al sacrificio del complejo de la vena petrosa en ningún caso operado<sup>8</sup>. Otra alternativa de tratamiento no quirúrgica es la infiltración de toxina botulínica (Botox®), que ha mostrado resultados favorables aislados. Se especula que la inhibición y bloqueo de neurotransmisores como acetilcolina y glutamato en las terminaciones nerviosas es responsable de la desaparición de las contracciones musculares, mientras que el bloqueo de la sustancia P altera la génesis algica trigeminal<sup>10</sup>. Guyer et al.<sup>11</sup> postulan la hipótesis de un efecto analgésico logrado mediante la acción de productos de degradación de la toxina, con un menor peso molecular. Sin embargo, no existe ningún estudio molecular que haya identificado estas sustancias. Se conoce y acepta, entonces, el efecto analgésico de la toxina botulínica, pero su principal desventaja radica en la temporalidad de su efecto. A este respecto, Micheli et al.<sup>12</sup> reportan el caso de un paciente de 70 años con tic convulsivo doloroso que respondió favorablemente a la infiltración de toxina botulínica en la resolución del espasmo hemifacial y en la disminución importante del dolor de la neuralgia. Sin embargo, el efecto transitorio de la terapia médica condicionaba la recurrencia de la sintomatología y, por lo tanto, el retratamiento cada 12 semanas. El papel de la infiltración de la toxina botulínica en el tratamiento de movimientos involuntarios, que incluye el espasmo hemifacial, ha sido aceptado sin dejar duda del beneficio clínico otorgado. Sin embargo, su recurrencia es la regla y en promedio se requiere de la infiltración recurrente cada 3.46 meses, con mejoría subjetiva reportada del 83%<sup>13,14</sup>. Comparado con la eficacia de la descompresión microvascular reportada por Wang<sup>13</sup> y de Eboli et al.<sup>15</sup>, con tasas de curación del 82-92% y permanencia del efecto clínico a 10 años del 84%, es clara la ventaja quirúrgica, aunque la alternativa médica se debe siempre considerar en cada caso individual. Por otro lado, su eficacia y mecanismo de acción en el tratamiento de síndromes dolorosos, hasta hace poco en constante debate, se han visto favorecidos por una creciente evidencia científica a favor de su efecto analgésico<sup>16-18</sup>, enfocando el debate actual en el mecanismo de acción subyacente. La única gran desventaja de este tratamiento radica en el corto tiempo de duración (<12 semanas) en el control del dolor, incluso con gran variabilidad interestudio, con los mayores tiempos libres de dolor obtenidos cuando se infiltra en los «puntos desencadenantes» de la neuralgia<sup>17</sup>. En comparación con la opción quirúrgica, que reporta una efectividad promedio de 83.5% y con permanencia del efecto a 10 años del 70%<sup>19,20</sup>, la superioridad de este último tratamiento es evidente para el control definitivo del dolor.

Independientemente del papel que la toxina botulínica desempeña en cada manifestación por separado, se ha señalado un efecto benéfico en la simultaneidad de ambos

espectros clínicos solo por reportes de casos aislados<sup>12</sup>, sin haberse publicado hasta ahora en la literatura una serie que involucre una suficiente cohorte de pacientes que permita generar conclusiones. Es un hecho que el empleo de la toxina botulínica se postula como el mejor tratamiento médico en esta poco frecuente condición; sin embargo, es la cirugía mediante la descompresión microvascular el único tratamiento que ha mostrado efectos benéficos a largo plazo o la resolución permanente de ambos síntomas<sup>12</sup>.

## Conclusiones

El tic convulsivo doloroso es una enfermedad poco frecuente con una frecuencia <1% del total de las rizopatías por compresión vascular: hasta la actualidad se han reportado en la literatura 78 casos, contando con los 2 descritos en este artículo. La etiología más frecuentemente relacionada con la génesis de esta enfermedad es la compresión vascular por un curso aberrante del complejo vertebro-basilar, sin que la enfermedad tumoral compresiva sea despreciable en frecuencia y en la mayoría de los casos corresponda a la presencia de un quiste epidermoide del ángulo ponto-cerebeloso. El tratamiento estándar de esta rizopatía por compresión vascular es la descompresión microvascular por mínima invasión mediante abordaje microvascular con disección aracnoidea selectiva en sentido rostral-caudal, técnica que ha mostrado resultados satisfactorios en nuestra experiencia; sin embargo, el tratamiento médico con la infiltración de toxina botulínica es una alternativa menos invasiva, con resolución transitoria de los síntomas, que debe considerarse en la valoración de cada caso individual.

## Responsabilidades éticas

**Protección de personas y animales.** Los autores declaran que para esta investigación no se han realizado experimentos en seres humanos ni en animales.

**Confidencialidad de los datos.** Los autores declaran que han seguido los protocolos de su centro de trabajo sobre la publicación de datos de pacientes.

**Derecho a la privacidad y consentimiento informado.** Los autores han obtenido el consentimiento informado de los pacientes y/o sujetos referidos en el artículo. Este documento obra en poder del autor de correspondencia.

## Conflicto de intereses

Los autores declaran no tener ningún conflicto de intereses.

## Bibliografía

1. Cushing H. The major trigeminal neuralgias and their surgical treatment based on experiences with 332 gasserian operations: The varieties of facial neuralgia. *Am J Med Sci.* 1920;160:157-83.
2. Han IB, Chang JH, Chang JW, Huh R, Chung SS. Unusual causes and presentations of hemifacial spasm. *Neurosurgery.* 2009;65:130-7.

3. Iwasaki K, Kondo A, Otsuka S, Hasegawa K, Ohbayashi T, Nelson PB. Painful tic convulsif caused by a brain tumor: Case report and review of the literature. *Neurosurgery*. 1992;30:916–9.
4. Cook BR, Jannetta PJ. Tic convulsif: Results in 11 cases treated with microvascular decompression of the fifth and seventh cranial nerves. *J Neurosurg*. 1984;61:949–51.
5. Revuelta-Gutiérrez R, Becerril Pérez PR, Beltrán Rochín JA, Vales Hidalgo LO. Tic convulsivo doloroso: tratamiento por microcraniectomía. *Ann ORL Mex*. 1996;41:218–20.
6. Jiao W, Zhong J, Sun H, Zhu J, Zhou QM, Yang XS, et al. Microvascular decompression for the patient with painful tic convulsif after Bell palsy. *J Craniofac Surg*. 2013;24:e286–9.
7. Zhong J, Zhu J, Li ST, Guan HX. Microvascular decompressions in patients with coexistent hemifacial spasm and trigeminal neuralgia. *Neurosurgery*. 2011;68:916–20.
8. Zhang LW, Zhang Y, Zhu SG. Four patients with painful tic convulsive and a brief review of surgical treatment. *J Clin Neurosci*. 2012;19:740–2.
9. Dou NN, Zhong J, Zhou QM, Zhu J, Wang YN, Li ST. Microvascular decompression of trigeminal nerve root for treatment of a patient with hemimasticatory spasm. *J Craniofac Surg*. 2014;25:916–8.
10. Felicio AC, Godeiro CO, Borges V, Silva SMA, Ferraz HB. Bilateral hemifacial spasm and trigeminal neuralgia: A unique form of painful tic convulsif. *Mov Disord*. 2007;22:285–6.
11. Guyer BM. Mechanism of botulinum toxin in the relief of chronic pain. *Curr Rev Pain*. 1999;3:427–31.
12. Micheli F, Scorticati MC, Raina G. Beneficial effects of botulinum toxin type a for patients with painful tic convulsif. *Clin Neuropharmacol*. 2002;25:260–2.
13. Wang X, Thirumala PD, Shah A, Gardner P, Habeych M, Crammond DJ, et al. Effect of previous botulinum neurotoxin treatment on microvascular decompression for hemifacial spasm. *Neurosurg Focus*. 2013;34:E3.
14. Ababneh OH, Cetinkaya A, Kulwin DR. Long-term efficacy and safety of botulinum toxin A injections to treat blepharospasm and hemifacial spasm. *Clin Experiment Ophthalmol*. 2014;42:254–61.
15. Eboli P, Stone JL, Aydin S, Slavin KV. Historical characterization of trigeminal neuralgia. *Neurosurgery*. 2009;64:1183–6.
16. Xia JH, He CH, Zhang HF, Wang YN, Dou NN, Liu MX, et al. Botulinum toxin A in the treatment of trigeminal neuralgia. *J Craniofac Surg*. 2014;25:1413–7.
17. Wang SY, Yue J, Xu YX, Xue LF, Xiao WL, Zhang CY. Preliminary report of botulinum toxin type A injection at trigger point for treatment of trigeminal neuralgia: Experiences of 16 cases. *Shanghai Kou Qiang Yi Xue*. 2014;23:117–9.
18. Wu CJ, Lian YJ, Zheng YK, Zhang HF, Chen Y, Xie NC, et al. Botulinum toxin type A for the treatment of trigeminal neuralgia: Results from a randomized, double-blind, placebo-controlled trial. *Cephalalgia*. 2012;32:443–50.
19. Xia L, Zhong J, Zhu J, Wang YN, Dou NN, Liu MX, et al. Effectiveness and safety of microvascular decompression surgery for treatment of trigeminal neuralgia: A systematic review. *J Craniofac Surg*. 2014;25:1413–7.
20. Kabatas S, Karasu A, Civelek E, Sabanci AP, Hepgul KT, Teng YD. Microvascular decompression as a surgical management for trigeminal neuralgia: Long-term follow-up and review of the literature. *Neurosurg Rev*. 2009;32:87–93.