



Revista Colombiana de Psiquiatría

ISSN: 0034-7450

revista@psiquiatria.org.co

Asociación Colombiana de Psiquiatría
Colombia

de la Espriella, Ricardo Andrés; Hernández, José Fernando; Espejo, Lina María
Signos de liberación cortical en pacientes con esquizofrenia, trastornos depresivos, trastorno afectivo
bipolar, demencia y enfermedad cerebrovascular
Revista Colombiana de Psiquiatría, vol. 42, núm. 4, septiembre-diciembre, 2013, pp. 311-319
Asociación Colombiana de Psiquiatría
Bogotá, D.C., Colombia

Disponible en: <http://www.redalyc.org/articulo.oa?id=80629822003>

- Cómo citar el artículo
- Número completo
- Más información del artículo
- Página de la revista en redalyc.org

redalyc.org

Sistema de Información Científica
Red de Revistas Científicas de América Latina, el Caribe, España y Portugal
Proyecto académico sin fines de lucro, desarrollado bajo la iniciativa de acceso abierto



REVISTA COLOMBIANA DE PSIQUIATRÍA

www.elsevier.es/rcp



Artículo original

Signos de liberación cortical en pacientes con esquizofrenia, trastornos depresivos, trastorno afectivo bipolar, demencia y enfermedad cerebrovascular

Ricardo Andrés de la Espriella^{a,*}, José Fernando Hernández^b y Lina María Espejo^c

^aMédico especialista en Psiquiatría, terapeuta sistémico, magíster en epidemiología clínica; Docente en Departamento de Psiquiatría, Universidad Pontificia Javeriana; Gestor de Docencia e Investigación, Clínica Nuestra Señora de La Paz, Bogotá, Colombia

^bMédico, especialista en Neurología, Clínica Nuestra Señora de La Paz, Bogotá, Colombia

^cMédico especialista en Psiquiatría, Clínica Nuestra Señora de La Paz, Bogotá, Colombia

INFORMACIÓN DEL ARTÍCULO

Historia del artículo:

Recibido el 7 de mayo de 2013

Aceptado el 28 de mayo de 2013

Palabras clave:

Reflejos corticales

Enfermedad mental

Demencia vascular

R E S U M E N

Introducción y objetivos: Determinar la presencia de signos de liberación cortical, asociada a daño de sustancia blanca, es un método clínico de fácil realización. El objetivo es determinar la presencia de signos de liberación cortical en pacientes con enfermedades mentales y enfermedad cerebrovascular y determinar su utilidad clínica, dado que indica daño cortical. **Material y métodos:** Se realiza búsqueda de signos de liberación cortical en pacientes hospitalizados en clínica psiquiátrica y hospital general con diagnósticos de trastorno afectivo bipolar (40), depresión (37), esquizofrenia (33), enfermedad cardiovascular (33) y demencia (37). **Resultados:** Los signos de liberación cortical no tienen igual importancia en la determinación de daño cortical; por ejemplo, se encontró reflejo glabellar en todos los grupos; el de paratonía, especialmente en el grupo con esquizofrenia, y más signos, en el grupo de pacientes con demencia.

Conclusiones: Se formula que estos signos implican daño de sustancia blanca subcortical; la aparición de estos signos supone la necesidad de seguimiento de pacientes con diagnósticos de trastorno afectivo bipolar, depresión y esquizofrenia.

© 2013 Asociación Colombiana de Psiquiatría. Publicado por Elsevier España, S.L.

Todos los derechos reservados.

Cortical Release Signs in Patients with Schizophrenia, Depressive Disorders, and Bipolar Affective Disorder

A B S T R A C T

Background and objectives: Determining the presence of cortical release signs associated with white matter damage, is a clinically easy method to perform. The objective of this study is to determine the presence of cortical release signs in patients with mental illnesses and cerebrovascular disease, as well as its clinical usefulness, given that it indicates cortical damage.

Keywords:

Cortical reflexes

Mental illness

Vascular dementia

*Autor para correspondencia.

Correo electrónico: rde@javeriana.edu.co (R.A. de la Espriella).

Material and methods: A review was made of cortical release signs in patients hospitalized in clinical psychiatry and general hospitals with bipolar affective disorder (40), depression (37), schizophrenia (33), cardiovascular disease (33) and dementia (37).

Results: The signs of cortical release do not have the same importance as cortical damage. For example, the glabellar reflex was found in all the groups, that of paratonia, particularly in the group with schizophrenia, and others signs in the group of patients with dementia.

Conclusions: It is suggested that these signs imply subcortical white matter damage. The appearance of these signs shows the need for a follow up of patients diagnosed with bipolar affective disorder, depression and schizophrenia.

© 2013 Asociación Colombiana de Psiquiatría. Published by Elsevier España, S.L.

All rights reserved.

Introducción

La implicación clínica de los reflejos positivos es discutida en pacientes con enfermedad tanto psiquiátrica como neurológica¹. Se han reportado anormalidades neurológicas menores en enfermedades psiquiátricas, lo cual refleja disfunción del sistema nervioso central debido a alteraciones en el neurodesarrollo o degeneración de un sistema nervioso central (SNC) previamente sano^{1,2}.

Los signos de liberación cortical, conocidos como reflejos primarios, son un grupo de signos motores o del comportamiento que representan reacciones adaptativas que ocurren en el feto normal durante el desarrollo posnatal del SNC, cuando la mielinización cortical no se ha completado, y desaparecen cuando la maduración cerebral ha finalizado³. Su presencia en el adulto mayor refleja pérdida de la inhibición cortical, por lo que se hallan en presencia de enfermedad o la señalan⁴ (tabla 1).

Se reconoce, sin embargo, que algunos de estos reflejos se encuentran en individuos normales. En adultos jóvenes, aparece reflejo palmomentoniano en un 6-27% de los sujetos de 20-50 años. El reflejo de trompa puede encontrarse en el

13% de los individuos de 40-57 años⁵. Los controles sanos raramente tienen positivos más de dos reflejos; solo en mayores de 70 años⁶, la presencia y el número de reflejos de liberación cortical encontrados están relacionados con la reducción de la capacidad cognitiva en ancianos sanos^{4,7}.

Cuando los signos de liberación cortical aparecen en individuos asintomáticos, comúnmente están asociados con pequeñas lesiones vasculares en los ganglios basales o sustancia blanca subcortical⁸.

Podemos agrupar los reflejos de liberación en un grupo prensil (principalmente agarrar un objeto cercano) —reflejo de prensión, reflejo de succión— y un grupo nociocectivo (ausencia de estímulos dolorosos) —reflejo hocico, reflejo palmomentoniano, reflejo glabellar, reflejo trompa— y otro grupo —reflejo nucocefálico, corneomandibular—. Esta distinción es clínica, los reflejos motores aparecen en enfermedades cerebrales moderadas-graves, raramente en enfermedades leves⁹. Los reflejos nociocectivos aparecen en una proporción alta de la población y tardíamente^{7,10}; sin embargo, la presencia de reflejo nucocefálico es difícil de clasificar.

Reflejos de liberación cortical

A continuación se describe cómo se determina clínicamente la presencia de los diferentes reflejos descritos.

Reflejo de prensión

Con el paciente sentado con las manos encima de los muslos con las palmas hacia arriba, se lo distrae y se toca ligeramente la palma de la mano y el paciente agarra la mano del examinador. Es positivo si al repetir la prueba el paciente agarra la mano del examinador^{11,12} (fig. 1).

El reflejo puede mostrar inicialmente daño en el giro anterior del cíngulo (con interrupción de la modulación en el área premotora lateral), área suplementaria (con remoción de la inhibición de la corteza motora primaria) y en la profundidad de la materia blanca si el sitio de la lesión está cerca del sitio de estimulación del reflejo¹³. Es raro en individuos sin enfermedad del SNC y ausente en adultos jóvenes^{5,12-14}.

Tabla 1 – Clasificación clínica de los signos de liberación cortical

Grupo	Reflejo
Prensil	Prensión Succión
Nociocectivo	Hocico Palmomentoniano Glabellar Trompa
Otro	Nucocefálico Corneomandibular Búsqueda Paratonia Trömner Hoffmann

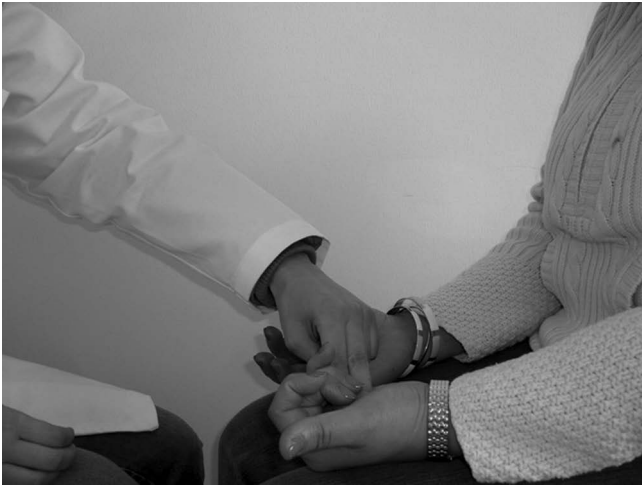

Figura 1 – Reflejo de prensión.

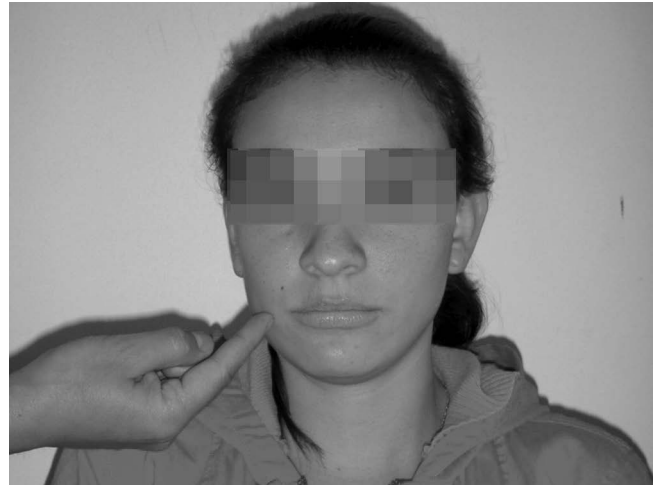

Figura 2 – Reflejo de búsqueda.

Reflejo de trompa y búsqueda

Es un grupo de reflejos primitivos orales que facilitan la búsqueda de la comida en neonatos (succión, búsqueda y trompa). En el reflejo de búsqueda, el examinador debe realizar un toque en la región de las comisuras; la respuesta es la apertura oral o búsqueda con la lengua hacia el sitio del estímulo, o desviación del labio homolateral al estímulo (fig. 2). El reflejo de trompa es un reflejo miotáctico; es positivo si, al tocar con el dedo índice el borde del labio superior o con golpe sobre el *philtrum*, el paciente protruye los labios (fig. 3). Este reflejo es raro en adultos jóvenes. Es positivo en enfermedades frontales o trastornos difusos del SNC y refleja afección subcortical frontal y desconexión¹⁵⁻¹⁷.

Reflejo del hociqueo

Es un signo anormal desencadenado al golpear suavemente la nariz, provoca una marcada mueca facial (fig. 4). La presencia del signo indica lesiones corticobulbares bilaterales¹⁸.

Reflejo palmomentoniano

Marinescu et al lo describieron en 1920 en pacientes con esclerosis lateral amiotrófica. Se produce cuando se toca suavemente la eminencia tenar de la palma o se punciona proximal o distalmente¹⁹, y este estímulo produce una pequeña contracción de los músculos de la barbilla o el ángulo homolateral de la boca, pero en ocasiones puede producir contracción contralateral o bilateral (fig. 5). Este reflejo puede estar presente en más del 30% de la población sana y más del 60% de los pacientes mayores de 50 años²⁰.

Presenta habituación o agotamiento después de 3-5 estímulos; cuando se presenta respuesta contralateral se ha visto asociado a enfermedades neurológicas²¹. Este reflejo se puede producir al estimular otras áreas como brazos, tronco o planta de los pies.

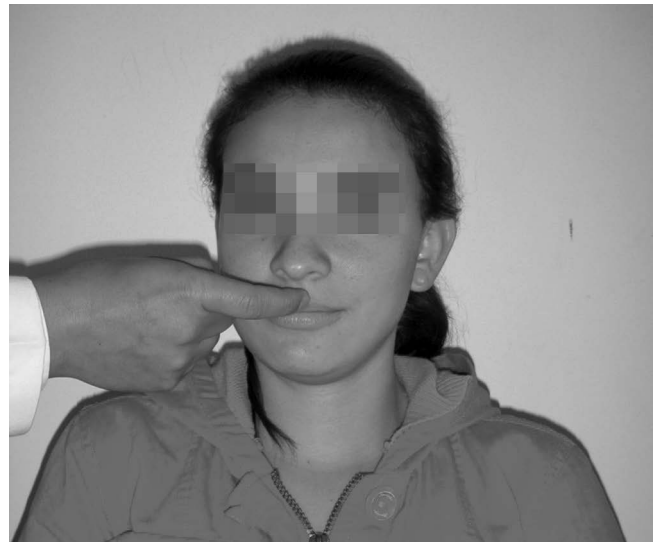

Figura 3 – Reflejo de trompa.

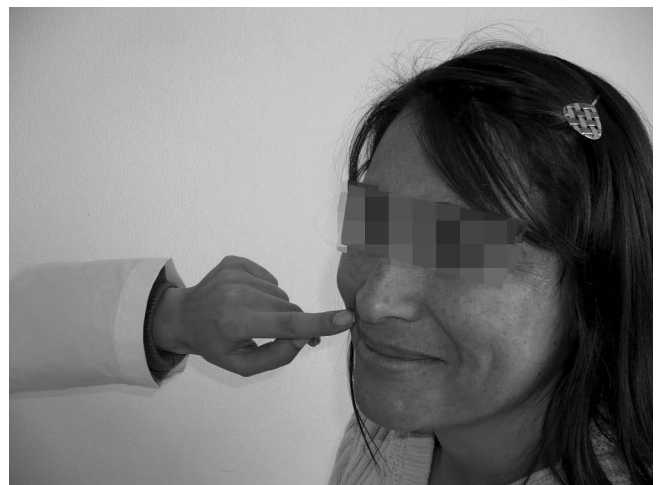

Figura 4 – Reflejo de hociqueo.



Figura 5 – Reflejo palmomentoniano.

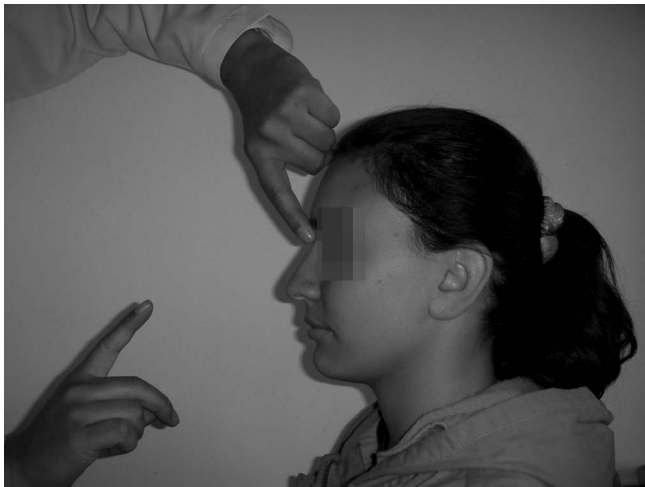

Figura 6 – Reflejo glabellar.

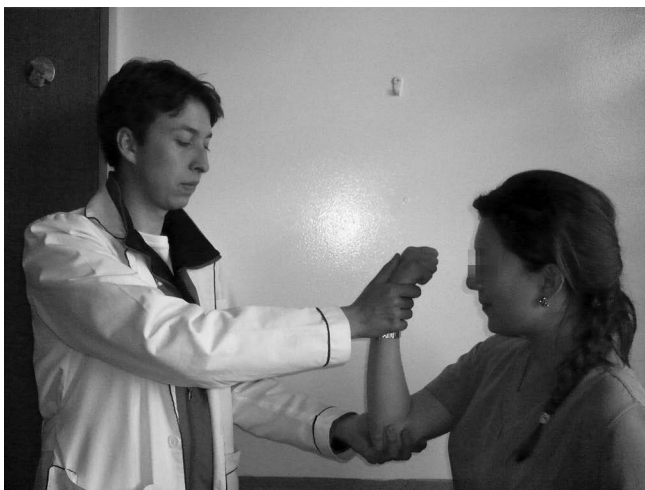

Figura 7 – Paratonía.

Reflejo glabellar

El examinador fija su dedo índice izquierdo a 30° y 50 cm delante del examinado, mientras con su dedo índice derecho percute la región del entrecejo, aboliendo el reflejo del parpadeo. Golpea una vez por segundo, viendo el parpadeo del paciente; en sujetos normales, el cierre de los párpados ocurre solo en las primeras dos o tres percusiones y desaparece^{22,23}. La respuesta se considera positiva por parpadeos persistentes después de nueve golpes (fig. 6). En individuos sanos, la prevalencia es del 30% de los menores de 70 años²⁴. Se ha visto positivo en sujetos con enfermedad de Parkinson, Alzheimer y otras demencias.

Reflejo nucocefálico

Este reflejo es positivo cuando se gira rápidamente al sujeto fijado por los hombros y, al forzar la contracción de los músculos del cuello, mantiene la cabeza en posición original; entre los menores de 80 años, ocurre en menos del 10%²⁵.

Paratonía (*gegenhalten*)

Hay un incremento en el tono muscular de la extremidad al realizar movimientos rápidos pasivos, y la acción del examinador encuentra cada vez más resistencia, lo que lo diferencia del fenómeno de navaja, en el cual al final hay pérdida de la resistencia (se observa en pacientes con enfermedad motoneuronal) o rigidez en rueda dentada, observada en la enfermedad de Parkinson (fig. 7). Se ha asociado con lesiones frontales no rolándicas en conexión con el segmento externo de los *globus pallidus*²⁶.

Reflejo de Trömmner

El examinador despierta el reflejo del dedo flexor golpeando con sus dedos contra la yema de los dedos del paciente ligeramente inclinados en una contracción y flexión. El flexor del dedo es uno de los reflejos musculares intrínsecos y representa los segmentos C7-T1 y los nervios periféricos mediano y cubital²⁷.

Reflejo de Hoffmann

Es un reflejo de los dedos en casos de hiperreflexia. Al golpear la uña de los dedos segundo, tercero o cuarto, si el reflejo está presente, se produce la flexión de los dedos correspondientes e incluso del pulgar. Su presencia indica un tendón hiperreactivo¹⁸.

Reflejo corneomandibular

Movimiento de la mandíbula abriendo la boca hacia el lado opuesto del ojo cuya córnea se toca ligeramente²⁸. Desviación del maxilar inferior hacia el lado opuesto del ojo cuya córnea es estimulada²⁹.

Reflejo oculocefálico

Es una prueba de la integridad de la función del tronco encefálico. Se produce cuando el paciente mueve la cabeza rápidamente de uno a otro lado; normalmente los ojos van detrás del movimiento de la cabeza y se sitúan lentamente en la línea media. La incapacidad de los ojos de retrasarse apropiadamente o volver a la línea media indica una lesión homolateral localizada en el tronco encefálico.

Signos de liberación cortical en algunas enfermedades

Signos de liberación cortical en esquizofrenia

En pacientes con esquizofrenia, se han encontrado anomalías de la integración sensorial y la coordinación motora y sobrestimulación^{15,30}. En 1989 se publicaron estudios neurológicos de seguimiento de pacientes con esquizofrenia, otras enfermedades mentales y controles, y se evaluaron los reflejos de trompa, succión, presión y glabellar: más de la mitad de los pacientes que tenían esquizofrenia demostraron al menos un reflejo positivo^{31,32}; se ha publicado un incremento en la prevalencia de reflejos palmomentoniano, presión, trompa y glabellar en estos pacientes^{33,34}.

En un metanálisis se encontró una alta prevalencia de reflejos palmomentoniano, trompa y presión en contraste con los controles²⁵. El reflejo de presión se ha hallado en estados de psicosis marcada^{35,36}; también los signos de liberación cortical están relacionados con la presencia de discinesia tardía.

Los reflejos más comúnmente hallados en esquizofrenia son el reflejo palmomentoniano y el glabellar; pueden resultar del efecto parkinsoniano de los antipsicóticos, pero es controvertido, ya que antes de la era de los antipsicóticos ya se habían registrado casos con signos de liberación cortical.

Signos de liberación cortical en trastorno afectivo bipolar

Los signos de liberación cortical están presentes en pacientes con mal pronóstico²⁴. Más de la mitad de los pacientes con trastorno afectivo bipolar (TAB) pueden tener positivo el reflejo palmomentoniano y un cuarto de los pacientes tienen positivos el reflejo de trompa y el glabellar.

Signos de liberación cortical en depresión mayor

Hay pocos estudios que examinen la presencia de reflejos de liberación cortical en pacientes con depresión. Los signos de liberación cortical y retardo psicomotor pueden estar relacionados con disfunción frontoestriatolímbica³⁷. Un estudio controlado en pacientes con manía y depresión mostró incremento de la prevalencia del reflejo nuceofálico y glabellar, pero predominante en pacientes con deterioro cognitivo asociado³⁸.

Signos de liberación cortical en demencia

Enfermedad de Alzheimer

Los reflejos de presión y trompa son comunes en demencia tipo Alzheimer^{9,39}, y su presencia se correlaciona con el grado de deterioro cognitivo y la gravedad de la enfermedad. Los signos de liberación cortical están asociados con ensanchamiento ventricular y signos motores extrapiramidales^{40,41}. Estos signos prensiles aparecen en estadios avanzados de la enfermedad (GDS, estado 6), y los signos nociocéptivos aparecen tempranamente (GDS, estado 3)⁴². La presencia de signos se asocia con atrofia cortical y pérdida de las células piramidales largas en corteza en las capas III y IV en el lóbulo frontal⁴³.

Demencia frontotemporal

Los reflejos de presión y búsqueda han sido más prevalentes en la demencia frontotemporal que en la enfermedad de Alzheimer. Los reflejos de trompa, presión, palmomentoniano y glabellar están presentes en más de la mitad de los pacientes con demencia frontotemporal^{44,45}.

Signos de liberación cortical en enfermedad cerebrovascular

Los signos de liberación cortical se han correlacionado con el grado de atrofia cortical y enfermedad subcortical^{46,47}; también están asociados con estenosis carotídea e infarto lacunar anterior, son resultado de «desafrentación» y pueden ser causa de la pérdida de la inhibición cortical^{48,49}.

Los signos de liberación cortical ocurren en la mitad de los pacientes en postoperatorio de *bypass* de la arteria coronaria obstruida⁵⁰.

Varios autores han argumentado que los signos de liberación cortical pueden indicar la localización cerebral implicada, daño difuso hemisférico o local, notablemente en la región frontal. Algunos autores mencionan la relación entre reflejos primitivos y disfunción neuropsicológica específica y grado de deterioro cognitivo^{51,52}; otros autores cuestionan el valor de los signos de liberación cortical en la investigación neurológica habitual, argumentando que los reflejos primitivos no tienen un valor diagnóstico específico y son simplemente signos de madurez neuropsicológica⁵³.

La importancia clínica de los signos de liberación cortical permanece inconclusa, debido a la falta de estandarización en su toma, lo que lleva a que la incidencia y la prevalencia varíen en los diferentes estudios⁵⁴.

Material y métodos

El estudio se llevó a cabo en dos clínicas psiquiátricas, un hospital general y una institución de protección. La población de referencia fueron los pacientes atendidos en cualquiera de las instituciones mencionadas.

Constituyeron la población de estudio pacientes con diagnósticos de demencia, depresión, esquizofrenia, enfermedad cerebrovascular (ECV) y TAB que cumplieran los criterios de inclusión (diagnóstico de la enfermedad, episodio sintomático y no tener más de un diagnóstico de las categorías en estudio).

Tipo de estudio: serie de casos.

Muestreo: por conveniencia.

Métodos

Todos los investigadores recibieron el mismo entrenamiento para la toma de reflejos. En caso de duda en la positividad de un reflejo, un segundo evaluador examinaba al paciente. Si persistían las dudas, un tercer evaluador valoraba al paciente, y la respuesta se tomaba por consenso.

Tabla 2 – Distribución de la muestra total por sexos

Diagnóstico	Total	Varones	Mujeres
TAB	40	16 (40)	24 (60)
Depresión	37	10 (27,03)	27 (72,97)
Demencia	37	13 (35,14)	24 (64,86)
Esquizofrenia	33	30 (90,91)	3 (9,09)
ECV	33	14 (57,58)	19 (42,42)

ECV: enfermedad cerebrovascular; TAB: trastorno afectivo bipolar.
Las cifras muestran n (%)

Tabla 3 – Positividad de reflejos en la muestra general

Reflejo	Pacientes, n (%)
Glábelar	96 (53,33)
Palmomentoniano	21 (11,67)
Paratonía	19 (10,56)
Prensión	14 (7,78)
Hoffmann	12 (6,67)
Trömner	9 (5)
Trompa	8 (4,44)
Búsqueda	6 (3,33)
Oculocefálico	2 (1,11)

Se llevó hoja de registro de toma de reflejos y datos generales y revisión en historia clínica para la búsqueda de los datos faltantes.

Se buscó en todos los pacientes los reflejos: búsqueda, glábelar, Hoffmann, oculocefálico, palmomentoniano, paratonía, prensión, Trömner y trompa.

Se analizaron los reflejos en la muestra general y en las subpoblaciones buscando sus propiedades de medición para cada reflejo y para el conjunto de reflejos.

El estudio fue aprobado por el comité de bioética y no tuvo efecto en el tratamiento que los pacientes estaban recibiendo al momento de examinarlos.

Resultados

Constituyeron la población de estudio 180 pacientes. Los diagnósticos se muestran en la tabla 2, así como la distribución por sexo: 96 (53,3%) mujeres y 84 (46,7%) varones. La media de edad era 55,2 (21-95) años. Llama la atención el promedio consignado en el eje V (45, de 1 a 100), y se halló gran impacto de la enfermedad mental en el funcionamiento general; no se calculó esta escala para pacientes con ECV debido a que se trata de medición de impacto de enfermedad mental, incluida la demencia.

En la tabla 3 se presenta la positividad de los reflejos en el total de la muestra estudiada. El porcentaje de positividad de los reflejos por las subpoblaciones clínicas estudiadas se muestra en la tabla 4. Para pacientes con diagnóstico de TAB, se encontró: el reflejo glábelar fue el más positivo, encontrado en el 40,5% (tras excluir el caso de un paciente clasificado como TAB pero que tenía positividad en paratonía, Trömner y Hoffman, antecedente de intento de suicidio por ahorcamiento y lesión cerebral hipóxica secundaria). Un paciente presentó reflejos glábelar, de búsqueda y oculocefálico, con comorbilidades: neuralgia del trigémino, hipertensión arterial, migraña, reemplazo valvular aórtico y traumatismo craneoencefálico 6 años antes, por lo cual también se evidenció lesión cerebral previa. Otra paciente de 70 años tuvo diagnóstico de TAB y síndrome demencial corticosubcortical en estudio, por lo cual se la excluyó también; esta paciente presentaba positividad para reflejos glábelar y palmomentoniano.

Tabla 4 – Distribución (%) de la positividad de reflejos por subpoblaciones

Reflejo	TAB previo ajuste	TAB posterior*	Depresión	Esquizofrenia	Demencia	ECV
Glábelar	42,5	40,5	48,6	48,5	86,5	39,4
Palmomentoniano	5,0	2,7	0	3,0	21,6	27,3
Paratonía	2,5	2,7	0	27,3	16,2	9,1
Prensión	2,5	0	0	0	21,6	15,2
Hoffmann	2,5	0	0	0	10,8	21,2
Trömner	2,5	0	0	0	8,1	15,2
Trompa	2,5	0	0	0	10,8	0
Búsqueda	2,5	0	0	0	10,8	3,0
Oculocefálico	0	0	0	0	0	3,0

ECV: enfermedad cerebrovascular; TAB: trastorno afectivo bipolar.

*Excluye un caso inicialmente clasificado como TAB, con secuelas de lesión cerebral.

Excluidos los casos mal clasificados inicialmente, la positividad fue del 2,7% en el grupo de TAB para reflejo palmomentoniano y paratonía, y los demás reflejos fueron negativos.

Al revisar estos datos, se encuentra que un paciente con reflejo palmomentoniano positivo era mujer de 60 años con hipotiroidismo y que un paciente con reflejo de prensión era mujer de 67 años con hipertensión arterial.

Entre los 37 pacientes con diagnóstico de depresión (26 mujeres y 11 varones; media de edad, 41,19 [intervalo, 21-79] años; GAF promedio, 50), el único reflejo positivo es el glabellar, en casi la mitad de pacientes (48,6%), y los demás resultaron negativos.

Entre los 33 pacientes con diagnóstico de esquizofrenia estudiados (3 mujeres y 30 varones; media de edad, 46,78 [22-58] años; GAF promedio, 53,84), se encontró a una paciente de 50 años con diagnóstico de trastorno esquizoafectivo con tres reflejos positivos —glabellar, palmomentoniano y paratonía—, sin comorbilidades detectadas al momento del examen.

Entre los pacientes con diagnóstico de esquizofrenia, el reflejo más frecuentemente hallado fue el glabellar (el 48,5% de los pacientes), seguido de la paratonía (27,3%) y el palmomentoniano (3,03%); no se encontraron los demás reflejos en la muestra.

Llama la atención el alto porcentaje de pacientes con reflejo de paratonía (más de un cuarto de los pacientes lo tuvieron positivo). Una asociación por determinar es con el tiempo de evolución, ya que todos los pacientes con este reflejo positivo tenían 39 o más años.

Entre los 37 pacientes con diagnóstico de demencia estudiados (24 mujeres y 13 varones; media de edad, 74,05 [58-87] años; GAF promedio, 14,86, según lo registrado en la historia clínica), el reflejo glabellar fue el más hallado (32 pacientes [86,5%]), seguido del palmomentoniano (n = 8) y el de prensión (8 [21,6%]), la paratonía (6 [16,2%]), de trompa (n = 4), búsqueda (n = 4) y Hoffmann (4 [10,8%] y Trömner (3 [8,11%]), y ningún paciente presentó reflejo oculocefálico.

En la tabla 5 se muestra la positividad de los reflejos en pacientes con tres o más reflejos positivos.

Para pacientes con demencia:

- Con tres reflejos positivos. Mujer de 82 años, con reflejos glabellar, prensión y Trömner, diagnóstico de demencia vascular, comorbilidad con hipertensión. Varón de 70 años, con reflejos glabellar, trompa y paratonía positivos, diagnóstico de demencia mixta corticosubcortical, comorbilidad con diabetes mellitus y polineuropatía diabética. Varón de 81 años, con reflejos positivos glabellar, prensión

y paratonía, diagnóstico de demencia tipo Alzheimer, con antecedente de ECV isquémica transitoria.

- Pacientes con cuatro reflejos positivos. Mujer de 74 años, con diagnóstico de demencia mixta y enfermedad de Parkinson, reflejos positivos glabellar, palmomentoniano, prensión y paratonía. Paciente de 71 años, con reflejos positivos glabellar, palmomentoniano, prensión y Hoffman, diagnóstico de DTA e hipertensión arterial. Mujer de 85 años, con diagnóstico de DTA sin comorbilidades anotadas, con reflejos positivos glabellar, palmomentoniano, Trömner y Hoffman. Mujer de 86 años, con diagnóstico de demencia vascular e hipertensión arterial, con reflejos positivos glabellar, prensión, paratonía y Hoffmann.
- Pacientes con cinco reflejos positivos. Mujer de 75 años con diagnóstico de enfermedad de Parkinson, demencia tipo Parkinson, con reflejos positivos trompa, glabellar, prensión, Trömner y Hoffman.

Entre los 33 pacientes con diagnóstico de ECV (19 mujeres y 14 varones; media de edad, 70,48 [26-95] años), el reflejo más encontrado fue el glabellar en el 39,4% de los pacientes (n = 13), seguido del palmomentoniano en el 27,27% (n = 9), Hoffmann en el 21,21% (n = 7), Trömner (n = 5) y prensión (n = 5) en el 15,2%, paratonía en el 9,1% (n = 3) y búsqueda y oculocefálico en el 3,0% (n = 1); el de trompa no se encontró. Es necesario resaltar que los procesos de osteoartritis, por ejemplo, pueden dificultar el examen y dar positivo para reflejo de paratonía. Para pacientes con ECV:

- Pacientes con tres reflejos positivos. Varón de 78 años, con diagnóstico de ECV (no especificado), reflejos positivos glabellar, palmomentoniano y Hoffman. Mujer de 76 años, con diagnósticos de HTA, diabetes mellitus y ECV, con reflejos positivos glabellar, palmomentoniano y prensión.
- Pacientes con cinco reflejos positivos. Mujer de 83 años, con diagnóstico de ECV, hipertensión y osteoartritis, con reflejos positivos glabellar, palmomentoniano, prensión, paratonía y Trömner. Mujer de 89 años, con diagnósticos de ECV de arteria cerebral media izquierda e hipertensión, con reflejos positivos glabellar, palmomentoniano, prensión, Trömner y Hoffman.
- Paciente con siete reflejos positivos. Varón de 95 años, con diagnósticos de ECV de fosa posterior, ECV multiinfartos y demencia vascular, reflejos positivos glabellar, palmomentoniano, prensión, búsqueda, paratonía, Trömner y Hoffman. En este caso la comorbilidad de demencia con ECV de diferentes orígenes nos permite deducir superposición de daño cerebral en paciente de edad avanzada.

Tabla 5 – Positividad de reflejos según diagnóstico

Diagnóstico	Total, n	2 reflejos, n	3 reflejos, n	4 reflejos, n	5 reflejos, n	6 reflejos, n	7 reflejos, n
TAB	37	1	0	0	0	0	0
Depresión	37	0	0	0	0	0	0
Esquizofrenia	33	6	1	0	0	0	0
Demencia	37	14	3	4	1	0	0
ECV	33	3	2	0	2	0	2

ECV: enfermedad cerebrovascular; TAB: trastorno afectivo bipolar.

Conclusiones

La búsqueda de signos de liberación cortical es un examen fácil y no costoso que puede ayudar a determinar afección comórbida neurológica en pacientes psiquiátricos.

El reflejo glabellar no es buen discriminador de lesión, pues se halla en población sana o con enfermedad mental «funcional». Los pacientes con ECV tienden a tener más reflejos positivos, posiblemente por tipo de lesión, cuadro agudo y comorbilidades (factores de riesgo). Habría que hacer seguimiento de estos reflejos como factores pronósticos o de evolución del cuadro. Dos pacientes con TAB dieron tres reflejos; se determinó que había comorbilidad con lesiones cerebrales, por lo cual se los excluyó de los pacientes «funcionales».

Llama la atención el alto porcentaje de signos de liberación cortical en pacientes con esquizofrenia, en particular, del reflejo de paratonía, lo cual puede deberse a alteraciones estructurales en algunos tipos de esquizofrenia o a efectos de medicación y comorbilidades; habría que explorar si el tipo de medicación antipsicótica pudiera dar falsos positivos, en especial en la paratonía, o si este signo se debe al diagnóstico de base, como la catatonía.

La lesión orgánica detectada aumenta con el número de reflejos positivos encontrados, y a más reflejos positivos, sería mayor el daño cerebral.

La prueba de reflejos con uno o dos reflejos (excluido el glabellar) se podría utilizar para cribar lesiones estructurales.

Limitaciones del estudio

El muestreo fue por conveniencia, no hubo cegamiento de los investigadores. En la muestra del grupo de depresión predominan las mujeres, y en el caso de la población de esquizofrenia, predominan los varones institucionalizados. El tamaño de la muestra no permite un análisis estratificado y realizar modelos de correlación.

Conflicto de intereses

Los autores declaran no tener ningún conflicto de intereses.

BIBLIOGRAFÍA

- Nolan M. Introduction to the neurologic examination. Philadelphia: FA Davis; 1996.
- Breslau N, Chilcoat H, Johnson E, Andreski P, Lucia V. Neurologic soft signs and low birthweight: their association and neuropsychiatric implications. *Biological Psychiatry*. 2000;47:41-79.
- Humphrey T. Some correlations between the appearance of human fetal reflex and the development of nervous system. *Prog Brain Res*. 1964;4:93-135.
- Tweedy J, Reding M, Garcia C, Schulman P, Deutsch G, Antin S. Significance of cortical disinhibition signs. *Neurology*. 1982;32:169-73.
- Jenky LR, Reeves AG, Warren T, et al. Neurologic signs in senescence. *Arch Neurol*. 1985;42:115.
- Di Legge S, Di Piero V, Altieri M et al. Usefulness of primitive reflex in demented and non-demented cerebrovascular patients in daily clinical practice. *Eur Neurol*. 2001;45:104-10.
- Thomas R. Blinking and the release reflex: are they clinically useful? *J Am Geriatr Soc*. 1994;42:609-13.
- Kobayashi S, Yamaguchi S, Okada K, Yamashita K. Primitive reflex and MRI findings, cerebral blood flow in normal elderly. *Gerontology*. 1990;36:199-205.
- Franssen E, Reisberg B, Kluger A, Sinaiko E, Boja C. Cognition-independent neurologic symptoms in normal aging and probable Alzheimer disease. *Arch Neurol*. 1991;48:148-54.
- Keshavan M, Sanders R, Sweeney J, et al. Diagnostic specificity and neuroanatomical validity of neurological abnormalities in first episode psychoses. *Am J Psychiatry*. 2003;160:1928-304.
- De Renzi E, Barbieri A. The incidence of the grasp reflex following hemispheric lesion and its relation to frontal damage. *Brain*. 1932;40:347-56.
- Sudo K, Matsuyama T, Goto Y, Akinesa M, Tashiro K. Elbow reflexion response as another primitive reflex. *Psychiatry Clin Neurosci*. 2002;56:131-6.
- Hashimoto R, Tanaka Y. Contribution of supplementary motor area and anterior cingulate gyrus to pathological grasping phenomena. *Eur Neurol*. 1998;40:151-8.
- Vreeling F, Jolles J, Verhey F, Hous P. Primitive reflex in healthy, adult volunteers and neurological patients: methodological issues. *J Neurol*. 1993;240:495-504.
- Keshavan M, Kumar V, Channabasavanna S. A critical evaluation of infantile reflex in neuropsychiatric diagnosis. *Indian Journal of Psychiatry*. 1979;21:267-70.
- Buchanan R, Heinrichs D. The neurological evaluation scale (NES): a structured instrument for the assessment of neurological signs in schizophrenia. *Psychiatry Res*. 1989;27:335-50.
- Brown D, Smith, Knepper L. Evaluation of five primitive reflexes in 240 young adults. *Neurology*. 1998;51:332.
- Disponible en: <http://www.iqb.es/diccio/r/reflejo.htm>
- Jacobs L, Gossman M. Three primitive reflex in normal adults. *Neurology*. 1980;30:184-8.
- McDonald J, Kelly J, Borck L. Variability of the palmomental reflex. *J Nerv Ment Dis*. 1963;30:184-8.
- Dalby M. The diagnostic value of the palmomental reflex. *Acta Neurol Scand*. 1970;46:601-8.
- Damasceno A, Delicio AM, Mazo D, Zullo J, Scherer P, Ng R, et al. Primitive reflex and cognitive function. *Arq Neuro-Psiquiatr*. 2005;63:577-82.
- Klawas H, Goodwin J. Reversal of the glabellar reflex in Parkinsonism by L-Dopa. *J Neurol Psychiatry*. 1986;32:423-7.
- Goswami U, Basi S, Khastgir U, et al. Neurological characterization of bipolar affective disorders: a focus on tardive dyskinesia and soft neurological signs in relation to serum dopamine beta hydroxylase activity. *Indian J Psychiatry*. 1998;40:201-11.
- Boks M, Russo S, Kneegting R, Van de Bosch R. The specificity of neurological signs in schizophrenia: a review. *Schizophrenia Res*. 2000;43:109-16.
- Disponible en: diccionario.medciclopedia.com/g/.../gegenhalten
- Disponible en: www.inmedea-simulator.net/med/data/.../p234.html
- Diccionario Dorland Enciclopédico Ilustrado de Medicina. 30.^a ed. Madrid: McGraw-Hill Interamericana; 2005.

29. Disponible en: <http://www.oftalmocom.com/diccionario/letra-r.htm>
30. Heinrichs D, Buchanan R. The significance and meaning of neuropsychological performance by neurological signs in schizophrenia. *Am J Psychiatry* 1988;145:11-8.
31. Lane A, Colgan K, Moynihan F, et al. Schizophrenia and neurological soft signs; gender differences in clinical correlates and antecedent factors. *Psychiatry Res.* 1996;64:105-14.
32. Youssef H, Waddington J. Primitive (developmental) reflex and diffuse cerebral dysfunction in schizophrenia and bipolar affective disorder: over-representation in patients with tardive dyskinesia. *Biological Psychiatry*. 1988;23:791-6.
33. Griffiths T, Sigmundsson T, Takei N, Rowe D, Murray R. Neurological abnormalities in familial and sporadic schizophrenia. *Brain*. 1998;121:84-9.
34. Lawrie A, Byrne M, Miller P, et al. Neurodevelopment indices and the development of psychotic symptoms in subjects at high risk of schizophrenia. *Br J Psychiatry*. 2001;178:524-30.
35. Lohr J. Transient grasp reflex in schizophrenia. *Biological Psychiatry*. 1985;20:172-5.
36. Damodaran S, Sinha V. Transient release reflex in catatonic schizophrenia. *Indian J Psychiatr.* 1994;36:145-6.
37. Alexopoulos G. Role of executive function in late life depression. *J Clin Psychiatr.* 2003;64:S18-23.
38. Balbuena A, Berrios G. Cognitive function in the affective disorders: a prospective study. *Psychopathology*. 1993;26:6-12.
39. Galasko D, Kwoon Yuen P, Klauber M, Than L. Neurological findings in Alzheimer disease: results of a prospective clinical and neuropathologic study. *Arch Neurol.* 1992;49:1038-42.
40. Molloy D, Clarnette R, McIlroy W, Guyyant G, Rees L, Lever J. Clinical significance of primitive reflex in Alzheimer disease. *J Am Geriatr Soc.* 1991;39:1160-3.
41. Burns A, Jacoby R, Levy R. Computed tomography in Alzheimer disease: a longitudinal study. *Biological Psychiatry*. 1991;29:1160-3.
42. Hogan D, Ebly E. Primitive reflex and dementia: results from the Canadian study of health and aging. *Age Ageing*. 1995;24:375-81.
43. Forstl H, Burns A, Levy R, Cairns N, Luthert P, Lantos P. Neurologic signs in Alzheimer disease: results of prospective clinical and neuropathologic study. *Arch Neurol.* 1992;49:1038-42.
44. Brun A, Englund B, Gustafson L, et al. Clinical and neuropathological criteria for frontotemporal dementia. *J Neurol Neurosurg Psychiatry*. 1994;57:416-8.
45. Gregory C, Orell M, Sahakian B, Hodges J. Can frontotemporal dementia and Alzheimer disease be differentiated using a brief battery of test? *Int J Geriatr Psychiatry*. 1997;12:375-83.
46. Steingart A, Hachinski V, Lau C, et al. Cognitive and neurologic findings in subjects with diffuse white matter lucencies on computed tomographic scan (leuko-ariosis). *Arch Neurol.* 1987;44:32-5.
47. Cobbett A, Bennett H, Kos S. Frontal signs following subcortical infarction. *Clin Exp Neurol.* 1992;29:161-71.
48. Rao R. The role of carotid stenosis in vascular cognitive impairment. *J Neurol Sci.* 2002;203-204:103-7.
49. King G, Haynes C, Dempsey R, Jenkins C. Intellectual and personality changes associated with carotid endarterectomy. *J Clin Psychol.* 1977;33:213-40.
50. Shaw P, Bates D, Cartledge N, Heaviside D, Julian D, Shaw D. Early neurological complications of coronary artery bypass surgery. *Br Med J.* 1985;291:1384-7.
51. Haerer AF. DeJongs the neurologic examination. 5.^a ed. Philadelphia: Lippincott; 1992. p. 487-8.
52. Dal Forno G, Kawas CH. Cognitive problems in the elderly. *Curr Opin Neurol.* 1995;8:256-61.
53. Koller WC. Primitive reflex in the evaluation of the aging patient. *Clin Gerontol.* 1984;3:19-22.
54. Chein WC. Electrophysiological assessments of primitive reflex in stroke patients. *Clin Neurophysiol.* 2001;112:170-5.