



Biomédica

ISSN: 0120-4157

biomedica@ins.gov.co

Instituto Nacional de Salud

Colombia

Rodriguez, Gerzain; Ordóñez, Nelly
Haga usted el diagnóstico
Biomédica, vol. 21, núm. 1, marzo, 2001
Instituto Nacional de Salud
Bogotá, Colombia

Disponible en: <http://www.redalyc.org/articulo.oa?id=84321104>

- Cómo citar el artículo
- Número completo
- Más información del artículo
- Página de la revista en redalyc.org

redalyc.org

Sistema de Información Científica
Red de Revistas Científicas de América Latina, el Caribe, España y Portugal
Proyecto académico sin fines de lucro, desarrollado bajo la iniciativa de acceso abierto

EDUCACION CONTINUADA

Haga usted el diagnóstico

Primera parte

Gerzaín Rodríguez ¹, Nelly Ordóñez ²

¹ Laboratorio de Patología, Instituto Nacional de Salud; profesor titular de Patología, Facultad de Medicina, Universidad Nacional de Colombia, Bogotá, D.C., Colombia.

² Laboratorio de Patología, Instituto Nacional de Salud, Bogotá, D.C., Colombia.

Un hombre de 43 años de edad, natural y procedente de Bogotá, consultó por presentar una placa eritematosa y descamativa de 2x2 cm situada en el dorso nasal, que apareció hace 4 meses después de trauma leve. La placa involucionó espontáneamente en su gran mayoría y la lesión residual, cicatrizal, se extirpó. Su imagen histopatológica se ilustra en las figuras 1 a 3. El paciente tiene como antecedentes una rinoplastia hace 15 años y resección de cuerpo extraño (silicona) del dorso nasal, hace 9 años. Es fumador de marihuana y aspira cocaína ocasionalmente.

La biopsia muestra focos de hiperplasia pseudo-epiteliomatosa y varios granulomas en la dermis

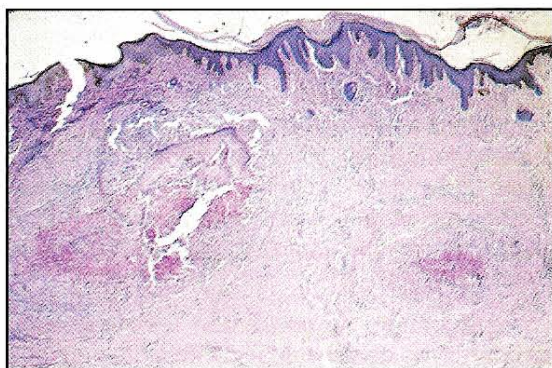

Figura 1. HE, 2,5X.

media y profunda, muy bien definidos, rodeados por fibrosis concéntrica y constituidos por un centro con necrosis fibrinoide, detritus nucleares y cantidad variable de neutrófilos, rodeado por abundantes macrófagos vacuolados, células epitelioides y células gigantes de tipo cuerpo extraño (figuras 1-3), que conforman granulomas mixtos.

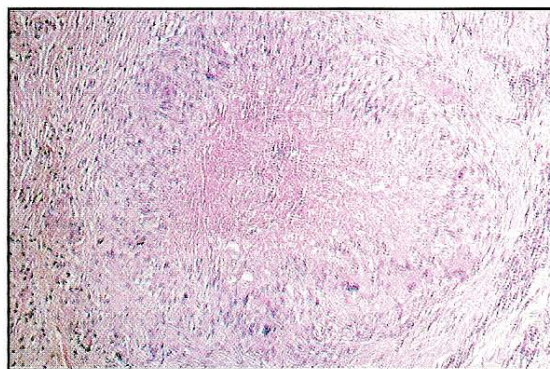

Figura 2. HE, 12X.

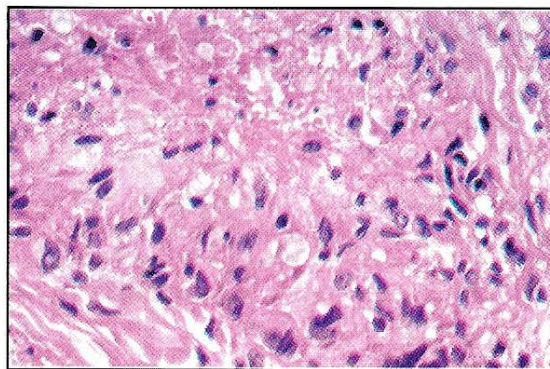

Figura 3. HE, 64X.

Correspondencia:

Gerzaín Rodríguez, Laboratorio de Patología, Instituto Nacional de Salud, Apartado aéreo 80334, Bogotá, D.C., Colombia, S.A.

grodriguez@hemagogus.ins.gov.co

Recibido: 06/12/00; aceptado: 02/03/01